

RECOMMANDATIONS IMPORTANTES A LIRE POUR ACTIVER LES REMBOURSEMENTS ET EVITER LES REJETS

Conditions générales :

- Le cadre réservé à l'adhérent doit être dûment renseigné.
- Le cadre réservé au médecin doit être renseigné par le praticien lui-même notamment la nature de la maladie.
- La validité de la feuille de soins est limitée à 3 mois à compter de la première consultation.
- L'entente préalable est exigée pour toute hospitalisation médicale, chirurgicale, soins dentaires spéciaux, extractions multiples, parodontie orthodontie, prothèses dentaires, prothèses auditives ou orthopédiques ainsi que pour tous les actes effectués en série.
- En cas d'accident, une déclaration précisant les causes et circonstances de l'accident est à joindre à la feuille de soins.

Pharmacie :

- Les vignettes des médicaments doivent être obligatoirement jointes aux ordonnances.
- Pour les médicaments sans vignettes une facture de la pharmacie doit être jointe.

Radiologie et Biologie :

- La facture ainsi qu'une copie des résultats des analyses ou du compte rendu [sous pli confidentiel] doivent être jointes à l'ordonnance médicale pour toute demande de remboursement.
- Un pli confidentiel du médecin prescripteur des analyses ou radios peut être demandé par le médecin conseil de la mutuelle.

Optique :

- L'ordonnance du médecin prescripteur et la facture de l'opticien sont à joindre à la feuille de soins.

Rééducation :

- L'entente préalable renseignée par le médecin prescripteur est exigée avant le début des séances de rééducations.
- Pour le remboursement, la facture et le calendrier des séances effectuées sont à joindre à la feuille de soins.

Dentaire :

- En cas de prothèses ou de traitement canalaires, l'accord préalable renseigné sur la feuille de soins est obligatoire avant le début de traitement.
- La facture doit être jointe à la feuille de soins pour toute demande de remboursement.
- La radio-après soins est obligatoire en cas de prothèses ou de traitement canalaires.

Maladie et Affection Longue Durée ALD et ALC :

- La déclaration de maladie chronique doit être renseignée par le médecin prescripteur et renouvelée tous les 6 mois.

Adresses Mails utiles

- | | |
|------------------------------------|-----------------------|
| ○ Réclamation | : contact@mupras.com |
| ○ Prise en charge | : pec@mupras.com |
| ○ Adhésion et changement de statut | : adhesion@mupras.com |

La MUPRAS garantit le respect de la loi n° 09-08 relative à la protection des personnes physiques à l'égard du traitement des données à caractère personnel.

MUPRAS : Centre Allal Ben Abdellah - 6ème Etage Angle Rue Mohamed Fakir et Rue Allal Ben Abdellah - Quartier de l'Horloge Casablanca 20000 - Tél. : 05 22 20 45 45 (LG) - Fax : 05 22 22 78 18 - www.mupras.com

Cadre réservé à l'adhérent (e)

Matricule : *1513* Société : *RAM Rehba*

Actif

Pensionné(e)

Nom & Prénom : *DR. BEHATE Mohamed*

Date de naissance :

Adresse :

Tél. : *06-6611126* Total des frais engagés :

Dhs

Cadre réservé au Médecin

Cachet du médecin :

Dr. BEHATE Mohamed
Médecin Généraliste
Lot. Al Farah Doha Iimm. 19 App. 2
RDC Bd. Haj Feth Hay Oufia
Casablanca - Tel: 0522 65 00 18

Date de consultation :

Nom et prénom du malade :

Lien de parenté :

Nature de la maladie :

En cas d'accident préciser les causes et circonstances :

Dans le cas où la maladie aurait un caractère confidentiel, communiquer les renseignements sous pli confidentiel à l'attention du médecin conseil de la Mutuelle.

J'atteste sur l'honneur l'exactitude des renseignements portés sur la présente déclaration. Je déclare avoir pris connaissance de la clause relative à la protection des données personnelles.

Fait à :

Le : / /

Signature de l'adhérent(e) :

RELEVE DES FRAIS ET HONORAIRES

Dates des Actes	Natures des Actes	Nombre et Coefficient	Montant détaillé des Honoraires	Cachet et signature du Médecin attestant le paiement des Actes
28/05/2022	DR BEHATE Mohamed			DR BEHATE Mohamed Médecin Généraliste Lot. Al-Faraj, Bât. 100, 19. Appt. 2. RDC Bd. Haj El Hachem Oulfa Casablanca - Tél: 0522 65 00 18

EXECUTION DES ORDONNANCES

Cachet du Pharmacien ou du Fournisseur	Date	Montant de la Facture

ANALYSES - RADIGRAPHIES

Cachet et signature du Laboratoire et du Radiologue	Date	Désignation des Coefficients	Montant des Honoraires
Centre de Radiologie Dr. El Hachem Oulfa Bd. Oum Rabia - Casablanca - 20220 Tél: 0522 93 04 55 Fax 0522 93 02 22	28/05/2022	TDY (Thérapie)	1190,00

AUXILIAIRES MEDICAUX

Cachet et signature du Praticien	Date des Soins	Nombre				Montant détaillé des Honoraires
		AM	PC	IM	IV	

RELEVE DES FRAIS ET HONORAIRES

Le praticien est prié de préciser la dent traitée, l'acte pratiqué en indiquant la nature des soins.

Important :

Veuillez joindre les radiographies en cas de prothèses ou de traitement canalaire, ainsi que le bilan de l'ODF.

SOINS DENTAIRES	Dents Traitées	Nature des Soins	Coefficient	Coefficient des Travaux
				
				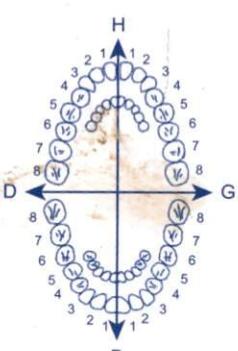 MONTANTS DES SOINS
				DEBUT D'EXECUTION
				FIN D'EXECUTION
O.D.F PROTHESES DENTAIRES	DETERMINATION DU COEFFICIENT MASTICATOIRE			
	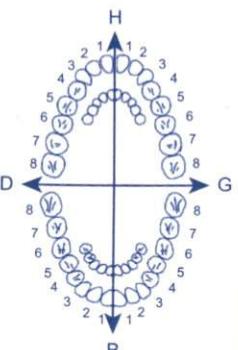 H	25533412	21433552	Coefficient des Travaux
D	00000000	00000000		
B	00000000	00000000		
G	35533411	11433553		
				MONTANTS DES SOINS
				DATE DU DEVIS
				DATE DE L'EXECUTION

(Création, remont, adjonction)
Fonctionnel, Thérapeutique, nécessaire à la profession

VISA ET CACHET DU PRATICIEN ATTESTANT LE DEVIS VISA ET CACHET DU PRATICIEN ATTESTANT L'EXECUTION

DOCTEUR MOHAMED BEHATE

Diplômé du Centre Hôpitalo-Universitaire

Ibn Rochd à Casablanca

Ex-Médecin Interne des Hôpitaux d'El Jadida

Ex-Médecin aux Forces Armées Royales

Médecine Générale

الدكتور محمد بحات

خرج المركز الاستشفائي الجامعي

ابن رشيد بالبيضاء

طبيب داخلي بمستشفيات الجديدة سابقا

طبيب بالقوات المسلحة الملكية سابقا

الطب العام

28 -06- 2022

Casablanca, le :

الدار البيضاء . في:

BILAN RADIOLOGIQUE

NOM & PRENOM : CHIBIANT EL HASAN

- RADIOGRAPHIE THORACIQUE FACE.
- MAMMOGRAPHIE.
- RADIOGRAPHIE DES PIEDS PROFIL.
- RADIOGRAPHIE DES GENOUX FACE & PROFIL
- RADIOGRAPHIE DU RACHIS CERVICAL FACE & PROFIL
- RADIOGRAPHIE DU RACHIS DORSAL FACE & PROFIL
- RADIOGRAPHIE DU RACHIS LOMBAIRE FACE & PROFIL
- ECHOGRAPHIE CERVICO-THYROIDIENNE.
- ECHOGRAPHIE MAMMAIRE
- ECHOGRAPHIE ABDOMINALE
- ECHOGRAPHIE PELVIENNE
- ECHOGRAPHIE ABDOMINO-PELVienne
- ECHOGRAPHIE OBSTETRICALE
- TDM THORACIQUE
- TDM ABDOMINALE
- TDM ABDOMINO-PELVienne
- TDM CEREBRALE
- TDM DU RACHIS LOMBO-SACRE
- TDM DU RACHIS CERVICAL.

Dr. BEHATE MOHAMED
N°PCE : 091017985



Dr. BEHATE Mohamed
Médecin Généraliste
Unit. Al Farah Doha Imm. 19 Apt. 2
RDC Bd. Haj Fateh Hay Oulfa
Casablanca - Tel: 0522 65 00 13

Centre de Radiologie
Oum Rabii - Rue 50 N°1
Tel: 05 22 65 00 13 Fax: 05 22 93 45

جزءة الفرح-الضحى - العمارة 19 الشقة 02 الطابق السادس، شارع الليمون الماج فناخ امتداد الالفية - ليساسفا 20190 الدار البيضاء
Lot. AL FARAH - Addoha, Imm.19, Apt N°2 RDC, Bd.Laimoun Hadj Fateh Extension Oulfa, Lissasfa 20190 Casablanca
Tél.: 05 22 65 00 18

CENTRE DE RADIOLOGIE EL OULFA

Docteur Fatiha LASRI

Médecin Radiologue

Diplôme National de Spécialité.

Diplôme Inter-Universitaire spcialisé-Nancy II.

Ex médecin attaché des Hôpitaux de Londres & Amsterdam.

Docteur Bouchaib ELMDARI

Médecin Radiologue

Diplôme National de Spécialité.

Diplôme Inter-Universitaire spcialisé-Nancy II

Ex médecin attaché au CHU Ibn Rochd

Casablanca, le 02/07/2022

FACTURE N°06716/2022

NOM & PRENOM: CHIBIANE EL HASSANE

EXAMEN	MONTANT
TDM Thoracique	1500 DH
TOTAL	1500 DH

Arrêtée la présente facture à la somme de :MILLE CINQ CENTS DH TTC

Centre de Radiologie El Oulfa
Bd. Oued Oum Rabii – Rue 50, N°2- Oulfa – 20220 Casablanca
Tél. : 0522 93 04 93 / 05 22 93 05 93 / 05 22 93 32 99 – Fax 0522 93 563 Capital: 100 000, 00
Dhs - RC: SCP – TP: 37989156 – IF: 4049398 – ICE: 001581917000057
E-mail: radiologie-oulfa@.com

**Docteur Fatiha LASRI**

Médecin Radiologue

- Diplôme National de Spécialité
- Diplôme Inter-Universitaire de Spécialité – Nancy II
- Ex Médecin attaché des Hôpitaux de Londres & Amsterdam

- Scanner Spirale Corps Entier
- Dentascanner - Panoramique Dentaire
- Echographie Générale

Dr Bouchaïb EL MDARI

Médecin Radiologue

- Diplôme National de Spécialité
- Diplôme Inter-Universitaire de Spécialité – Nancy II
- Ex-Médecin attaché au CHU Ibn Rochd

- Echographie-Doppler Couleur
- Echographie Ostéo Articulaire
- Radiologie Numérisée

- Ostéodensitométrie
- Mammographie Numérisée
- Radiographie Rachis Entier
- Radio - Photo

Casablanca , le 02/07/2022

PATIENT : **CHIBIANE EL HASSANE**
 MEDECIN TRAITANT : **DR. BEHATE Mohamed**
 EXAMEN(S) REALISE(S) : **TDM Thoracique**

Technique :

TDM thoracique en haute résolution sans injection de produit de contraste.

Résultat :

- Présence de plages en verre dépoli à disposition périphérique centrale au niveau du lobe supérieur droit, lobaire moyen, lobaire inférieur droit.
- Il s'associe la présence de quelques réticulations intra-lobulaires par endroit.
- Présence de condensations parenchymateuses linéaires sous-pleurales basales bilatérales.
- Absence d'adénopathie médiastinale et inter bronchique.
- Absence d'épanchement pleuro péri-cardique.
- Absence de lyse ou de condensation osseuse suspecte.

Conclusion :

- **Aspect TDM d'une atteinte interstitielle bilatérale plus marquée à droite étendue sur environ 15% de la surface pulmonaire, pouvant rentrer dans le cadre d'une pneumopathie virale, à confronter aux données cliniques et biologiques.**

Confraternellement**DR. LASRI FATIHA**

Centre de Radiologie El Oulfa
 Bd. Oued Oum Rabii - Rue 50 N° 2
 Casablanca - 20220
 tel 05 22 93 04 93 Fax 05 22 93 56

I.S*

Bd. Oued Oum Rabii, Rue 50, N°2 - Oulfa - Casablanca

Tél : 05 22 93 04 93 - 05 22 93 05 93 - Fax : 05 22 93 56 37 - E-mail : cro.radiologie.oulfa@gmail.com

Dr. LASRI Fatiha
 Centre de Radiologie El Oulfa