

RECOMMANDATIONS IMPORTANTES A LIRE POUR ACTIVER LES REMBOURSEMENTS ET EVITER LES REJETS

Conditions générales :

- Le cadre réservé à l'adhérent doit être dûment renseigné.
- Le cadre réservé au médecin doit être renseigné par le praticien notamment la nature de la maladie.
- La validité de la feuille de soins est limitée à 3 mois à compter de la première consultation.
- L'entente préalable est exigée pour toute hospitalisation médicale, chirurgicale, soins dentaires spéciaux, extractions multiples, parodontie orthodontie, prothèses dentaires, prothèses auditives ou orthopédiques ainsi que pour tous les actes effectués en série.
- En cas d'accident, une déclaration précisant les causes et circonstances de l'accident est à joindre à la feuille de soins.

Pharmacie :

- Les vignettes des médicaments doivent être obligatoirement jointes aux ordonnances.
- Pour les médicaments sans vignettes une facture de la pharmacie doit être jointe.

Radiologie et Biologie :

- La facture ainsi qu'une copie des résultats des analyses ou du compte rendu (sous pli confidentiel) doivent être jointes à l'ordonnance médicale pour toute demande de remboursement.
- Un pli confidentiel du médecin prescripteur des analyses ou radios peut être demandé par le médecin conseil de la mutuelle.

Optique :

- L'ordonnance du médecin prescripteur et la facture de l'opticien sont à joindre à la feuille de soins.

Rééducation :

- L'entente préalable renseignée par le médecin prescripteur est exigée avant le début des séances de rééducations.
- Pour le remboursement, la facture et le calendrier des séances effectuées sont à joindre à la feuille de soins.

Dentaire :

- En cas de prothèses ou de traitement canaux, l'accord préalable renseigné sur la feuille de soins est obligatoire avant le début de traitement.
- La facture doit être jointe à la feuille de soins pour toute demande de remboursement.
- La radio-après soins est obligatoire en cas de prothèses ou de traitement canaux.

Maladie et Affection Longue Durée ALD et ALC :

- La déclaration de maladie chronique doit être renseignée par le médecin prescripteur et renouvelée tous les 6 mois.

Adresses Mails utiles

- 0 Réclamation : contact@mupras.com
- 0 Prise en charge : pec@mupras.com
- 0 Adhésion et changement de statut : adhesion@mupras.com

La MUPRAS garantit le respect de la loi n° 09-08 relative à la protection des personnes physiques à l'égard du traitement des données à caractère personnel.

MUPRAS : Centre Allal Ben Abdellah - 6ème Etage Angle Rue Mohamed Fakir et Rue Allal Ben Abdellah - Quartier de l'Horloge Casablanca 20000 - Tél. : 05 22 20 45 45 (LG) - Fax : 05 22 22 78 18 - www.mupras.com



Déclaration de Maladie

N° W21-622104

125708
AA

Maladie Dentaire Optique Autres

Cadre réservé à l'adhérent (e)

Matricule : 7362 Société : DAM
 Actif Pensionné(e) Autre :
 Nom & Prénom : MAHJOURI M'HAMMED
 Date de naissance : 05/05/66
 Adresse : RES YOUSSEF 1 RUGER NBT OULFA CASABLANCA
 Tél. : Total des frais engagés : Dhs

Cadre réservé au Médecin

Cachet du médecin :
 Date de consultation : 18/07/22
 Nom et prénom du malade : Mahjouri M'hammed Age: 56
 Lien de parenté : Lui-même Conjoint Enfant
 Nature de la maladie : Hémiparésie
 En cas d'accident préciser les causes et circonstances :

Dans le cas où la maladie aurait un caractère confidentiel, communiquer les renseignements sous pli confidentiel à l'attention du médecin conseil de la Mutuelle.

J'atteste sur l'honneur l'exactitude des renseignements portés sur la présente déclaration. Je déclare avoir pris connaissance de la clause relative à la protection des données personnelles.

Fait à : CASA Le : 17 AOUT 2022
 Signature de l'adhérent(e) :



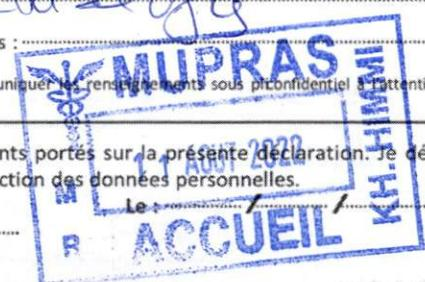

Autorisation CNDP N° : A-A-215/2019

Docteur ACHOURI M .

Professeur à la F.M.C

NEUROCHIRURGIEN

NEUROCHIRURGIEN PEDIATRE

Diplômé de la Faculté

de Medecine de Marseille-France

Membre de la SNL Française

76, Bd.Abdelmoumen Résidence

Koutoubia 4^{ème} étage - Casablanca

e-mail : machouri2002@yahoo.fr

whatsapp : 06 19 20 74 01



الدكتور عشوري م .

أستاذ بكلية الطب

إختصاصي في أمراض و جراحة الدماغ

و الأعصاب والعمود الفقري

(الكبار - الأطفال - الرضع)

خريج كلية الطب بمرسيليا - فرنسا

76, شارع عبد المومن

إقامة كتيبة، الطابق 4

الدار البيضاء



Casablanca, le

18/1/1999 في الدار البيضاء،

Mahjoub Soukaina

17.00dh) Neurodalg 200



1/2 x 21 jours x 5j
par si besoin

38.80dh) Agrifeine gel



1 tablette x 2j
5 jours

Professeur MACHOURI
Neurochirurgien
76, Bd. Abdelmoumen Résidence
Koutoubia 4^{ème} étage - Casablanca
Tel: 06 22 98 03 75

Arevoir Dans

LA PERLE NEUROLOGIQUE
Lol. Perla N° 268, Boukoura
Casablanca

Tél.: 05 22 98 10 63 - 05 22 98 03 75

Docteur ACHOURI M .

Professeur à la F.M.C

NEUROCHIRURGIEN

NEUROCHIRURGIEN PEDIATRE

Diplômé de la Faculté

de Medecine de Marseille-France

Membre de la SNL Française

76, Bd.Abdelmoumen Résidence

Koutoubia 4^{ème} étage - Casablanca

e-mail : machouri2002@yahoo.fr

whatsapp : 06 19 20 74 01



الدكتور عشوري م .

أستاذ بكلية الطب

إختصاصي في أمراض و جراحة الدماغ

و الأعصاب والعمود الفقري

(الكبار - الأطفال - الرضع)

خريج كلية الطب بمرسيليا - فرنسا

76, شارع عبد المومن

إقامة كتبية، الطابق 4

الدار البيضاء

Casablanca, le 18.07.22 في الدار البيضاء.

Mahjoubi Oumaima.

1 Rx radiis Complet de
face.

(Scoliose)

CASA RADIOLOGIE
Dr. Y. BENHADDOU
119, Bd. Abdelmoumen - Casablanca
Tél. 05 22 98 10 63 - 05 22 98 03 75

Professeur M. ACHOURI
Neurochirurgien
76, Bd. Abdelmoumen Résidence
Koutoubia 4^{ème} Etage - Casablanca
Tél. 05 22 98 03 75

Arevoir Dans

Tél.: 05 22 98 10 63 - 05 22 98 03 75



Casablanca, le 18/07/2022

FACTURE :07391/2022

Nom & Prénom : MAHJOUBI OUMAIMA

Examen(s)	
RADIOGRAPHIE DU RACHIS ENTIER DE FACE	
Montant TOTAL	500 DH

ARRETEE LA PRESENTE FACTURE A LA SOMME DE :
cinq cents (500 DH)

CASA RADIOLOGIE
Dr. Y. BENHADDOU
119, Bd. Abdelmoumen - Casablanca
Tél: 05 22 22 77 44 / 06 61 67 46 72



Casablanca le 18/07/2022

Médecin Traitant : **PR M. ACHOURI**

Nom du patient : **MELLE MAHJOUBI OUMAIMA**

RADIOGRAPHIE DU RACHIS ENTIER DE FACE

Attitude scoliotique dorsale haute.

Scoliose dorso-lombaire sinistroconvexe de 17° à sommet L1/L2.

Bascule du bassin en haut à droite.

Pas de tassement vertébral.

Pas de pincement discal.

Pas d'anomalie transitionnelle de la charnière lombo-sacrée.

Les articulations sacro-iliaques et coxo-fémorales sont normales.

Bien fraternellement à vous.

DR Y. BENHADDOU

CASA RADIOLOGIE
Dr. Y. BENHADDOU

119, Bd. Abdelmoumen - Casablanca

Tél: 05 22 27 77 44 - GSM: 06 61 67 46 74