

## RECOMMANDATIONS IMPORTANTES A LIRE POUR ACTIVER LES REMBOURSEMENTS ET EVITER LES REJETS

### Conditions générales :

- Le cadre réservé à l'adhérent doit être dûment renseigné.
- Le cadre réservé au médecin doit être renseigné par le praticien lui-même notamment la nature de la maladie.
- La validité de la feuille de soins est limitée à 3 mois à compter de la première consultation.
- L'entente préalable est exigée pour toute hospitalisation médicale, chirurgicale, soins dentaires spéciaux, extractions multiples, parodontie orthodontie, prothèses dentaires, prothèses auditives ou orthopédiques ainsi que pour tous les actes effectués en série.
- En cas d'accident, une déclaration précisant les causes et circonstances de l'accident est à joindre à la feuille de soins.

### Pharmacie :

- Les vignettes des médicaments doivent être obligatoirement jointes aux ordonnances.
- Pour les médicaments sans vignettes une facture de la pharmacie doit être jointe.

### Radiologie et Biologie :

- La facture ainsi qu'une copie des résultats des analyses ou du compte rendu (sous pli confidentiel) doivent être jointes à l'ordonnance médicale pour toute demande de remboursement.
- Un pli confidentiel du médecin prescripteur des analyses ou radios peut être demandé par le médecin conseil de la mutuelle.

### Optique :

- L'ordonnance du médecin prescripteur et la facture de l'opticien sont à joindre à la feuille de soins.

### Rééducation :

- L'entente préalable renseignée par le médecin prescripteur est exigée avant le début des séances de rééducations.
- Pour le remboursement, la facture et le calendrier des séances effectuées sont à joindre à la feuille de soins.

### Dentaire :

- En cas de prothèses ou de traitement canalaire, l'accord préalable renseigné sur la feuille de soins est obligatoire avant le début de traitement.
- La facture doit être jointe à la feuille de soins pour toute demande de remboursement.
- La radio-après soins est obligatoire en cas de prothèses ou de traitement canalaire.

### Maladie et Affection Longue Durée ALD et ALC :

- La déclaration de maladie chronique doit être renseignée par le médecin prescripteur et renouvelée tous les 6 mois.

### Adresses Mails utiles

- |                                    |                       |
|------------------------------------|-----------------------|
| 0 Réclamation                      | : contact@mupras.com  |
| 0 Prise en charge                  | : pec@mupras.com      |
| 0 Adhésion et changement de statut | : adhesion@mupras.com |

La MUPRAS garantit le respect de la loi n° 09-08 relative à la protection des personnes physiques à l'égard du traitement des données à caractère personnel.

N° W21-666380

185724

<input checked="" type="checkbox"/> Maladie	<input type="checkbox"/> Dentaire	<input type="checkbox"/> Optique	<input type="checkbox"/> Autres
Cadre réservé à l'adhérent (e)			
Matricule :	1333	Société :	
<input type="checkbox"/> Actif	<input checked="" type="checkbox"/> Pensionné(e)	<input type="checkbox"/> Autre :	MEGZARI ABDELHATIM
Nom & Prénom :		16-04-1952	
Date de naissance :		103, RUE ALI ABDERRAZAK-CITSA	
Adresse :		0661973427	
Tél. :		Total des frais engagés : 3348,60 Dhs	

Autorisation CNDP N° : A-A-215/2019

Cadre réservé au Médecin	
Pt. Allal Ben Abdellah MESSOUDI professeur de l'enseignement supérieur Traumatolo-Orthopédie Prothèses - Arthroscopie - Chirurgie du sport INPE : 091145748	
Cachet du médecin :	03 Août 2022
Date de consultation :	BRANSINI Héliba
Nom et prénom du malade :	Age:
Lien de parenté :	<input type="checkbox"/> Lui-même <input checked="" type="checkbox"/> Conjoint <input type="checkbox"/> Enfant
Nature de la maladie :	Gougez Israël
En cas d'accident préciser les causes et circonstances :	
Dans le cas où la maladie aurait un caractère confidentiel, communiquer les renseignements sous pli confidentiel à l'attention du médecin conseil de la Mutuelle.	

J'atteste sur l'honneur l'exactitude des renseignements portés sur la présente déclaration. Je déclare avoir pris connaissance de la clause relative à la protection des données à caractère personnel.

Fait à : 03/08/2022 CA 813 Le : 03/08/2022

Signature de l'adhérent(e) :



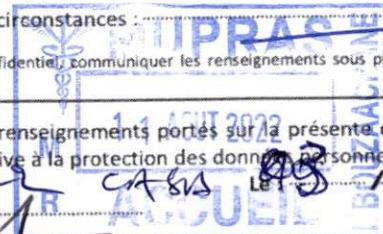

### RELEVE DES FRAIS ET HONORAIRES

Dates des Actes	Natures des Actes	Nombre et Coefficient	Montant détaillé des Honoraires	Cachet et signature du Médecin attestant le Paiement des Actes
22/11/2022	300	1	300	09/11/2022 MESSOUA INI Dr. Abdelfabbar MESSOUA, Médecin, sp. Orthopédie Professeur de l'Institut National d'Orthopédie, Charge de cours: 09145748 Professeur: MESSOUA, Dr. ESKHATTAR W. Professeur Agrégé: MESSOUA, Dr. ESKHATTAR W. Spécialité: Allergologie
31/11/2022	VV			
24/11/2022	C			

### EXECUTION DES ORDONNANCES

Cachet du Pharmacien ou du Fournisseur	Date	Montant de la Facture
Dr. Boudella 33.00 C Dar Bouazza - El Jadida Km. 19, Rte. Azemmour Pharmacie Camping Talaïd	4/18/22	281.62

### ANALYSES - RADIGRAPHIES

Cachet et signature du Laboratoire et du Radiologue	Date	Désignation des Coefficients	Montant des Honoraires
<i>J</i>	01/8/22	IRM Génou R30X272X2	281.62

### AUXILIAIRES MEDICAUX

Cachet et signature du Particien	Date des Soins	Nombre				Montant détaillé des Honoraires
		AM	PC	IM	IV	

### VOLET ADHERENT

\* Il est entendu que le règlement est conditionné par la fourniture de tous les justificatifs exigés par la Mutuelle.



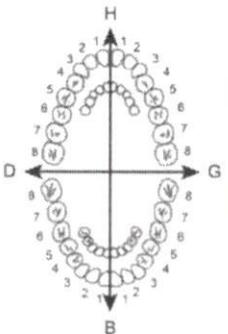

### O.D.F PROTHESES DENTAIRES



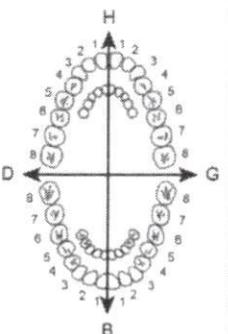

### DETERMINATION DU COEFFICIENT MASTICATOIRE

H	25533412	21433552
	00000000	00000000
D	00000000	00000000
	35533411	11433553
B		

[Création, remont, adjonction]  
Fonctionnel, Thérapeutique, nécessaire à la profession

COEFFICIENT DES TRAVAUX

MONTANTS DES SOINS

DEBUT D'EXECUTION

FIN D'EXECUTION

COEFFICIENT DES TRAVAUX

MONTANTS DES SOINS

DATE DU DEVIS

DATE DE L'EXECUTION

VISA ET CACHET DU PRATICIEN ATTESTANT LE DEVIS

VISA ET CACHET DU PRATICIEN ATTESTANT L'EXECUTION



# مصحة الاختصاصات الشفاء

## Clinique des Spécialités Achifaa

Angle Rues Laheen El Arjouni et Lavoisiér (face Hôpital 20 Août) - Tél.: 05 22 86 22 86  
05 22 85 92 20 (10 L.G.) - Fax : 05 22 86 22 23 - Casablanca - Maroc

E-mail: Cliniqueachifaa@menara.ma

Docteur :

Casablanca, le :

26/08/2011

Dr Benhli

10/60

Dolophop

1 p x 21 p

89,00

21 Celebres.

109,00

Dol

Pharmacie Camping Tam  
Km. 19, Rte. Azemmour

Dar Bouazza - Casa

Tél: 0522 83 00 63

Dr. EL MAMISSI W

Professeur Agrégée

Pneumo-Allergologie

URGENCES 24/24 مستعجلات



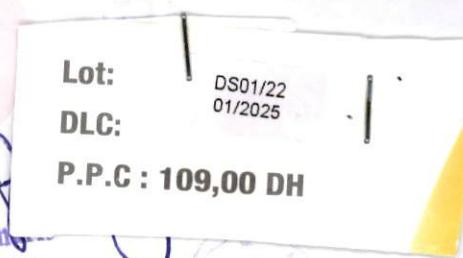

Dr. Abdeljabbar MESSOUDI

Professeur de l'Enseignement Supérieur

Traumatologie - Orthopédie

Chirurgie prothétique

Chirurgie de la main

Arthroscopie

Medecine de sport

الدكتور عبد الجبار المسعودي

أستاذ التعليم العالي

جراحة العظام والمفاصل

الجراحة التقويمية

جراحة اليد

جراحة بالمنظار

الطب الرياضي



Casablanca, le

03 Aout 2022

الدار البيضاء في

19me Benslim Habiba

, Age 53 ans.

ACS - NGS

Fracture gauche, zone  
à l'extrem, postéro-  
d'au Modèle curieu  
postero-latérale externe

⇒ IRM jam



جراحة العظام المفاصل (مصلحة 32) المركز الاستشفائي الجامعي ابن رشد - الدار البيضاء

السلام - 728 شارع موديبو كيتا - الدار البيضاء - الهاتف: 06 61 06 58 02

Service de Traumatologie - Orthopédie (Pavillon 32) CHU Ibn Rochd - Casablanca  
Clinique Dar Salam - 728, Bd. Modibo Keita - Casablanca - Tel: 06 61 06 58 02

# Dr. Abdeljabbar MESSOUDI

Professeur de l'Enseignement Supérieur

Traumatologie - Orthopédie

Chirurgie prothétique

Chirurgie de la main

Arthroscopie

Medecine de sport

Casablanca, le

03 Aout 2022

الدكتور عبد الجبار المسعودي

أستاذ التعليم العالي

جراحة العظام والمفاصل

المراحة التقوية

جراحة اليد

المراحة بالمنظار

الطب الرياضي



الدار البيضاء في

on = Brownstein Hsiba  
→ 12 \* 00 Jus Jena (02)

genome

Face

Prepl

en charge

~~Signature~~

Dr. Abdeljabbar MESSOUDI  
Professeur de l'Enseignement Supérieur - Traumatologie - Orthopédie - Chirurgie du sport  
مُسْتَشْفَى الجامِعِيِّ ابنِ رَشْد - الدَّارُ الْبَيْضَاءِ

مُسْتَشْفَى دَارُ السَّلَامِ 728 شَارِعُ مُودِيبُوكِيتَا - الدَّارُ الْبَيْضَاءِ - الْهَافِنَ: 06 61 06 58 02

Service de Traumatologie - Orthopédie (Pavillon 32) CHU Ibn Rochd - Casablanca  
Clinique Dar Salam - 728, Bd. Modibo Keita - Casablanca - Tél : 06 61 06 58 02

**M U P R A S**

N° Admission : 22007873      N° Facture : 22007659 Date facturati: 03/08/2022

Nom et prénom du patient : **Mme BENSLIM HABIBA**

PRESTATIONS	Nombre	Prix unitaire	Montant
IRM GENOU	1.00	2 400.00	2 400.00
RX 2GENOUX F/P EN CHARGE	1.00	440.00	440.00
Sous-Total			<b>2 849.00 DH</b>

arrêtée la présente facture à la somme de :

**Deux mille huit cent quarante dirhams**

**Total : 2 840.00DH**

Adhérent :	Part organisme :	0.00 DH
Mle :	Part patient :	2840.00 DH
PC N° :		

Casablanca, le 03 Août 2022

**DR. MESSOUDI ABDELJABBAR**

**MME. BENSLIM HABIBA**

### **COMPTE RENDU**

#### **RADIOGRAPHIE DES DEUX GENOUX FACE ET PROFIL :**

- Absence d'anomalie notable de la statique sur le cliché de face effectué en charge.
- Interlignes fémoro-tibiaux de largeur conservée.
- Absence d'anomalie notable au niveau des plateaux tibiaux ainsi que des condyles fémoraux.
- Aspect normal de la rotule.

#### **Conclusion :**

Radiographie des deux genoux ne révélant pas d'anomalie notable.

**DR. FARAJ HAMZA**



A handwritten signature in blue ink that reads "DR. FARAJ HAMZA" at the top. Below it, there is a circular emblem containing the text "RADIOLOGIE ANOUAL" and "Oncologie & Diagnostic du Maroc". The signature is written in a cursive style, and the emblem is a stylized oval shape.

Casablanca, le 03 Août 2022

**DR MESSOUDI ABDELJABBAR**

**MME. BENSLIM HABIBA**

## **COMPTE RENDU**

### **IRM DU GENOU GAUCHE**

#### **Technique :**

- Exploration dans les trois plans séquences T2 densité protonique.
- Coupes coronales T1 fast spin écho.
- Coupes sagittales T2 écho de gradient en fenêtre méniscale.

#### **Résultat :**

- Amincissement du cartilage fémoro-patellaire en regard du compartiment externe avec visualisation de quelques géodes sous-chondrales sur le versant condylien
- Fissure de la corne postérieure du ménisque externe s'ouvrant sur le bord libre (grade 3)
- Par ailleurs, on note un aspect dégénératif de la corne antérieure du ménisque externe, sans mise en évidence de fissure identifiable.
- Pas d'autre lésion méniscale par ailleurs.
- Respect des ligaments croisés antérieurs et postérieurs ainsi que des ligaments collatéraux.
- Respect des tendons quadricipital et rotulien.
- À noter une fine lame d'épanchement au niveau fémoro-tibial externe.

#### **Conclusion :**

- Gonarthrose fémoro-patellaire externe avec géodes sous-chondrales au niveau du versant condylien.
- Aspect dégénératif de la corne antérieure du ménisque externe.
- Fissure de la corne postérieure du ménisque externe s'ouvrant sur le bord libre (grade 3)

  
**DR. FARAJ HAMZA**  
RADIOLOGIE ANOUAL  
Oncologie & Diagnostic du Maroc  
Dr. Hamza FARAJ  
RADIOLOGIE

[www.anoual.ma](http://www.anoual.ma) | E-mail : [contact@anoual.ma](mailto:contact@anoual.ma)