

RELEVE DES FRAIS ET HONORAIRES

EXECUTION DES ORDONNANCES

ANALYSES - RADIOGRAPHIES

Cachet et signature du Laboratoire et du Radiologue	Date	Désignation des Coefficients	Montant des Honoraires
  CENTRE DE PATHOLOGIE MERS SUDAN Dr. BOUTAYEB Louyna Médecin Spécialiste en Anglais et en Arabe Centre de Diagnose et de Soins Centre de Diagnose et de Soins	10-06-22	FCV	200,-

AUXILIAIRES MEDICAUX

Cachet et signature du Praticien	Date des Soins	Nombre				Montant détaillé des Honoraires
		A M	P C	I M	I V	

RELEVE DES FRAIS ET HONORAIRES

Le praticien est prié de préciser la dent traitée, l'acte pratiqué en indiquant la nature des scins.

Important:

Veuillez joindre les radiographies en cas de prothèses ou de traitement canalaires, ainsi que le bilan de l'ODF.

SOINS DENTAIRES	Dents Traitées	Nature des Soins	Coefficient	
				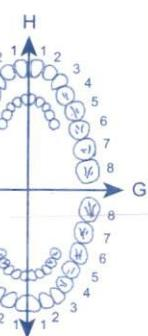 COEFFICIENT DES TRAVAUX
				MONTANTS DES SOINS
				DEBUT D'EXECUTION
				FIN D'EXECUTION
O.D.F PROTHESES DENTAIRES	DETERMINATION DU COEFFICIENT MASTICATOIRE			
	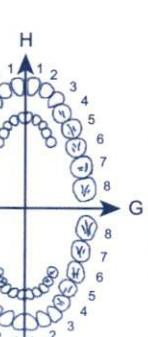 H 25533412 00000000	21433552 00000000	G 35533411 00000000	COEFFICIENT DES TRAVAUX
	B 00000000		B 11433553	MONTANTS DES SOINS
				DATE DU DEVIS
				DATE DE L'EXECUTION

VISA ET CACHET DU PRATICIEN ATTESTANT LE DEVIS

VISA ET CACHET DU PRATICIEN ATTESTANT L'EXECUTION

Casablanca, le ..

09/06/2022



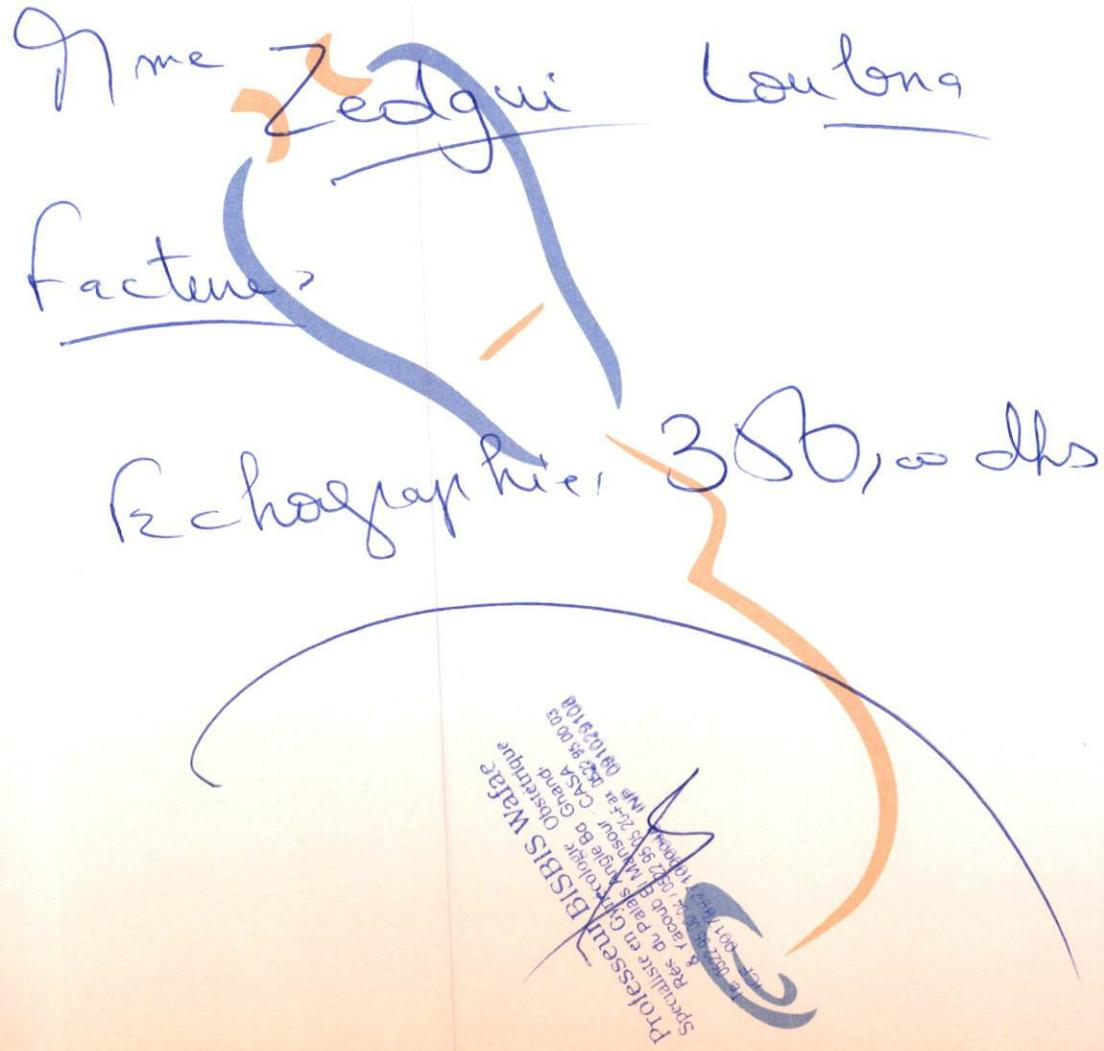

Casablanca, le

09/06/2022

bushy

Zoe Zed Gru

~~Cho Sop Ju
Seoul~~



RADIOLOGIE HAY HASSANI
ANFA

10, Km Communal Route d'Azemmour
et Bd. Sidi Abderrahmane - Casablanca
Tél : 05 22 90 10 10 / 05 22 90 07 07



مركز الفحص بالأشعة
”حي الحسني - آنفا“

10/06/2022
Casablanca, le -----

IF : 2221555

Facture N° 1951/06/2022

Nom patient : ZEDGUI LOUBNA

Examen(s) réalisé(s) : ECHOGRAPHIE MAMMAIRE

Date Examen(s) : 10/06/2022

Montant : 500 DH

Montant Produits : 0,00 DH

ARRETEE LA PRESENTE FACTURE A LA SOMME DE :
MONTANT TOTAL :
CINQ CENTS DIRHAMS

RADIOLOGIE HAY HASSANI
ANFA
10, Imm Communal Route d'Azemmour
et Bd. Sidi Abderrahmane - Casablanca
Tel : 05 22 90 10 10 / 05 22 90 07 07

10, Imm. Communal. Angle route d'Azemmour et Bd. Sidi Abderrahmane - Casablanca

Tél. : 05 22 90 10 10 / 05 22 90 07 07 - Fax : 05 22 93 37 13

Pantente : 35 00 38 66 - TVA : 73 39 10 - ICE : 001686337000022



CENTRE DE PATHOLOGIE MERS SULTAN

Dr BOUTAYEB Loubna

Médecin spécialiste en Anatomie Pathologique

Diplômée de l'hôpital universitaire Joan XXIII Tarragone Espagne

CASABLANCA. LE 10-06-2022

Nom et prénom : ZEDGUI LOUBNA

FACTURE N°22/0779

Nature du prélèvement	montant TTC
Frottis cervico-vaginal	200dh

Arrêtée la facture à la somme de deux cent dirhams.

Signé : Dr Loubna Boutayeb

*Centre de Pathologie Mers Sultan
Dr. BOUTAYEB Loubna
Médecin Spécialiste en Anatomie
et Cytologie Pathologiques
Centre de Pathologie Mers Sultan*

INPE 091207944

ICE 000115371000041

PATENTE N° 34293466

IF 15247249



Dr. O. Alami

Spécialiste en Radiologie
Lauréate de l'Université Nancy I
Ex Radiologue au CHU Ibn Rochd

Dr. N. Faris

Spécialiste en Radiologie
Lauréate de l'Université Nancy I
Ex Radiologue au CHU Ibn Rochd

Casablanca , le 10/06/2022

PATIENT : Mme. ZEDGUI LOUBNA
MEDECIN TRAITANT : DR BISBIS ABOUNAIDANE WAFAE
EXAMEN(S) REALISE(S) : ECHOGRAPHIE MAMMAIRE

Cher Docteur,
Je vous remercie de nous avoir adressé votre patiente dont voici le résultat de l'examen.

ECHOGRAPHIE MAMMAIRE

INDICATION

38 ans. seconde pare. non ménopausée.

Contrôle d'une ectasie galactophorique droite classée BI-RADS 3 de l'ACR.

RESULTATS

- ❖ La glande mammaire riche en composante adipeuse. Son architecture est harmonieuse.
- ❖ Présence au niveau du quadrant inféro externe droit, d'une zone d'ectasie galactophorique, de contenu discrètement échogène, avasculaire, étendue sur 13,83mm x 5,47mm, stationnaire en comparaison avec l'examen antérieur.
- ❖ Absence de zone d'atténuation acoustique.
- ❖ Absence d'anomalie circonscrite.
- ❖ Les enveloppes mammaires sont d'épaisseur normale.
- ❖ Absence d'ectasie galactophorique rétro mamelonnaire.
- ❖ Absence d'adénomégalie axillaire.

AU TOTAL

La zone d'ectasie galactophorique, objet du contrôle, est stationnaire en taille et en aspect.

Examen classé BI-RADS 3 de l'ACR à droite et BI-RADS 1 de l'ACR à gauche.

Confraternellement

RADIOLOGIE DR N. FARIS
HASSANI

10, Imm. Communal Angle route d'Azemmour
et Bd. Sidi Abderrahmane - Casablanca
Tél: 05 22 90 10 10 / 05 22 90 07 07



CENTRE DE PATHOLOGIE MERS SULTAN

Dr BOUTAYEB Loubna

Médecin spécialiste en Anatomie Pathologique

Diplômée de l'hôpital universitaire Joan XXIII Tarragone Espagne

CASABLANCA. LE 13-06-2022

RECU LE 10-06-2022

AGE : 38 ANS

ORGANE : COL UTERIN

M^{ME}: ZEDGUI LOUBNA

MEDECIN PRESCRIPTEUR : Dr BISBIS

REF: 22C482

Nature du prélèvement : FCV monocouche.

Renseignement clinique : FCV monocouche.

Le prélèvement examiné après centrifugation et étalement montre des cellules superficielles, intermédiaires et quelques cellules parabasales dont certaines cellules présentent des binucléations, des noyaux légèrement augmentés de taille et des cytoplasmes clairs. Il est retrouvé quelques cellules endocervicales normales. Le fond comporte une quantité légère de polynucléaires neutrophiles .Il n'est pas vu d'agent pathogène.

CONCLUSION :

- Frottis représentatif.
- Bonne trophicité cervicale.
- Frottis légèrement inflammatoire.
- Absence d'agent pathogène.
- Absence de quelques cellules d'atypie indéterminée (ASCUS)

*CENTRE DE PATHOLOGIE MERS SULTAN
Dr BOUTAYEB Loubna
Médecin Spécialiste en Anatomie
et Cytologie Pathologiques
Casablanca*



22C482

10.06.22

CENTRE DE PATHOLOGIE MERS SULTAN

Dr BOUTAYEB Loubna

Médecin spécialiste en Anatomie Pathologique

Diplômée de l'hôpital universitaire Joan XXIII Tarragone Espanne

DEMANDE D'EXAMEN HISTO - CYTOPATHOLOGIQUE

Nom et prénom :

Age :

Médecin prescripteur :

Date de prélèvement :

Antécédents :

Siège de prélèvement :

Repérage cliniques / paracliniques :

Signature et cachet :

دكتورة وفاء بسبيس أبو نيدان

أستاذة في طب النساء والتوليد

أستاذة سابقة بكلية الطب بالدار البيضاء

Dr. Wafae BISBIS-ABOUNAIDANE

Professeur en Gynécologie - Obstétrique

Ex-enseignante à la Faculté de Médecine de Casablanca

09/06/2022

Casablanca, le

ECHOGRAPHIE PELVIENNE

Nom et Prénom : Mme ZEDGUI LOUBNA

Indication : Echographie sus pubienne et endovaginale

Examen réalisé avec un appareil Samsung WS80A

mis en service le 18/05/2021

Vessie : peu pleine

Utérus de taille normale

Ligne de vacuité occupée par un DIU bien placé

Endomètre épaisse à 9,3 mm

Ovaires vus, de taille normale et légèrement dystrophiques

Absence de MLU ou annexielle.

Dr. WAFAE BISBIS
Professeur BISBIS Wafae
Spécialiste en Gynécologie-Obstétrique
Res. du Palais, angle Bd Ghandi & Yacoub El Mansour - CASA
Tél. : 05 22 95 00 04 / 05 22 95 05 20 - E-mail: dr.bisbis@gmail.com
INPF - 091029108 - Patente : 34836020 - IF : 40164876 - ICE : 001789271000048



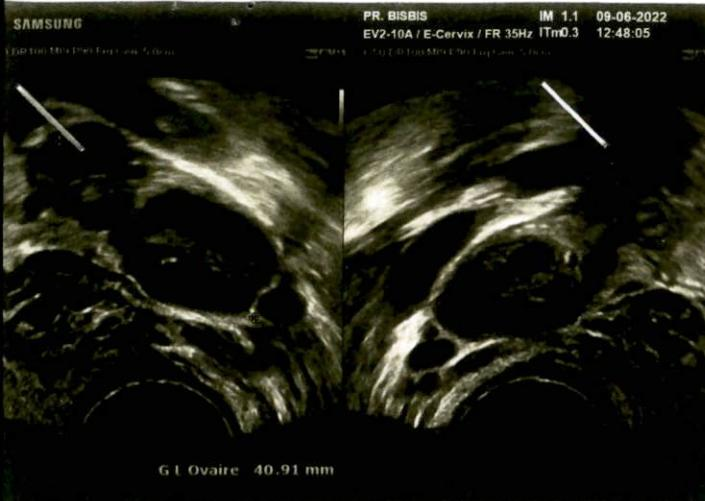

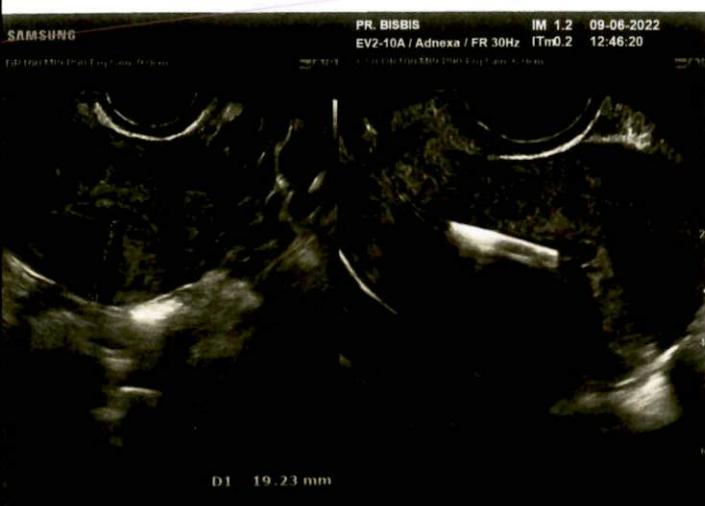

Rapport image ultrason.

Page 1 of 1

Patient

N° 30425
Nom ZEDGUI, LOUBNA
D. naissance 09101983
Sexe Féminin

Examen

N° d'accès 61314
Date 10062022
Description ECHOGRAPHIE MAMMAIRE
Echographiste

