

RECOMMANDATIONS IMPORTANTES A LIRE POUR ACTIVER LES REMBOURSEMENTS ET EVITER LES REJETS

Conditions générales :

- Le cadre réservé à l'adhérent doit être dûment renseigné.
- Le cadre réservé au médecin doit être renseigné par le praticien lui-même notamment la nature de la maladie.
- La validité de la feuille de soins est limitée à 3 mois à compter de la première consultation.
- L'entente préalable est exigée pour toute hospitalisation médicale, chirurgicale, soins dentaires spéciaux, extractions multiples, parodontie orthodontie, prothèses dentaires, prothèses auditives ou orthopédiques ainsi que pour tous les actes effectués en série.
- En cas d'accident, une déclaration précisant les causes et circonstances de l'accident est à joindre à la feuille de soins.

Pharmacie :

- Les vignettes des médicaments doivent être obligatoirement jointes aux ordonnances.
- Pour les médicaments sans vignettes une facture de la pharmacie doit être jointe.

Radiologie et Biologie :

- La facture ainsi qu'une copie des résultats des analyses ou du compte rendu (sous pli confidentiel) doivent être jointes à l'ordonnance médicale pour toute demande de remboursement.
- Un pli confidentiel du médecin prescripteur des analyses ou radios peut être demandé par le médecin conseil de la mutuelle.

Optique :

- L'ordonnance du médecin prescripteur et la facture de l'opticien sont à joindre à la feuille de soins.

Rééducation :

- L'entente préalable renseignée par le médecin prescripteur est exigée avant le début des séances de rééducations.
- Pour le remboursement, la facture et le calendrier des séances effectuées sont à joindre à la feuille de soins.

Dentaire :

- En cas de prothèses ou de traitement canaux, l'accord préalable renseigné sur la feuille de soins est obligatoire avant le début de traitement.
- La facture doit être jointe à la feuille de soins pour toute demande de remboursement.
- La radio-après soins est obligatoire en cas de prothèses ou de traitement canaux.

Maladie et Affection Longue Durée ALD et ALC :

- La déclaration de maladie chronique doit être renseignée par le médecin prescripteur et renouvelée tous les 6 mois.

Adresses Mails utiles

- Réclamation : contact@mupras.com
- Prise en charge : pec@mupras.com
- Adhésion et changement de statut : adhesion@mupras.com

La MUPRAS garantit le respect de la loi n° 09-08 relative à la protection des personnes physiques à l'égard du traitement des données à caractère personnel.

MUPRAS : Centre Allal Ben Abdellah - 6ème Etage Angle Rue Mohamed Fakir et Rue Allal Ben Abdellah - Quartier de l'Horloge Casablanca 20000 - Tél. : 05 22 20 45 45 [LG] - Fax : 05 22 22 78 18 - www.mupras.com



Déclaration de Maladie

N° M21- 066539

☐ Maladie

☐ Dentaire

☐ Optique

☒ Autres

Cadre réservé à l'adhérent (e)

Matricule : 8264 Société : B.A. 7
☐ Actif ☐ Pensionné(e) ☐ Autre : Reformée
 Nom & Prénom : Jouine Dalila
 Date de naissance : 08/05/67
 Adresse : 42 Rue A. 03mes Residence Royal Air Maroc
 Apt 42 Boulogne CASA ANFA
 Tél. : 06-61-138-134 Total des frais engagés : Dhs

Cadre réservé au Médecin

Cachet du médecin :

Dr. SEFRAOUI Maher
 Hepatologue Gastro-Enterologue
 175, Rue Boukraâ - Casablanca
 Tél: 05 22 27 78 18

Date de consultation : 10/09/22 INPE: 081127209 22

Nom et prénom du malade : JOUINE DALILA Age: 1967

Lien de parenté : ☒ Lui-même ☐ Conjoint ☐ Enfant

Nature de la maladie : Diabète de type 2

En cas d'accident préciser les causes et circonstances :

Dans le cas où la maladie aurait un caractère confidentiel, communiquer les renseignements sous pli confidentiel à l'attention du médecin conseil de la Mutuelle.

J'atteste sur l'honneur l'exactitude des renseignements portés sur la présente déclaration. Je déclare avoir pris connaissance de la clause relative à la protection des données personnelles.

Fait à : CASABLANCA Le : 10/08/22

Signature de l'adhérent(e) : [Signature]

Autorisation CNDP N° : A-A-215 / 2019

RELEVÉ DES FRAIS ET HONORAIRES

Dates des Actes	Natures des Actes	Nombre et Coefficient	Montant détaillé des Honoraires	Cachet et signature du Médecin attestant le Paiement des Actes
10/08/22	ca	112	300	Dr. SEFRAOUI Maher Hépatologue Gastro-Entérologue 175, Rue Boukraâ - Casablanca Tél: 05 22 27 78 18 INPE: 091127209
10/08/22	Ech	230	400	

EXECUTION DES ORDONNANCES

Cachet du Pharmacien ou du Fournisseur	Date	Montant de la Facture

ANALYSES - RADIOGRAPHIES

Cachet et signature du Laboratoire et du Radiologue	Date	Désignation des Coefficients	Montant des Honoraires

AUXILIAIRES MEDICAUX

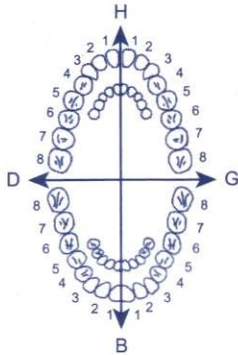
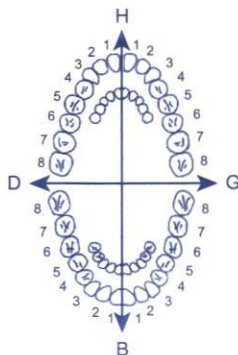
Cachet et signature du Praticien	Date des Soins	Nombre				Montant détaillé des Honoraires
		AM	PC	IM	IV	

RELEVÉ DES FRAIS ET HONORAIRES

Le praticien est prié de préciser la dent traitée, l'acte pratiqué en indiquant la nature des soins.

Important :

Veuillez joindre les radiographies en cas de prothèses ou de traitement canaux, ainsi que le bilan de l'ODF.

SOINS DENTAIRES	Dents Traitées	Nature des Soins	Coefficient															
				COEFFICIENT DES TRAVAUX <input type="text"/>														
				MONTANTS DES SOINS <input type="text"/>														
				DEBUT D'EXECUTION <input type="text"/>														
				FIN D'EXECUTION <input type="text"/>														
O.D.F PROTHESES DENTAIRES	DETERMINATION DU COEFFICIENT MASTICATOIRE <table border="1"> <tr> <td colspan="2">H</td> </tr> <tr> <td>25533412</td> <td>21433552</td> </tr> <tr> <td>00000000</td> <td>00000000</td> </tr> <tr> <td>D</td> <td>G</td> </tr> <tr> <td>00000000</td> <td>00000000</td> </tr> <tr> <td>35533411</td> <td>11433553</td> </tr> <tr> <td colspan="2">B</td> </tr> </table> (Création, remont, adjonction) Fonctionnel, Thérapeutique, nécessaire à la profession			H		25533412	21433552	00000000	00000000	D	G	00000000	00000000	35533411	11433553	B		COEFFICIENT DES TRAVAUX <input type="text"/>
H																		
25533412	21433552																	
00000000	00000000																	
D	G																	
00000000	00000000																	
35533411	11433553																	
B																		
				MONTANTS DES SOINS <input type="text"/>														
				DATE DU DEVIS <input type="text"/>														
				DATE DE L'EXECUTION <input type="text"/>														

VISA ET CACHET DU PRATICIEN ATTESTANT LE DEVIS

VISA ET CACHET DU PRATICIEN ATTESTANT L'EXECUTION

Dr Mohamed Maher SEFRAOUI

Spécialiste des Maladies du Foie et de l'Appareil Digestif

• Diplômé en proctologie chirurgicale Paris St-Louis
(Hémorroïdes, maladies anales...)

• Ancien médecin à l'Hôpital Avicennes-Rabat
et à l'Hôpital Léopold - Bellan Paris

*Vidéo-endoscopie digestive
Echographie*

الدكتور محمد ماهر الصفراوي

اختصاصي في أمراض الكبد والجهاز الهضمي

• خريج كلية باريس سان لويس في أمراض المخرج

• طبيب سابق في مستشفى ابن سينا الرباط

وفي مستشفى ليوبولد بلان باريس

التشخيص بالمنظار الداخلي
الكشف بالصدى

Le 10-08-22

NOTE D'HONORAIRES

Mme MOUIN DALILA

Echographie Abdominale Z 30: 400 Dh

Dr. SEFRAOUI Maher
Hépatologue Gastro-Entérologue
175, Rue Boukraâ - Casablanca
Tél: 05 22 27 78 18
INPE: 091127209

إقامة جاسم حسام، 175 زنقة بوكرا، الطابق 2 (ملتقى شارع مولاي يوسف وزنقة المعرض الدولي) الدار البيضاء

الهاتف: 05 22 27 78 18 - الفاكس: 05 22 27 78 29 - الهاتف المحمول: 06 61 33 30 04

Résidence Jassim Houssam, 175 rue Boukraâ, 2^{ème} étage (Angle Bd. Mly Youssef, rue de la Foire Internationale) - Casablanca

Tél.: 05 22 27 78 18 - Fax : 05 22 27 78 29 - GSM : 06 61 33 30 04 - Email : mahersefraoui@yahoo.fr

Dr Mohamed Maher SEFRAOUI

Spécialiste des Maladies du Foie et de l'Appareil Digestif

- Diplômé en proctologie chirurgicale Paris St-Louis
(Hémorroïdes, maladies anales...)
- Ancien médecin à l'Hôpital Avicennes-Rabat
et à l'Hôpital Léopold - Bellan Paris
Vidéo-endoscopie digestive
Echographie

الدكتور محمد ماهر الصفراوي

اختصاصي في أمراض الكبد والجهاز الهضمي

- خريج كلية باريس سان لويس في أمراض المخرج
- طبيب سابق في مستشفى ابن سينا الرباط
- وفي مستشفى ليوبولد بلان باريس
- التشخيص بالمنظار الداخلي
- الكشف بالصدى

Le 10-08-22

ECHOGRAPHIE ABDOMINALE

Mme MOUINE DALILA

FOIE : De taille normale, homogène, à contours réguliers.
VESICULE BILIAIRE : Paroi fine alithiasique
TRONC PORTE : Calibre normal (10 mm).
VOIE BILIAIRE PRINCIPALE : Fine.
PANCREAS : homogène de taille normale
RATE : Homogène, de taille normale (8,5 cm).
REINS DROIT ET GAUCHE : Bonne différenciation cortico-médullaire.
Pas d'ascite.

CONCLUSION : ECHOGRAPHIE ABDOMINALE NORMALE

Dr. SEFRAOUI Maher
Hépatologue Gastro-Entérologue
175, Rue Boukraâ - Casablanca
Tél: 05 22 27 78 18
INPE: 091127209