

RECOMMANDATIONS IMPORTANTES A LIRE POUR ACTIVER LES REMBOURSEMENTS ET EVITER LES REJETS

Conditions générales :

- Le cadre réservé à l'adhérent doit être dûment renseigné.
- Le cadre réservé au médecin doit être renseigné par le praticien lui-même notamment la nature de la maladie.
- La validité de la feuille de soins est limitée à 3 mois à compter de la première consultation.
- L'entente préalable est exigée pour toute hospitalisation médicale, chirurgicale, soins dentaires spéciaux, extractions multiples, parodontie orthodontie, prothèses dentaires, prothèses auditives ou orthopédiques ainsi que pour tous les actes effectués en série.
- En cas d'accident, une déclaration précisant les causes et circonstances de l'accident est à joindre à la feuille de soins.

Pharmacie :

- Les vignettes des médicaments doivent être obligatoirement jointes aux ordonnances.
- Pour les médicaments sans vignettes une facture de la pharmacie doit être jointe.

Radiologie et Biologie :

- La facture ainsi qu'une copie des résultats des analyses ou du compte rendu (sous pli confidentiel) doivent être jointes à l'ordonnance médicale pour toute demande de remboursement.
- Un pli confidentiel du médecin prescripteur des analyses ou radios peut être demandé par le médecin conseil de la mutuelle.

Optique :

- L'ordonnance du médecin prescripteur et la facture de l'opticien sont à joindre à la feuille de soins.

Rééducation :

- L'entente préalable renseignée par le médecin prescripteur est exigée avant le début des séances de rééducations.
- Pour le remboursement, la facture et le calendrier des séances effectuées sont à joindre à la feuille de soins.

Dentaire :

- En cas de prothèses ou de traitement canalaires, l'accord préalable renseigné sur la feuille de soins est obligatoire avant le début de traitement.
- La facture doit être jointe à la feuille de soins pour toute demande de remboursement.
- La radio-après soins est obligatoire en cas de prothèses ou de traitement canalaires.

Maladie et Affection Longue Durée ALD et ALC :

- La déclaration de maladie chronique doit être renseignée par le médecin prescripteur et renouvelée tous les 6 mois.

Adresses Mails utiles

- Réclamation : contact@mupras.com
- Prise en charge : pec@mupras.com
- Adhésion et changement de statut : adhesion@mupras.com

La MUPRAS garantit le respect de la loi n° 09-08 relative à la protection des personnes physiques à l'égard du traitement des données à caractère personnel.



14 SEP. 2022

ACCUEIL

RELEVE DES FRAIS ET HONORAIRES

Dates des Actes	Natures des Actes	Nombre et Coefficient	Montant détaillé des Honoraires	Cachet et signature du Médecin attestant le Paiement des Actes
12/09/2022				Dr. Khadija CHARI Spécialiste Endocrinologie Résidence Al Olaq Bd. Oum Rabii Tél: 0522 89 79 31

EXECUTION DES ORDONNANCES

Cachet du Pharmacien ou du Fournisseur	Date	Montant de la Facture

ANALYSES - RADIGRAPHIES

Cachet et signature du Laboratoire et du Radiologue	Date	Désignation des Coefficients	Montant des Honoraires
Centre de Radiologie Bd. Oum Rabii Casablanca Tél: 0522 89 30 54	12/09/2022	Éch	1000,00
		Éch	

AUXILIAIRES MEDICAUX

Cachet et signature du Praticien	Date des Soins	Nombre				Montant détaillé des Honoraires
		A	M	P	C	

RELEVE DES FRAIS ET HONORAIRES

Le praticien est prié de préciser la dent traitée, l'acte pratiqué en indiquant la nature des soins.

Important:

Veuillez joindre les radiographies en cas de prothèses ou de traitement canalaire, ainsi que le bilan de l'ODF.

SOINS DENTAIRES	Dents Traitées	Nature des Soins	Coefficient	Coefficient des Travaux
				Montants des Soins
				Début d'Execution
				Fin d'Execution

O.D.F PROTHESES DENTAIRES

DETERMINATION DU COEFFICIENT MASTICATOIRE

H	25533412	21433552
	00000000	00000000
D	00000000	00000000
	35533411	11433553
B		
G		



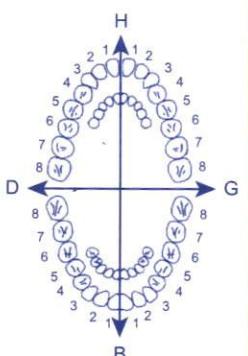

[Création, remont, adjonction]

Fonctionnel, Thérapeutique, nécessaire à la profession

VISA ET CACHET DU PRATICIEN ATTESTANT LE DEVIS

VISA ET CACHET DU PRATICIEN ATTESTANT L'EXECUTION

Coefficient des Travaux

Montants des Soins

Date du devis

Date de l'Execution

Dr Khadija CHERKAOUI ZAHOUANI

ENDOCRINOLOGIE - DIABÉTOLOGIE
OBESITE - NUTRITION

Ex Médecin Chef du Centre Régional
de Diabétologie

Sur rendez-vous

Casablanca, le :

الدكتورة خديجة الشرقاوي زهوانى

اختصاصية أمراض السكري وأمراض الغدد
السمنة - التغذية

طبيبة رئيسة سابقًا للمركز الجهوي
لأمراض السكري

بالموعد

12 - 9 - 82

Rami Samia

Dr. Khadija CHERKAOUI ZAHOUANI
Spécialiste Endocrinologie
D'Diabétologie
100, Résidence Al Ofok Bd. Oum Rabii
Oulfa - Casa - Tél: 0522 89 75 24



Centre de Radiologie El Oulfi
Bd. Oum Rabii - Rue 50 N° 2
Casablanca - 20220
Tél: 0522 89 75 24
Fax: 0522 89 75 25

Dr Khadija CHERKAOUI ZAHOUANI

ENDOCRINOLOGIE - DIABÉTOLOGIE OBÉSITÉ - NUTRITION

Ex Médecin Chef du Centre Régional de Diabétologie

Sur rendez-vous

Casablanca, le :

الدكتورة نديمة الشرقاوى زهوانى

اختصاصية أمراض السكري وأمراض الغدد السمنة - التغذية

طبيبة رئيسة سابقاً للمركز الجهوي لأمراض السكري

الموعد

12-9-22

Rani Sandai

Mammographie
b. Rathale

VI + Endoskopie

Dr. Khadija CHARKIQU ZAHOUANI
Spécialiste Endocrinologie
Diabétologie
Centre d'Excellence Al Oiaq Ba
Curitiba - Paraná - Tel: 052-380-2211

4/17/2004
FAX 0622-240460
SARAJEVO - BOSNIA
UN Radio - RUE 20 N° 2
9100 Sarajevo
Bosnia and Herzegovina
9100 Sarajevo
Bosnia and Herzegovina

100, Résidence Al Ofok Bd. Oum Rabii - Oulfa - Hay Hassani - Casablanca Sur Rendez-vous
الهاتف : رقم 100 إقامة الأفق شارع أم الريـع - الألـفة - الدارالبيضاـء Tél.: 05 22 89 79 34

CENTRE DE RADIOLOGIE EL OULFA

Docteur Fatiha LASRI

Médecin Radiologue

Diplôme National de Spécialité.

Diplôme Inter-Universitaire spcialisé-Nancy II.

Ex médecin attaché des Hôpitaux de Londres & Amsterdam.

Docteur Bouchaib ELMDARI

Médecin Radiologue

Diplôme National de Spécialité.

Diplôme Inter-Universitaire spcialisé-Nancy II

Ex médecin attaché au CHU Ibn Rochd

Casablanca, le 12/09/2022

FACTURE N°08698/2022

NOM & PRENOM: RAMI SANAA

EXAMEN	MONTANT
ECHO MAMMAIRE+ MAMMOGRAPHIE ECHOGRAPHIE CERVICALE	1200 DH
TOTAL	1200 DH

Arrêtée la présente facture à la somme de :MILLE DEUX CENTS DH TTC

Centre de Radiologie El Oulfa
Bd. Oued Oum Rabii - Rue 50 N° 2
Casablanca - 2220
Tél. 05 22 93 04 93 / 05 22 93 05 93 / 05 22 93 32 99 - Fax 0522 93 563
Capital: 100 000, 00
Dhs - RC: SCP - TP: 37989156 - IF: 4049398 - ICE: 001581917000057
E-mail: radiologie-oulfa@.com

Bd. Oued Oum Rabii – Rue 50, N°2- Oulfa – 20220 Casablanca

Tél. : 0522 93 04 93 / 05 22 93 05 93 / 05 22 93 32 99 – Fax 0522 93 563 Capital: 100 000, 00

Dhs - RC: SCP - TP: 37989156 – IF: 4049398 – ICE: 001581917000057

E-mail: radiologie-oulfa@.com

Docteur Fatiha LASRI

Médecin Radiologue

- Diplôme National de Spécialité
- Diplôme Inter-Universitaire de Spécialité – Nancy II
- Ex Médecin attaché des Hôpitaux de Londres & Amsterdam

- Scanner Spirale Corps Entier
- Dentascanner - Panoramique Dentaire
- Echographie Générale

Dr Bouchaïb EL MDARI

Médecin Radiologue

- Diplôme National de Spécialité
- Diplôme Inter-Universitaire de Spécialité – Nancy II
- Ex-Médecin attaché au CHU Ibn Rochd

- Echographie-Doppler Couleur
- Echographie Ostéo Articulaire
- Radiologie Numérisée

- Ostéodensitométrie
- Mammographie Numérisée
- Radiographie Rachis Entier
- Radio - Photo

Casablanca , le 12/09/2022

PATIENT

: RAMI SANAA

MEDECIN TRAITANT

: DR. CHERKAOUI ZAHOUANI Khadija

EXAMEN(S) REALISE(S)

: ECHO MAMMAIRE+ MAMMOGRAPHIE

MAMMOGRAPHIE :

- Seins denses hétérogènes de type D.
- Surcroîts d'opacités mammaires bilatéraux d'allure glandulaire.
- Absence de foyer de micro calcification à regroupement suspect.
- Revêtements cutanés et plans musculaires profonds sont d'aspect normal au niveau des deux seins.
- Prolongements axillaires libres.

ECHOGRAPHIE MAMMAIRE :

Examen réalisé avec sonde de haute fréquence en mode B et au doppler couleur.

- Présence au niveau du quadrant supéro-externe droit d' une formation tissulaire à grand axe parallèle à la peau de contours réguliers hypoéchogène hétérogène siège de pédicule vasculaire au Doppler couleur mesurant 16 x 12 mm.
- Absence d'anomalie solide ou liquide décelable au niveau du sein gauche.
- Absence de foyer de macro calcification.
- Absence d'atténuation du faisceau ultrasonore.
- Plans musculaires profonds et revêtements cutanés d'aspect normal au niveau des deux seins.
- Les creux axillaires sont libres.

Conclusion :

- Seins de densité type D.
- Aspect compatible avec un adénofibrome du quadrant supéro-externe droit classé ACR 3.
- Un contrôle échographique dans 6 mois est souhaitable.

*Confraternellement
DR. ELOUARDI ZINEB*

I.S

*Centre de Radiologie El Oulfa
Bd. Oued Oum Rabii - Rue 50 N°2
Fax: 0522 93 56 37 - E-mail: cro.radiologie.oulfa@gmail.com*

Bd. Oued Oum Rabii, Rue 50, N°2 - Oulfa - Casablanca
Tél. : 05 22 93 04 93 - 05 22 93 05 93 - Fax : 05 22 93 56 37 - E-mail : cro.radiologie.oulfa@gmail.com

Docteur Fatiha LASRI
Médecin Radiologue

- Diplôme National de Spécialité
- Diplôme Inter-Universitaire de Spécialité – Nancy II
- Ex Médecin attaché des Hôpitaux de Londres & Amsterdam

- Scanner Spirale Corps Entier
- Dentascanner – Panoramique Dentaire
- Echographie Générale

Dr Bouchaïb EL MDARI
Médecin Radiologue

- Diplôme National de Spécialité
- Diplôme Inter-Universitaire de Spécialité – Nancy II
- Ex-Médecin attaché au CHU Ibn Rochd

- Echographie-Doppler Couleur
- Echographie Ostéo Articulaire
- Radiologie Numérisée

- Ostéodensitométrie
- Mammographie Numérisée
- Radiographie Rachis Entier
- Radio - Photo

Casablanca , le 12/09/2022

PATIENT : RAMI SANAA
MEDECIN TRAITANT : DR. CHERKAOUI ZAHOUANI Khadija
EXAMEN(S) REALISE(S) : ECHOGRAPHIE CERVICALE

- Glande thyroïde de taille normale, d'échostructure homogène et de contours réguliers.
- Microkyste lobaire supérieur droit de 3 mm non classable en EU-TIRADS.

Lobe droit = 4 cc (normal = 4 à 10cc).

Lobe gauche = 4 cc (normal = 4 à 10cc).

Isthme = 3 (normal < à 5).

- Glandes salivaires sub mandibulaires et parotides sont de taille normale, d'échostructure homogène.
- Absence d'adénopathie cervicale de taille significative.
- Axes vasculaires jugulo carotidiens libres.

Conclusion :

- Glande thyroïde eutrophique.
- Microkyste droit non classable en EU-TIRADS.
- Absence d'adénopathie cervicale de taille significative.

*Confraternellement
DR. ELOUARDI ZINEB*

I.S

