

RECOMMANDATIONS IMPORTANTES A LIRE POUR ACTIVER LES REMBOURSEMENTS ET EVITER LES REJETS

Conditions générales :

- Le cadre réservé à l'adhérent doit être dûment renseigné.
- Le cadre réservé au médecin doit être renseigné par le praticien lui-même notamment la nature de la maladie.
- La validité de la feuille de soins est limitée à 3 mois à compter de la première consultation.
- L'entente préalable est exigée pour toute hospitalisation médicale, chirurgicale, soins dentaires spéciaux, extractions multiples, parodontie orthodontie, prothèses dentaires, prothèses auditives ou orthopédiques ainsi que pour tous les actes effectués en série.
- En cas d'accident, une déclaration précisant les causes et circonstances de l'accident est à joindre à la feuille de soins.

Pharmacie :

- Les vignettes des médicaments doivent être obligatoirement jointes aux ordonnances.
- Pour les médicaments sans vignettes une facture de la pharmacie doit être jointe.

Radiologie et Biologie :

- La facture ainsi qu'une copie des résultats des analyses ou du compte rendu (sous pli confidentiel) doivent être jointes à l'ordonnance médicale pour toute demande de remboursement.
- Un pli confidentiel du médecin prescripteur des analyses ou radios peut être demandé par le médecin conseil de la mutuelle.

Optique :

- L'ordonnance du médecin prescripteur et la facture de l'opticien sont à joindre à la feuille de soins.

Rééducation :

- L'entente préalable renseignée par le médecin prescripteur est exigée avant le début des séances de rééducations.
- Pour le remboursement, la facture et le calendrier des séances effectuées sont à joindre à la feuille de soins.

Dentaire :

- En cas de prothèses ou de traitement canalaires, l'accord préalable renseigné sur la feuille de soins est obligatoire avant le début de traitement.
- La facture doit être jointe à la feuille de soins pour toute demande de remboursement.
- La radio-après soins est obligatoire en cas de prothèses ou de traitement canalaires.

Maladie et Affection Longue Durée ALD et ALC :

- La déclaration de maladie chronique doit être renseignée par le médecin prescripteur et renouvelée tous les 6 mois.

Adresses Mails utiles

- Réclamation : contact@mupras.com
 Prise en charge : pec@mupras.com
 Adhésion et changement de statut : adhesion@mupras.com

La MUPRAS garantit le respect de la loi n° 09-08 relative à la protection des personnes physiques à l'égard du traitement des données à caractère personnel.

Maladie

Dentaire

Optique

Cadre réservé à l'adhérent (e)

Matricule : 9893

Société : RAM

Actif

Pensionné(e)

Autre :

Nom & Prénom : OLFI

HICHAM

Date de naissance :

01 MAI 1971

Adresse :

LOT EL KHEIR N° 15 TARGA MARRAKECH

Tél. : 0661187991

Total des frais engagés : Dhs

Cadre réservé au Médecin

Cachet du médecin :



Date de consultation :

25/06/2022

Nom et prénom du malade :

OLFİ HİCHAM

Age: 51 ans

Lien de parenté :

Lui-même

Conjoint

Enfant

Nature de la maladie :



En cas d'accident préciser les causes et circonstances :

Dans le cas où la maladie aurait un caractère confidentiel, communiquer les renseignements sous pli confidentiel à l'attention du médecin conseil de la Mutuelle.

J'atteste sur l'honneur l'exactitude des renseignements portés sur la présente déclaration. Je déclare avoir pris connaissance de la clause relative à la protection des données personnelles.

Fait à : Casablanca

Le : 25/06/2022

Signature de l'adhérent(e) :



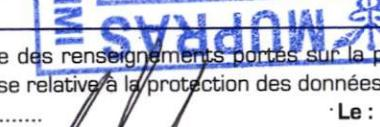

RELEVE DES FRAIS ET HONORAIRES

Dates des Actes	Natures des Actes	Nombre et Coefficient	Montant détaillé des Honoraires	Cachet et signature du Médecin attestant le Paiement des Actes
25/06/22	CS.	8	Dr. Rachid BELKABIR Medecine Générale Bab Boukkala, App. N°7, 2ème Etage Bloc C Rés. Bab Boukkala, App. N°7, 2ème Etage Bloc C Av. My Modelah - Marrakech Tél.: 05 24 42 22 11	<i>Rachid BELKABIR</i>

EXECUTION DES ORDONNANCES

Cachet du Pharmacien ou du Fournisseur	Date	Montant de la Facture
<i>Pharmacie AN Doktori M. QADRI 25 Hoummam El Moudki Bab TA A N 687 Marrakech Tél: 05 24 44 52 02</i>		167,70

ANALYSES - RADIographies

Cachet et signature du Laboratoire et du Radiologue	Date	Désignation des Coefficients	Montant des Honoraires
<i>Dr. Alaa Institut de Diagnostic et de Traitement Clinique la Maraboutie, quartier TJ 05 24 39 65 80 / 06 50</i>	25/06/22	TDM thoracique	1500,00

AUXILIAIRES MEDICAUX

Cachet et signature du Praticien	Date des Soins	Nombre				Montant détaillé des Honoraires
		A M	P C	I M	I V	

RELEVE DES FRAIS ET HONORAIRES

Le praticien est prié de préciser la dent traitée, l'acte pratiqué en indiquant la nature des soins.

Important :

Veuillez joindre les radiographies en cas de prothèses ou de traitement canalaires, ainsi que le bilan de l'ODF.

SOINS DENTAIRES	Dents Traitées	Nature des Soins	Coefficient	CŒFFICIENT DES TRAVAUX MONTANTS DES SOINS DEBUT D'EXECUTION FIN D'EXECUTION CŒFFICIENT DES TRAVAUX MONTANTS DES SOINS DATE DU DEVIS DATE DE L'EXECUTION

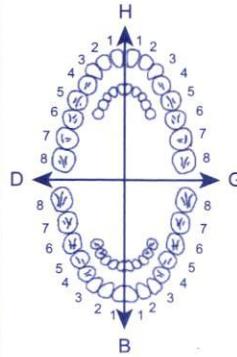

O.D.F PROTHÉSES DENTAIRES

DETERMINATION DU CŒFFICIENT MASTICATOIRE

H	25533412	21433552
D	00000000	00000000
B	00000000	00000000
G	35533411	11433553

(Création, remont, adjonction)
 Fonctionnel, Thérapeutique, nécessaire à la profession



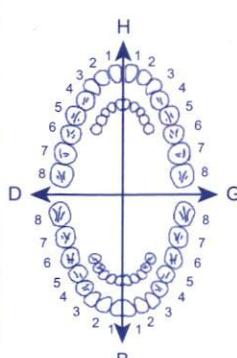

VISA ET CACHET DU PRATICIEN ATTESTANT LE DEVIS

VISA ET CACHET DU PRATICIEN ATTESTANT L'EXECUTION

Médecine Générale

D.U. Diététique Nutrition

Université Nice Sophia Antipolis

D.U. MMAA (médecine morphologique
anti-âge) Université Paris Descartes

Echographie

ECG

Marrakech, le

الطب العام

شهادة جامعية في الحمية والتغذية
جامعة نيس صوفيا أنتيوليس

شهادة جامعية في التجميل
جامعة باريس ديكارت

الفحص بالصدى الصوتي

تخطيط القلب



Ch. Olf. Rachid.

63,00 x 2

- Macomed 100 mg J.
x 10 j. pd 03 j.
112 mg J. pd 03 j.

LOT : 2897
UT. AV : 08-23
P.P.V : 63 DH 00

Cardioaspirine 100 mg/30cps
Acide acétysalicylique
P.P.V. : 27,70 DH
Bayer S.A.

Barcode
6 118001 090280

27,70

- Cardis aspinne.
100 mg J. pd 10 j.

PPV: 14DH00
PER: 05/25
LOT: L1824

114,00

Beline 1g J.
x 10 j. pd 03 j.
112,70

Barcode
6 118001 090281

- A Curolo 100
2 - 0 - 2 100 j.

Dr. Rachida BELKABIR

Médecine Générale
 D.U. Diététique Nutrition
 Université Nice Sophia Antipolis
 D.U. MMAA (médecine morphologique
 anti-âge) Université Paris Descartes
 Echographie
 ECG

الدكتورة رشيدة بل慷慨

الطب العام

شهادة جامعية في الحمية والتغذية
بجامعة نيس صوفيا أنتيوليس

شهادة جامعية في التجميل
جامعة باريس ديكارت

الفحص بالصدى الصوتي

تخطيط القلب

Marrakech, le

15/06/2022

Ms. Olati Hicham

Fait à Marrakech
 Dr. Rachida BELKABIR
 Médecin Radiologue

Imagerie diagnostique et interventionnelle
 Clinique la Marakka - Bab Doukkala
 Tél. 05 21 06 58 10 / 05 21 06 58 11

د. رشيدة بل慷慨
 الطبيب العام
 إقامة بباب دكالة، شقة 7 الطابق الثاني،
 بلووك من شارع مولاي عبد الله - مراكش
 Rés. Bab Doukkala, App. N°7, 2ème Etage Bloc C
 Av. My Abdellah - Marrakech Tél.: 05 24 42 22 11

Marrakech Le : 25/06/2022

Facture N° 5742/22

Etablie par SOUKAINA ACCEUIL Page 1/1

Identification

N° Dossier : X2F257427

N° Identifiant : 22067396/22

Nom & Prénom : OLFI HICHAM

C.I.N. :

Date Début : 25/06/2022

Date Fin : 25/06/2022

Adresse :

Traitemet : Bilan radiologique

Médecin : ALADLOUNI SANA

Prestations	Qté	Prix U.	L.C.	Coef	Montant
-------------	-----	---------	------	------	---------

IMAGERIE MEDICALE

Tdm thoracique	1	1 500,00			1 500,00
----------------	---	----------	--	--	----------

Total Rubrique : 1 500,00

PARTIE CLINIQUE :

TOTAL FACTURE	1 500,00
----------------------	-----------------

Arrêtée la présente Facture à la somme de :

Mille cinq cents Dirhams

Cachet et signature



Le 25.06.2022

TDM THORACIQUE

NOM ET PRENOM : OLFI HICHAM

MEDECIN TRAITANT :

Technique :

Examen fait sans injection de produit de contraste, avec reconstructions dans les trois plans de l'espace.

Résultats :

- Petites condensations nodulaires sous pleurales et périphériques bilatérales entourées d'un halo en verre dépoli occupant environ 4% du parenchyme pulmonaire.
- Absence d'adénomégalies médiastinales de taille significative.
- Absence d'épanchement pleuro péricardique.
- Absence de lésion osseuse suspecte.

CONCLUSION

- Condensations nodulaires sous pleurales et périphériques bilatérales entourées d'un halo en verre dépoli évoquant une pneumopathie virale Covid 19. Atteinte estimée à 4%.

Merci de votre confiance


Dr ALADLOUNI SANA
Medecin Radiologue
Imagerie diagnostique et Interventionnel
Clinique le Marrakech, quartier Masmoudi, Targa 40130
Tél : 05 24 39 65 80 / 06 50 50 00 27
IMPE : 071176465