

RECOMMANDATIONS IMPORTANTES A LIRE POUR ACTIVER LES REMBOURSEMENTS ET EVITER LES REJETS

Conditions générales :

- Le cadre réservé à l'adhérent doit être dûment renseigné.
- Le cadre réservé au médecin doit être renseigné par le praticien lui-même notamment la nature de la maladie.
- La validité de la feuille de soins est limitée à 3 mois à compter de la première consultation.
- L'entente préalable est exigée pour toute hospitalisation médicale, chirurgicale, soins dentaires spéciaux, extractions multiples, parodontie orthodontie, prothèses dentaires, prothèses auditives ou orthopédiques ainsi que pour tous les actes effectués en série.
- En cas d'accident, une déclaration précisant les causes et circonstances de l'accident est à joindre à la feuille de soins.

Pharmacie :

- Les vignettes des médicaments doivent être obligatoirement jointes aux ordonnances.
- Pour les médicaments sans vignettes une facture de la pharmacie doit être jointe.

Radiologie et Biologie :

- La facture ainsi qu'une copie des résultats des analyses ou du compte rendu (sous pli confidentiel) doivent être jointes à l'ordonnance médicale pour toute demande de remboursement.
- Un pli confidentiel du médecin prescripteur des analyses ou radios peut être demandé par le médecin conseil de la mutuelle.

Optique :

- L'ordonnance du médecin prescripteur et la facture de l'opticien sont à joindre à la feuille de soins.

Rééducation :

- L'entente préalable renseignée par le médecin prescripteur est exigée avant le début des séances de rééducations.
- Pour le remboursement, la facture et le calendrier des séances effectuées sont à joindre à la feuille de soins.

Dentaire :

- En cas de prothèses ou de traitement canalaires, l'accord préalable renseigné sur la feuille de soins est obligatoire avant le début de traitement.
- La facture doit être jointe à la feuille de soins pour toute demande de remboursement.
- La radio-après soins est obligatoire en cas de prothèses ou de traitement canalaires.

Maladie et Affection Longue Durée ALD et ALC :

- La déclaration de maladie chronique doit être renseignée par le médecin prescripteur et renouvelée tous les 6 mois.

Adresses Mails utiles

- Réclamation : contact@mupras.com
- Prise en charge : pec@mupras.com
- Adhésion et changement de statut : adhesion@mupras.com

La MUPRAS garantit le respect de la loi n° 09-08 relative à la protection des personnes physiques à l'égard du traitement des données à caractère personnel.

MUPRAS : Centre Allal Ben Abdellah - 6ème Etage Angle Rue Mohamed Fakir et Rue Allal Ben Abdellah - Quartier de l'Horloge Casablanca 20000 - Tél. : 05 22 20 45 45 (LG) - Fax : 05 22 22 78 18 - www.mupras.com



Déclaration de Maladie
M22- 0005880

Maladie Dentaire Optique Autres

Cadre réservé à l'adhérent (e)

Matricule : 457 Société : RAA 130334
 Actif Pensionné(e) Autre :
 Nom & Prénom : Rouissi Tahra
 Date de naissance : 01/01/1951
 Adresse : 10 Allée d'Andromède, Tontenville
 Tél. : 0637926793 Total des frais engagés : 2700 Dhs

Cadre réservé au Médecin

Cachet du médecin : Dr. N. LATA IDRISSI TRAUMATO - ORTHOPEDISTE
 Date de consultation : 29 / 09 / 2022
 Nom et prénom du malade : ROUISSI TAHRA Age :
 Lien de parenté : Lui-même Conjoint Enfant
 Nature de la maladie : Zouache
 Affection longue durée ou chronique : ALD ALC Pathologie :
 En cas d'accident préciser les causes et circonstances :
 Dans le cas où la maladie aurait un caractère confidentiel, communiquer les renseignements sous pli confidentiel à l'attention du médecin conseil de la Mutuelle.

J'atteste sur l'honneur l'exactitude des renseignements portés sur la présente déclaration. Je déclare avoir pris connaissance de la clause relative à la protection des données personnelles.

Fait à : Casablanca Le : 20 / 09 / 2022
 Signature de l'adhérent(e) :

Autorisation CNDP N° : AA-215 / 2019



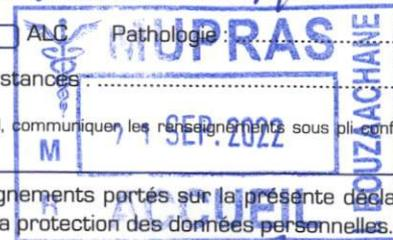

RELEVÉ DES FRAIS ET HONORAIRES

Dates des Actes	Natures des Actes	Nombre et Coefficient	Montant détaillé des Honoraires	Cachet et signature du Médecin attestant le Paiement des Actes
29/07/22		5	30000	<i>[Signature]</i>

DR. N. TRISSI
TRAUMATO - ORTHOPÉDIE
 75, Boulev. ...
 Tél. : 05 22 25 25 16
 Fax : 05 22 25 25 07

EXECUTION DES ORDONNANCES

Cachet du Pharmacien ou du Fournisseur	Date	Montant de la Facture
PHARMACIE ALALIA Dr BENCHEKROUN Driss 83, Bd Massira Al Khadra Tél 05 22 23 79 28 - Casa	29/07/2022	450,60 DH

ANALYSES - RADIOGRAPHIES

Cachet et signature du Laboratoire et du Radiologue	Date	Désignation des Coefficients	Montant des Honoraires
<i>[Signature]</i>	30/08/22	Biogramme Stœdiagnostique Bioguide FHP Dr 30	800,00 650,00 500

AUXILIAIRES MEDICAUX

Cachet et signature du Praticien	Date des Soins	Nombre				Montant détaillé des Honoraires
		AM	PC	IM	IV	

RELEVÉ DES FRAIS ET HONORAIRES

Le praticien est prié de préciser la dent traitée, l'acte pratiqué en indiquant la nature des soins.

Important :
 Veuillez joindre les radiographies en cas de prothèses ou de traitement canaux, ainsi que le bilan de l'ODF.

SOINS DENTAIRES	Dents Traitées	Nature des Soins	Coefficient	
				COEFFICIENT DES TRAVAUX <input type="text"/>
				MONTANTS DES SOINS <input type="text"/>
				DEBUT D'EXECUTION <input type="text"/>
				FIN D'EXECUTION <input type="text"/>

O.D.F PROTHESES DENTAIRES	DETERMINATION DU COEFFICIENT MASTICATOIRE																						
	<table border="1"> <tr> <td>H</td> <td></td> <td>H</td> </tr> <tr> <td>25533412</td> <td>21433552</td> <td></td> </tr> <tr> <td>00000000</td> <td>00000000</td> <td></td> </tr> <tr> <td>D</td> <td></td> <td>G</td> </tr> <tr> <td>00000000</td> <td>00000000</td> <td></td> </tr> <tr> <td>35533411</td> <td>11433553</td> <td></td> </tr> <tr> <td></td> <td>B</td> <td></td> </tr> </table>	H		H	25533412	21433552		00000000	00000000		D		G	00000000	00000000		35533411	11433553			B		COEFFICIENT DES TRAVAUX <input type="text"/>
	H		H																				
	25533412	21433552																					
	00000000	00000000																					
	D		G																				
	00000000	00000000																					
	35533411	11433553																					
		B																					
		[Création, remont, adjonction] Fonctionnel, Thérapeutique, nécessaire à la profession	MONTANTS DES SOINS <input type="text"/>																				
			DATE DU DEVIS <input type="text"/>																				
		DATE DE L'EXECUTION <input type="text"/>																					

VISA ET CACHET DU PRATICIEN ATTESTANT LE DEVIS

VISA ET CACHET DU PRATICIEN ATTESTANT L'EXECUTION

Dr. N. LATIF - IDRISSE

الدكتور لطيف الادريسي نور الدين

Chirurgien Orthopédiste

جراحة العظام و المفاصل

Diplômé de la Faculté de Médecine de Nantes France
Ancien Chef de Clinic & Assistant au CHU de Nantes
Ancien Praticien Hospitalier des Hôpitaux de Nantes
Chirurgie Traumatologique et Orthopédie Adulte et Pédiatrique
Membre de la Société Française de Chirurgie
Traumato-orthopédique

خريج كلية الطب بنات
رئيس قسم و جراح بمستشفيات نان
عضو بالهيئة الفرنسية لجراحة العظام و المفاصل

Casablanca, le 27/07/2016

Mr.(Mme) : ROUHA EL KHADRA : السيد (ة)

321,40

①

Ditab

14 x 22

266,60 DH

PHARMACIE AL ALIA
Dr. BENCHEKROUN Elise
83, Bd Massira Al Khadra
Tél 05 22 25 19 28 - Casa

16,60

①

glapran

2 x 22

123,60

①

inexel

40 x 30

94,00

①

Dybb flex

14 x 22

①

Relastin 200

①

Relastin 200

①

prostene

Épouse

Rouissi TAHNA

Rouissi Mehamed M. 451

GÉLUPRANE® 500 mg
Paracétamol

PPV 16DH60
PER 12/24
LOT K3473-1

INFLAX

Lot : BLY74 **GEL**
Exp : 12/2024
PVC : 184,00

SYNTHEMEDIC

22 rue soubeir bnou al souam roches
noires casablanca

INEXIUM

40 mg Cpr OR
Boîte 14

641NSMP/21NRQ P.P.V. : 123,60 DH
6 118001 02067



Distribué par MSD Maroc
AMM 74/19 DMP/21/NRQ
P.P.V. : 56,60 DH

MYDORLEX® 150 mg

Tropénone HCl
30 Comprimés pelliculés



6 118001 260850

GTIN: 06118001260850
LOT: 3937
MFG: 02 2022
EXP.: 02 2025
PPV: 94dhs00



6 118001 150137 >

**1 seringue
pré-remplie de 1 ml**

Diprostène®

suspension injectable en seringue pré-remplie

Dr. N. LATIF - IDRISSE

Chirurgien Orthopédiste

Diplômé de la Faculté de Médecine de Nantes France
Ancien Chef de Clinique & Assistant au CHU de Nantes
Ancien Praticien Hospitalier des Hôpitaux de Nantes
Chirurgie Traumatologique et Orthopédie Adulte et Pédiatrique
Membre de la Société Française de Chirurgie
Traumato-orthopédique

الدكتور لطيف الادريسي نور الدين

جراحة العظام و المفاصل

خريج كلية الطب بنانت

رئيس قسم و جراح بمستشفيات نانت

عضو بالهيئة الفرنسية لجراحة العظام و المفاصل

بِسْمِ اللَّهِ

Casablanca, le

Mr.(Mme) :

..... السيد (ة)

184100

①

Inflam. pl

التهاب

Dr. N. LATIF IDRISSE
TRAUMATO - ORTHOPEDISTE
75, Boulevard Al Khadra
Tél. : 05 22 25 25 16
Fax : 05 22 25 25 07

Dr. N. LATIF - IDRISSE

الدكتور لطيف الادريسي نور الدين

Chirurgien Orthopédiste

جراحة العظام و المفاصل

Diplômé de la Faculté de Médecine de Nantes France
Ancien Chef de Clinique & Assistant au CHU de Nantes
Ancien Praticien Hospitalier des Hôpitaux de Nantes
Chirurgie Traumatologique et Orthopédie Adulte et Pédiatrique
Membre de la Société Française de Chirurgie
Traumato-orthopédique

خريج كلية الطب بنانت
رئيس قسم و جراح بمستشفيات نانت
عضو بالهيئة الفرنسية لجراحة العظام و المفاصل

بِسْمِ اللَّهِ

Casablanca, le 29/07/2011

Mr.(Mme) : Rouissah Fatma السيد (ة)

① La zez A D + D

Handwritten notes and initials.

② Shew DR

③ Mouto esser

④ Fatma Fatma

CABINET DE RADIOLOGIE DERB CHALEE
Dr. HANBOUINE Mustapha
Angle Bd. Anceval et Bd. Abdelmoumen
Tél: 05 22 88 01 25 - INPE:091072579

DR. N. LATIF IDRISSE
TRAUMATO-ORTHOPÉDISTE
75, Boulevard Massira Al Khadra
Tél. : 05 22 25 23 25 / 05 22 25 39 25 / 05 22 25 25 16 / Fax : 05 22 25 25 07

الفحص بالأشعة درب غلف

RADIOLOGIE DERB GHALLEF

Angle Bd Anoual et Abdelmoumen

DOCTEUR HAMDOUNE Mustapha

Spécialiste en RADIOLOGIE
Lauréat de la Faculté de Médecine de Paris
Diplômé en IMAGERIE des SEINS ,ORL et Maxillo-faciale
Ancien Praticien Hospitalier des hôpitaux de France



Professeur EL ABBASSI SKALLI Aziza

Specialiste en RADIOLOGIE
EX Professeur en Radiologie au CHU
et la Faculté de Médecine Casablanca
Diplômée en IMAGERIE de la FEMME de la F.M.P.
Ancien Praticien des hôpitaux de France

- SCANNER MULTIBARRETTES 3D (32 COUPES) • ANGIOSCANNER • COLOSCOPIE VIRTUELLE • IMAGERIE DE LA FEMME
- MAMMOGRAPHIE NUMERIQUE • OSTEO-DENSITOMETRIE • RADIOLOGIE • PANORAMIQUE DENTAIRE NUMERIQUE • CONE BEAM
- DENTASCANNER • TELERADIO A 4m • ECHOGRAPHIE 3D4D • DOPPLER COULEUR • PONCTION BIOPSIE GUIDEE • IRM

Casablanca, le 31/08/2022

FACTURE : 04372/2022

NOM ET PRENOM : ROUISSI TAHRA

TYPE EXAMEN :
RX GENOU DROIT F+P+SCHUSS+DFP30° : 500.00
OSTEO-DENSITOMETRIE : 650.00
RX PANGONOGRAMME : 800.00

MONTANT : 1950 DH

MILLE NEUF CENT CINQUANTE DH



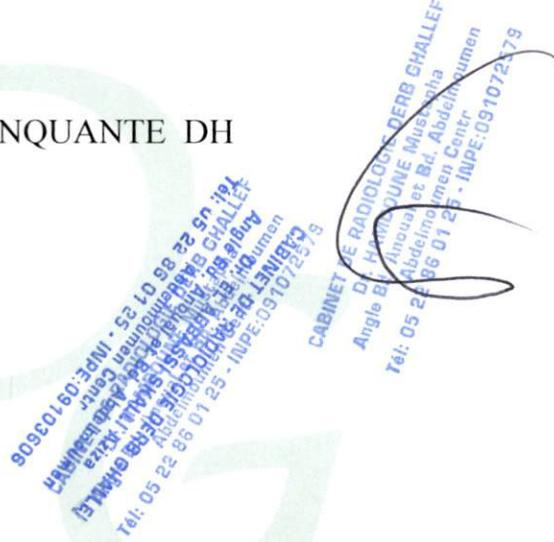

المحمول : 06 61 20 33 31 - GSM : الهاتف : 0522.86.01.25 / 86.10.68 - Tél. :

ملتقى شارع أنوال وعبد المومن - الطابق السفلي - إقامة عبد المومن سنتر - بجانب إل سي وايكيني - الدار البيضاء

Angle Bd. Anoual et Bd. Abdelmoumen, rez-de-chaussée, Résd. Abdelmoumen Center, à côté de LC Waikiki - Casablanca

Fax : 0522.86.59.45 - Email : radiologiederbghallef@gmail.com - I.C.E. : 001850004000042

IF : 20729789 - RC : 367455 - TAX PRO : 34705167 - N° AFFL : 5307782

الفحص بالأشعة درب غلف

RADIOLOGIE DERB GHALLEF

Angle Bd Anoual et Abdelmoumen

DOCTEUR HAMDOUNE Mustapha

Spécialiste en RADIOLOGIE
Lauréat de la Faculté de Médecine de Paris
Diplômé en IMAGERIE des SEINS ,ORL et Maxillo-faciale
Ancien Praticien Hospitalier des hôpitaux de France



Professeur EL ABBASSI SKALLI Aziza

Specialiste en RADIOLOGIE
EX Professeur en Radiologie au CHU
et la Faculté de Médecine Casablanca
Diplômée en IMAGERIE de la FEMME de la F.M.P.
Ancien Praticien des hôpitaux de France

- SCANNER MULTIBARRETTES 3D (32 COUPES) • ANGIOSCANNER • COLOSCOPIE VIRTUELLE • IMAGERIE DE LA FEMME
- MAMMOGRAPHIE NUMERIQUE • OSTEO-DENSITOMETRIE • RADIOLOGIE • PANORAMIQUE DENTAIRE NUMERIQUE • CONE BEAM
- DENTASCANNER • TELERADIO A 4m • ECHOGRAPHIE 3D4D • DOPPLER COULEUR • PONCTION BIOPSIE GUIDEE • IRM

Casablanca , le 31/08/2022

PATIENT : ROUISSI TAHRA
MEDECIN TRAITANT : DR LATIF-IDRISSI NOUREDDINE
EXAMEN(S) REALISE(S) : RX PANGONOGRAMME

Pour les images, utilisez le lien : <http://105.155.253.124:8088/visionpacs/>
Login : 83916 Mot de Passe : 29091

RESULTAT :

Genu varum gauche avec angle de déviation angulaire globale mesuré à 3° et angle de déviation angulaire corrigée estimé à 6°.

Genu varum droit avec angle de déviation angulaire globale mesuré à 8° et angle de déviation angulaire corrigée estimé à 11°.

Mensuration des membres :

	Fémur	Tibia	Total
Membre droit	406,2mm	329,7mm	735.9 mm
Membre gauche	410.2mm	329.9 mm	740,1mm

En faveur d'une discrète inégalité des membres inférieurs aux dépens du fémur droit.
Bascule du bassin à droite vers le bas de l'ordre de 5 mm.

Confraternellement
DR HAMDOUNE

CABINET DE RADIOLOGIE DERB GHALLEF
Dr. HAMDOUNE Mustapha
Angle Bd Anoual et Bd. Abdelmoumen Center
Tél: 05 22 86 01 25 - N°PE: 091072579

Tél. : 0522.86.01.25 / 86.10.68 : الهاتف - GSM : 06 61 20 33 31 : المحمول

ملتقى شارع أنوال وعبد المومن - الطابق السفلي - إقامة عبد المومن سنتر - بجانب إل سي وايكوي - الدار البيضاء
Angle Bd. Anoual et Bd. Abdelmoumen, rez-de-chaussée, Résd. Abdelmoumen Center, à côté de LC Waikiki - Casablanca

Fax : 0522.86.59.45 - Email : radiologiederbghallef@gmail.com - I.C.E.: 001850004000042

IF : 20729789 - RC : 367455 - TAX PRO : 34705167 - N° AFFL : 5307782

الفحص بالأشعة درب غلف

RADIOLOGIE DERB GHALLEF

Angle Bd Anoual et Abdelmoumen

DOCTEUR HAMDOUNE Mustapha

Spécialiste en RADIOLOGIE
Lauréat de la Faculté de Médecine de Paris
Diplômé en IMAGERIE des SEINS ,ORL et Maxillo-faciale
Ancien Praticien Hospitalier des hôpitaux de France



Professeur EL ABBASSI SKALLI Aziza

Specialiste en RADIOLOGIE
EX Professeur en Radiologie au CHU
et la Faculté de Médecine Casablanca
Diplômée en IMAGERIE de la FEMME de la F.M.P.
Ancien Praticien des hôpitaux de France

- SCANNER MULTIBARRETTES 3D (32 COUPES) • ANGIOSCANNER • COLOSCOPIE VIRTUELLE • IMAGERIE DE LA FEMME
- MAMMOGRAPHIE NUMERIQUE • OSTEODENSITOMETRIE • RADIOLOGIE • PANORAMIQUE DENTAIRE NUMERIQUE • CONE BEAM
- DENTASCANNER • TELERADIO A 4m • ECHOGRAPHIE 3D4D • DOPPLER COULEUR • PONCTION BIOPSIE GUIDEE • IRM

Casablanca , le 31/08/2022

PATIENT : ROUISSI TAHRA
MEDECIN TRAITANT : DR LATIF-IDRISSI NOUREDDINE
EXAMEN(S) REALISE(S) : **OSTEODENSITOMETRIE**

Pour les images, utilisez le lien : <http://105.155.253.124:8088/visionpacs/>

Login : 83915 Mot de Passe : 29091

TECHNIQUES :

Examen réalisé avec un Ostéodensitometre marque HOLOGIC Horizon Wi installé en 2021

RESULTAT :

L'exploration a été réalisée au niveau de trois sites, au niveau lombaire, au niveau du col fémoral et au niveau du radius.

Les scores obtenus sont en faveur d'une ostéoporose marquée au niveau du radius et au niveau lombaire.

Trois fiches avec le tableau de mesure sont jointes.

Un contrôle régulier est recommandé

Confraternellement
DR HAMDOUNE

CABINET DE RADIOLOGIE DERB GHALLEF
Dr. Hamdoune Mustapha
Angle Bd Anoual et Bd. Abdelmoumen
Tél: 05 22 46 01 25 - Fax: 05 22 46 01 25 - GSM: 09 10 72 57 8

Tél. : 0522.86.01.25 / 86.10.68 : الهاتف : GSM : 06 61 20 33 31 : المحمول

ملتقى شارع أنوال وعبد المومن - الطابق السفلي - إقامة عبد المومن سنتر - بجانب إل سي وايكيني - الدار البيضاء

Angle Bd. Anoual et Bd. Abdelmoumen, rez-de-chaussée, Résd. Abdelmoumen Center, à côté de LC Waikiki - Casablanca

Fax : 0522.86.59.45 - Email : radiologiederbghallef@gmail.com - I.C.E.: 001850004000042

IF : 20729789 - RC : 367455 - TAX PRO : 34705167 - N° AFFL : 5307782

الفحص بالأشعة درب غلف

RADIOLOGIE DERB GHALLEF

Angle Bd Anoual et Abdelmoumen

DOCTEUR HAMDOUNE Mustapha

Spécialiste en RADIOLOGIE
Lauréat de la Faculté de Médecine de Paris
Diplômé en IMAGERIE des SEINS ,ORL et Maxillo-faciale
Ancien Praticien Hospitalier des hôpitaux de France



Professeur EL ABBASSI SKALLI Aziza

Specialiste en RADIOLOGIE
EX Professeur en Radiologie au CHU
et la Faculté de Médecine Casablanca
Diplômée en IMAGERIE de la FEMME de la F.M.P.
Ancien Praticien des hôpitaux de France

- SCANNER MULTIBARRETTES 3D (32 COUPES) • ANGIOSCANNER • COLOSCOPIE VIRTUELLE • IMAGERIE DE LA FEMME
- MAMMOGRAPHIE NUMERIQUE • OSTEODENSITOMETRIE • RADIOLOGIE • PANORAMIQUE DENTAIRE NUMERIQUE • CONE BEAM
- DENTASCANNER • TELERADIO A 4m • ECHOGRAPHIE 3D4D • DOPPLER COULEUR • PONCTION BIOPSIE GUIDEE • IRM

Casablanca , le 31/08/2022

PATIENT : ROUISSI TAHRA
MEDECIN TRAITANT : DR LATIF-IDRISSI NOUREDDINE
EXAMEN(S) REALISE(S) : **RX GENOU DROIT F+P+SCHUSS+DFP30°**

Pour les images, utilisez le lien : <http://105.155.253.124:8088/visionpacs/>
Login : 83914 Mot de Passe : 29091

RESULTAT :

La trame osseuse est normale et sans signe d'érosion corticale.

Les segments osseux sont de morphologie normale.

Important Pincement bilatéral isolé de l'interligne articulaire fémoro-tibiale sur le versant médial témoignant d'un gonarthrose fémoro tibiale

Pas de signe en faveur d'ostéochondrite condylienne.

Pas de corps étranger inter-condylien.

Rotule en place.

Becs ostéophytiques rotuliens témoignant d'une gonarthrose fémoro patellaire débutante.

Confraternellement
DR HAMDOUNE

CABINET D'IMAGERIE RADIOLOGIE DERB GHALLEF
Dr: HAMDOUNE Mustapha
Angle Bd Anoual et Bd Abdelmoumen
Tél: 05 22 86 07 99 - Impt: 091072579

Tél. : 0522.86.01.25 / 86.10.68 : الهاتف - GSM : 06 61 20 33 31 : المحمول

ملتقى شارع أنوال وعبد المومن - الطابق السفلي - إقامة عبد المومن سنتر - بجانب إل سي وايكوي - الدار البيضاء

Angle Bd. Anoual et Bd. Abdelmoumen, rez-de-chaussée, Résd. Abdelmoumen Center, à côté de LC Waikiki - Casablanca

Fax : 0522.86.59.45 - Email : radiologiederbghallef@gmail.com - I.C.E.: 001850004000042

IF : 20729789 - RC : 367455 - TAX PRO : 34705167 - N° AFFL : 5307782