

# RECOMMANDATIONS IMPORTANTES A LIRE POUR ACTIVER LES REMBOURSEMENTS ET EVITER LES REJETS

## Conditions générales :

- Le cadre réservé à l'adhérent doit être dûment renseigné.
- Le cadre réservé au médecin doit être renseigné par le praticien lui-même notamment la nature de la maladie.
- La validité de la feuille de soins est limitée à 3 mois à compter de la première consultation.
- L'entente préalable est exigée pour toute hospitalisation médicale, chirurgicale, soins dentaires spéciaux, extractions multiples, parodontie orthodontie, prothèses dentaires, prothèses auditives ou orthopédiques ainsi que pour tous les actes effectués en série.
- En cas d'accident, une déclaration précisant les causes et circonstances de l'accident est à joindre à la feuille de soins.

## Pharmacie :

- Les vignettes des médicaments doivent être obligatoirement jointes aux ordonnances.
- Pour les médicaments sans vignettes une facture de la pharmacie doit être jointe.

## Radiologie et Biologie :

- La facture ainsi qu'une copie des résultats des analyses ou du compte rendu (sous pli confidentiel) doivent être jointes à l'ordonnance médicale pour toute demande de remboursement.
- Un pli confidentiel du médecin prescripteur des analyses ou radios peut être demandé par le médecin conseil de la mutuelle.

## Optique :

- L'ordonnance du médecin prescripteur et la facture de l'opticien sont à joindre à la feuille de soins.

## Rééducation :

- L'entente préalable renseignée par le médecin prescripteur est exigée avant le début des séances de rééducations.
- Pour le remboursement, la facture et le calendrier des séances effectuées sont à joindre à la feuille de soins.

## Dentaire :

- En cas de prothèses ou de traitement canalaires, l'accord préalable renseigné sur la feuille de soins est obligatoire avant le début de traitement.
- La facture doit être jointe à la feuille de soins pour toute demande de remboursement.
- La radio-après soins est obligatoire en cas de prothèses ou de traitement canalaires.

## Maladie et Affection Longue Durée ALD et ALC :

- La déclaration de maladie chronique doit être renseignée par le médecin prescripteur et renouvelée tous les 6 mois.



## Déclaration de Maladie

M22- 0018269

☐ Maladie ☐ Dentaire ☐ Optique ☐ Autres

### Cadre réservé à l'adhérent (e)

Matricule : 2765 Société : RAN  
☐ Actif ☒ Pensionné(e) ☐ Autre :  
Nom & Prénom : SOUSSEI Bahia  
Date de naissance : 1947  
Adresse : Avenue Duss Space Rue Bouizabane  
Lotus H'zoukat Villa N°8 casa  
Tél. : 0661370625 Total des frais engagés : 1295,70 Dhs

### Cadre réservé au Médecin

Cachet du médecin :

Date de consultation : 15 SEP. 2022  
Nom et prénom du malade : M. Soussi BAHIJIA Age : 1967  
Lien de parenté : ☒ Lui-même ☐ Conjoint ☐ Enfant  
Nature de la maladie : Diabète 2e type Abdominal  
Affection longue durée ou chronique : ☐ ALD ☐ ALC Pathologie :  
En cas d'accident préciser les causes et circonstances :  
Dans le cas où la maladie aurait un caractère confidentiel, communiquer les renseignements sous pli confidentiel à l'attention du médecin conseil de la Mutuelle.

J'atteste sur l'honneur l'exactitude des renseignements portés sur la présente déclaration. Je déclare avoir pris connaissance de la clause relative à la protection des données personnelles.

Fait à : Casa Blanca

Signature de l'adhérent(e) :

Le : 15/09/2022

Autorisation CNDP N° : A-A-215 / 2019

## Adresses Mails utiles

- Réclamation : contact@mupras.com
- Prise en charge : pec@mupras.com
- Adhésion et changement de statut : adhesion@mupras.com

La MUPRAS garantit le respect de la loi n° 09-08 relative à la protection des personnes physiques à l'égard du traitement des données à caractère personnel.

MUPRAS : Centre Allal Ben Abdellah - 6ème Etage Angle Rue Mohamed Fakir et Rue Allal Ben Abdellah - Quartier de l'Horloge  
Casablanca 20000 - Tél. : 05 22 20 45 45 (LG) - Fax : 05 22 22 78 18 - www.mupras.com



# RELEVÉ DES FRAIS ET HONORAIRES

Dates des Actes	Natures des Actes	Nombre et Coefficient	Montant détaillé des Honoraires	Cachet et signature du Médecin
1-5 SEP. 2022			300,00	<b>Dr. BENKIRANE MED JALIL</b> HEPATO GASTRO ENTEROLOGUE 13, BD. AIN TAOUJATE - CASA
1-5 SEP. 2022			400,00	

# EXECUTION DES ORDONNANCES

Cachet du Pharmacien ou du Fournisseur Date Montant de la Facture

PHARMACIE EDEN ROCK  
Dr. HANOU HABOUCHE  
60 Avenue Tanan & Bd La Corniche  
CASA BLANCA - Tél. : 05 22 36 35 64  
11/09/22 595,70

# ANALYSES - RADIOGRAPHIES

Cachet et signature du Laboratoire et du Radiologue Date Désignation des Coefficients Montant des Honoraires

# AUXILIAIRES MEDICAUX

Cachet et signature du Praticien Date des Soins Nombre Montant détaillé des Honoraires

AM PC IM IV

# RELEVÉ DES FRAIS ET HONORAIRES

Le praticien est prié de préciser la dent traitée, l'acte pratiqué en indiquant la nature des soins.

Important :

Veillez joindre les radiographies en cas de prothèses ou de traitement canaux, ainsi que le bilan de l'ODF.

# SOINS DENTAIRES

Dents Traitées Nature des Soins Coefficient

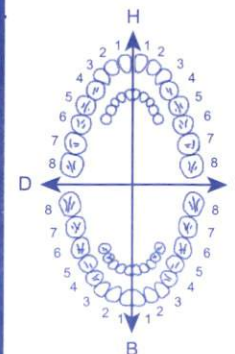

CCEFFICIENT DES TRAVAUX

MONTANTS DES SOINS

DEBUT D'EXECUTION

FIN D'EXECUTION

# O.D.F PROTHESES DENTAIRES

# DETERMINATION DU CCEFFICIENT MASTICATOIRE

H  
25533412 21433552  
00000000 00000000  
D G  
00000000 00000000  
35533411 11433553  
B

CCEFFICIENT DES TRAVAUX

MONTANTS DES SOINS

DATE DU DEVIS

DATE DE L'EXECUTION

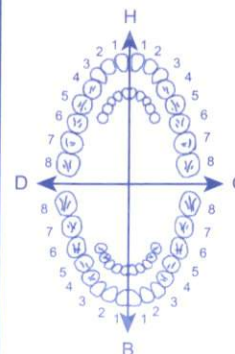

[Création, remont, adjonction]  
Fonctionnel, Thérapeutique, nécessaire à la profession

VISA ET CACHET DU PRATICIEN ATTESTANT LE DEVIS

VISA ET CACHET DU PRATICIEN ATTESTANT L'EXECUTION

Spécialiste en Hépatro Gastro Entérologie  
Diplômé de la faculté de médecine de Paris

Ancien attaché au CHU Bicha (Paris) et à L'hôpital de Poissy

Diplômé en endoscopie digestive et interventionnelle

Diplômé en échographie digestive

Diplômé en nutrition

Membre de la Société Française d'Hépatro Gastro Entérologie

اختصاصي في أمراض الكبد والجهاز الهضمي والباوئر

مجاز بكلية الطب بباريس

ملحق سابق بمستشفيات باريس

مجاز الكشف بالمنظار

مجاز الكشف بالتلفزة

مجاز في وقاية وعلاج أمراض التغذية

عضو الجمعية الفرنسية للجهاز الهضمي والتهاب الكبد

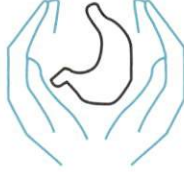

Casablanca, le : .....15/09/2022.....

**MME SOUSSI BAHJA**

144.02  
7800  
404-23  
8950  
2100  
595.70  
• **Ezium 20 mg**

1 Gélule, matin, avant repas, soir, après repas, pendant 14 jours  
puis 1 Gélule, soir, après repas, pendant 14 jours

• **Carboline**

2 Comprimé, pendant 15 jours

• **Meteospasmyl**

1 Capsule, matin midi et soir, avant repas, pendant 15 jours

• **Neobiline**

1 ampoule, après repas, le midi

• **Librax 5 mg / 2,5 mg**

1 Comprimé, Le soir au coucher, pendant 15 jours

Dr. BENKIRANE MED JALIL  
HEPATO GASTRO ENTEROLOGUE  
13, BD. AIN TAOUJATE - CASA

PHARMACIE EDEN ROCH  
Dr. HANAN HABOUCHE  
60, Avenue Tantan & Bd La Corniche  
CASABLANCA - Tél. : 05 22 36 35 30

13, Bd Ain Taoujtate (en face clinique Badr) Rés Iliass Appt N°3, 2<sup>ème</sup> Étage - Quartier Bourgogne

Casablanca - Anfa - Tél : 05 22 27 03 53

13 شارع عين ثوجطات مقابل مصحة بدر إقامة إلياس، شقة رقم 3 الطابق الثاني - حي بوركون

الدار البيضاء - أنفا - الهاتف 05 22 27 03 53

E-mail: faxcabinetbenkirane@gmail.com

PPV: 144DH50  
PER: 09/23  
LOT: K3637-3

PPV: 144DH50  
PER: 09/23  
LOT: K3637-3

CARBOLINE CP 30

PPC: 75,00 DH

Ut Av : 01-2025	Lot : D008 P
--------------------	-----------------

IPHADERM

**METEOSPASMYL® B 20 caps molles**

Alvérine citrate 60 mg / Siméticone 300 mg

P.P.V. : 40,40 DH

Distribué par COOPER PHARMA  
41, rue Mohamed Diouri - Casablanca



6 118881 188293

**METEOSPASMYL® B 20 caps molles**

Alvérine citrate 60 mg / Siméticone 300 mg

P.P.V. : 40,40 DH

Distribué par COOPER PHARMA  
41, rue Mohamed Diouri - Casablanca



6 118881 188293

**METEOSPASMYL® B 20 caps molles**

Alvérine citrate 60 mg / Siméticone 300 mg

P.P.V. : 40,40 DH

Distribué par COOPER PHARMA  
41, rue Mohamed Diouri - Casablanca



6 118881 188293

Lot:  
À consommer de  
préférence avant le:

PPC: 89,50 DH

OT:22047 PER:04/2025  
PPV:21.00 DH



# Docteur M.J BENKIRANE

Spécialiste en Hépatogastroentérologie

Diplôme de la faculté de médecine de Paris

Ancien attaché au CHU Bicha (Paris) et à l'hôpital de Poissy

Diplôme en endoscopie digestive et interventionnelle

Diplôme en échographie digestive

Diplôme en nutrition

Membre de la société Française d'hépatogastro-entérologie

الدكتور محمد جليل بنكيران

اختصاصي في أمراض الكبد والجهاز الهضمي والبنكرياس

مجاز بكلية الطب بباريس

ملحق سابق بمستشفيات باريس

مجاز الكشف بالمنظار

مجاز الكشف بالتلفزة

مجاز في وقاية وعلاج أمراض التغذية

عضو الجمعية الفرنسية للجهاز الهضمي والتهاب الكبد

15/09/2022

Casablanca, le : .....

Note d'honoraires

J'ai l'honneur de présenter mes meilleures salutations à

Mme SOUSSI BAHJA

Et vous adresse selon l'usage, ma note d'honoraires

ECHOGRAPHIE ABDOMINALE : 400,00 DH

Arrêtée la présente facture à la somme de quatre cent dirhams (400,00 DH)

SIGNATURE

Dr. BENKIRANE M.J. ALIL  
HEPATO GASTRO ENTEROLOGUE  
13, Bd AIN TAOUJTATE - CASA

13, Bd Ain Taoujtate ( en face clinique Badr) Rés Iliass Appt N°3, 2<sup>ème</sup> Étage - Quartier Bourgogne

Casablanca - Anfa - Tél : 05 22 27 03 53

13 شارع عين ثوجطات مقابل مصحة بدر إقامة إلياس، شقة رقم 3 الطابق الثاني - حي بوركون

الدار البيضاء - أنفا - الهاتف 05 22 27 03 53

## ECHOGRAPHIE ABDOMINALE

Casablanca le : 15/09/2022

Nom et Prénom : **MME SOUSSI BAHJA**

**Appareil : Mindray DC-N3**

**Motif de l'examen : douleur épigastrique, abdominale**

Les différents plans de coupes échographiques montrent un foie de dimensions normales et de contours réguliers. Le parenchyme hépatique est d'écho structure normale, homogène.

Il n'y a pas d'anomalie de trajet ni des vaisseaux sous et sus hépatiques

La vésicule biliaire est en position banale, paroi est fine son contenu est anéchogène sans image lithiasique.

Les voies biliaires intra-hépatiques ne sont pas dilatées. La voie biliaire principale est de calibre normal.

L'exploration du pancréas est normale.

La rate est sans particularité. Le Péritoine est sec

Les reins droit et gauche sont en position anatomique, de dimensions normales, de contours réguliers et d'organisation écho-structurale sans particularité,

Il n'y a pas de dilatation pyélo - calicelle ou urétérale. Le parenchyme est d'épaisseur normale. La différenciation parenchymo - centrale est bien visible

### CONCLUSION

**Aérocolie importante.**

L'examen échographique de ce jour ne visualise aucune anomalie hépato-bilio-splénique ni rénale.

Aspect légèrement inflammatoire de la paroi gastrique.

Echographie Abdominale

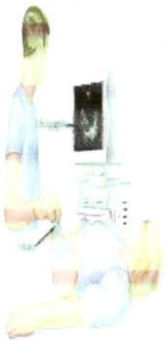

**Docteur  
M. J BENKIRANE**

Spécialiste en Hépato Gastro  
Entérologie

Diplômé de la faculté de  
médecine de paris

Ancien attaché au CHU Bicha  
(Paris) et à l'hôpital de Poissy

Diplômé en endoscopie digestive  
et interventionnelle

Diplômé en échographie digestive

Diplômé en nutrition

Membre de la société française de  
Gastro Entérologie

13, Bd Ain Taoujtate  
(en face clinique Badr)  
Rés Iliass Apt N° 3, 2<sup>ème</sup> Etage -  
Quartier Bourgogne  
Casablanca - Anfa ☎ 05 22 27 03  
53

شارع عين توجطات (مقابل مصحة بدر)  
شقة رقم 3 الطابق الثاني - إقامته الباس  
الدار البيضاء - أنفا ☎ 05 22 27 03 53

E-mail :

faxcabinetbenkirane@gmail

l.com

**Dr. BENKIRANE MED JALIL**  
HEPATO GASTRO ENTEROLOGUE  
13, BD. AIN TAOUJTATE - CASA