

# RECOMMANDATIONS IMPORTANTES A LIRE POUR ACTIVER LES REMBOURSEMENTS ET EVITER LES REJETS

## Conditions générales :

- Le cadre réservé à l'adhérent doit être dûment renseigné.
- Le cadre réservé au médecin doit être renseigné par le praticien lui-même notamment la nature de la maladie.
- La validité de la feuille de soins est limitée à 3 mois à compter de la première consultation.
- L'entente préalable est exigée pour toute hospitalisation médicale, chirurgicale, soins dentaires spéciaux, extractions multiples, parodontie orthodontie, prothèses dentaires, prothèses auditives ou orthopédiques ainsi que pour tous les actes effectués en série.
- En cas d'accident, une déclaration précisant les causes et circonstances de l'accident est à joindre à la feuille de soins.

## Pharmacie :

- Les vignettes des médicaments doivent être obligatoirement jointes aux ordonnances.
- Pour les médicaments sans vignettes une facture de la pharmacie doit être jointe.

## Radiologie et Biologie :

- La facture ainsi qu'une copie des résultats des analyses ou du compte rendu (sous pli confidentiel) doivent être jointes à l'ordonnance médicale pour toute demande de remboursement.
- Un pli confidentiel du médecin prescripteur des analyses ou radios peut être demandé par le médecin conseil de la mutuelle.

## Optique :

- L'ordonnance du médecin prescripteur et la facture de l'opticien sont à joindre à la feuille de soins.

## Rééducation :

- L'entente préalable renseignée par le médecin prescripteur est exigée avant le début des séances de rééducations.
- Pour le remboursement, la facture et le calendrier des séances effectuées sont à joindre à la feuille de soins.

## Dentaire :

- En cas de prothèses ou de traitement canalaires, l'accord préalable renseigné sur la feuille de soins est obligatoire avant le début de traitement.
- La facture doit être jointe à la feuille de soins pour toute demande de remboursement.
- La radio-après soins est obligatoire en cas de prothèses ou de traitement canalaires.

## Maladie et Affection Longue Durée ALD et ALC :

- La déclaration de maladie chronique doit être renseignée par le médecin prescripteur et renouvelée tous les 6 mois.

## Adresses Mails utiles

- O Réclamation : contact@mupras.com
- O Prise en charge : pec@mupras.com
- O Adhésion et changement de statut : adhesion@mupras.com

La MUPRAS garantit le respect de la loi n° 09-08 relative à la protection des personnes physiques à l'égard du traitement des données à caractère personnel.

Maladie

Dentaire

Optique

Autres

## Cadre réservé à l'adhérent (e)

Matricule : 3187 Société : RAM 131017

Actif  Pensionné(e)  Autre : .....

Nom & Prénom : BENSMAIL HAMID

Date de naissance : 1-2-51

Adresse : .....

Tél. : 02 66 66 48 36 Total des frais engagés : 82 470 Dhs

## Cadre réservé au Médecin

Cachet du médecin :

DR. Ali OUDGHIRI  
Hépato-Gastro-Entérologue  
46, Bd Bir Anzarane, Maârif  
Casablanca - Tél: 05 22 25 18 18

Date de consultation : 08/09/2022

Nom et prénom du malade : BENSMAIL Hamid Age : .....

Lien de parenté :  Lui-même  Conjoint  Enfant

Nature de la maladie : .....

Affection longue durée ou chronique :  ALD  ALC Pathologie : .....

En cas d'accident préciser les causes et circonstances : .....

Dans le cas où la maladie aurait un caractère confidentiel, communiquer les renseignements sous pli confidentiel à l'attention du médecin conseil de la Mutuelle.

J'atteste sur l'honneur l'exactitude des renseignements portés sur la présente déclaration. Je déclare avoir pris connaissance de la clause relative à la protection des données personnelles.

Fait à : 08/09/2022 Le : 08/09/2022

Signature de l'adhérent(e) : Ben Smail Hamid







AKDITAL

Clinique Jerrada Oasis  
مصحة جراده الوازيس

Casablanca, le.....

30/08  
2008

M<sup>r</sup> BENSAÏD  
Houcine

142,20  
-

For Fusses

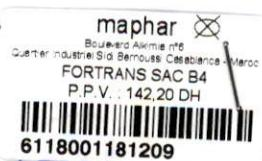

4 sachets - 4 lettres  
d'écou

79,50

-

Rectolax ou Zet



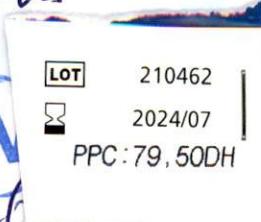

221,70

2 tubs 1 liter each

Dr. Ali OUDHIRI  
Hépato-Gastro-Endocrinologue  
46, Bd B. Abderrahmane, Maârif  
Casablanca Tél: 05 22 23 81 81 | 05 22 23 84 52/53/54 - Fax: 05 22 23 81 82

Tél. : 05 22 23 81 81 | 05 22 23 84 52/53/54 - Fax : 05 22 23 81 82  
E-mail : direction@cliniquejerrada.ma  
Site web : www.cliniquejerrada.ma

PHARMACIE JAMAI  
Ensemble Immobilier Al Kirdaous  
Gh15 Imm A 80 N°1 Oufra  
Hay Hassani - Casablanca  
Tél : 05 22 93 30 2



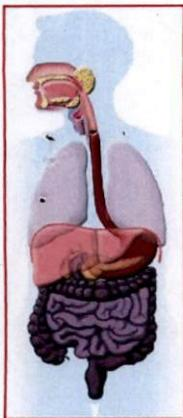

**Dr. Ali OUDGHIRI**

**Hépato-gastro-entérologue**

**46, Bd Bir Anzarane, Résidence Saad, 2<sup>ème</sup> étage, App. N°3**

Le 08-09-2022

**NOTE D'HONORAIRES**

*Diplômé de la Faculté de  
Médecine de Paris*

*Ancien assistant des  
Hôpitaux de Paris*

*Ancien spécialiste des  
Hôpitaux militaires du  
Maroc*

**Nom et prénom : Mr. BENSMAIL Hamid**

*Endoscopie digestive haute  
et basse*

*Endoscopie  
interventionnelle*

*Cholangiographie  
rétrograde per-  
endoscopique (CPRE)*

*Echographie digestive*

*Chirurgie de l'anus (fissure-  
fistule-hémorroïdes)*

*Tel : 0522-25-18-18*

*Fax : 0522-25-42-42*

*E-mail:  
docteuroudghiri@gmail.com*

**Complément : Coloscopie ..... 600,00 (six cent) dhs**

**Dr. Ali OUDGHIRI**  
**Hépato-Gastro-Entérologue**  
**46, Bd Bir Anzarane, Maroc**  
**Casablanca - Tel: 05 22 25 18 18**



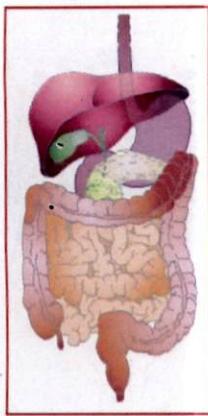

**Dr. Ali OUDGHIRI**

*Spécialiste des maladies du foie et de l'appareil digestif  
46, Bd Bir Anzarane, Résidence Saad, 2<sup>ème</sup> étage, App. N°3*

Le 08-09-2022

### **COMPTE RENDU DE COLOSCOPIE**

**Nom et prénom : Mr BENSMAIL Hamid**

***CLINIQUE : Opéré d'une hémicolectomie droite pour néoplasie colique il y a plus d'un an. A fini sa dernière cure de chimiothérapie en Juin 2022 pour des localisations hépatiques secondaires. Etat des lieux du colon. Exploration endoscopique basse .***

**Appareil : VIDEO-COLOSCOPE FUJIFILM FULL HD Série 7**

**Anesthésie : Propofol (Clinique Jerrada-Oasis)**

**Préparation : très correcte (PEG : Boston à 2-3-2)**

**Examen :**

*On progresse dans un colon moyennement préparé, multi-diverticulaire (très nombreux et volumineux diverticules surtout du colon sigmoïde, non compliqués) jusqu'à l'anastomose iléo-colique droite qui est au dessus du bas fond colique, borgne. On cathétérise l'iléon sur 20 cm : pas d'anomalies.*

*On amis en évidence un polyte sessile du colon gauche, de moins de 6 mm qui a l'air hyperplasique. Pas d'anomalies sur les différents segments coliques examinés en dehors des diverticules décrits plus haut. Biopsies jugées inutiles.*

Tel : 022-25-18-18

Fax : 022-25-42-42

E-mail:  
[a.oudghiri@menara.ma](mailto:a.oudghiri@menara.ma)

**Conclusion :**

- iléon anastomotique et colon normaux, en dehors d'un petit polyte sessile d'allure hyperplasique (FICE) non réséqué.
- Diverticulose sigmoïdienne +++ non compliquée.
- Prochaine coloscopie dans 2 ans.

**Dr. Ali OUDGHIRI**  
Hépato-Gastro-Entérologue  
46, Bd Bir Anzarane, Maârif  
Casablanca - Tél: 05 22 25 18 18