

# RECOMMANDATIONS IMPORTANTES A LIRE POUR ACTIVER LES REMBOURSEMENTS ET EVITER LES REJETS

## Conditions générales :

- Le cadre réservé à l'adhérent doit être dûment renseigné.
- Le cadre réservé au médecin doit être renseigné par le praticien lui-même notamment la nature de la maladie.
- La validité de la feuille de soins est limitée à 3 mois à compter de la première consultation.
- L'entente préalable est exigée pour toute hospitalisation médicale, chirurgicale, soins dentaires spéciaux, extractions multiples, parodontie orthodontie, prothèses dentaires, prothèses auditives ou orthopédiques ainsi que pour tous les actes effectués en série.
- En cas d'accident, une déclaration précisant les causes et circonstances de l'accident est à joindre à la feuille de soins.

## Pharmacie :

- Les vignettes des médicaments doivent être obligatoirement jointes aux ordonnances.
- Pour les médicaments sans vignettes une facture de la pharmacie doit être jointe.

## Radiologie et Biologie :

- La facture ainsi qu'une copie des résultats des analyses ou du compte rendu (sous pli confidentiel) doivent être jointes à l'ordonnance médicale pour toute demande de remboursement.
- Un pli confidentiel du médecin prescripteur des analyses ou radios peut être demandé par le médecin conseil de la mutuelle.

## Optique :

- L'ordonnance du médecin prescripteur et la facture de l'opticien sont à joindre à la feuille de soins.

## Rééducation :

- L'entente préalable renseignée par le médecin prescripteur est exigée avant le début des séances de rééducations.
- Pour le remboursement, la facture et le calendrier des séances effectuées sont à joindre à la feuille de soins.

## Dentaire :

- En cas de prothèses ou de traitement canalaires, l'accord préalable renseigné sur la feuille de soins est obligatoire avant le début de traitement.
- La facture doit être jointe à la feuille de soins pour toute demande de remboursement.
- La radio-après soins est obligatoire en cas de prothèses ou de traitement canalaires.

## Maladie et Affection Longue Durée ALD et ALC :

- La déclaration de maladie chronique doit être renseignée par le médecin prescripteur et renouvelée tous les 6 mois.

## Adresses Mails utiles :

- Réclamation : contact@mupras.com
- Prise en charge : pec@mupras.com
- Adhésion et changement de statut : adhesion@mupras.com

La MUPRAS garantit le respect de la loi n° 09-08 relative à la protection des personnes physiques à l'égard du traitement des données à caractère personnel.

M22- 0022414

<input type="checkbox"/> Maladie	<input type="checkbox"/> Dentaire	<input type="checkbox"/> Optique	<input type="checkbox"/> Autres
Cadre réservé à l'adhérent (e)			
Matricule : <b>1545</b>	Société : <b>131259</b>		
<input type="checkbox"/> Actif	<input checked="" type="checkbox"/> Pensionné(e)	<input type="checkbox"/> Autre :	
Nom & Prénom : <b>REMYASS ABDELHAFID</b>			
Date de naissance : <b>08/03/54</b>			
Adresse : <b>LOT 125 TRANCHE D LMADINA LI ADDA SIDI OT MANE CASABLANCA</b>			
Tél. : <b>06621.89350</b>	Total des frais engagés : <b>32.37,90</b>	Dhs	

Autorisation CNDP N° : AA-215 / 2019

## Cadre réservé au Médecin

Cachet du médecin :



Date de consultation : ..... / ..... / .....

Nom et prénom du malade : ..... Age: .....

Lien de parenté :  Lui-même  Conjoint  Enfant

Nature de la maladie : **redeant et reidour genc G. Klayan Marly**

Affection longue durée ou chronique :  ALD  ALC Pathologie : .....

En cas d'accident préciser les causes et circonstances : .....

Dans le cas où la maladie aurait un caractère confidentiel, communiquer les renseignements sous pli confidentiel à l'attention du médecin conseil de la Mutuelle.

J'atteste sur l'honneur l'exactitude des renseignements portés sur la présente déclaration. Je déclare avoir pris connaissance de la clause relative à la protection des données personnelles.

Fait à : ..... Le : ..... / ..... / .....

Signature de l'adhérent(e) : .....



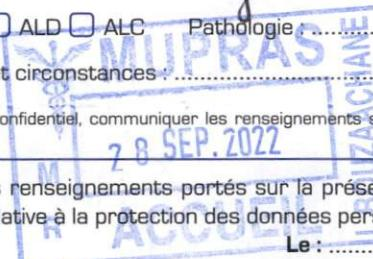

#### **RELEVE DES FRAIS ET HONORAIRES**

Dates des Actes	Natures des Actes	Nombre et Coefficient	Montant détaillé des Honoraires	Cachet et signature du Médecin attestant le Paiement des Actes
22/09/22	E2	1/1/1 JEAN CHOUHADIE 2 Mais Haddadia 21/08/0322 21/06/68 Casablanca	300,-	Dr. ABDELHAK GARCHI Professeur Enseignement Sup. Traumatologie Orthopédie

## **EXÉCUTION DES ORDONNANCES**

Cachet du Pharmacien ou du Fournisseur	Date	Montant de la Facture
	 26/09/22	€ 17,90

#### **ANALYSES - RADIOGRAPHIES**

Cachet et signature du Laboratoire et du Radiologue	Date	Désignation des Coefficients	Montant des Honoraires
<i>Radiologie 2 Mars - Casablanca 32 Bd. 3 Mars - Casablanca Tél +212 522 000 600 +212 522 000 111 MADINA G.H 21 Mars N°3, Casa INE</i>	22/09/22	Bilan Radiologique (Voir facture)	19000
	23/09/22	Bz 300	39000

#### AUXILIAIRES MEDICAUX

## **RELEVE DES FRAIS ET HONORAIRES**

Le praticien est prié de préciser la dent traitée, l'acte pratiqué en indiquant la nature des soins.

#### **Important :**

Veuillez joindre les radiographies en cas de prothèses ou de traitement canalaires, ainsi que le bilan de l'ODF.

SOINS DENTAIRES	Dents Traitées	Nature des Soins	Coefficient	
				COEFFICIENT DES TRAVAUX
				MONTANTS DES SOINS
				DEBUT D'EXECUTION
				FIN D'EXECUTION

O.D.F  
PROTHESES DENTAIRES

## DETERMINATION DU CŒFFICIENT MASTICATOIRE

H	
25533412	21433552
00000000	00000000
D	C
00000000	00000000
35533411	11433553

### [Création, remont, adjonction]

The diagram shows a 3D perspective view of a 2D grid of numbers. The grid consists of two concentric layers of circles, each containing the numbers 1 through 8. The outer layer is oriented vertically along the positive y-axis, while the inner layer is oriented vertically along the negative y-axis. The numbers are arranged in a spiral pattern starting from the center. The axes are labeled D (left), G (right), H (up), and B (down).

VISA ET CACHET DU PRATICIEN ATTESTANT LE DEVIS

VISA ET CACHET DU PRATICIEN ATTESTANT L'EXECUTION



Clinique Ain Chock  
CLINIQUE AIN CHOCK

ORDONNANCE

MENYSSS *Rachid*  
Casablanca, le 26/9/27



12318 CAMELIUS

100g

PHARMACIE ALIAS  
MADINA AL JADIDA

LAMLOU FATHI  
Pharmacien  
278 Tranche D Cite Nouvelles

1 mois



15,30x24  
VIC 100g

x 3 semaines



100x21j

x 3 mois

186x3 AD RONIT 70

1 pfl semain

Dr. ABDELAHAK GARCH  
Professeur Enseignement Sup.  
Traumatologie Orthopédie



ب قبل فراغة النشرة المرفقة يسمعني قبل الاستعمال

**ADRONAT 70 mg**

Acide Alendronique  
4 comprimés



6 118000 041320

PPV 176DH00  
PER 03/25  
LOT L1015



PPV 176DH00  
PER 03/25  
LOT L1015

**ADRONAT 70 mg**

Acide Alendronique.  
4 comprimés



PPV : 176DH00  
PER : 03/24  
LOT : K802



**ADRONAT 70 mg**

Acide Alendronique  
4 comprimés



6 118000 041320

**CADELIUS 600 mg/1000 UI**

Calcium / Cholécalciférol (Vitamine D<sub>3</sub>)  
Comprimés orodispersibles Boîte de 30

PPV : 128,70 Dhs

6 118000 041320

**Vita C 1000®**

PPV 15DH30  
EXP 01/2025  
LOT 19036 24

**Vita C 1000®**

10 comprimés effervescents sans sucre



6 118000 032083

AAA N° 29 DMP/21

**Vita C 1000®**

10 comprimés effervescents sans sucre



6 118000 032083

**Vita C 1000®**

PPV 15DH30

EXP 01/2025

LOT 19036 24

**Vita C 1000®**

10 comprimés effervescents sans sucre



6 118000 032083

AAA N° 29 DMP/21

PPV 15DH30

EXP 01/2025

LOT 19036 24

PPV 15DH30  
EXP 01/2025  
LOT 19036 24

**Vita C 1000®**

10 comprimés effervescents sans sucre



6 118000 032083



مصحة عين الصوك

CLINIQUE AIN CHOCH

ORDONNANCE

RENTRÉS

Abdelhak

Casablanca, le

24/9/22

- N.F.S
- VS
- CdF
- acide céfrac -
- (caca) Céder une

LABORATOIRE MADINA  
LOT EL MANZA GH 2 MM B N°3 . Casablanca  
Tel: 05 22 12 06 42 Gsm : 06 60 71 51 82  
Dr. Kader DAHREDDINE

CLINIQUE AIN CHOCH  
510, Avenue 2 Mars Haddaouia II  
Tel 0522 21 88 / 0522 50 13 50  
Fax 0522 21 64 68 Casablanca

Dr. ABDELHAK GARCH  
Professeur Enseignement Sup.  
Traumatologie - Orthopédie



مصحة عين الصقور  
CLINIQUE AIN CHOCH

ordonnance

N.B. MARY.RC Abdellatif  
Casablanca, le 22/9/12

- 1) Rx genou Ga.  
F-LP
- 2) d/f de F-LP à 30°.
- 3) Rx bras  
Bra. bras

Radiologie 2 Mars - 30410  
432 84 1 Mars - Casablanca  
Tél +212 522 800 600  
+212 522 800 11

CLINIQUE AIN CHOCH  
510 Avenue 2 Mars Haddaouia II  
Tél 05 22 21 21 88 / 05 22 50 13 50  
Fax 05 22 21 64 68

Dr ABDELHAK GARCH  
Professeur Enseignement Sup.  
Traumato - Orthopédie



مصحة عين الصقر  
CLINIQUE AIN CHOCH

ORDONNANCE

M. MENEKES Dr. Abdellah Garch  
Casablanca, le 22/8/22

Patiente porte une attelle  
officielle à droite  
pour la jambe - en RIG

Édendopls. statuel.  
et leucine.  
A.I.G

Sociologie 2 Mars - Casablanca  
Tél +212 522 800 600  
Fax +212 522 800 601  
  
CLINIQUE AIN CHOCH  
510 Avenue 2 Mars Haddaouia II  
Tel 0522 21 7188 / 0522 50 13 50  
Fax 0522 21 7158

Dr. ABDELHAK GARCH  
Professeur Enseignement Sup.  
Traumato - Orthopédiste

# LABORATOIRE AL MADINA D'ANALYSES MEDICALES

## مختبر المدينة للتحاليل الطبية

Dr. Hajar DAHREDDINE

- Spécialiste en Analyses Médicales
- Doctorat en pharmacie
- D.E.S biologie clinique
- D.U. assurance qualité



د. هاجر ظهر الدين

- اخصائية في التحاليل الطبية
- دكتورة في الصيدلة
- دبلوم علم الأحياء السريرية
- دبلوم الجودة في التحاليل الطبية

### Facture

N° facture 22-3259

N° Dossier : 220923-969

Date 23/09/2022

INPE:093063980

ICE:002740078000085

Mr BENYASS Abdelhafid

Code Acte	Designation Acte	Cotation
NFS	NUMERATION FORMULE SANGUINE AVEC PLAQUETTES	80
VS	VITESSE DE SEDIMENTATION	30
U	Urée	30
CREA	Créatinine	30
AU	Acide Urique	30
CRP	C Réactive Protéine (CRP)	100

Total en B 300,00

Total en dirhams 320,00

Arrêtée la présente facture à la somme de : Trois cent vingt dirhams\*\*\*



30 BD Abdelkader Sahraoui rue 01 GH2 LOT AL MANZAH

شارع عبد القادر الصنافوي ريفي 30 GH201 المسرعه



+212 (6) 60 71 51 82

+212 (5) 22 12 06 42

# مختبر المدينة للتحاليل الطبية

## LABORATOIRE AL MADINA D'ANALYSES MEDICALES

Dr. Hajar DAHREDDINE

- Spécialiste en Analyses Médicales
- Doctorat en pharmacie
- D.E.S. biologie clinique
- D.U. assurance qualité



- د. هاجر ظهر الدين  
- أخصائية في التحاليل الطبية  
- دكتورة في الصيدلة  
- دبلوم علم الأحياء السريرية  
- دبلوم الجودة في التحليل الطبية

### Compte rendu d'analyses

Demandé par Dr: ABDELHAK GARCH

Prélèvement du: 23/09/2022 8:43

Casablanca le : 23/09/2022

Mr BENYASS Abdelhafid

Age : 68 ans

Dossier N°: 220923-969



INPE:093063980



### HEMATOLOGIE

#### NUMERATION FORMULE SANGUINE AVEC PLAQUETTES

(Technique : Cytometrie en flux sur Sysmex XN-350)

Hématuries	5,62	M/mm <sup>3</sup>	( 4,2 - 5,7 )	4,20 (02/10/21)
Hémoglobine	12,7	g/dL	( 14 - 17 )	8,8 (02/10/21)
Hématocrite	41,0	%	( 40 - 52 )	29,9 (02/10/21)
VGM	73	fL	( 80 - 100 )	71 (02/10/21)
TCMH	23	pg	( 27 - 32 )	21 (02/10/21)
CCMH	31	%	( 30 - 35 )	29 (02/10/21)
Leucocytes	6 680	/mm <sup>3</sup>	( 4000 - 10000 )	6120 (02/10/21)

#### FORMULE LEUCOCYTAIRE

Polynucléaires Neutrophiles	52,00	%		53,10 (02/10/21)
	3474	/mm <sup>3</sup>	( 1800 - 7500 )	
Lymphocytes	35,20	%		34,60 (02/10/21)
	2351	/mm <sup>3</sup>	( 1000 - 4500 )	
Monocytes	8,70	%		9,20 (02/10/21)
	581	/mm <sup>3</sup>	( 200 - 1000 )	
Polynucléaires Eosinophiles	3,70	%		2,60 (02/10/21)
	247,16	/mm <sup>3</sup>	( Inférieur à 500 )	
Polynucléaires Basophiles	0,40	%		0,50 (02/10/21)
	26,72	/mm <sup>3</sup>	( Inférieur à 100 )	
Plaquettes	247 000	/mm <sup>3</sup>	( 150000 - 450000 )	513 000 (02/10/21)

#### Résultats recto-verso

Signé par Dr. H. DAHREDDINE



Page : 1 / 3

شارع عبد القادر الصحراوي زنقة 1 GH2 إقامة المنزه الدار البيضاء

30,Bd Abdelkader Sahraoui Rue 1, GH2 Imm. B, Lot. Al Manzah Casablanca - +212 522 12 06 42 +212 660 71 51 82 laboalmadina@gmail.com

Patente : 32753787 - IF : 48545488 - ICE : 002740078000085

# مختبر المدينة للتحاليل الطبية

## LABORATOIRE AL MADINA D'ANALYSES MEDICALES

Dr. Hajar DAHREDDINE

- Spécialiste en Analyses Médicales
- Doctorat en pharmacie
- D.E.S. biologie clinique,
- D.U. assurance qualité



د. هاجر ظهر الدين  
- أخصائية في التحاليل الطبية  
- دكتورة في الصيدلة  
- دبلوم علم الأحياء السريرية  
- دبلوم الجودة في التحاليل الطبية

### Compte rendu d'analyses

Demandé par Dr: ABDELHAK GARCH

Prélèvement du: 23/09/2022 8:43

Casablanca le : 23/09/2022

Mr BENYASS Abdelhafid

Age : 68 ans

Dossier N°: 220923-969



INPE:093063980



### BIOCHIMIE

Créatinine

6,5 mg/L ( 7 - 13 )  
57,5 µmol/L ( 61,9 - 114,9 )



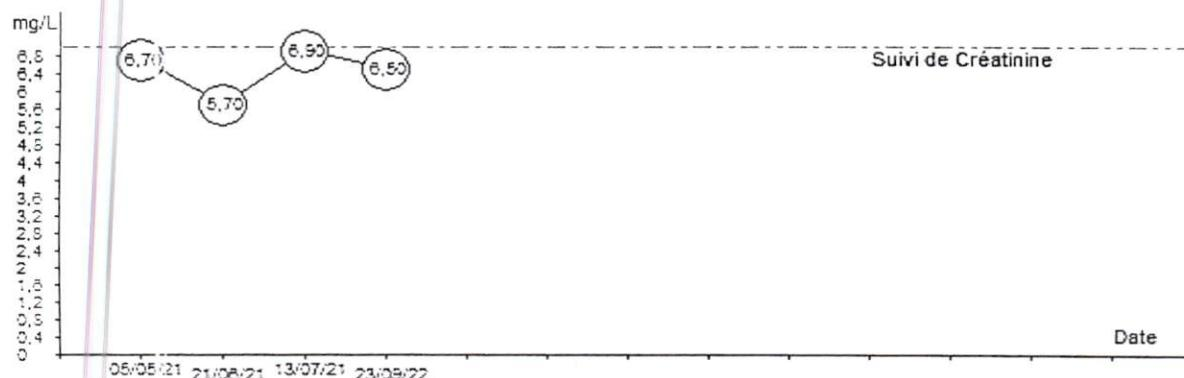

Acide Urique

54 mg/L ( 35 - 70 )  
321 µmol/L ( 208 - 428 )

### IMMUNOLOGIE-SEROLOGIE

C Réactive Protéine (CRP)

2,0 mg/L ( Inférieur à 6 )  
34,9 (02/10/21)  
112,9 (24/09/21)

#### Remarques:

La procalcitonine (PCT) est disponible, elle permet:

1- Diagnostic précoce d'infection bactérienne systémique, fongique et du sepsie

2- Indication de la sévérité et du pronostic de l'infection systémique, du sepsie et de la défaillance multiviscérale

3-Diagnostic différentiel entre infection bactérienne et infection virale.

4-Diagnostic différentiel entre systémique et maladie inflammatoire aiguë.

5-Surveillance de la survenue d'infection chez les patients à haut risque (immunodéprimés, transplantés)

### Résultats recto-verso

Signé par Dr. H. DAHREDDINE

Page : 3 / 3

شارع عبد القادر الصحراوي زنقة 1 GH2.1 إقامة المنزه الدار البيضاء

30,Bd Abdelkader Sahraoui Rue 1, GH2 Imm. B, Lot. Al Manzah Casablanca - +212 522 12 06 42 +212 660 71 51 82 laboalmadina@gmail.com

Patente : 32753787 - IF : 48545488 - ICE : 002740078000085

# RADIOLOGIE

2 MARS - SOUNA S.A.R.L



# الفحص بالأشعة

## 2 مارس - السنة

Dr. Wadia ZAMIATI

Professeur en Radiologie

Dr. Amina GHARBI

Professeur en Radiologie

- IRM 1,5 T
- SCANNER MULTIBARETTES
- ECHOGRAPHIE
- ECHO-DOPPLER
- ECHOGRAPHIE FŒTALE 3D, 4D
- MAMMOGRAPHIE NUMÉRISÉE
- SÉNOLOGIE INTERVENTIONNELLE
- PANORAMIQUE
- TELERADIO NUMÉRISÉE
- CONE-BEAM
- RADIOLOGIE NUMÉRISÉE
- RACHIS ENTIER - GONOMÉTRIE
- OSTÉODENSITOMÉTRIE
- RADIOLOGIE INTERVENTIONNELLE.  
(SCANNER, ÉCHOGRAPHIE)
- RADIO-PHOTO

Casablanca, le 22/09/2022

MR. BENYASS ABDELHAFID

PR. GARCH

### RADIOGRAPHIE DU BASSIN DE FACE

- Coxarthrose bilatérale plus marquée à gauche avec des becs ostéophytiques au niveau du bord du toit du cotyle et au niveau du grand trochanter.
- Quelques calcifications des parties molles en regard du petit trochanter.
- Aspect irrégulier du bord externe des deux os iliaques.
- Absence de lésion osseuse condensante ou lytique suspecte.
- Absence d'anomalie pelvienne par ailleurs.

Pr ZAMIATI W.

Avec mes amicales salutations.

Professeur Wadla ZAMIATI  
Radiologie 2 Mars - Souna  
532, Bd 2 Mars - Casablanca

Radiologie 2 Mars - Souna  
532, Bd 2 Mars - Casablanca  
Tél +212 522 800 600  
+212 522 800 111

# RADIOLOGIE

2 MARS - SOUNA S.A.R.L

Dr. Wadia ZAMIATI

Professeur en Radiologie



# الفحص بالأشعة

2 مارس - السنة

Dr. Amina GHARBI

Professeur en Radiologie

- IRM 1,5 T
- SCANNER MULTIBARETTES
- ECHOGRAPHIE
- ECHO-DOPPLER
- ECHOGRAPHIE FŒTALE 3D, 4D
- MAMMOGRAPHIE NUMÉRISÉE
- SÉNOLOGIE INTERVENTIONNELLE
- PANORAMIQUE
- TELERADIO NUMÉRISÉE
- CONE-BEAM
- RADIOLOGIE NUMÉRISÉE
- RACHIS ENTIER - GONOMÉTRIE
- OSTÉODENSITOMÉTRIE
- RADIOLOGIE INTERVENTIONNELLE.  
(SCANNER, ÉCHOGRAPHIE)
- RADIO-PHOTO

Casablanca, le 22/09/2022

Mr BENYASS ABDELHAFID  
DR.GARCH

## RADIOGRAPHIE DU GENOU GAUCHE EN CHARGE DE FACE ET DE PROFIL INCIDENCE FEMORO-PATELLAIRE A 30°

- Déminéralisation osseuse diffuse avec algodystrophie.
- Pincement articulaire évolué du compartiment interne fémoro-tibial.
- Absence de bec ostéophytique notable.
- Patella de hauteur normale, sans bec ostéophytique.
- Absence de bascule du patella avec un pincement articulaire modéré fémoro-patellaire.
- Calcification d'allure vasculaire en arrière de la face postérieure du fémur.
- Absence d'anomalie des parties molles.

Professeur Wadia ZAMIATI  
Radiologie 2 Mars - Souna  
532,Bd 2 Mars - Casablanca

PR. ZAMIATI W.

Avec mes amicales salutations.

Radiologie 2 Mars Souna  
532,Bd 2 Mars Casablanca  
Tél : +212 522 800 600 - +212 522 800 111 - Fax : +212 522 800 900 - Mail : radiologie2marsouna@gmail.com

**Dr. Wadia ZAMIATI**

Professeur en Radiologie

**Dr. Amina GHARBI**

Professeur en Radiologie

1,5T

ANNER MULTIBARETTES

CHOGRAPHIE

CHO-DOPPLER

ECHOGRAPHIE FŒTALE 3D, 4D

MAMMOGRAPHIE NUMÉRISÉE

SÉNOLOGIE INTERVENTIONNELLE

PANORAMIQUE

• TELERADIO NUMÉRISÉE

• CONE-BEAM

• RADIOLOGIE NUMÉRISÉE

• RACHIS ENTIER - GONOMÉTRIE

• OSTÉODENSITOMÉTRIE

• RADIOLOGIE INTERVENTIONNELLE.  
(SCANNER, ÉCHOGRAPHIE)

• RADIO-PHOTO

**Casablanca, le 22/09/2022****Mr. BENYASS ABDELHAFID****PR. GARCH**

**ECHOGRAPHIE DOPPLER VEINEUX ET ARTERIEL  
DU MEMBRE INFÉRIEUR GAUCHE**

- *Infiltration athéromateuse pariétale artérielle diffuse calcifiée par endroit réalisant des sténoses étagées avec deux plaques visualisées au niveau de la bifurcation de l'artère fémorale commune mesurant respectivement 9,3 x 2,3 mm et 7,2 x 2,2 mm avec une sténose estimée à 25,7 %.*
- *L'artère fémorale et superficielle sont perméable au doppler couleur et pulsée avec un flux normo-modulé et vitesse maximale respectée.*
- *L'artère poplitée gauche est effilée présentant un flux ralenti estimé à 30 cm/s.*
- *L'artère tibiale antérieure et l'artère pédieuse sont perméables au doppler couleur et pulsé avec un flux normo-modulé et vitesse maximales respectée.*
- *L'artère tibiale postérieure est présente un flux normal au niveau des 2/3 proximaux et un ralentissement voir une absence de flux au 1/3 distal avec une circulation collatérale.*
- *Les veines fémorale commune, et surale sont perméables au doppler couleur et pulsé, normalement compressible.*
- *Veine poplitée gauche effilée et perméable sans signe d'image échogène endoluminale.*

# RADIOLOGIE

2 MARS - SOUNA S.A.R.L

Dr. Wadia ZAMIATI

Professeur en Radiologie



# الفحص بالأشعة

## 2 مارس - السنة

Dr. Amina GHARBI

Professeur en Radiologie.

- IRM 1,5 T
- SCANNER MULTIBARETTES
- ECHOGRAPHIE
- ECHO-DOPPLER
- ECHOGRAPHIE FŒTALE 3D, 4D
- MAMMOGRAPHIE NUMÉRISÉE
- SÉNOLOGIE INTERVENTIONNELLE
- PANORAMIQUE
- TELERADIO NUMÉRISÉE
- CONE-BEAM
- RADIOLOGIE NUMÉRISÉE
- RACHIS ENTIER - GONOMÉTRIE
- OSTÉODENSITOMÉTRIE
- RADIOLOGIE INTERVENTIONNELLE.  
(SCANNER, ÉCHOGRAPHIE)
- RADIO-PHOTO

- *Œdème des parties molles au niveau de la jambe et du pied.*

### AU TOTAL :

- *Aspect échographique en faveur d'une artériopathie oblitérante avec une diminution de flux au niveau de l'artère poplité et absence de flux au niveau du 1/3 distal de l'artère tibiale postérieure et circulation collatérale.*
- *Œdème des parties molles au niveau de la jambe et du pied gauche.*
- *Absence de signe échographique de thrombose veineuse profonde.*

PR ZAMIATI W.

*Avec mes amicales salutations*

Professeur en Radiologie  
Radiologie 2 Mars - Souna  
532, Bd 2 Mars - Casablanca  
Tél +212 522 800 600  
+212 522 800 111

Radiologie 2 Mars - Souna  
532, Bd 2 Mars - Casablanca  
Tél +212 522 800 600  
+212 522 800 111

# RADIOLOGIE

2 MARS - SOUNA S.A.R.L



الفحص بالأشعة

2 مارس - السنة

Dr. Wadia ZAMIATI

Professeur en Radiologie

Dr. Amina GHARBI

Professeur en Radiologie

- IRM 1,5 T
- SCANNER MULTIBARETTES
- ECHOGRAPHIE
- ECHO-DOPPLER
- ECHOGRAPHIE FŒTALE 3D, 4D
- MAMMOGRAPHIE NUMÉRISÉE
- SÉNOLOGIE INTERVENTIONNELLE
- PANORAMIQUE
- TELERADIO NUMÉRISÉE
- CONE-BEAM
- RADIOLOGIE NUMÉRISÉE
- RACHIS ENTIER - GONOMÉTRIE
- OSTÉODENSITOMÉTRIE
- RADIOLOGIE INTERVENTIONNELLE.  
(SCANNER, ÉCHOGRAPHIE)
- RADIO-PHOTO

Casablanca, le 22/09/2022

Facture N° 08123/2022

INPE 091036459

Nom patient : **BENYASS ABDELHAFID**  
Examen(s) réalisé(s) :  
**RX.BASSIN F:**  
**ECHO DOPPLER V/A DES M I:**  
**RX.GENOU G EN CHARGE F/P +30°:**

Montant : **MILLE NEUF CENTS (1900 DH)**

ARRETEE LA PRÉSENTE FACTURE A LA SOMME DE :  
**MILLE NEUF CENTS DIRHAMS**

*Radiologie 2 Mars Souna  
532 Bd. 2 Mars Casablanca  
Tél +212 522 800 600  
+212 522 800 111*