

RECOMMANDATIONS IMPORTANTES A LIRE POUR ACTIVER LES REMBOURSEMENTS ET EVITER LES REJETS

Conditions générales :

- Le cadre réservé à l'adhérent doit être dûment renseigné.
- Le cadre réservé au médecin doit être renseigné par le praticien lui-même notamment la nature de la maladie.
- La validité de la feuille de soins est limitée à 3 mois à compter de la première consultation.
- L'entente préalable est exigée pour toute hospitalisation médicale, chirurgicale, soins dentaires spéciaux, extractions multiples, parodontie orthodontie, prothèses dentaires, prothèses auditives ou orthopédiques ainsi que pour tous les actes effectués en série.
- En cas d'accident, une déclaration précisant les causes et circonstances de l'accident est à joindre à la feuille de soins.

Pharmacie :

- Les vignettes des médicaments doivent être obligatoirement jointes aux ordonnances.
- Pour les médicaments sans vignettes une facture de la pharmacie doit être jointe.

Radiologie et Biologie :

- La facture ainsi qu'une copie des résultats des analyses ou du compte rendu (sous pli confidentiel) doivent être jointes à l'ordonnance médicale pour toute demande de remboursement.
- Un pli confidentiel du médecin prescripteur des analyses ou radios peut être demandé par le médecin conseil de la mutuelle.

Optique :

- L'ordonnance du médecin prescripteur et la facture de l'opticien sont à joindre à la feuille de soins.

Rééducation :

- L'entente préalable renseignée par le médecin prescripteur est exigée avant le début des séances de rééducations.
- Pour le remboursement, la facture et le calendrier des séances effectuées sont à joindre à la feuille de soins.

Dentaire :

- En cas de prothèses ou de traitement canaux, l'accord préalable renseigné sur la feuille de soins est obligatoire avant le début de traitement.
- La facture doit être jointe à la feuille de soins pour toute demande de remboursement.
- La radio-après soins est obligatoire en cas de prothèses ou de traitement canaux.

Maladie et Affection Longue Durée ALD et ALC :

- La déclaration de maladie chronique doit être renseignée par le médecin prescripteur et renouvelée tous les 6 mois.

Adresses Mails utiles

- Reclamation : contact@mupras.com
- Prise en charge : pec@mupras.com
- Adhésion et changement de statut : adhesion@mupras.com

La MUPRAS garantit le respect de la loi n° 09-08 relative à la protection des personnes physiques à l'égard du traitement des données à caractère personnel.

MUPRAS : Centre Allal Ben Abdellah - 6ème Etage Angle Rue Mohamed Fakir et Rue Allal Ben Abdellah - Quartier de l'Horloge Casablanca 20000 - Tél. : 05 22 20 45 45 (LG) - Fax : 05 22 22 78 18 - www.mupras.com



MUPRAS
Mutuelle de Prévoyance
& d'Actions Sociales
de Royal Air Maroc

Déclaration de Maladie

N° W21-702441

131192
~~13198~~

☐ Maladie

☐ Dentaire

☐ Optique

☐ Autres

Cadre réservé à l'adhérent (e)

Matricule : 12812

Société :

☐ Actif

☐ Pensionné(e)

☐ Autre

Nom & Prénom : EL ALAMI FATIHA

Date de naissance :

Adresse :

Tél. : 066288 1380

Total des frais engagés : 1321,80 dh

Cadre réservé au Médecin

Dr. Taoufik ZENJARI
Gastro-Enterologue
Complex Commercial Mabous Im.6 N°1 Av. Allal El Fassi
Dakar 13000 Tél. 05 24 33 02 08

Cachet du médecin :

Date de consultation : 08/09/12

Nom et prénom du malade : se Alami Fatiha

Age :

Lien de parenté : ☒ Lui-même

☐ Conjoint

☐ Enfant

Nature de la maladie : Epilepsie + R.G.O.

En cas d'accident préciser les causes et circonstances :

Dans le cas où la maladie aurait un caractère confidentiel, communiquer les renseignements sous pli confidentiel à l'attention du médecin conseil de la Mutuelle.

J'atteste sur l'honneur l'exactitude des renseignements portés sur la présente déclaration. Je déclare avoir pris connaissance de la clause relative à la protection des données personnelles.

Fait à :

Le : 08/09/12

Signature de l'adhérent(e) :

Autorisation CNDP N° : A-A-215/2019

RELEVÉ DES FRAIS ET HONORAIRES

Dates des Actes	Natures des Actes	Nombre et Coefficient	Montant détaillé des Honoraires	Cachet et signature du Médecin attestant le Paiement des Actes
08/09/22		5 + 6	300,00	INP : Docteur Taoufik Z. Gastro-Enterologue Complexe Commercial Habous Im 5 N°1 Av. Al F. Dakhla Marrakech Tel : 05 24 13 13 13

EXECUTION DES ORDONNANCES

Cachet du Pharmacien ou du Commissaire	Date	Montant de la Facture
	08/09/22	10 21, 80

ANALYSES - RADIOGRAPHIES

Cachet et signature du Laboratoire	Date	Désignation des Coefficients	Montant des Honoraires
	08/09/22	G	9,00

AUXILIAIRES MEDICAUX

Cachet et signature du Particien	Date des Soins	Nombre				Montant détaillé des Honoraires
		AM	PC	IM	IV	

VOLET ADHERENT

* Il est entendu que le règlement est conditionné par la fourniture de tous les justificatifs exigés par la Mutuelle.

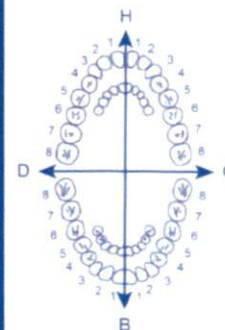

O.D.F. PROTHESES DENTAIRES

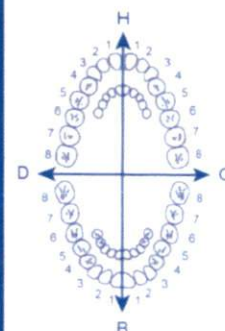

DETERMINATION DU COEFFICIENT MASTICATOIRE

H	
25533412	21433552
00000000	00000000
B	
00000000	00000000
35533411	11433553

[Création, remont, adjonction]
Fonctionnel, Thérapeutique, nécessaire à la profession

COEFFICIENT DES TRAVAUX

MONTANTS DES SOINS

DEBUT D'EXECUTION

FIN D'EXECUTION

COEFFICIENT DES TRAVAUX

MONTANTS DES SOINS

DATE DU DEVIS

DATE DE L'EXECUTION

VISA ET CACHET DU PRATICIEN ATTESTANT LE DEVIS

VISA ET CACHET DU PRATICIEN ATTESTANT L'EXECUTION

Docteur Taoufik ZENJARI

Diplômé de la Faculté
de Médecine de Lille (France)

SPECIALISTE DES MALADIES
DE L'APPAREIL DIGESTIF

Foie - Estomac - Intestins
Hémorroïdes - Fissures Anales

ENDOSCOPIE DIGESTIVE
ECHOGRAPHIE ABDOMINALE



الدكتور توفيق الزنجاري

خريج كلية الطب بـليل (فرنسا)

اختصاصي في أمراض الجهاز الهضمي

الكبد، المعدة، الأمعاء والبنواس

الفحص بالمنظار
والإيكوگرافي

DR. KHOUSSAJI ABDELKADER
LABORATOIRE
Marrakech, le

08/09/20

Handwritten notes in Arabic script.

40.80

Handwritten notes in Arabic script.



Handwritten notes in Arabic script.

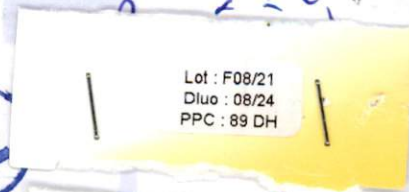

803.00

Handwritten notes in Arabic script.

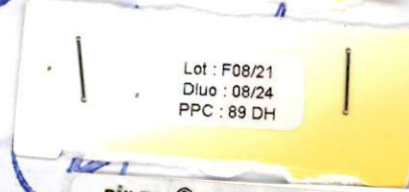

89.00

Handwritten notes in Arabic script.

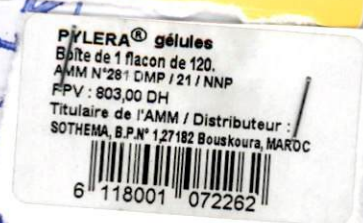

1021.80

Handwritten notes in Arabic script.

Rendez-vous le

المركب المعماري والتجاري الاحياء الصناعية علال الفاسي الداوديات - مراکش
Complexe Commercial Habous Im: 6 N° 1 Avenue Allal El Fassi Daoudiate - Marrakech

En cas d'urgence 06 61 24 13 94 : المستعجلات

الدكتور الزنجاري توفيق
Dr ZENJARI Taoufik

NOTE D'HONORAIRES

Mr/Mme :

Le Docteur ZENJARI Taoufik

A l'honneur de vous présenter ses honoraires pour :

☐ Consultation *Cinéma* :

☐ Echographie abdominale (K30)

☒ Fibroscopie oesogastrodeodenale (K50) *300* :

☐ Recto – sigmoïdoscopie (K30)

☐ Coloscopie (K80)

☐ Anuscopie (K5)

☐ Autre (K5)

TOTAL = *300*

Soit la somme de *300* :

Toutes taxes comprises

A Marrakech le :

Docteur Taoufik ZENJARI

Diplômé de la faculté
De Médecine de Lille (France)
**SPECIALITE DES MALADIES
DE L'APPAREIL DIGESTIF**
Foie- Estomac- Intestins
Hémorroïdes – Fissures Anales
ENDOSCOPIE DIGESTIVE
ECHOGRAPHIE ABDOMINALE

Nom et prénom : Mme ELALAMI Fatiha
Médecin traitant : Dr Taoufik ZENJARI.

Le 08/09/2022

FIBROSCOPIE OESO-GASTRO-DEODENALE :

Indication : douleurs abdominales
Prémédication : -par xylocaine en gel
-Introduction de l'appareil sous contrôle de la vue.
Oesophage : oesophagite érosive au-dessus d'une hernie hiatale
Cardia :
Estomac :
Lac muqueux :
Fundus : Normal.
Angulus : Normal.
Antre : gastrite érosive
Pylôre : Franchissable.
Bulbe : Normal
Reste du premier duodénum et deuxième duodénum : Normaux.
Conclusion : -OESOPHAGITE EROSIVE AU-DESSUS D'UNE
HERNIE HIATALE.
-GASTRITE EROSIVE
-BIOPSIES FAITES

Complex Commercial Habous, Im 6, N° 1, Avenue Allal EL Fassi, Marrakech
Tél : 05 24 33 02 06
Gastro Entérologue
Dr Taoufik ZENJARI

Signé
Dr Taoufik ZENJARI



LABORATOIRE "AL FADLE"

d'Anatomie et Cytologie Pathologiques

الدكتور عبد الواحد مرات

Docteur Abdelouahad MARRAT

طبيب متخصص في التشريح المرضي

Médecin Spécialiste en Anatomie Pathologie

مختبر «الفضل»

للتشريح المرضي

الدكتورة ابتسام اززارة التويتي

Docteur Ibtissam ZRARA-TOUITI

أستاذة في التشريح المرضي

Professeur en Anatomie Pathologie

REÇU LE : 08/09/2022

Répondu le : 09/09/2022

Siège du prélèvement : - ESTOMAC

Patient (e): EL ALAMI FATIHA

Envoi du docteur : ZENJARI

Référence : BX22090372

Renseignements cliniques : 49 ans. Œsophagite érosive et gastrite congestive.

COMPTE RENDU ANATOMO-PATHOLOGIQUE

I°/ Duodénum : Trois fragments biopsiques sont reçus. Ils ont ramené une muqueuse duodénale comportant des villosités de hauteur conservée avec une bordure régulière et exocytose lymphocytaire de moins de 5%. Le chorion est discrètement oedémateux et peu inflammatoire. Il renferme des glandes duodénales de structure régulière. La couche des glandes de Brunner ne montre pas de lésion particulière.

II°/ Estomac : Cinq fragments biopsiques sont reçus. Ils ont ramené une muqueuse gastrique de type antral et antro-fundique. Elle montre une hauteur conservée, bordée par un revêtement cubo-cylindrique d'aspect régulier. Le chorion est oedémateux congestif et infiltré par des éléments inflammatoires mono et polynucléés disposés en amas sans follicules lymphoïdes à centre clair élargi. Il renferme des glandes antro-fundiques de structure régulière.

Des *Helicobacter Pylori* sont observés.

CONCLUSION

Gastrite chronique modérée sans atrophie ni métaplasie intestinale. Elle est d'activité modérée avec HP++ et associée à une duodénite interstitielle minime sans lésion spécifique ou suspecte.

Dr. MARRAT

Dr. MARRAT Abdelouahad
Médecin Pathologiste

إقامة أميظاف، شارع يعقوب المنصور (قرب فندق الكبير) الطابق الثالث - مراكش

Rès. AMITAF, Av. Yaâcoub El Mansour (à côté hôtel El kabir) 3ème Etage - Guéliz - Marrakech

Tél. : 05 24 44 82 44/ 05 24 43 29 29 - Fax : 05 24 44 97 98 - E-mail : laboratoirealfadle@menara.ma