

RECOMMANDATIONS IMPORTANTES A LIRE POUR ACTIVER LES REMBOURSEMENTS ET EVITER LES REJETS

Conditions générales :

- Le cadre réservé à l'adhérent doit être dûment renseigné.
- Le cadre réservé au médecin doit être renseigné par le praticien lui-même notamment la nature de la maladie.
- La validité de la feuille de soins est limitée à 3 mois à compter de la première consultation.
- L'entente préalable est exigée pour toute hospitalisation médicale, chirurgicale, soins dentaires spéciaux, extractions multiples, parodontie orthodontie, prothèses dentaires, prothèses auditives ou orthopédiques ainsi que pour tous les actes effectués en série.
- En cas d'accident, une déclaration précisant les causes et circonstances de l'accident est à joindre à la feuille de soins.

Pharmacie :

- Les vignettes des médicaments doivent être obligatoirement jointes aux ordonnances.
- Pour les médicaments sans vignettes une facture de la pharmacie doit être jointe.

Radiologie et Biologie :

- La facture ainsi qu'une copie des résultats des analyses ou du compte rendu (sous pli confidentiel) doivent être jointes à l'ordonnance médicale pour toute demande de remboursement.
- Un pli confidentiel du médecin prescripteur des analyses ou radios peut être demandé par le médecin conseil de la mutuelle.

Optique :

- L'ordonnance du médecin prescripteur et la facture de l'opticien sont à joindre à la feuille de soins.

Rééducation :

- L'entente préalable renseignée par le médecin prescripteur est exigée avant le début des séances de rééducations.
- Pour le remboursement, la facture et le calendrier des séances effectuées sont à joindre à la feuille de soins.

Dentaire :

- En cas de prothèses ou de traitement canaux, l'accord préalable renseigné sur la feuille de soins est obligatoire avant le début de traitement.
- La facture doit être jointe à la feuille de soins pour toute demande de remboursement.
- La radio-après soins est obligatoire en cas de prothèses ou de traitement canaux.

Maladie et Affection Longue Durée ALD et ALC :

- La déclaration de maladie chronique doit être renseignée par le médecin prescripteur et renouvelée tous les 6 mois.



MUPRAS
Mutuelle de Prévoyance
& d'Actions Sociales
de Royal Air Maroc

Déclaration de Maladie

MUPRAS
RECEPTION 9
N° M20- 0007156
1 32344

☐ Maladie

☐ Dentaire

☐ Optique

☐ Autres

Cadre réservé à l'adhérent (e)

Matricule : 5285 Société : Royal Air Maroc
☐ Actif ☒ Pensionné(e) ☐ Autre
Nom & Prénom : ZIATI MILLOU
Date de naissance : 08.10.1957
Adresse : LOT WAFIA N° 284
Deraoua Berrechid
Tél : 0700794065 Total des frais engagés : 4712 Dh

Cadre réservé au Médecin

Cachet du médecin :

Médecin Capitaine
Imane RADOUANE
Service Hépato-Gastro-Entérologie
Hopital Militaire Avicenne
Marrakech
INPE : 10123641

Date de consultation : 23/09/2022
Nom et prénom du malade : TAYA CH Rabio Age : 60 ans
Lien de parenté : ☐ Lui-même ☒ Conjoint ☐ Enfant
Nature de la maladie : Gastro-Fibrose
En cas d'accident préciser les causes et circonstances :

Dans le cas où la maladie aurait un caractère confidentiel, communiquer les renseignements sous pli confidentiel à l'attention du médecin conseil de la Mutuelle.

J'atteste sur l'honneur l'exactitude des renseignements portés sur la présente déclaration. Je déclare avoir pris connaissance de la clause relative à la protection des données personnelles.

Fait à : DERAOUA Le : 23/09/2022
Signature de l'adhérent(e) : ZIATI

Autorisation CNDP N° AA215/2019

Adresses Mails utiles

- ☐ Réclamation : contact@mupras.com
- ☐ Prise en charge : pec@mupras.com
- ☐ Adhésion et changement de statut : adhesion@mupras.com

La MUPRAS garantit le respect de la loi n° 09-08 relative à la protection des personnes physiques à l'égard du traitement des données à caractère personnel.

MUPRAS : Centre Allal Ben Abdellah - 6ème Etage Angle Rue Mohamed Fakir et Rue Allal Ben Abdellah - Quartier de l'Horloge
Casablanca 20000 - Tél : 05 22 20 45 45 (LG) - Fax : 05 22 22 78 18 - www.mupras.com

RELEVÉ DES FRAIS ET HONORAIRES

| Dates des Actes | Natures des Actes | Nombre et Coefficient | Montant détaillé des Honoraires | Cachet et signature du Médecin attestant le Paiement des Actes |
|-----------------|-------------------|-----------------------|---------------------------------|---|
| 12/09/22 | C3 CIA | 1 | 142,00 | Dr. Ismail MYATT Médecin Interne Hôpital Militaire Avicenne Marrakech |

EXÉCUTION DES ORDONNANCES

| Cachet du Pharmacien ou du Fournisseur | Date | Montant de la Facture |
|--|----------|-----------------------|
| 05/09/22 | 23/09/22 | 142,20 |

ANALYSES - RADIOGRAPHIES

| Cachet et signature du Laboratoire et du Radiologue | Date | Désignation des Coefficients | Montant des Honoraires |
|---|----------|---|------------------------|
| Imane RADDUANE Service Hépat-Gastro-Entérologie Hôpital Militaire Avicenne Marrakech INPE : 1012336-1 | 23/09/22 | Service Admission et Facturation Caisse d'Allocations Familiales INPE : 070005194 | 2000,00 |

AUXILIAIRES MEDICAUX

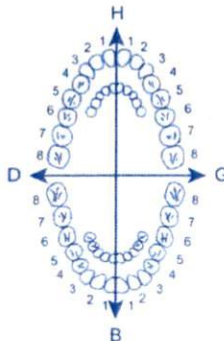


| Cachet et signature du Praticien | Date des Soins | Nombre | Montant détaillé des Honoraires |
|----------------------------------|----------------|--------|---------------------------------|
| 23/09/22 | 27/27 | AM IV | 100,00 |

RELEVÉ DES FRAIS ET HONORAIRES

Le praticien est prié de préciser la dent traitée, l'acte pratiqué en indiquant la nature des soins.

Important :

Veillez joindre les radiographies en cas de prothèses ou de traitement canaux, ainsi

| SOINS DENTAIRES | Dents Traitées | Nature des Soins | Coefficient |
|--|-------------------|---------------------|-------------|
|  | | | |
| | | | |
| | | | |
| | | | |
| | | | |
| | | | |
| | | | |
| | | | |
| | | | |
| | | | |
| <div>maphar </div> <div>Boulevard Aouine n°6 Quartier Industriel Sid Bemoussi Casablanca - Maroc</div> <div>FORTTRANS SAC B4 P.P.V. : 142,20 DH</div> <div></div> <div>6118001181209</div> | | | |
| | | | |
| | | | |
| | | | |
| | | | |
| | | | |
| | | | |
| | | | |
| | | | |
| | | | |
| | | | |
| | | | |
| | | | |
| | | | |
| | | | |
| | | | |
| | | | |
| | | | |
| | | | |
| | | | |
| | | | |
| | | | |
| | | | |
| | | | |
| | | | |
| | | | |
| | | | |
| | | | |
| | | | |
| | | | |
| | | | |
| | | | |
| | | | |
| | | | |
| | | | |
| | | | |
| | | | |
| | | | |
| | | | |
| | | | |
| | | | |
| | | | |
| | | | |
| | | | |
| | | | |
| | | | |
| | | | |
| | | | |
| | | | |
| | | | |
| | | | |
| | | | |
| | | | |
| | | | |
| | | | |
| | | | |
| | | | |
| | | | |
| | | | |
| | | | |
| | | | |
| | | | |
| | | | |
| | | | |
| | | | |
| | | | |
| | | | |
| | | | |
| | | | |
| | | | |
| | | | |
| | | | |
| | | | |
| | | | |
| | | | |
| | | | |
| | | | |
| | | | |
| | | | |
| | | | |
| | | | |
| | | | |
| | | | |
| | | | |
| | | | |
| | | | |
| | | | |
| | | | |
| | | | |
| | | | |
| | | | |
| | | | |
| | | | |
| | | | |
| | | | |
| | | | |
| | | | |
| | | | |
| | | | |
| | | | |
| | | | |
| | | | |
| | | | |
| | | | |
| | | | |
| | | | |
| | | | |
| | | | |
| | | | |
| | | | |
| | | | |
| | | | |
| | | | |
| | | | |
| | | | |
| | | | |
| | | | |
| | | | |
| | | | |
| | | | |
| | | | |
| | | | |
| | | | |
| | | | |
| | | | |
| | | | |
| | | | |
| | | | |
| | | | |
| | | | |
| | | | |
| | | | |
| | | | |
| | | | |
| | | | |
| | | | |
| | | | |
| | | | |
| | | | |
| | | | |
| | | | |
| | | | |
| | | | |
| | | | |
| | | | |
| | | | |
| | | | |
| | | | |
| | | | |
| | | | |
| | | | |
| | | | |
| | | | |
| | | | |
| | | | |
| | | | |
| | | | |
| | | | |
| | | | |
| | | | |
| | | | |
| | | | |
| | | | |
| | | | |
| | | | |
| | | | |
| | | | |
| | | | |
| | | | |
| | | | |
| | | | |
| | | | |
| | | | |
| | | | |
| | | | |
| | | | |
| | | | |
| | | | |
| | | | |
| | | | |
| | | | |
| | | | |
| | | | |
| | | | |
| | | | |
| | | | |
| | | | |
| | | | |
| | | | |
| | | | |
| | | | |
| | | | |
| | | | |
| | | | |
| | | | |
| | | | |
| | | | |
| | | | |
| | | | |
| | | | |
| | | | |
| | | | |
| | | | |
| | | | |
| | | | |
| | | | |
| | | | |
| | | | |
| | | | |
| | | | |
| | | | |
| | | | |
| | | | |
| | | | |
| | | | |
| | | | |
| | | | |
| | | | |
| | | | |
| | | | |
| | | | |
| | | | |
| | | | |
| | | | |
| | | | |
| | | | |
| | | | |
| | | | |
| | | | |
| | | | |
| | | | |
| | | | |
| | | | |
| | | | |
| | | | |
| | | | |
| | | | |
| | | | |
| | | | |
| | | | |
| | | | |
| | | | |
| | | | |
| | | | |
| | | | |
| | | | |
| | | | |
| | | | |
| | | | |
| | | | |
| | | | |
| | | | |
| | | | |
| | | | |
| | | | |
| | | | |
| | | | |
| | | | |
| | | | |
| | | | |
| | | | |
| | | | |
| | | | |
| | | | |
| | | | |
| | | | |
| | | | |
| | | | |
| | | | |
| | | | |
| | | | |
| | | | |
| | | | |
| | | | |
| | | | |
| | | | |
| | | | |
| | | | |
| | | | |
| | | | |
| | | | |
| | | | |
| | | | |
| | | | |
| | | | |
| | | | |
| | | | |
| | | | |
| | | | |
| | | | |
| | | | |
| | | | |
| | | | |
| | | | |
| | | | |
| | | | |
| | | | |
| | | | |
| | | | |
| | | | |
| | | | |
| | | | |
| | | | |
| | | | |
| | | | |
| | | | |
| | | | |
| | | | |
| | | | |
| | | | |
| | | | |
| | | | |
| | | | |
| | | | |
| | | | |

AXIMYCINE®

PPV 64DH10

AXIMYCINE®

PPV 64DH10

FLAGYL 500 mg

CP PEL B20

P.P.V : 49DH00

FLAGYL 500 mg

CP PEL B20

P.P.V : 49DH00

1100000000000000

122,00

122,00

PPV:144 DH 50

PPV:144 DH 50

PPV:144 DH 50

PPV:144 DH 50

PPV:144 DH 50

PPV:144 DH 50

PPV:144 DH 50

PPV:144 DH 50

PPV:144 DH 50

PPV:144 DH 50

PPV:144 DH 50

PPV:144 DH 50

PPV:144 DH 50

PPV:144 DH 50

PPV:144 DH 50

PPV:144 DH 50

PPV:144 DH 50

PPV:144 DH 50

PPV:144 DH 50

PPV:144 DH 50

PPV:144 DH 50

PPV:144 DH 50

PPV:144 DH 50

PPV:144 DH 50

PPV:144 DH 50

PPV:144 DH 50

PPV:144 DH 50

PPV:144 DH 50

PPV:144 DH 50

PPV:144 DH 50

PPV:144 DH 50

PPV:144 DH 50

PPV:144 DH 50

PPV:144 DH 50

PPV:144 DH 50

PPV:144 DH 50

PPV:144 DH 50

PPV:144 DH 50

PPV:144 DH 50

PPV:144 DH 50

PPV:144 DH 50

VISA ET CACHET DU PRATICIEN ATTESTANT LE DEVIS

VISA ET CACHET DU PRATICIEN ATTESTANT L'EXECUTION

ORDONNANCE

TAYACH RABIA

64.10

X2

1^o Arimycine 1g

4980

1cp x 21 jour

X2 2^o Fbcyl 100mg

23200

1cp x 21jr

X2 3^o C-BAR 500mg

1cp x 21jr

144.50

4^o Raciper 200mg

14 jours

PHARMACIE ALMA
BOUCID-BENNA
1. Réside

144.50

1cp x 21jr

puis

X3

2069.50 Raciper 100mg

1cp x 21j

6 semaines

SV

SV

SV

SV

SV

INPE 101233641
Marrakech Avicenne
Service Hepato-Gastro-Entérologie
Hopital Militaire
Imane RADOUANE
Medecin Capitaine
Enterologie



الضمان الإجتماعي

+05308+ +05308+

CNSS



وصفة Ordonnance

Le : 05/09/22

Nom: TAYACH Rabiq

142,20

1) Fortran Sabet (SV)

Sabet dor 1l d'eau
(X 4 f)

PHARMACIE AL HARAMAINE
Dr. Youssef LAKMICH
Pharmacie
N° 13, Zone 44 M, GH 10, Portes de Marrakech 2
Inara - Marrakech - Tél. 05 24 01 76 66

Dr. Jannat EL AINANI
GASTRO - ENTEROLOGUE
MEDECIN VACATAIRE
INPE 071255558
POLYCLINIQUE C' SS MARRAKECH



وصفة
Ordonnance



Le : 05/09/22

TALYACH Rabia

Age = 60

ATC, RVS

Rc. Ball +

Douleurs abdominales +
+ altération de l'appétit

FOGO + coloscopie
totale

Dr. Jamal EL ATMANI
GASTRO-ENTÉROLOGUE
MEDECIN VAGANT
INPE 071255555
CNSS
POLYCLINIQUE CNSS MARRAKECH

LABORATOIRE "AL FADLE"

d'Anatomie et Cytologie Pathologiques

Res. AMITAF Av. Yaâcoub El Mansour (à côté hôtel El Kabir) 2ème étage Appt. N°5 - Guéliz - Marrakech
Tél. : 05 24 44 82 44 - Fax : 05 24 44 97 98 E-mail : laboratoirealfadle@menara.ma

Reçu N° : BZ22090438

Pour : **TAYACHI RABIAA**

Reçu le : 23/09/2022

Répondu le : 28/09/2022

Prix A : **800,00 DHs**

Médecin prescripteur :

Avance : **800,00 DHs**

Reste : **0,00 DHs**

RÉSULTATS DÉLIVRÉS À PARTIR DE : 17H00

ROYAUME DU MAROC
FORCES ARMÉES ROYALES
HÔPITAL MILITAIRE AVICENNE
MARRAKECH

HOPITAL : : المستشفى
SERVICE : : المصلحة

المملكة المغربية
القوات المسلحة الملكية
مصلحة الصحة
المستشفى العسكري ابن سينا

Prénom : RABIA : الإسم الشخصي Mle : : رقم التسجيل Grade : : الدرجة
Nom : TAA YACH : الإسم العائلي Corps : : الهيئة

| EXAMEN DEMANDE | REPONSE DU SPECIALISTE |
|---|---|
| <p>CPA pour fibro + Coloscopie</p> <p>Ager 60 ans</p> <p>ASCDz RAS</p> <p>RC : Ballonnement + Abcès abdominal</p> <p>A MARRAKECH, LE Le Médecin <i>Commandant</i> Hépatogastro-entérologie Interventionnelle Chef de Service Hôpital Militaire Avicenne - Marrakech</p> | <p>جواب الاختصاصي</p> <p>A MARRAKECH, LE Le Médecin <i>الطبيب</i></p> |

ROYAUME DU MAROC
FORCES ARMÉES ROYALES
HÔPITAL MILITAIRE AVICENNE
MARRAKECH

HOPITAL : : المستشفى
SERVICE : : المصاحبة

المملكة المغربية
القوات المسلحة الملكية
مصلحة الصحة
المستشفى العسكري ابن سينا

Prénom : RABIAA : الإسم الشخصي Mle : 070005196 : رقم الملف Grade : : الدرجة
Nom : JATASH : الإسم العائلي Corps : : الهيئة

| EXAMEN DEMANDE | RÉPONSE DU SPECIALISTE |
|---|--|
| <p><u>CRA pour FBCA color</u></p> <p><u>Age: 60 ans</u></p> <p><u>Antécédents: RAS</u></p> <p><u>Gorgée à jeun et d'après</u></p> <p><u>Abdomen</u></p> <p><u>+ usst</u></p> <p>Médecin Commandant Rachid Akka Hepato-Gastro-Entérologie-Endoscopie Interventionnelle Chef de Service Hôpital Militaire Avicenne A MARRAKECH, LE Le Médecin <u>الطبيب</u></p> | <p><u>CRA = 3639/2</u></p> <p><u>OK pour sédation</u></p> <p>Dr. EL FASSIKI NOUREDDINE Dr. Ismail MYAT Médecin de Spécialité Service d'Anesthésie et Réanimation Hôpital Militaire Avicenne Marrakech A MARRAKECH, LE Le Médecin <u>الطبيب</u></p> |

DÉFENSE NATIONALE
HÔPITAL MILITAIRE AVICENNE
MARRAKECH

SEGMA

Nº 94141

Reçu de M :

La somme de :

Quittance

| NATURE DE LA RECETTE | | EX | SOMME |
|----------------------|--|----|--------|
| CDA | | | 102,00 |
| TOTAL : | | | |

Cachet du Service

22 SEPT 2000

~~Signature du Regisseur~~

**DÉFENSE NATIONALE
HÔPITAL MILITAIRE AVICENNE
MARRAKECH**

N° 095075

SEGMA

Reçu de M : RAÏBA Quittance

La somme de : DAY. ACCT

| NATURE DE LA RECETTE | EX | SOMME |
|----------------------|----|---------|
| - FOD 12 | | 1000,00 |
| - Cole 50 | | 1602,00 |
| | | |
| | | |
| TOTAL : | | 2602,00 |

Cachet du Service

Le 20

23 SEPT 2022

HOPITAL MILITAIRE AVICENNE
Service Admission et Facturation
Catégorie : Civil sur Autorisation
N° 970005194
Caisse Accueil

Signature du Regisseur

[Signature]

FICHE D'ANESTHESIE

Nom : tayachi Prénom : Rabirag Age : 60 ans
Intervention prévue : fibroscopie Service : Gastro

ANTECEDANTS

☐ Médicaux : DT sur régime

☐ Allergie : ☒
☐ Asthme : ☒
☐ Diabète : ☐
☐ Phlébites Varices : ☐
☐ Oestrogènes : ☐
☐ Habitus Ethyl :
♦ Tabac :

☐ Chirurgicaux : J'aurais opéré

☐ Anesthésiques :

☐ Obstétricaux :

☐ Transfusionnels :

Traitement en cours : /

EXAMEN

☐ Etat général nutritionnel

☒ Bon ☐ Moyen ☐ Mauvais

☐ App. Resp : effort d'inspiration
pyrexie

☐ App. Cardio Vasc : Angor : 0
palpitations +

☐ App. Digestif :

☐ App. Urinaire :

☐ Syst. nerveux :

☐ Syst. Endocrinien :

Hc : 1

☐ Poids : Kg : ☐ Taille : m

☐ Pouls : 75 ☐ PA : 16/07

☐ Bouche : Bon

Ouverture : 3 cm

Dents : Partielles

Mallampati : II

☐ D.M.T : 56

☐ Rachis : Sauv

☐ Veines : 16R

☐ Dernière Ingestion :
alimentaire

CONCLUSION

Date :

Equipe Chirurgicale :

Eq

Tps Anesthésiques

- V.V

- Intubation

• OT

• NT

• Sonde n°

- S. Gastrique

- S. Vésicale

- Posture

- Billot

- Garrot

ALR

- Type

- Produits utilisés

- Volume Injecté

- Niveau d'injection

Tps Chirurgicaux

TA

15 150

10 100

5 50

EtCO2

SaO2

Agents anesthésiques

Remplissage

Transfusion

ATB

DIURESE

10 20 30 40 50 10 20 30 40 50

Date :

Equipe Chirurgicale :

Eq

Tps Anesthésiques

- V.V

- Intubation

• OT

• NT

• Sonde n°

- S. Gastrique

- S. Vésicale

- Posture

- Billot

- Garrot

ALR

- Type

- Produits utilisés

- Volume Injecté

- Niveau d'injection

Tps Chirurgicaux

| | 10 | 20 | 30 | 40 | 50 | 10 | 20 | 30 | 40 | 50 |
|--------------|----|----|----|----|----|----|----|----|----|----|
| TA | | | | | | | | | | |
| 15 150 | | | | | | | | | | |
| 10 100 | | | | | | | | | | |
| 5 50 | | | | | | | | | | |
| EtCO2 | | | | | | | | | | |
| SaO2 | | | | | | | | | | |

Agents anesthésiques

| | | |
|-------------|--|--|
| | | |
| | | |
| | | |
| | | |
| Remplissage | | |
| Transfusion | | |
| | | |
| ATB | | |
| | | |
| DIURESE | | |

Equipe Anesthésique :

[illegible]

BILAN HYDRIQUE

SORTIES :

- Aspiration chirurgicale
- Compresses
- Pertes insensibles :

ENTREES :

BILAN:

OBSERVATIONS

EXAMENS DE LABO

| | | | | |
|--------------------|---------------|----------------|-------------|---|
| Na+ : | TP : | P. ALC : | Hb : 15,2 | Gpe Sanguin : Agg irrégulières : |
| K+ : | TCA : | BIL : | Hte : | |
| Urée : | TH : | ASAT : | G.r : | |
| Créat : | TS : | ALAT : | G.B : | |
| Glycémie : | Fgène : | | | |
| Protidemie : | P.Q : 167 | | | |
| Albumine : | | | | |

| | | | | | | | | |
|-----|-----|--|-----|-----|---------|--|--|--|
| ECG | RP | Autres | | | | | | |
| RAS | | <table border="1"> <tr> <td>GDS</td> <td>EFR</td> <td>EchoCar</td> </tr> <tr> <td></td> <td></td> <td></td> </tr> </table> | GDS | EFR | EchoCar | | | |
| GDS | EFR | EchoCar | | | | | | |
| | | | | | | | | |

ASA

| | | | | | |
|---|---|---|---|---|---|
| 1 | 2 | 3 | 4 | 5 | U |
|---|---|---|---|---|---|

Protocole Anesthésique proposé : ok pour sedation

Précautions particulières :

Dr EL FASSIKI MOUHEDDINE
Médecin Cardiologue
Service : Anesthésie-Réanimation
Hôpital Militaire d'Algérie

Préparation :

Prémédication :

| | Nature | Dose | Heure |
|-----------|--------|------|-------|
| La veille | | | |
| Le jour | | | |

Date : 16/03/22

Dr :



LABORATOIRE "AL FADLE"

d'Anatomie et Cytologie Pathologiques

الدكتور عبد الواحد مرات

Docteur Abdelouahad MARRAT

طبيب متخصص في التشريح المرضي

Médecin Spécialiste en Anatomie Pathologie

مختبر «الفضل»

للتشريح المرضي

الدكتورة ابتسام ازرارّة التويتي

Docteur Ibtissam ZRARA-TOUITI

أستاذة في التشريح المرضي

Professeur en Anatomie Pathologie

REÇU LE: 23/09/2022

Patient (e): TAYACHI RABIAA

Répondu le: 28/09/2022

Envoi du docteur: AKKA

Siège du prélèvement: - ESTOMAC + DUODENUM

Référence: Bz22090438

Renseignements cliniques: 60 ans. Epigastralgie. Bulbite ulcéraire. Pangastrite érythémateuse.

COMPTE RENDU ANATOMO-PATHOLOGIQUE

Trois prélèvements sont parvenus:

- Le prélèvement duodénal a ramené deux fragments biopsiques mesurent 2x2mm et 1x1mm. Ceux-ci montrent une muqueuse aux villosités intestinales de hauteur normale avec un rapport crypte/villosité conservé. Les villosités sont bordées par des entérocytes réguliers intercalés par quelques cellules caliciformes avec exocytose à lymphocytes estimée à 5%. Les glandes chorioniques sont régulières. La lamina propria est congestive et occupée par un infiltrat inflammatoire polymorphe en proportion légèrement élevée. Absence d'atrophie ou d'agent pathogène.

- Le prélèvement étiqueté "antre" a ramené trois fragments biopsiques mesurent entre 2x2mm et 1x1mm.

A l'analyse microscopique il s'agit d'une muqueuse antrale à revêtement en surface régulier. Le chorion est modérément inflammatoire composé de follicules lymphoïdes, de lymphocytes, de plasmocytes et de nids de polynucléaires neutrophiles. Les glandes chorioniques sont bien différenciées en nombre normal. Les replis cryptiques abritent des amas d'*Helicobacter pylori*.

- Le prélèvement étiqueté "fundus" a ramené un fragment biopsique de 2x1mm.

A l'analyse microscopique il s'agit d'une muqueuse fundique à revêtement en surface régulier et non ulcéré qui repose sur un chorion modérément inflammatoire composé de follicules lymphoïdes, de lymphocytes, de plasmocytes et de nids de polynucléaires neutrophiles. Les glandes fundiques sont en nombre normal et bien différenciées.

CONCLUSION

Gastrite antrale et fundique interstitielle chronique et folliculaire modérée, d'activité moyenne, sans atrophie avec HP++. Elle est associée à une discrète duodénite interstitielle chronique en poussée congestive, sans signe de spécificité ou de malignité.

Dr. ZRARA-TOUITI

Dr. I. ZRARA-TOUITI
Professeur en
Anatomie et Cytologie
Pathologiques

إقامة أميطاف، شارع يعقوب المنصور (قرب فندق الكبير) الطابق الثالث - مراكش

Rés. AMITAF, Av. Yaâcoub El Mansour (à côté hôtel El kabir) 3ème Etage - Guéliz - Marrakech

Tél. : 05 24 44 82 44/ 05 24 43 29 29 - Fax : 05 24 44 97 98 - E-mail : laboratoirealfadle@menara.ma



LABORATOIRE "AL FADLE"

d'Anatomie et Cytologie Pathologiques

الدكتور عبد الواحد مرات

Docteur Abdelouahad MARRAT

طبيب متخصص في التشريح المرضي

Médecin Spécialiste en Anatomie Pathologie

مختبر «الفضل»

للتشريح المرضي

الدكتورة ابتسام ازارة التويتي

Docteur Ibtissam ZRARA-TOUITI

أستاذة في التشريح المرضي

Professeur en Anatomie Pathologie

REÇU LE : 23/09/2022
Répondu le : 28/09/2022
Siège du prélèvement : - ESTOMAC + DUODENUM

Patient (e): TAYACHI RABIAA
Envoi du docteur : AKKA
Référence : Bz22090438

Renseignements cliniques : 60 ans. Epigastralgie. Bulbite ulcéraire. Pangastrite érythémateuse.

COMPTE RENDU ANATOMO-PATHOLOGIQUE

Trois prélèvements sont parvenus :

- Le prélèvement duodénal a ramené deux fragments biopsiques mesurent 2x2mm et 1x1mm. Ceux-ci montrent une muqueuse aux villosités intestinales de hauteur normale avec un rapport crypte/villosité conservé. Les villosités sont bordées par des entérocytes réguliers intercalés par quelques cellules caliciformes avec exocytose à lymphocytes estimée à 5%. Les glandes chorioniques sont régulières. La lamina propria est congestive et occupée par un infiltrat inflammatoire polymorphe en proportion légèrement élevée. Absence d'atrophie ou d'agent pathogène.

- Le prélèvement étiqueté "antre" a ramené trois fragments biopsiques mesurent entre 2x2mm et 1x1mm.

A l'analyse microscopique il s'agit d'une muqueuse antrale à revêtement en surface régulier. Le chorion est modérément inflammatoire composé de follicules lymphoïdes, de lymphocytes, de plasmocytes et de nids de polynucléaires neutrophiles. Les glandes chorioniques sont bien différenciées en nombre normal. Les replis cryptiques abritent des amas d'*Helicobacter pylori*.

- Le prélèvement étiqueté "fundus" a ramené un fragment biopsique de 2x1mm.

A l'analyse microscopique il s'agit d'une muqueuse fundique à revêtement en surface régulier et non ulcéré qui repose sur un chorion modérément inflammatoire composé de follicules lymphoïdes, de lymphocytes, de plasmocytes et de nids de polynucléaires neutrophiles. Les glandes fundiques sont en nombre normal et bien différenciées.

CONCLUSION

Gastrite antrale et fundique interstitielle chronique et folliculaire modérée, d'activité moyenne, sans atrophie avec HP++. Elle est associée à une discrète duodénite interstitielle chronique en poussée congestive, sans signe de spécificité ou de malignité.

Dr. ZRARA-TOUITI

Dr. I. ZRARA-TOUITI
Professeur en
Anatomie et Cytologie
Pathologiques

إقامة أميطاف، شارع يعقوب المنصور (قرب فندق الكبير) الطابق الثالث - مراكش

Rés. AMITAF, Av. Yaâcoub El Mansour (à côté hôtel El kabir) 3ème Etage - Guéliz - Marrakech

Tél. : 05 24 44 82 44/ 05 24 43 29 29 - Fax : 05 24 44 97 98 - E-mail : laboratoirealfadle@menara.ma

Marrakech, le 23/09/2022



ROYAUME DU MAROC
FORCES ARMÉES ROYALES
HOPITAL MILITAIRE AVICENNE
MARRAKECH

SERVICE DE GASTRO-ENTEROLOGIE
UNITE D'ENDOSCOPIE DIGESTIVE

COMPTE RENDU : Fibroscopie oeso-gastro-duodénale N°...../.....

NOM : TAYACHI

AGE : 60ANS

PRENOM : RABIAA

SEXE : F

INDICATION : EPIGASTRALGIES

ANTECEDENTS : RAS

ANESTHESIE : SEDATION

BIOPSIE :

RESULTATS :

-CESOPHAGE

- Muqueuse normale.
- Ligne Z régulière .
- Cardia en place .

- ESTOMAC : lac muqueux clair

- **ANTRE** : muqueuse lisse, érythémateuse
- **FUNDUS** :
 - Muqueuse érythémateuse en mosaïque.
 - Plis respectés.
- **PYLORE** : franchi

BULBE : muqueuse siège de ulcérations punctiformes et superficielles.

Duodénum : ras

CONCLUSION :

Pangastrite érythémateuse.

Bulbite ulcéralive .

OPERATEUR :
Imane RADOUAN
Service Hepato-Gastro-Entérologie
Hopital Militaire Avicenne
Marrakech
INPE : 10123304

Marrakech, le 23/09/2022



ROYAUME DU MAROC
FORCES ARMEES ROYALES
HOPITAL MILITAIRE AVICENNE
MARRAKECH

SERVICE DE GASTRO-ENTEROLOGIE
UNITE D'ENDOSCOPIE DIGESTIVE

COMPTE RENDU : **COLOSCOPIE**

NOM : TAYACHI
PRENOM : RABIAA

AGE : 60 ANS
SEXE : H

INDICATION : TAYACHI RABIAA
ANESTHESIE : SEDATION
ANTECEDENTS : RAS
PREPARATION : FORTTRANS , MOYENNE

RESULTATS :

Progression jusqu'au coecum avec intubation de la dernière anse iléale.

L'exploration des différents segments coliques trouve :

DAI : muqueuse iléale d'allure normale.

Caecum, colon droit, colon transverse, colon gauche et sigmoïde ,
rectum sans anomalies.

CONCLUSION :

Coloscopie totale normale.

OPERATEUR

Imane RADOUANÉ
Médecin Capitaine
Service Hépatogastro-Entérologie
Hôpital Militaire Avicenne
Marrakech
INP : 101233641

Marrakech, le 23/09/2022



ROYAUME DU MAROC
FORCES ARMÉES ROYALES
HOPITAL MILITAIRE AVICENNE
MARRAKECH

SERVICE DE GASTRO-ENTEROLOGIE
UNITE D'ENDOSCOPIE DIGESTIVE

COMPTE RENDU : Fibroscopie oeso-gastro-duodénale N°...../.....

NOM : TAYACHI

AGE : 60ANS

PRENOM : RABIAA

SEXE : F

INDICATION : EPIGASTRALGIES

ANTECEDENTS : RAS

ANESTHESIE : SEDATION

BIOPSIE :

RESULTATS :

-CESOPHAGE

- Muqueuse normale.
- Ligne Z régulière .
- Cardia en place .

- ESTOMAC : lac muqueux clair

- ANTRE : muqueuse lisse, érythémateuse
- FUNDUS :
 - Muqueuse érythémateuse en mosaïque.
 - Plis respectés.
- PYLORE : franchi

BULBE : muqueuse siège de ulcérations punctiformes et superficielles.

Duodénum : ras

CONCLUSION :

Pangastrite érythémateuse.

Bulbite ulcéralive .

OPERATEUR :

Service Gastro-Enterologie
Hopital Militaire Avicenne
Marrakech
INPE : 101233641
Imane RADOUAN
Medecin Capitaine

8
Marrakech, le 23/09/22

**LABORATOIRE D'ANATOMIE PATHOLOGIQUE
DES FORCES ARMEES ROYALES
HOPITAL MILITAIRE AVICENNE
DEMANDE D'EXAMEN HISTO-PATHOLOGIQUE**

Examen demande par le docteur.....**Dr.AKKA**

Hôpital.....service.....**ENDOSOCPIE DIGESTIVE**.....

Examen demande pour le malade.....

Nom et prénom : **TAYACHI RABIAA**

Age : **60ANS**

Organe ou tissu siège du prélèvement
(avec précision)

1. **Duodénum**

2. **Antre**

3. **Fundus**

Renseignement complémentaire : épi gastralgie

Bulbite ulcéralive

Pangastrite érythémateuse

Fixateur utilise (Bouin de préférence.....**FORMOL**.....

Date de prélèvement **23/09/2021** date d'envoi **23/09/2021**

LABORATOIRE AL FADLE
D'Anatomie et Cytologie - Pathologique
SCP
Av. Yacoub el mansour, Rés. Amitel
3ème Etage - Marrakech - IF : 45879201
T.P : 45307554 - ICE : 002597622000056

Service Hôpital Militaire Avicenne
Marrakech
INPE : 101233641
Imane RABOUANE
Médecin Capitaine
Gastro-Entérologie

LABORATOIRE "AL FADLE"

d'Anatomie et Cytologie Pathologiques

Marrakech le, 23/09/2022

FACTURE : 00093/09/2022

| NOM ET PRÉNOM | COEF | PRIX |
|----------------|------|------|
| TAYACHI RABIAA | P727 | 800 |

Arrêtée la présente facture à la somme de

huit cents dirhams

LABORATOIRE AL FADLE
d'Anatomie et Cytologie Pathologique
S.C.S.
Av. Yaâcoub el Mansour Rés. Amiral
Jame Elage - Marrakech - T. : 45873201
T.F. : 45807354 - ICE : 002597622000056

Res. AMITAF Av. Yaâcoub El Mansour (à côté hôtel El Kabir) 2ème étage Appt. N°5 - Guéliz - Marrakech

Tél. : 05 24 44 82 44 - Fax : 05 24 44 97 98 E-mail : laboratoirealfadle@menara.ma

N° Patente : 45132506 - IF : 40287208 - ICE : 002597622000056