

RECOMMANDATIONS IMPORTANTES A LIRE POUR ACTIVER LES REMBOURSEMENTS ET EVITER LES REJETS

Conditions générales :

- Le cadre réservé à l'adhérent doit être dûment renseigné.
- Le cadre réservé au médecin doit être renseigné par le praticien lui-même notamment la nature de la maladie.
- La validité de la feuille de soins est limitée à 3 mois à compter de la première consultation.
- L'entente préalable est exigée pour toute hospitalisation médicale, chirurgicale, soins dentaires spéciaux, extractions multiples, parodontie orthodontie, prothèses dentaires, prothèses auditives ou orthopédiques ainsi que pour tous les actes effectués en série.
- En cas d'accident, une déclaration précisant les causes et circonstances de l'accident est à joindre à la feuille de soins.

Pharmacie :

- Les vignettes des médicaments doivent être obligatoirement jointes aux ordonnances.
- Pour les médicaments sans vignettes une facture de la pharmacie doit être jointe.

Radiologie et Biologie :

- La facture ainsi qu'une copie des résultats des analyses ou du compte rendu (sous pli confidentiel) doivent être jointes à l'ordonnance médicale pour toute demande de remboursement.
- Un pli confidentiel du médecin prescripteur des analyses ou radios peut être demandé par le médecin conseil de la mutuelle.

Optique :

- L'ordonnance du médecin prescripteur et la facture de l'opticien sont à joindre à la feuille de soins.

Rééducation :

- L'entente préalable renseignée par le médecin prescripteur est exigée avant le début des séances de rééducations.
- Pour le remboursement, la facture et le calendrier des séances effectuées sont à joindre à la feuille de soins.

Dentaire :

- En cas de prothèses ou de traitement canalaires, l'accord préalable renseigné sur la feuille de soins est obligatoire avant le début de traitement.
- La facture doit être jointe à la feuille de soins pour toute demande de remboursement.
- La radio-après soins est obligatoire en cas de prothèses ou de traitement canalaires.

Maladie et Affection Longue Durée ALD et ALC :

- La déclaration de maladie chronique doit être renseignée par le médecin prescripteur et renouvelée tous les 6 mois.

Adresses Mails utiles

- Réclamation : contact@mupras.com
- Prise en charge : pec@mupras.com
- Adhésion et changement de statut : adhesion@mupras.com

La MUPRAS garantit le respect de la loi n° 09-08 relative à la protection des personnes physiques à l'égard du traitement des données à caractère personnel.

MUPRAS : Centre Allal Ben Abdellah - 6ème Etage Angle Rue Mohamed Fakir et Rue Allal Ben Abdellah - Quartier de l'Horloge Casablanca 20000 - Tél. : 05 22 20 45 45 (LG) - Fax : 05 22 22 78 18 - www.mupras.com



Déclaration de Maladie

N° W21-761928

133A41

☒ Maladie ☐ Dentaire ☐ Optique ☐ Autres

Cadre réservé à l'adhérent(e)

Matricule : 8562 Société : RAM

☒ Actif ☐ Pensionné(e) ☐ Autre

Nom & Prénom : BELBAHAR KARIM

Date de naissance : 09/02/1971

Adresse : Résidence Le 3 GOR - Villa 13 - Ville Verte - Boukora - Casa

Tél. : 0663709512 Total des frais engagés : Dhs

Autorisation CNDP N° A-A-215/2019

Cadre réservé au Médecin

Cachet du médecin : MUPRAS

Professeur EL KARROUMI Mohamed
Gynécologie - Obstétrique
INP 91029223
Casablanca

Date de consultation : 13 OCT 2022

Nom et prénom du malade : MESSOUDI SAMIRA Age : 48/72

Lien de parenté : ☐ Lui-même ☒ Conjoint ☐ Enfant

Nature de la maladie : tumeur bénigne de haut grade subin situ

En cas d'accident préciser les causes et circonstances :

Dans le cas où la maladie aurait un caractère confidentiel, communiquer les renseignements sous pli confidentiel à l'attention du médecin conseil de la Mutuelle.

J'atteste sur l'honneur l'exactitude des renseignements portés sur la présente déclaration. Je déclare avoir pris connaissance de la clause relative à la protection des données personnelles.

Fait à : Casa Le : 13/09/22

Signature de l'adhérent(e) :

RELEVÉ DES FRAIS ET HONORAIRES				
Dates des Actes	Natures des Actes	Nombre et Coefficient	Montant détaillé des Honoraires	Cachet et signature du Médecin attestant le Paiement des Actes
13/08/2022	G		Gratuit	INF : 081028223 Professeur E. KARROUMI Mohamed Gynécologie - Obstétrique INF 091029223

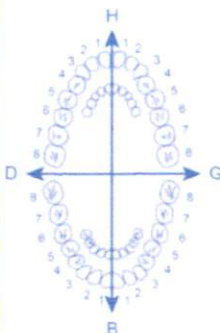
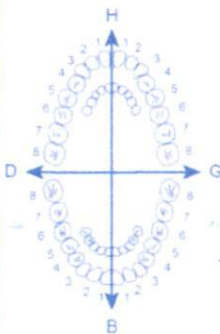
[illegible][illegible][illegible]

RELEVÉ DES FRAIS ET HONORAIRES

Le praticien est prié de préciser la dent traitée, l'acte pratiqué en indiquant la nature des soins.

Important :

Veuillez joindre les radiographies en cas de prothèses ou de traitement canaux, ainsi que le bilan de l'O.D.F.

SOINS DENTAIRES	Dents Traitées	Nature des Soins	Coefficient	INP : 								
				COEFFICIENT DES TRAVAUX 								
				MONTANTS DES SOINS 								
				DEBUT D'EXECUTION 								
				FIN D'EXECUTION 								
O.D.F. PROTHESES DENTAIRES	DETERMINATION DU COEFFICIENT MASTICATOIRE			COEFFICIENT DES TRAVAUX 								
	<div style="display: flex; justify-content: space-between;"> H G </div> <table style="margin-left: auto; margin-right: auto; border-collapse: collapse;"> <tr> <td style="padding: 2px 10px;">0003412</td> <td style="padding: 2px 10px;">21433552</td> </tr> <tr> <td style="padding: 2px 10px;">00000000</td> <td style="padding: 2px 10px;">00000000</td> </tr> <tr> <td style="padding: 2px 10px;">00000000</td> <td style="padding: 2px 10px;">00000000</td> </tr> <tr> <td style="padding: 2px 10px;">35533411</td> <td style="padding: 2px 10px;">11433553</td> </tr> </table> <div style="display: flex; justify-content: space-between;"> D B </div>				0003412	21433552	00000000	00000000	00000000	00000000	35533411	11433553
	0003412	21433552										
	00000000	00000000										
	00000000	00000000										
	35533411	11433553										
	(Création, remont, adjonction) Fonctionnel Thérapeutique nécessaire à la profession											
					DATE DU DEVIS 							
					DATE DE L'EXECUTION 							

VISA ET CACHET DU PRACTICIEN ATTESTANT LE DEVIS

VISA ET CACHET DU PRACTICIEN ATTESTANT L'EXECUTION

VISA ET CACHET DU PRATICIEN ATTESTANT LE DEVOIR

VISA ET CACHET DU PRATICIEN ATTESTANT L'EXECUTION



مختبر التشريح الدقيق مولاي إدريس 1^{er}

LABORATOIRE DE PATHOLOGIE MY IDRISSE 1^{er}

Oncologie & Diagnostic du Maroc

Dr. Latifa BADRE

18/9/22

DEMANDE D'EXAMEN HISTO - CYTOPATHOLOGIQUE

Ordonnance du docteur :

Nom et prénom : MESOUKI SAMIRA MR ☐ MME ☐ MLLE ☐ ENF ☐

Age : 50 ans

Référence : Anaxe clo me

Siège et nature du prélèvement : Carcinome séreux de

Cytologie : Rant grêle de l'ovaire

- Frottis de dépistage : - Vagin ☐ Exocol ☐ Endocol ☐ Endometre ☐

- Date des dernières règles : Reprise chirurgicale

- Traitements éventuels : pour l'ovaire

Renseignements cliniques et paracliniques :

Exploré par chirurgie

Sans pathologie

Radiographies : Relevé de l'ovaire

Hystérectomie totale sans

conservation annexielle

omniectomie utérine gastrique

شارع مولاي إدريس الأول إقامة الجواهر - الدار البيضاء 86

86, Bd. My Idress 1^{er} (face à l'école Charles de Gaulle) Residence Al Jawaher Casablanca

Tel : +212 522 861 836 - Fax : +212 522 861 829 - Email : 0662 05 99 94

Patente : 36349688 - I.C.E : 00163313200005 - INP : 0910

- dépend a la venue caire inférieure
 - currag palmier gauche
 - existe dans go agly, aghmeryn
 - latere-arthique

- arange 5 en 1/2 de
 coelie
 - apte loge pour la note

① pour hypothermie

② avec feldme + plume
 le effica de coelie
 ③ currag droit

④ currag gauche

graphon latere arthique
 apte loge

Professor Dr. R. M. CASABLANCA
 gynecologie-00542333
 INP : 0910292233

Dr. Latifa BADRE

Anatomocytopathologiste
Diplômée de la Faculté de
Médecine de STRASBOURG

Casablanca, le 13/09/2022

Nom & Prénom : MESOUDI SAMIRA

N° d'examen : 2209H0321

Date réponse : 20/09/2022

FACTURE N° 22/06332

Nature du prélèvement	Cotation	Montant TTC
Hysterecyomie+annexe+omentectomie+curage droit+curage gauche+ganglion+cytologie	B525	1 200,00Dhs

Arrêtée la présente facture à la somme de Mille deux cents Dirhams

Mode règlement :

Signé : **Dr L. BADRE**

LABORATOIRE DE PATHOLOGIE
MY IDRIS I^{er}
Charles de Foucauld
86, Bd. My Idriss I
Casablanca
Tél: 0622 522 861 836 / 829
Fax: 0662 05 99 94



مختبر التشريح الدقيق مولاي إدريس I

LABORATOIRE DE PATHOLOGIE MY IDRIS I^{er}

Oncologie & Diagnostic du Maroc

Dr. Latifa BADRE

Anatomocytologiste

Diplômée de la Faculté de

Médecine de STRASBOURG

Date de réception : 13/09/2022

Date de réponse : 20/09/2022

Sexe : F

Age : 50 ans

N° d'examen : 2209H0321

Nom et Prénom : Mme MESOUDI SAMIRA

Médecin traitant : Pr. EL KARROUMI

Nature du prélèvement : Pièce d'hystérectomie totale + l'annexe gauche + omentectomie + curage ganglionnaire pelvien bilatéral + curage latéro-aortique + cytologie.

Renseignements cliniques : Carcinome séreux de haut grade de l'ovaire droit.

COMPTE RENDU

I- Pièce d'hystérectomie totale avec l'annexe gauche en place. L'utérus pèse 150 grs, mesure 9x6x4cm, dont 2,5cm de col qui mesure à sa base 4x3 cm. Absence de granulations sur la surface de l'utérus. A l'ouverture, la cavité utérine totale mesure 7cm de hauteur, avec une paroi mesurant 2,5cm d'épaisseur. La surface muqueuse est lisse. Le col utérin est sans particularité macroscopique.

Du point de vue histologique, les multiples prélèvements effectués montrent un endomètre de type prolifératif avancé, modérément épaissi, renfermant des structures glandulaires abondantes tortueuses, tapissées par un revêtement épithélial cylindrique de type prolifératif. Le myomètre est fibreux, et renferme des structures vasculaires à paroi épaissie. Le col utérin est sans particularité histologique.

II- L'annexe gauche : pèse 40 grs, avec une trompe mesurant 8x0,6cm. L'ovaire mesure 5x4cm, siège d'un foyer kystique à la coupe à contenu séreux, mesurant 3,5cm.

Histologiquement, les prélèvements effectués montrent un ovaire d'une formation kystique à paroi modérément fibreuse, tapissée par un revêtement épithélial de type séreux stratifié, proliférant bourgeonnant avec un aspect modérément papillaire, présence de touffes tapissées par des cellules à cytoplasmes basophiles ou clairs et à noyaux hyperchromes siège de nombreuses atypies et figures de mitoses atypiques. La trompe est sans particularité histologique.

III- L'épiploon : masse adipeuse pesant 130 grs, mesurant 43x6cm, sans particularité macroscopique.

Histologiquement les multiples prélèvements examinés montrent du tissu fibroadipeux siège de dépôts fibrinoleucocytaires, et dissocié par un infiltrat inflammatoire polymorphe.

IV- Biopsie péritonéale : quatre fragments pesant ensemble 10 grs, correspondant histologiquement à du tissu fibreux richement vascularisé, et inflammatoire ponctué de lymphoplasmocytes et de granulocytes.

V- Liquide de lavage péritonéal : 3 ml de liquide hémorragique sont examinés. Après cyto-centrifugation et étalements on note un fond hémorragique ponctué de noyaux nus et de lymphocytes. Absence de cellules néoplasiques.

VI - Curage ganglionnaire pelvien droit : renferme treize ganglions lymphatiques mesurant entre 0,3cm et 1,4cm de grand axe réactionnels. Absence de métastase.

VII - Curage ganglionnaire pelvien gauche : renferme six ganglions lymphatiques mesurant entre 0,3cm et 1cm de grand axe réactionnels. Absence de métastase.

VIII - Curage ganglionnaire latéro-aortique : renferme cinq ganglions lymphatiques mesurant entre 0,3cm et 1,5 cm de grand axe dont un est métastatique avec effraction capsulaire.

CONCLUSION : I- Endomètre de type prolifératif avancé.

- Le myomètre et le col utérin sont sans particularité histologique.

II- Ovaire gauche, siège d'une tumeur séreuse de type borderline (à la limite de la malignité, mesurant 3,5cm sans rupture capsulaire). La trompe est sans particularité histologique.

III et IV - L'épiploon et le péritoine sont inflammatoires sans localisation tumorale.

V- Le liquide lavage péritonéal est hémorragique modérément inflammatoire, sans cellules néoplasiques.

VI et VII - Absence de métastase au niveau du curage ganglionnaire pelvien (0/19).

VIII - Une métastase ganglionnaire au niveau du curage latéro-aortique avec effraction capsulaire (1N+/5N).

Signé : Dr. L. BADRE