

RECOMMANDATIONS IMPORTANTES A LIRE POUR ACTIVER LES REMBOURSEMENTS ET EVITER LES REJETS

Conditions générales :

- Le cadre réservé à l'adhérent doit être dûment renseigné.
- Le cadre réservé au médecin doit être renseigné par le praticien lui-même notamment la nature de la maladie.
- La validité de la feuille de soins est limitée à 3 mois à compter de la première consultation.
- L'entente préalable est exigée pour toute hospitalisation médicale, chirurgicale, soins dentaires spéciaux, extractions multiples, parodontie orthodontie, prothèses dentaires, prothèses auditives ou orthopédiques ainsi que pour tous les actes effectués en série.
- En cas d'accident, une déclaration précisant les causes et circonstances de l'accident est à joindre à la feuille de soins.

Pharmacie :

- Les vignettes des médicaments doivent être obligatoirement jointes aux ordonnances.
- Pour les médicaments sans vignettes une facture de la pharmacie doit être jointe.

Radiologie et Biologie :

- La facture ainsi qu'une copie des résultats des analyses ou du compte rendu [sous pli confidentiel] doivent être jointes à l'ordonnance médicale pour toute demande de remboursement.
- Un pli confidentiel du médecin prescripteur des analyses ou radios peut être demandé par le médecin conseil de la mutuelle.

Optique :

- L'ordonnance du médecin prescripteur et la facture de l'opticien sont à joindre à la feuille de soins.

Rééducation :

- L'entente préalable renseignée par le médecin prescripteur est exigée avant le début des séances de rééducations.
- Pour le remboursement, la facture et le calendrier des séances effectuées sont à joindre à la feuille de soins.

Dentaire :

- En cas de prothèses ou de traitement canalaires, l'accord préalable renseigné sur la feuille de soins est obligatoire avant le début de traitement.
- La facture doit être jointe à la feuille de soins pour toute demande de remboursement.
- La radio-après soins est obligatoire en cas de prothèses ou de traitement canalaires.

Maladie et Affection Longue Durée ALD et ALC :

- La déclaration de maladie chronique doit être renseignée par le médecin prescripteur et renouvelée tous les 6 mois.

Adresses Mails utiles

- Reclamation : contact@mupras.com
- Prise en charge : pec@mupras.com
- Adhésion et changement de statut : adhesion@mupras.com

La MUPRAS garantit le respect de la loi n° 09-08 relative à la protection des personnes physiques à l'égard du traitement des données à caractère personnel.

Maladie

Dentaire

Optique

Autres

Cadre réservé à l'adhérent (e)

Matricule : 1496 Société : RAM

Actif Pensionné(e)

Autre : Retraité

Nom & Prénom : LAHLOU

Fouad

Date de naissance : 30/12/1950

Adresse : Lot. Mandarona n°184 Sidi Maarouf Casa

Tél. : 0663060467

Total des frais engagés :Dhs

Cadre réservé au Médecin

Cachet du médecin :



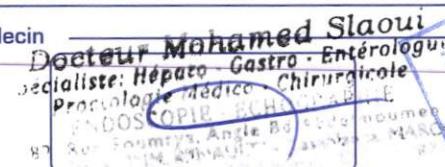

Date de consultation : 19/09/2022

Nom et prénom du malade : LATHOU FOUD

Age :

Lien de parenté : Lui-même Conjoint

Nature de la maladie : Deux leers abdominales

Enfant

Affection longue durée ou chronique : ALD ALC Pathologie :

En cas d'accident préciser les causes et circonstances :

Dans le cas où la maladie aurait un caractère confidentiel, communiquer les renseignements sous pli confidentiel à l'attention du médecin conseil de la Mutuelle.

J'atteste sur l'honneur l'exactitude des renseignements portés sur la présente déclaration. Je déclare avoir pris connaissance de la clause relative à la protection des données personnelles.

Fait à : CASABLANCA

Le :/...../2022

Signature de l'adhérent(e) :



RELEVE DES FRAIS ET HONORAIRES

Dates des Actes	Natures des Actes	Nombre et Coefficient	Montant détaillé des Honoraires	Cachet et signature du Médecin attestant le relevé des Actes
19/09/22	9 VAD	1	200 Dhs	DR. MOHAMED SIAQUI Spécialiste: Hépato-Gastro-entérologue Praticien: MOHAMED SIAQUI Spécialiste: Hépato-Gastro-entérologue Spécialiste: Hépato-Gastro-entérologue Spécialiste: Gastro-entérologue Spécialiste: Chirurgie générale Proctologie: Gastro-entérologue ENDOSCOPIE: ECHOGRAPHIE: ETC Rue Sidi M'hamed Anzil 80 Casablanca Téléphone: 05 22 91 46 68
	2 ECHO	1	400 Dhs	
	30 ABD	1		

EXECUTION DES ORDONNANCES

Cachet du Pharmacien ou du Fournisseur	Date	Montant de la Facture
PHARMACIE AHMED ALI	19/09/22	92,70
PHARMACIE AHMED ALI	10/10/22	73,50

ANALYSES - RADIOPHGRAPHIES		
Cachet et signature du Laboratoire et du Radiologue	Désignation des Coefficients	Montant des Honoraires
Laboratoire et Radiologue Dr. HAKIM OASIS Casablanca 05 22 91 46 68	100,00 Dhs	
Clinique JEKKADA Casablanca 05 22 91 46 68	25000 dhs	

Cachet et signature du Praticien	Date des Soins	Nombre				Montant détaillé des Honoraires
		AM	PC	IM	IV	

RELEVE DES FRAIS ET HONORAIRES

Le praticien est prié de préciser la dent traitée, l'acte pratiqué en indiquant la nature des soins.

Important :

Veuillez joindre les radiographies en cas de prothèses ou de traitement canalaires, ainsi que le bilan de l'ODF.

SOINS DENTAIRES	Dents Traitées	Nature des Soins	Coefficient	CCEFFICIENT DES TRAVAUX	
DEBUT D'EXECUTION				MONTANTS DES SOINS	
FIN D'EXECUTION					
O.D.F PROTHESES DENTAIRES	DETERMINATION DU COEFFICIENT MASTICATOIRE				
	H	25533412	21433552		
D	00000000	00000000			
	00000000	00000000			
	35533411	11433553			
B					
G					
[Création, remont, adjonction]	Fonctionnel, Thérapeutique, nécessaire à la profession				
DATE DU DEVIS					
DATE DE L'EXECUTION					

VISA ET CACHET DU PRATICIEN ATTESTANT LE DEVIS

VISA ET CACHET DU PRATICIEN ATTESTANT L'EXECUTION



Casablanca, le

14 OCT. 2022

الدار البيضاء، في

Dr. Slaoui. Gastro

73.50

J. FORLAX 80cc

5.8

1 sachet 1 liquid in 1

front view 8cc

PHARMACIE AHMED ALI
Dr. Ali El JOURAI
Sidi Maârouf - Casablanca
Tel./Fax : 05 22 97 32 16
GSM : 06 61 60 54 68

maphar
Boulevard Akhlaq 178
Quartier industriel Sidi Boughaba Casablanca - Maroc
FORLAX 10G SAC B20
P.P.V. : 73.50 DH
6118001181193

LOT : W02181
Exp : 01/2025

Dr. Mohamed Slaoui
Spécialiste: Hépato - Gastro - Entérologie
Practicien: Médecin - Chirurgie digestive
ENDDG - G - 216 - ECHIO-GIOPHE
82, Rue Soumaya, angle « Fiat - Jeep », quartier Palmiers
2^{me} étage, imm. « Fiat - Jeep », quartier Palmiers, Casablanca, Maroc
Tél: 05 22 23 78 83 - Tel / Fax: 05 22 25 99 87
E-mail: slaouimed.doc@gmail.com

زنقة سومية، زاوية شارع عبد المؤمن · الطابق الثاني، عمارة « Fiat - Jeep », في التخليل · الدار البيضاء، المغرب
82, rue Soumaya, angle boulevard Abdelmoumen · 2^{me} étage, imm. « Fiat - Jeep », quartier Palmiers · Casablanca, Maroc
Tél. : 05 22 23 78 83 | 06 98 97 17 18 · Tél. Fax: 05 22 25 99 87 · Urgence: slaouimed.doc@gmail.com | Clinique Longchamps

محطة ترام: Ligne 1 WAFASALAF · محطة ترامواي و مترو عبد المؤمن



Casablanca, le

18 SEP. 2022

الدار البيضاء، في

Dr. Mohamed SLAOUI
PHARMACIE AHMED ALI
 Dr. Mohamed SLAOUI
 82, rue Soumaya, angle Bd Abdelmoumen
 2^{me} étage, imm. « Fiat - Jeep », quartier Palmiers · Casablanca - Maroc
 Tél. : 0522 23 78 83 · Tél / Fax : 0522 25 99 87 · Urgence : slaouimed.doc@gmail.com | Clinique Longchamps

 PER: 101
 01/09/2022
 DUSPATALIN 200MG
 GELU B20

P.P.V : 54DH00

0

118000 010531

5

118000 010531

5

118000 010531

5

118000 010531

5

118000 010531

5

118000 010531

5

118000 010531

5

118000 010531

5

118000 010531

5

118000 010531

5

118000 010531

5

118000 010531

5

118000 010531

5

118000 010531

5

118000 010531

5

118000 010531

5

118000 010531

5

118000 010531

5

118000 010531

5

118000 010531

5

118000 010531

5

118000 010531

5

118000 010531

5

118000 010531

5

118000 010531

5

118000 010531

5

118000 010531

5

118000 010531

5

118000 010531

5

118000 010531

5

118000 010531

5

118000 010531

5

118000 010531

5

118000 010531

5

118000 010531

5

118000 010531

5

118000 010531

5

118000 010531

5

118000 010531

5

118000 010531

5

118000 010531

5

118000 010531

5

118000 010531

5

118000 010531

5

118000 010531

5

118000 010531

5

118000 010531

5

118000 010531

5

118000 010531

5

118000 010531

5

118000 010531

5

118000 010531

5

118000 010531

5

118000 010531

5

118000 010531

5

118000 010531

5

118000 010531

5

118000 010531

5

118000 010531

5

118000 010531

5

118000 010531

5

118000 010531

5

118000 010531

5

118000 010531

5

118000 010531

5

118000 010531

5

118000 010531

5

118000 010531

5

118000 010531

5

118000 010531

5

118000 010531

5

118000 010531

5

118000 010531

5

118000 010531

5

118000 010531

5

118000 010531

5

118000 010531

5

118000 010531

5

118000 010531

5

118000 010531

5

118000 010531

5

118000 010531

5

118000 010531

5

118000 010531

5

118000 010531

5

118000 010531

5

118000 010531

5

118000 010531

5

118000 010531

5

118000 010531

5

118000 010531

5

118000 010531

5

118000 010531

5

118000 010531

5

118000 010531

5

118000 010531

5

118000 010531

5

118000 010531

5

118000 010531

5

118000 010531

5

118000 010531

5

118000 010531

5

118000 010531

5

118000 010531

5

118000 010531

5

118000 010531

5

118000 010531

5

118000 010531

5

118000 010531

5

118000 010531

5

118000 010531

5

118000 010531

5

118000 010531

5

118000 010531

5

118000 010531

5

118000 010531

5

118000 010531

5

118000 010531

5

118000 010531

5

118000 010531

5

118000 010531

5

118000 010531

5

118000 010531

5

118000 010531

5

118000 010531

5

118000 010531

5

118000 010531

5

118000 010531

5

118000 010531

5

118000 010531

5

118000 010531

5

118000 010531

5

118000 010531

5

118000 010531

5

118000 010531

5

118000 010531

5

118000 010531

5

118000 010531

5

118000 010531

5

118000 010531

5

118000 010531

5

118000 010531

5

118000 010531

5

118000 010531

5

118000 010531

5
</



Casablanca, le

19/09/22

الدار البيضاء، في

M. LORAN Fouad.

NOTE D'HONORANCE

½ assy

o 300\$

230
Belh
MSB

o 400\$

o 700\$



زنقة سومية، زاوية سان عبد المومي، المطابق الثاني، عمارة «فياط-جيپ»، حي النخيل · الدار البيضاء، المغرب
82, rue Soumaya, angle boulevard Abdelmoumen · 2^{ème} étage, imm. « Fiat - Jeep », quartier Palmiers · Casablanca, Maroc
Tél : 05 22 23 78 83 | 06 98 97 17 18 · Tél. Fax : 05 22 25 99 87 · Urgence : slaouiimed.doc@gmail.com | Clinique Longchamps
Arret TRAM: Ligne 1 WAFASALAF مبطة طرمواي وفاسلف عبد المومي



Casablanca, le

19/09/22

الدار البيضاء، في

Various Tools

→ von - werden

زنقة سومية، زاوية شارع عبد المؤمن . الطابق الثاني، عمارة « Fiat - Jeep ». في التحيل . الدار البيضاء، المغرب
82, rue Soumaya, angle boulevard Abdelmoumen . 2^{ème} étage, imm. « Fiat - Jeep », quartier Palmiers . Casablanca, Maroc
Tél. : 05 22 23 78 83 | 06 98 97 17 18 . Tél. Fax : 05 22 25 99 87 . Urgence : slaoimed.doc@gmail.com | Clinique Longchamps
محطة طرامواي وفا سلف عبد المؤمن
Arret TRAM: Ligne 1 WAFASALAF



Casablanca, le الدار البيضاء, في

19/09/2022

échographie abdominale

LAHLOU Fouad

Indication

GENE FLANC DROIT ET FID
ANEVRYSMME AORTIQUE CONNU
DIFFICULTES D'EXONERATION

Examen

Foie d'échostructure homogène, de contours réguliers, de taille normale, pas noté d'image focale évidente ce jour ; il n'y a pas de dysmorphie ;

Vésicule biliaire à paroi fine, alithiasique

Voie biliaire principale fine, elle est apparemment libre ;

Les voies biliaires intra-hépatiques ne sont pas dilatées, les veines sus-hépatiques sont de répartition et de morphologie normale ;

Le TP est mesuré à 10mm, de calibre normal, libre,

La rate est d'échostructure homogène, de taille normale, mesurée à 102mm dans son grand axe ;

Les reins sont de taille normale, avec une bonne différentiation cortico-medullaire, il n'y a pas d'image de lithiasie ni d'hypotonie des calices; kyste rénal gauche de 27mm

Le pancréas est bien exploré, il paraît échographiquement normal; pas de dilatation du WIRSUNG

Il n'est pas détecté d'adénopathies profondes,

Il n'y a pas d'ascite dans le cul de sac de DOUGLAS, ni dans l'espace inter-hépato-rénal de MORISSON

On retrouve la dilatation anevrysmale de l'aorte abdominale à 51mm; et un discret épaissement d'une paroi digestive en regard du colon droit/ caecum

Conclusion

DILATATION ANEVRYSMALE DE L'AORTE ABDOMINALE A 51mm

KYSTE RENAL GAUCHE SIMPLE D'ASPECT BANAL

DISCRET EPAISSISSEMENT DE LA PAROI DIGESTIVE EN REGARD DU COLON DROIT: CAECUM
A COMPLETER PAR UN BILAN, UNE TDM ET UNE COLOSCOPIE

Dr. MOHAMED SLAOUI
Spécialiste: Hépato - Gastro - Entérologie
Proctologie Médico - Chirurgicale
ENDOSCOPIE - ECHOGRAPHIE
2, Rue Soumaya Angle Bd Abdelmoumen
Etage, Immeuble « Fiat - Jeep », Casablanca - Maroc
Tél: 0522 23 78 83 - Tél / Fax: 0522 25 00

زنقة سومية، زاوية شارع عبد المؤمن · الطابق الثاني، عمارة « Fiat - Jeep ». حي النخيل · الدار البيضاء، المغرب

82, rue Soumaya, angle boulevard Abdelmoumen · 2^{ème} étage, immeuble « Fiat - Jeep », quartier Palmiers · Casablanca, Maroc

Tél: 05 22 23 78 83 | 06 98 97 17 18 · Tél. Fax: 05 22 25 99 87 · Urgence: slaoimed.doc@gmail.com | Clinique Longchamps

Arret TRAM: Ligne 1 WAFASALAF · محطة ترام وفا سلف عبد المؤمن



AKDITAL

Clinique Jerrada Oasis
مصحة جرادة الوازيس

23/09/2022

PATIENT : LAHLOU FOUAD
PRESCRIPTEUR: SLAOUI MOHAMED

SCANNER THORACO-ABDOMINO-PELVIAN

INDICATION : patient suivi pour anévrisme de l'aorte abdominale, et ATCD de néoplasie du colon. Actuellement douleurs de la fosse iliaque droite. Echo : discret épaississement de la paroi du caecum.

TECHNIQUE :

Acquisition spiralée millimétrique avec injection de produit de contraste aux temps artériel et portal.

Reconstructions multi planaires.

RESULTATS :

Au niveau thoracique :

Absence de nodule ou de micronodule parenchymateux ou sous pleural.

Absence de condensation parenchymateuse diffuse ou focalisée.

Absence d'épanchement péricardique ou pleural.

Absence d'adénopathie médiastinale de taille significative.

Au niveau abdomino-pelvien :

Absence d'épanchement intra- péritonéal ou de pneumopéritoine.

Absence d'épaississement pariétal intestinal, DAI d'aspect normal.

Foie est de contours réguliers, de taille normale, de densité homogène sans lésion focalisée notable.

Absence de dilatation des voies biliaires intra ou extra hépatiques.

Rate, vésicule biliaire, reins et pancréas d'aspect scannographique normal.

Absence d'adénopathie profonde de taille significative.

Vessie semi pleine à contenu homogène.

Calcifications prostatiques.

Rachis dégénératif sans autre anomalie suspecte notable.

Au niveau aortique :

Anévrisme sacciforme de l'aorte abdominale sous rénale, à paroi discrètement épaisse en antérieur (6mm), situé à 30mm de l'artère rénale, mesurant 50mm de hauteur, 47mm de largeur et 47.6mm d'épaisseur maximale.

Absence de flap intimal.

Absence d'anomalie de la graisse péri aortique, notamment pas de signe de fibrose.

CONCLUSION :

Absence d'anomalie pleuroparenchymateuse ou des organes pleins suspecte notable.

Absence d'épaississement pariétal intestinal suspect notable.

Anévrisme sacciforme de l'aorte abdominale sous rénale, d'allure non compliquée.

Merci de votre confiance.

Dr AKDIM,
* Clinique JERRADA
Clinique JERRADA
Centre de Radiologie
37
Casablanca



LabOasis LABORATOIRE D'ANALYSES BIOMEDICALES
Pr Farid Hakkou

Laboratoire L'Oasis d'analyses biomédicales. Inscription Ordre des médecins Casa : 22074
4, Bd Abderrahim Bouabib. Quartier L'Oasis. 20035 Casablanca Téléphone. 0666888308

Casablanca le 22 septembre 2022

Monsieur LAHLOU FOUAD

FACTURE N°	6530
------------	------

Analyses :			
Urée -----	B	30	
Créatinine -----	B	30	Total : B 60

Prélèvements :			
Sang-----	Pc	1,5	

TOTAL DOSSIER	100,00 DH
---------------	-----------

Arrêtée la présente facture à la somme de :

Cent Dirhams

LabOasis
 Laboratoire d'analyses biomédicales
 4 Boulevard Abderrahim Bouabid et Angle
 Rue Blr Hakkou Oasis Casablanca 20410 Maroc
 Fixe : 05 22 25 48 98 GSM : 06 66 88 83 08
 IF: 45900224 Patente 34307189
 ICE: 002530236000049 INPE 093064236

Prélèvement à domicile
 sur rendez Vous :
 Tél : 05 22 25 48 98
 GSM : 06 66 88 83 08

Pr Farid Hakkou
 Médecin biologiste

Dossier ouvert le : 22/09/22

Prélèvement effectué à 17:30
 Edition du : 22/09/22 à : 17:58



Monsieur LAHLOU FOUAD

DDN : 30/12/1950

CIN N° B405235

JERRADA CLINIQUE

Réf. : 221180

INPE : 093064236

Page : 1/1

BIOCHIMIE

			Normales	Antériorité
Urée -----	0,32	g/l	< 0,5	
Soit : 5,30		mmol/l	< 8,34	
Créatinine -----	8,10	mg/l	6 - 13	
Soit : 71,69		μmol/l	53 - 115	

LabOasis
 Laboratoire d'analyses biomédicales
 4 Boulevard Abderrahim Bouabid
 Rue Bir Hakim Oasis Casablanca 20410
 Fixe : 05 22 25 48 98 GSM : 06 66 88 83 08
 IF : 45900224 Patente : 34307189
 ICE : 002827627000055 - INPE : 093064236



Casablanca, le

19 SEP. 2022

الدار البيضاء، في

Mr. J. SIAOUI

- porter la longueur de l'ani = 11 mm
- la partie courte mesure
- des deux parties de la même longueur
- Docteur Georges (Dr) et fils
- ... : Docteur examen et
- les deux (2) - cassé

→ tom Knows about

(Anatomical)

CLINIQUE JERRADA OASIS



090061078

CASABLANCA Le : 23-09-2022

Facture N° 17542/22**A. Identification**

N° Dossier : CJO22123095746

N° Identifiant : 009309/19

Nom & Prénom : M. LAHLOU FOUAD

C.I.N : BA05235

Adresse : FES

Médecin traitant : DR. SLAOUI MOHAMED

C. Débiteur

page 1/1

Organisme : Payant

ICE : Adresse :

D. Période d'Hospitalisation

Date Entrée : 23-09-2022

Date Sortie : 23-09-2022

Traitement :

Qté	Prestations	Observation	Prix U.	L.C.	Coef	Total
RADIOLOGIE						
1	SCANNER THORACO-ABDOMINO-PELVIE		3 500,00			3 500,00
Total Rubrique :						
PARTIE CLINIQUE :						
PARTIE HONORAIRES ET ACTES EXTERNES :						
0,00						
Arrêté la présente facture à la somme de :						
TOTAL GENERAL						
3 500,00						

TROIS MILLE CINQ CENTS DIRHAMS

Arrêté la présente facture à la somme de la part organisme de :

signature de l'assuré

Clinique JERRADA OASIS
Service de Radiologie
Casablanca
Tél : 05 22 39 37 48

CLINIQUE JERRADA OASIS

PAIEMENT EFFECTUE PAR : .

LAHLOU FOUAD

NOM DU PATIENT : M. LAHLOU
FOUAD

DATE DE NAISSANCE : 30/12/1950

CJO22I23095746



Reçu N°: 123263

Paiement du 23/09/2022

Actes

Montant 3 500,00 Dh

Type de paiement Chèque

Numéro du chèque : 0000012

Montant du chèque : 3 500,00 Dh

Banque : CFG BANK