

RECOMMANDATIONS IMPORTANTES A LIRE POUR ACTIVER LES REMBOURSEMENTS ET EVITER LES REJETS

Conditions générales :

- Le cadre réservé à l'adhérent doit être dûment renseigné.
- Le cadre réservé au médecin doit être renseigné par le praticien lui-même notamment la nature de la maladie.
- La validité de la feuille de soins est limitée à 3 mois à compter de la première consultation.
- L'entente préalable est exigée pour toute hospitalisation médicale, chirurgicale, soins dentaires spéciaux, extractions multiples, parodontie orthodontie, prothèses dentaires, prothèses auditives ou orthopédiques ainsi que pour tous les actes effectués en série.
- En cas d'accident, une déclaration précisant les causes et circonstances de l'accident est à joindre à la feuille de soins.

Pharmacie :

- Les vignettes des médicaments doivent être obligatoirement jointes aux ordonnances.
- Pour les médicaments sans vignettes une facture de la pharmacie doit être jointe.

Radiologie et Biologie :

- La facture ainsi qu'une copie des résultats des analyses ou du compte rendu [sous pli confidentiel] doivent être jointes à l'ordonnance médicale pour toute demande de remboursement.
- Un pli confidentiel du médecin prescripteur des analyses ou radios peut être demandé par le médecin conseil de la mutuelle.

Optique :

- L'ordonnance du médecin prescripteur et la facture de l'opticien sont à joindre à la feuille de soins.

Rééducation :

- L'entente préalable renseignée par le médecin prescripteur est exigée avant le début des séances de rééducations.
- Pour le remboursement, la facture et le calendrier des séances effectuées sont à joindre à la feuille de soins.

Dentaire :

- En cas de prothèses ou de traitement canalaires, l'accord préalable renseigné sur la feuille de soins est obligatoire avant le début de traitement.
- La facture doit être jointe à la feuille de soins pour toute demande de remboursement.
- La radio-après soins est obligatoire en cas de prothèses ou de traitement canalaires.

Maladie et Affection Longue Durée ALD et ALC :

- La déclaration de maladie chronique doit être renseignée par le médecin prescripteur et renouvelée tous les 6 mois.

Adresses Mails utiles

- Réclamation : contact@mupras.com
 Prise en charge : pec@mupras.com
 Adhésion et changement de statut : adhesion@mupras.com

La MUPRAS garantit le respect de la loi n° 09-08 relative à la protection des personnes physiques à l'égard du traitement des données à caractère personnel.

Maladie

Dentaire

Optique

Autres

Cadre réservé à l'adhérent (e)

Matricule : 2040

Société : RAM

Actif

Pensionné(e)

Autre :

Nom & Prénom : I.D. FEDDAH LAHOUCINE

Date de naissance : 01/06/1938

Adresse : Lat ASRAR 1 N° 2 L ASKE JOUR M HAMID MARRAKECH

Tél. : 0661.661x755 Total des frais engagés : Dhs

Cadre réservé au Médecin

Dr. Mounta EL ALAOUI

Spécialiste en hépato-gastro

Enterologie et Proctologie

Tél: 0524 49 34 37- 06 68 13 96 88

Date de consultation : 26/01/2012

Nom et prénom du malade : Boujemad R.Kia

Age: 71 ans

Lien de parenté : Lui-même Conjoint Enfant

Nature de la maladie :

En cas d'accident préciser les causes et circonstances :

Dans le cas où la maladie aurait un caractère confidentiel, communiquer les renseignements sous pli confidentiel à l'attention du médecin conseil de la Mutuelle.

J'atteste sur l'honneur l'exactitude des renseignements portés sur la présente déclaration. Je déclare avoir pris connaissance de la clause relative à la protection des données personnelles.

Fait à : MARRAKECH

Le : 01/09/2012

Signature de l'adhérent(e) :

(Signature)

RELEVE DES FRAIS ET HONORAIRES

Dates des Actes	Natures des Actes	Nombre et Coefficient	Montant détaillé des Honoraires	Cachet et signature du Médecin attestant le Paiement des Actes
26/07/22	CS		L (00) D.H	
27/07/22		66		Dr. EL ALAOUI

EXECUTION DES ORDONNANCES

Cachet du Pharmacien ou du Fournisseur	Date	Montant de la Facture
PHARMACIE MELASSE FONDATEUR EN PHARMACIE Lot Msatallah M'hamed Tunis - Tél : 05 24 37 20 08	04/08/22	163,20

ANALYSES - RADIOGRAPHIES

Cachet et signature du Laboratoire et du Radiologue	Date	Désignation des Coefficients	Montant des Honoraires
	84/07/2022	TONATHOMINE CE: 0021-66069030074	1300000

AUXILIAIRES MEDICAUX

Cachet et signature du Praticien	Date des Soins	Nombre				Montant détaillé des Honoraires
		A M	P C	I M	I V	

BELEVE DES FRAIS ET HONORAIRES

Le praticien est prié de préciser la dent traitée, l'acte pratiqué en indiquant la nature des soins.

Important :

Veuillez joindre les radiographies en cas de prothèses ou de traitement canalaires, ainsi que le bilan de l'ODF.

SOINS DENTAIRES	Dents Traitées	Nature des Soins	Coefficient	
				COEFFICIENT DES TRAVAUX
				MONTANTS DES SOINS
				DEBUT D'EXECUTION
				FIN D'EXECUTION

O.D.F
PROTHESES DENTAIRES

DETERMINATION DU CŒFFICIENT MASTICATOIRE

H	
D	
25533412	21433552
00000000	00000000
00000000	00000000
35533411	11433553

(Création, remont, adjonction)



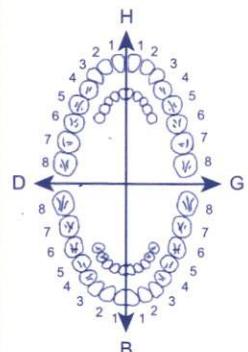

VISA ET CACHET DU PRATICIEN ATTESTANT LE DEVIS

VISA ET CACHET DU PRATICIEN ATTESTANT L'EXECUTION

Dr. Mounia EL ALAOUI

SPÉIALISTE EN HÉPATO-GASTRO ENTÉROLOGIE

- Diplômée en hépato-gastro-enterologie. Université de Médecine Rabat
- Ancien médecin gastroenterologue, hôpital Ibn Zohr. Marrakech
- Ancien médecin interne. Rennes
- Ancien médecin interne. Marseille
- Diplômée en Proctologie, Rennes-France



الدكتورة منية العلوي

أخصائية في أمراض الجهاز الهضمي والكبد

دبلوم التخصص في أمراض الجهاز الهضمي والكبد

بكلية الطب والصيدلة - الرباط

أخصائية في أمراض الجهاز الهضمي بمستشفى ابن زهر-مراكش

طبيبة سابقة بمستشفى بن فرنسا

طبيبة سابقة بمستشفى بمارسilia

دبلوم التخصص في أمراض الشرج واليواسير برين-فرنسا

Marrakech, le : 26-7-22 مراكش، في :

Dr. Jihane EL ALAOUI
Spécialiste en Radiologie
Radiologie Massira Marrakech
Fait à DDr. BOUHNAD RIYAD COUBI
RC : 74 ans
- Coliques abdominaux
Gauches +++
- Echo , Steatoré
+ ascite

Dr. Mounia EL ALAOUI
Spécialiste en hépato-gastro
Entérologie et proctologie
Tél: 0524 49 34 37 / 06 68 13 96 88

شارع الداخلة، 63 إقامة دار الهنا رقم 9، الطابق الأول (مقابل البنك الشعبي) قبلي قنطرة الأحجام القديمة - المسيرة 1 - مراكش
Bd. Dakhla, 63 Résidence Dar El Hana, Appt. N° 9, 1^{er} étage - Massira 1 (en face Banque Populaire) - Marrakech

Dr. Mounia EL ALAOUI

SPÉIALISTE EN HÉPATO-GASTRO ENTÉROLOGIE

- Diplômée en hépato-gastro-enterologie. Université de Médecine Rabat
- Ancien médecin gastroenterologue, hôpital Ibn Zohr. Marrakech
- Ancien médecin interne. Rennes
- Ancien médecin interne. Marseille
- Diplômée en Proctologie, Rennes-France



الدكتورة منية العلوي

أخصائية في أمراض الجهاز الهضمي والكبد

دبلوم التخصص في أمراض الجهاز الهضمي والكبد

بكلية الطب والصيدلة - الرباط

أخصائية في أمراض الجهاز الهضمي بمستشفى ابن زهر - مراكش

طبيبة سابقة بمستشفى رين فرنسا

طبيبة سابقة بمستشفى بمارسيليا

دبلوم التخصص في أمراض الشرج والمواسير برين - فرنسا

Marrakech, le : **26/07/2022** مراكش، في :

FACTURE

- **NOM/PRENOM** : BOUHMAD RKIA
- **PRESTATION** : CONSULTATION+ECHOGRAPHIE
- **NET A PAYER** : 400 DHS

Arrêté à la somme de quatre cent dirhams.

ICE :0022114130000080 / IF :26054788/ INPE :071206015

Dr. Mounia EL ALAOUI
Spécialiste en Hépatogastro-Enterologie
Tél: 0521 49 34 27 - 06 68 13 96 88

شارع الداخلة، 63 إقامة دار الحناء رقم 9، الطابق الأول (مقابل البنك الشعبي) قبل قنطرة الأحاجس القديمة - المسيرة 1 - مراكش
Bd. Dakhla, 63 Résidence Dar El Hana, Appt. N° 9, 1^{er} étage - Massira 1 (en face Banque Populaire) - Marrakech

Dr. Mounia EL ALAOUI

SPÉIALISTE HÉPATO-GASTRO ENTÉROLOGIE



- Diplômée en hépato-gastro-enterologie. Université de Médecine Rabat
- Ancien médecin gastroenterologue, hôpital Ibn Zohr. Marrakech
- Ancien médecin interne. Rennes
- Ancien médecin interne. Marseille
- Diplômée en Proctologie. Rennes-France

الدكتورة منية العلوي

احصائية في أمراض الجهاز الهضمي والكبد

- دبلوم التخصص في أمراض الجهاز الهضمي والكبد

- بكلية الطب والصيدلة - الرباط

- احصائية في أمراض الجهاز الهضمي بمستشفى ابن زهر - مراكش

- طبيبة سابقة بمستشفى زين بوزرسان

- طبيبة سابقة بمارسيليا

- دبلوم التخصص في أمراض الشرج والبواسير برين - فرنسا

Marrakech, le : 4-9-22 مراكش، في :

BOUTOUA R.KIA

182.80

1 - ESTAC 400G



1 cf le matin à Jeûn Pdt 14)

h.s.h.s

2 - METEOSPASYL

1 cf x 35



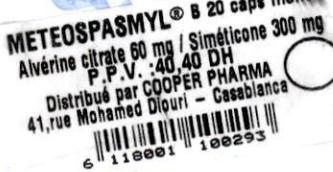

1: 163.20



شارع الداخلة، 63 إقامة دار الحفاء رقم 9، الطابق الأول (مقابل البنك الشعبي) قبل قطعة الأ Higgins القديمة - المسيرة 1 - مراكش
Bd. Dakhla, 63 Résidence DarEl Hana, Appt. N° 9, 1^{er} étage - Massira 1 (en face Banque Populaire) - Marrakech



Scanner multibarettes - Echographie - Doppler - Elastographie - Mammographie - Hystérosalpingographie - Radiologie générale numérisée - Radiologie interventionnelle

Marrakech, le 26/07/2022

FACTURE N° : 01636/2022

Nom & Prénom : BOUHMAD RKIA
Date d'examen : 26/07/2022

<i>Examens</i>	<i>Honoraires</i>
SCANNER ABDOMINAL	1300 DH
NET A PAYER	1300 DH

Arrêté à la somme de :
MILLE TROIS CENTS DIRHAMS

*Dr. Jihane EL YACOUBI
د. اليعقوبي جيهان
Médecin spécialiste en Radiologie
Radiologie Al Massira - Marrakech*

INPE: 071228001

ICE: 002166909000072



Scanner multibarettes - Echographie - Doppler - Elastographie - Mammographie - Hystérosalpingographie - Ostéodensitométrie - Radiologie générale numérisée - Radiologie interventionnelle

PATIENT: **Mme. BOUHMAD RKIA**

Marrakech, le 26/07/2022

MEDECIN TRAITANT: **Dr. EL ALAOUI**

TDM ABDOMINALE

Indication :

74ans/ coliques abdominales gauches ++/ Echo : stéatose + aérocolie.

Technique :

Acquisition hélicoïdale avant et après injection de produit de contraste. Reconstructions multidimensionnelles.

Résultat :

Foie de taille normale et de contours réguliers, homogène.

Témoignage chirurgical au niveau du lit vésiculaire (cholécystectomie). Absence de dilatation des voies biliaires intra et/ou extra hépatiques.

Tronc porte de calibre normal, perméable.

Rate de taille normale, de densité et de rehaussement homogène.

Pancréas atrophié en rapport avec l'âge de densité et rehaussement homogène. Wisung non dilaté.

Reins de taille normale, bien différenciés. Absence de calcul ou de dilatation des voies excrétrices. Kyste cortical polaire supérieur du rein gauche, arrondi, à paroi fine et régulière, de densité liquidiennne, mesuré à 16x17mm, classé Bosniak I.

Absence d'adénopathies profondes.

Vessie en semi-réplétion, à paroi régulière, libre.

Utérus d'apparence normale, toutefois à endomètre relativement épaisse par rapport à l'âge de la patiente ; à corrélérer aux données cliniques et éventuellement d'une échographie endovaginale.

Multiples diverticules coliques plus marqués au niveau du colon gauche et du rectosigmoïde sans signes de complications.

Absence d'épaississement pariétal digestif ou de rehaussement anormal.

Absence d'épanchement péritonéal.

A noter un diastasis des muscles droits de l'abdomen d'environ 3cm associé à quelques petits défauts de la ligne blanche sus et sous-ombilicale.

En fenêtre osseuse : Lombarthrose étageée associée à une déminéralisation.

Sur les bases thoraciques : Pas d'épanchement pleuro-péricardique. Pas de condensation.

Au total :

Diverticulose colique gauche et recto sigmoïdienne sans signes de complications.

Kyste polaire supérieur du rein gauche non compressif classé Bosniak I.

Cordialement

Signé :

Dr. Jihane EL YACOUBI
Radiologue Al MASSIRA
LOT. DOHA FORUM N° 39, route d'Essaouira
Massira 1 - Marrakech - Maroc
Téléphone : 05 24 02 18 41
Médecin Spécialiste en Radiologie Al Massira Marrakech
radio.almassira@gmail.com

Pour consulter les images, utilisez le lien : <http://102.53.7.215:8081/visionpacs> Login: 31273 Mot de Passe : 18535

- Diplômée en hépato-gastro-enterologie. Université de Médecine Rabat
- Ancien médecin gastroenterologue, hôpital Ibn Zohr. Marrakech
- Ancien médecin interne. Rennes
- Ancien médecin interne. Marseille
- Diplômée en Proctologie, Rennes-France



Marrakech, le : 26-07-2022 مراكش، في :

Dr. Mounia EL ALAOUI
Spécialiste en hépato-gastro
Entérologie et Proctologie
Tél: 0524 49 34 37 / 06 68 13 96 88

COMPTE RENDU D'ECHOGRAPHIE ABDOMINALE

Nom et Prénom : BOUHMAD RKIA Age : 74 ANS Sexe : F

Indication : COLIQUES ABDOMINALES GAUCHEΣ+++

- Foie : de taille normale, contours réguliers, d'échostructure hyperechogène sans lésions focales.
- Vésicule biliaire : lit vésiculaire vide.
- Tronc porte : de calibre normal.
- VBP : de calibre normal, sans obstacle visible.
- Veines sus-hépatiques : non dilatées.
- Pancréas : de taille normale, homogène.
- Rate : de taille normale.
- Reins : de taille normale, bien différenciés sans dilatation pyélo-calicielle.
- Pas d'adénopathies profondes.
- Pas d'épanchement péritonéal.

Conclusion :

ASPECT DE STEATOSE HEPATIQUE AVEC AEROCOLIE

A COMPLETER PAR UNE TDM ABDOMINALE

شارع الداخلة، 63 إقامة دار الهناء رقم 9، الطابق الأول (مقابل البنك الشعبي) قبل قطرة الأحباب القديمة - المسيرة 1 - مراكش
Bd. Dakhla, 63 Résidence Dar El Hana, Appt. N° 9, 1^{er} étage - Massira 1 (en face Banque Populaire) - Marrakech

