

## RECOMMANDATIONS IMPORTANTES A LIRE POUR ACTIVER LES REMBOURSEMENTS ET EVITER LES REJETS

### Conditions générales :

- Le cadre réservé à l'adhérent doit être dûment renseigné.
- Le cadre réservé au médecin doit être renseigné par le praticien lui-même notamment la nature de la maladie.
- La validité de la feuille de soins est limitée à 3 mois à compter de la première consultation.
- L'entente préalable est exigée pour toute hospitalisation médicale, chirurgicale, soins dentaires spéciaux, extractions multiples, parodontie orthodontie, prothèses dentaires, prothèses auditives ou orthopédiques ainsi que pour tous les actes effectués en série.
- En cas d'accident, une déclaration précisant les causes et circonstances de l'accident est à joindre à la feuille de soins.

### Pharmacie :

- Les vignettes des médicaments doivent être obligatoirement jointes aux ordonnances.
- Pour les médicaments sans vignettes une facture de la pharmacie doit être jointe.

### Radiologie et Biologie :

- La facture ainsi qu'une copie des résultats des analyses ou du compte rendu (sous pli confidentiel) doivent être jointes à l'ordonnance médicale pour toute demande de remboursement.
- Un pli confidentiel du médecin prescripteur des analyses ou radios peut être demandé par le médecin conseil de la mutuelle.

### Optique :

- L'ordonnance du médecin prescripteur et la facture de l'opticien sont à joindre à la feuille de soins.

### Rééducation :

- L'entente préalable renseignée par le médecin prescripteur est exigée avant le début des séances de rééducations.
- Pour le remboursement, la facture et le calendrier des séances effectuées sont à joindre à la feuille de soins.

### Dentaire :

- En cas de prothèses ou de traitement canalaires, l'accord préalable renseigné sur la feuille de soins est obligatoire avant le début de traitement.
- La facture doit être jointe à la feuille de soins pour toute demande de remboursement.
- La radio-après soins est obligatoire en cas de prothèses ou de traitement canalaires.

### Maladie et Affection Longue Durée ALD et ALC :

- La déclaration de maladie chronique doit être renseignée par le médecin prescripteur et renouvelée tous les 6 mois.

### Adresses Mails utiles

- |                                    |                       |
|------------------------------------|-----------------------|
| 0 Réclamation                      | : contact@mupras.com  |
| 0 Prise en charge                  | : pec@mupras.com      |
| 0 Adhésion et changement de statut | : adhesion@mupras.com |

La MUPRAS garantit le respect de la loi n° 09-08 relative à la protection des personnes physiques à l'égard du traitement des données à caractère personnel.

N° W19-543889

136619

Maladie

Dentaire

Optique

Autres

Cadre réservé à l'adhérent (e)

Matricule : 8593

Société :

Actif

Pensionné(e)

Autre :

Nom & Prénom :

HABATI HASNAA

Date de naissance :

Adresse :

Tél. :

Total des frais engagés :

21160 Dhs

Cadre réservé au Médecin

Cachet du médecin :



Date de consultation :

Nom et prénom du malade :

Lien de parenté :

Soi-même

Conjoint

Age:

Enfant

Nature de la maladie :

HABATI HASNAA

En cas d'accident préciser les causes et circonstances :

Dans le cas où la maladie aurait un caractère confidentiel, communiquer les renseignements sous pli confidentiel à l'attention du médecin conseil de la Mutuelle.

J'atteste sur l'honneur l'exactitude des renseignements portés sur la présente déclaration. Je déclare avoir pris connaissance de la clause relative à la protection des données personnelles.

Fait à : CASABLANCA

Le : ..... / ..... / .....

Signature de l'adhérent(e) :



## **RELEVE DES FRAIS ET HONORAIRES**

RELEVE DES FRAIS ET HONORAIRES				
Dates des Actes	Natures des Actes	Nombre et Coefficient	Montant détaillé des Honoraires	Cachet et signature du Médecin attestant le Paiement des Actes
23/05/02	CS		200000	NEUF CMB 11/05/02 Dr Omkar Khayam 961-11111111
	Echo		300000	NEUF CMB 11/05/02 Dr Omkar Khayam 961-11111111

## **EXECUTION DES ORDONNANCES**

EXECUTION DES ORDONNANCES		
Cachet du Pharmacien M. HAMED IBNOU KATIB DU du Pharmaseut Doktor en Pharmacie TIR	Date	Montant de la Facture
	23/09/22	574,69
	29/09/22	597,69

## **ANALYSES - RADIOGRAPHIES**

ANALYSES - RADIGRAPHIES			
! Cachet et signature du Laboratoire et du Radiologue	Date	Désignation des Coefficients	Montant des Honoraires
	29/09	ASP Cache	250,-00
	29/09	ASP Debout	250,-00

AUXILIAIRES MEDICAUX

AUXILIAIRES MEDICAUX					
Cachet et signature du Particien	Date des Soins	Nombre			Montant détaillé des Honoraires
		A M	P C	I M	
.....	.....	.....	.....	.....	.....
.....	.....	.....	.....	.....	.....
.....	.....	.....	.....	.....	.....
.....	.....	.....	.....	.....	.....
.....	.....	.....	.....	.....	.....

## **RELEVE DES FRAIS ET HONORAIRES**

Le praticien est prié de préciser la dent traitée, l'acte pratiqué en indiquant la nature des soins.

**Important :**

Veuillez joindre les radiographies en cas de prothèses ou de traitement canalaires, ainsi que le bilan de l'ODF.

SOINS DENTAIRES	Dents Traitées	Nature des Soins	Coefficient	INP : [ ]
				COEFFICIENT DES TRAVAUX [ ]
				MONTANTS DES SOINS [ ]
				DEBUT D'EXECUTION [ ]
				FIN D'EXECUTION [ ]
O.D.F PROTHESES DENTAIRES	DETERMINATION DU COEFFICIENT MASTICATOIRE			
	H	25533412 00000000	21433552 00000000	COEFFICIENT DES TRAVAUX [ ]
	D	00000000 35533411	00000000 11433553	MONTANTS DES SOINS [ ]
	G			DATE DU DEVIS [ ]
	B			DATE DE L'EXECUTION [ ]
		[Création, remont, adjonction] Fonctionnel, Thérapeutique, nécessaire à la profession		

# Dr. Abdeslam El Madani

Chirurgie Viscérale & Digestive Coelioscopique  
Lauréat de la faculté de médecine de Paris  
Ancien Attaché des Hôpitaux de Paris  
Ex chirurgien à l'hôpital militaire de Meknès



## دكتور عبد السلام المداني

- جراح الجهاز الهضمي والغدد الراجحة بالمنظار
- خريج كلية الطب بباريس
- جراح سابقًا بمستشفيات باريس
- جراح سابقًا بالمستشفى العسكري بمكنا
- الجراحة بالمنظار
- جراحة الجهاز الهضمي والمخرج
- الجراحة الباطنية وال العامة
- جراحة النساء والغدد
- جراحة السرطان - جراحة العروق
- الختانة

Coeliochirurgie

Chirurgie Viscérale et Digestive

Chirurgie Cancerologique

Chirurgie Gynécologique et Endocrinienne

Proctologie - Chirurgie des Varices

circoncision

Casablanca, le .....  
23.09.2022 الدار البيضاء في

Mme HABATI Hasnae



98.80 X2



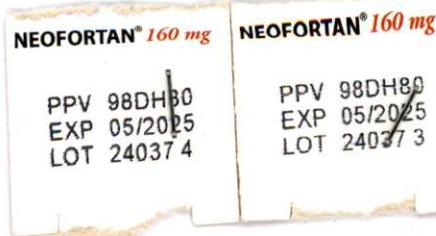

### 1 NEO-FORTAN 160 MG

Prendre 1 Comprimé le matin, à midi et le soir, avant le repas, pendant 6 jours.

### 2 INESO 20 MG

139,00 X2

1 - 3 - 0

v 1Y JU

99.00

v 10T

0 - 1 - 1

### 3 LIXIFOR GELLULES

99.00

1 - 3 - 0

MATERNOV GELLULES

0 - 1 - 1

an ls

574.60

Dr Abdeslam EL MADANI

صيادلة ابن قتيل  
Pharmacie IBNOU KATIR  
M'hamed OERMANE  
Docteur en Pharmacie  
TIR

Dr. Abdeslam EL MADANI  
Chirurgien  
N°PC : 091057661  
12 Bd. Omar El Khayam, Casablanca  
Tel : 0522 25 63 03



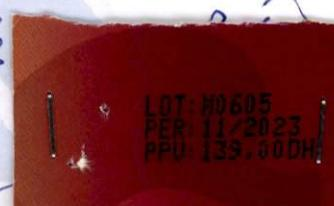

LOT: M0605  
PER: 11/2023  
PPU: 139,00DH

22, Bd. Omar El Khayam 2ème étage, Résidence Fatima-Zohra - Beauséjour - CASA - شارع عمر الخيام، الطابق الثاني، إقامة فاطمة الزهراء، بوسيجور - الدار البيضاء - Tél. : 0522 36.69.00 / 06.66.19.12.30 - Fax : 0522 36.68.99 - GSM : 0661 06.92.51 - E-mail : abdeslam.elmadani@gmail.com - ICE : 001712744000080  
Site Web : www.dr-elmadani.com - الموقع الإلكتروني : الموقع الإلكتروني

في حالة المسعجلات الاتصال بمصحة لونشون الهاتف : 05 22 04 07 07 - En Cas d'Urgences Contacter Clinique Longchamps au Tél. :



AKDITAL

Clinique Longchamps  
مصحة لونشون

Mme HABATI HASNAA  
Né le : 12/05/1968



CLC22I24030421

Yé 25/05/22

D<sup>w</sup>- Habati Hasnaa

190,00 x 3 =



صيدلي ابن كثيف  
Pharmacie IDNOU KATIK  
M'hamed OERMANE  
Docteur en Pharmacie  
TIR !

① Ineo 40g -  
1 - 0 - 0

LOT: M0617  
PER: 11/2023  
PPU: 190,00 DH

② Sparfen  
1 - 1 - 1 - 1 10 j

LOT: M0777  
PER: 05/2024  
PPU: 190,00 DH

③ Alevirer 50g -  
27,00 27,00

LOT: M0777  
PER: 05/2024  
PPU: 190,00 DH

597,00 1 - 1 - 1 1 / /

Dr. Abdeslam EL MADANI  
Chirurgien

INPE : 091057661  
22, Bd. Oumr El Khayam Beauséjour  
Tél.: 0522 36 69 00 - Casablanca

# Dr. Abdeslam El Madani

Chirurgie Viscérale & Digestive Coelioscopique

Lauréat de la faculté de médecine de Paris

Ancien Attaché des Hôpitaux de Paris

Ex chirurgien à l'hôpital militaire de Meknès



Coeliochirurgie

Chirurgie Viscérale et Digestive

Chirurgie Cancerologique

Chirurgie Gynécologique et Endocrinienne

Proctologie - Chirurgie des Varices

circoncision

# د. عبد السلام المداني

جراحة الجهاز الهضمي والغدد ال婢احية بالمنظار

. خريج كلية الطب بباريس

جراح سابق بمستشفيات باريس

جراح سابق بالمستشفى العسكري بمكنا

الجراحة بالمنظار

جراحة الجهاز الهضمي و المخرج

الجراحة الباطنية والعامة

جراحة النساء والغدد

جراحة السرطان - جراحة العروق

الختانة

Casablanca, le 23/03/22 الدار البيضاء في

Dr. ABDESLAM EL MADANI

Echographie abdominale facturée  
Trois cents dirhams (300 DMR)

Dr. Abdeslam EL MADANI  
Chirurgien  
INPE : 091057661  
22 Bd. Omar El Khayam Beauséjour  
Tel : 0522 36 69 00 Casablanca

22, Bd. Omar El Khayam 2ème étage, Résidence Fatima-Zohra - Beauséjour - CASA 22, شارع عمر الخيام، الطابق الثاني، إقامة فاطمة الزهراء، بسيجور - الدار البيضاء -

Tél. : 0522 36.69.00 / 06.66.19.12.30 - Fax : 0522 36.68.99 - GSM : 0661 06.92.51 - E-mail : abdeslam.elmadani@gmail.com - ICE : 001712744000080

موقع الإلكتروني : [www.dr-elmadani.com](http://www.dr-elmadani.com)

في حالة المستعجلات الاتصال بمصحة لونشون الهاتف : 05 22 04 07 07 En Cas d'Urgences Contacter Clinique Longchamps au Tél :



AKDITAL

Clinique Longchamps  
مصحة لونشون

Le 28/09/22

Mme HABATI HASNAA

Né le : 12/05/1968



CLC22I24030421

ASP Librat  
Concté

par 29.09.2022

Service Radiologie  
Clinique Longchamp

Dr. Abdeslam EL MADANI  
Chirurgien

INPE : 091057661  
12, Bd. Omar El Khayam Beauséjour  
Tél. : 0522 36 69 00 - Casablanca



**AKDITAL**

Clinique longchamps  
مصحة لونشون

- Scanner Multibarrette • Angio-Scanner • Coloscopie Virtuelle • Dentascanner • Radiologie Standard Numérique
- Echographie / Echo Doppler • IRM Corps Entier / IRM Cardiaque sur RDV • Coroscaner sur RDV • Radiologie Interventionnelle

**29/09/2022**

PATIENT : **HABATI HASNAA**

PRESCRIPTEUR: **EL MADANI ABDESLAM**

## **RADIOGRAPHIE ABDOMEN SANS PREPARATION**

**TECHNIQUE :** Incidences de face debout et en décubitus dorsal.

### **RESULTATS :**

- Bonne répartition des clartés digestives.
- Absence de niveau hydroaérique significatif.
- Surcharge stercorale.
- Absence de pneumopéritoine.
- Absence de calcification notable au niveau de l'aire hépatique ou des aires rénales.
- Absence d'anomalie des parties molles.

Merci de votre confiance

Dr. QECHCHAR  
Service Radiologie  
Clinique Longchamp

CLINIQUE MEDICO-CHIRURGICALE LONGCHAMPS



090063264

CASABLANCA Le : 29-09-2022

<b>Facture N° 05843/22</b>				<b>C. Débiteur</b>			
				page 1/1			
<b>A. Identification</b> N° Dossier : CLC22I29095327      N° Identifiant : 014794 <b>Nom &amp; Prénom :</b> Mme HABATI HASNAA C.I.N : BK45383 Adresse : CASA				<b>Organisme : Payant</b> ICE :      Adresse : <b>D. Période d'Hospitalisation</b> Date Entrée : 29-09-2022 Date Sortie : 29-09-2022			
Médecin traitant : DR . EL MADANI ABDESLAM				Traitement :			
Qté	Prestations	Observation	Prix U.	L.C.	Coef	Total	
<b>RADIOLOGIE</b>							
1	ABDOMEN SANS PREPARATION COUCHE		175,00			175,00	
1	ABDOMEN SANS PREPARATION DEBOUT		175,00			175,00	
						Total Rubrique :	350,00
<b>PARTIE CLINIQUE :</b>							350,00
<b>HONORAIRES MEDICAUX</b>							
1	DR. RADIOLOGIE RADIOLOGIE (RADIOLOGUE)		150,00			150,00	
						Total Rubrique :	150,00
<b>PARTIE HONORAIRES ET ACTES EXTERNES :</b>							150,00
Arrêté la présente facture à la somme de :				<b>TOTAL GENERAL</b>			500,00

CINQ CENTS DIRHAMS

Arrêté la présente facture à la somme de la part organisme de :

signature de l'assuré

ture de l'assuré  
Clinique Longchamp  
J4, Boulevard Ghandi Longchamp  
CASABLANCA  
Tél: 0522 01 07 07 Fax: 0522 04 89 3'  
A

**Docteur Abdesslam El Madani**  
**CHIRURGIEN**  
**Lauréat de la faculté de médecine de Paris**  
**Chirurgie Coelioscopique**  
**Chirurgie Viscérale, Digestive**  
**Endocrinienne et Vasculaire**  
**ECHOGRAPHIE ABDOMINALE**  
**22, Bd Omar El Khayam Beausejour Casablanca**  
**Tel : 0522366900**

CASABLANCA      23      09      /2022

**COMPTE-RENDU D'ECHOGRAPHIE ABDOMINALE**  
**HABATI HASNA**  
**DOULEURS ABDOMINALES**

- Foie homogène Steatosique      Echostructure normale
- de contours réguliers, de taille normale ;
- Vésicule biliaire Alithiasique
- VBP fine, elle est apparemment libre ;
- Les voies biliaires intra-hépatiques ne sont pas dilatées, les veines sus-hépatiques sont de répartition et de morphologie normale ;
- Le TP est mesuré 8 mm, de calibre normal, libre,
- La rate est d'échostructure homogène, de taille normale,
- Les reins sont de taille normale, avec une bonne différentiation cortico-medullaire, il n'y a pas d'image de lithiasie ni hypotonie des calices droites
- Le pancréas a pu être exploré en totalité, il n'y a pas d'image suspecte détectable échographiquement ;
- Il n'est pas détecté d'adénopathies profondes,
- PAS d'épanchement dans le cul de sac de DOUGLAS,
- NI l'espace inter-hépato-rénal de MORISSON ;

**CONCLUSION :**

**ECHO NORMALE EN DEHORS AEROCOLIE**

Dr A.E. EL MADANI  
Chirurgien  
INPE : 09105101  
22 Bd Omar El Khayam Beausejour  
Tel : 0522366900