

# RECOMMANDATIONS IMPORTANTES A LIRE POUR ACTIVER LES REMBOURSEMENTS ET EVITER LES REJETS

## Conditions générales :

- Le cadre réservé à l'adhérent doit être dûment renseigné.
- Le cadre réservé au médecin doit être renseigné par le praticien lui-même notamment la nature de la maladie.
- La validité de la feuille de soins est limitée à 3 mois à compter de la première consultation.
- L'entente préalable est exigée pour toute hospitalisation médicale, chirurgicale, soins dentaires spéciaux, extractions multiples, parodontie orthodontie, prothèses dentaires, prothèses auditives ou orthopédiques ainsi que pour tous les actes effectués en série.
- En cas d'accident, une déclaration précisant les causes et circonstances de l'accident est à joindre à la feuille de soins.

## Pharmacie :

- Les vignettes des médicaments doivent être obligatoirement jointes aux ordonnances.
- Pour les médicaments sans vignettes une facture de la pharmacie doit être jointe.

## Radiologie et Biologie :

- La facture ainsi qu'une copie des résultats des analyses ou du compte rendu (sous pli confidentiel) doivent être jointes à l'ordonnance médicale pour toute demande de remboursement.
- Un pli confidentiel du médecin prescripteur des analyses ou radios peut être demandé par le médecin conseil de la mutuelle.

## Optique :

- L'ordonnance du médecin prescripteur et la facture de l'opticien sont à joindre à la feuille de soins.

## Rééducation :

- L'entente préalable renseignée par le médecin prescripteur est exigée avant le début des séances de rééducations.
- Pour le remboursement, la facture et le calendrier des séances effectuées sont à joindre à la feuille de soins.

## Dentaire :

- En cas de prothèses ou de traitement canaux, l'accord préalable renseigné sur la feuille de soins est obligatoire avant le début de traitement.
- La facture doit être jointe à la feuille de soins pour toute demande de remboursement.
- La radio-après soins est obligatoire en cas de prothèses ou de traitement canaux.

## Maladie et Affection Longue Durée ALD et ALC :

- La déclaration de maladie chronique doit être renseignée par le médecin prescripteur et renouvelée tous les 6 mois.

## Adresses Mails utiles

- Reclamation : contact@mupras.com
- Prise en charge : pec@mupras.com
- Adhésion et changement de statut : adhesion@mupras.com

La MUPRAS garantit le respect de la loi n° 09-08 relative à la protection des personnes physiques à l'égard du traitement des données à caractère personnel.

**MUPRAS** : Centre Allal Ben Abdellah - 6ème Etage Angle Rue Mohamed Fakir et Rue Allal Ben Abdellah - Quartier de l'Horloge Casablanca 20000 - Tél. : 05 22 20 45 45 (LG) - Fax : 05 22 22 78 18 - www.mupras.com



## Déclaration de Maladie

N° M21- 0010766

☐ Maladie ☐ Dentaire ☐ Optique ☐ Autres

### Cadre réservé à l'adhérent (e)

Matricule : 927 Société : RAM  
☐ Actif ☒ Pensionné(e) ☐ Autre :  
Nom & Prénom : BOUCHOUKA Mohammed  
Date de naissance : 23/06/1948  
Adresse : 310 Bd Zerkouni Casablanca  
Tél. : 0600 521 678 Total des frais engagés : ..... Dhs

### Cadre réservé au Médecin

Cachet du médecin :   
Date de consultation : 24/11/2022  
Nom et prénom du malade : KHAARIF FATIMA Age : .....  
Lien de parenté : ☐ Lui-même ☒ Conjoint ☐ Enfant  
Nature de la maladie : Rénal  
En cas d'accident préciser les causes et circonstances : .....  
Dans le cas où la maladie aurait un caractère confidentiel, communiquer les renseignements sous pli confidentiel à l'attention du médecin conseil de la Mutuelle.

J'atteste sur l'honneur l'exactitude des renseignements portés sur la présente déclaration. Je déclare avoir pris connaissance de la clause relative à la protection des données personnelles.

Fait à : Casablanca Le : 10/11/2022  
Signature de l'adhérent(e) :

Autorisation CNDP N° : A-A-215 / 2019







AKDITAL

Centre International d'Oncologie Casablanca  
المركز الدولي لعلاج الأورام بالدار البيضاء

Centre d'Urologie

Douleurs et fièvre

Adulte

LOT : 2435

PER : 08-25

P.P.V : 10 DH60

Casablanca, le 24/10/22

LOT 221160 1  
EXP 04 2024  
PPV 132,00 DH

Nom et prénom :

Mme KHAFIF FATIHA

Né le : 01/07/1965



COC22J20065812

LOT 221996  
EXP 05 2024  
PPV 347,00 DH

Dolostop 1G

1cp x 4 /j pdt 5j

NEOFORTAN 160 MG

1cp x 3 /j pdt 5j

Pharmacie EL ANADI  
Mme H.T. EL ARAKI  
Ben Abdellatif Ben Kaddour  
Tél : 022-22-54-22

LOT 222085 1  
EXP 06 2024  
PPV 347,00 DH

maphar  
Boulevard Armand  
Quartier Industriel S 3 Benrouss Casablanca - Maroc  
FORLAX 10G SAC B20  
P.P.V : 73.50 DH



6118001181193

LOT: 22179  
Exp : 01/2025

Dr. YOUNES TIBARI  
Chirurgien Urologue  
107, Bd Abdellouahed N° 19, 5ème Etage  
Casablanca  
Tél : 05 22 27 35 95 - Gsm : 05 33 20 07 05

4, route de l'Oasis, rue des Alouettes, Casablanca

Tél : 05 22 77 82 28 - Fax : 05 22 99 65 74

E-mail : info@ciocasablanca.ma

Site web : www.ciocasablanca.ma

NEOFORTAN® 160 mg

PPV 98DH80  
EXP 05/2025  
LOT 24037 5

NEOFORTAN® 160 mg

PPV 98DH80  
EXP 05/2025  
LOT 26056 1



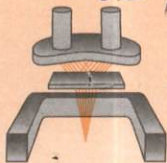

# Laboratoire de Pathologie du Centre

Pr. Laïla L araoui  
Anatomo - Cytopathologiste

Dr Nouhad Benkirane  
Anatomo - Cytopathologiste

## Demande d'exai

Mme KHAFIF FATIHA

Né le : 01/07/1965



COC22J20065812

De la part du Dr.

Nom et Prénom du Patient

Age 1965

Date du prélèvement

Référence

Renseignements cliniques et paracliniques

Nephrectomie TOTALE sans Coelioscopie

Siège du prélèvement

Nature de lacte réalisé

Thérapeutique préalablement instituée

Actes chirurgicaux antérieurs avec références

Biopsie antérieure :

Oui ☐

Non ☐

Si oui, rappeler la référence, SVT

Pour F.C.V. et biopsie endométriale à visée hormonale :

- Date des dernières règles

- Parité

- Thérapeutique antérieure ou en cours

- Durée du cycle

- Frottis monocouche :

- Frottis conventionnel :

Exocol ☐

Endocol ☐

Endomètre ☐

Signature et Cachet

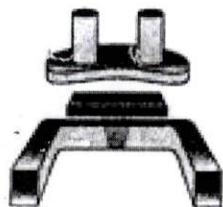

# Laboratoire de Pathologie du Centre

Dr. Nouhad BENKIRANE

Pr. Laïla LARAQUI

Casablanca, le 27/10/2022

**FACTURE N° : 22/10887**

Le laboratoire vous prie de croire à l'assurance de ses meilleurs sentiments et vous présente le relevé de ses honoraires s'élevant à la somme de :

**1200,00 Dhs**

**MILLE DEUX CENTS DIRHAMS**

Concernant les analyses exécutées le **21/10/2022**

Pour **KHAFIF FATIHA**

Sur ordonnance du : **Dr TIBARI YOUNES**

LABORATOIRE DE PATHOLOGIE  
DU CENTRE  
52, Bd. Zerktouni  
Tél: 0522 22 51 31 / 34 Fax: 0522 22 50 05





# Laboratoire de Pathologie du Centre

Dr. Nouhad BENKIRANE

Pr. Laïla LARAQUI

Casablanca, le 26/10/22

Nom & Prénom : Mme KHAFIF FATIHA  
Sur ordonnance du : Dr TIBARI YOUNES  
Réf : 22H10557

Prélevé le : 20/10/22 et parvenu au laboratoire le : 21/10/22

Organe ou siège du prélèvement : Rein droit.

Renseignement(s) clinique(s): Age : 57 ans

Tumeur du rein droit.

Néphrectomie totale sous coelioscopie.

## COMPTE RENDU ANATOMOPATHOLOGIQUE

Pièce de néphrectomie droite pesant 1000 g d'aspect bosselé mesurant 18,5 x 12 x 9 cm. L'uretère mesure 7,5 cm de long et 0,5 cm de diamètre. A la coupe, on note la présence d'une grosse tumeur blanchâtre friable mesurant 16 x 10 x 8 cm parcourue de remaniements nécrotico-hémorragiques. Le parenchyme rénal résiduel mesure 5 x 4 cm, accompagné de sa graisse mesurant 14 x 6 cm d'aspect macroscopique indemne.

L'examen histologique des différents prélèvements effectués sur la tumeur montrent une prolifération carcinomateuse entrecoupée par des travées fibreuses plus ou moins épaisses, constituée de formations tubulo-papillaires de taille variable, tapissées de cellules atypiques, au cytoplasme éosinophile ou rarement clair, à noyau rond, en clou de tapisser, muni d'un micronucléole à peine visible au grossissement (Gx100). Le stroma est parcouru de nombreux vaisseaux congestifs avec présence d'histiocytes spumeux dans l'axe des papilles. Présence de remaniements kystiques et hémorragiques.

Cette prolifération respecte le parenchyme rénal et le tissu adipeux péri-rénal.

Absence d'embolies vasculaires.

Absence de nécrose ou de composante sarcomatoïde.

Les vaisseaux du hile et la limite urétérale sont sains.

### Conclusion : Pièce de néphrectomie droite :

- Carcinome papillaire à cellules rénale type 1, mesurant 16 cm de grand axe, de grade 2 selon le grading nucléolaire de l'OMS/ISUP, (grade 2 selon l'ancien grading de Fuhrman), encapsulé, respectant le parenchyme rénal adjacent, la capsule rénale et le tissu adipeux péri-rénal, soit stade pT2b.
- Le hile et les vaisseaux du hile sont sains.
- Limite urétérale saine.

Dr. L. LARAQUI

Pr. Laïla LARAQUI  
ANATOMO-PATHOLOGISTE  
52, Bd. Zerkouni  
Tél.: 0522 22 51 31/0522 22 51 34  
Fax: 0522 22 50 90

Dr Nouhad BENKIRANE

Dr. BENKIRANE Nouhad  
ANATOMO-PATHOLOGISTE  
52, Bd. Zerkouni  
Tél.: 0522 22 51 31/0522 22 51 34  
Fax: 0522 22 50 90