

RECOMMANDATIONS IMPORTANTES A LIRE POUR ACTIVER LES REMBOURSEMENTS ET EVITER LES REJETS

Conditions générales :

- Le cadre réservé à l'adhérent doit être dûment renseigné.
- Le cadre réservé au médecin doit être renseigné par le praticien lui-même notamment la nature de la maladie.
- La validité de la feuille de soins est limitée à 3 mois à compter de la première consultation.
- L'entente préalable est exigée pour toute hospitalisation médicale, chirurgicale, soins dentaires spéciaux, extractions multiples, parodontie orthodontie, prothèses dentaires, prothèses auditives ou orthopédiques ainsi que pour tous les actes effectués en série.
- En cas d'accident, une déclaration précisant les causes et circonstances de l'accident est à joindre à la feuille de soins.

Pharmacie :

- Les vignettes des médicaments doivent être obligatoirement jointes aux ordonnances.
- Pour les médicaments sans vignettes une facture de la pharmacie doit être jointe.

Radiologie et Biologie :

- La facture ainsi qu'une copie des résultats des analyses ou du compte rendu (sous pli confidentiel) doivent être jointes à l'ordonnance médicale pour toute demande de remboursement.
- Un pli confidentiel du médecin prescripteur des analyses ou radios peut être demandé par le médecin conseil de la mutuelle.

Optique :

- L'ordonnance du médecin prescripteur et la facture de l'opticien sont à joindre à la feuille de soins.

Rééducation :

- L'entente préalable renseignée par le médecin prescripteur est exigée avant le début des séances de rééducations.
- Pour le remboursement, la facture et le calendrier des séances effectuées sont à joindre à la feuille de soins.

Dentaire :

- En cas de prothèses ou de traitement canalaires, l'accord préalable renseigné sur la feuille de soins est obligatoire avant le début de traitement.
- La facture doit être jointe à la feuille de soins pour toute demande de remboursement.
- La radio-après soins est obligatoire en cas de prothèses ou de traitement canalaires.

Maladie et Affection Longue Durée ALD et ALC :

- La déclaration de maladie chronique doit être renseignée par le médecin prescripteur et renouvelée tous les 6 mois.

Adresses Mails utiles

- Réclamation : contact@mupras.com
- Prise en charge : pec@mupras.com
- Adhésion et changement de statut : adhesion@mupras.com

La MUPRAS garantit le respect de la loi n° 09-08 relative à la protection des personnes physiques à l'égard du traitement des données à caractère personnel.

Déclaration de Maladie

N° W21-692884



Maladie

Dentaire

Optique

Autres

Cadre réservé à l'adhérent (e) *136750*

Matricule : 8403

Société : RAM

Actif

Pensionné(e)

Autre

Nom & Prénom : BENLEMILIT YASSINE

Date de naissance : 17/01/1973

Adresse : LOT CENTRAL PARK N 16 BOUSKOURA

Tél. : 06 63 608 602

Total des frais engagés : 1440,70 Dhs

Autorisation CNDP N° : A-A-215/2015



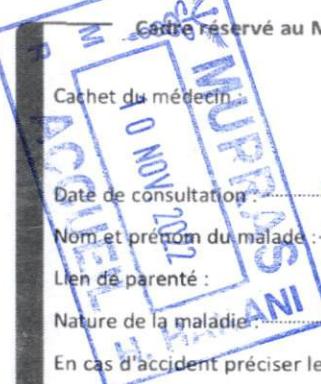

07/09/2022

ZINE EL ABIDINE IBTISSAME

Age: 46 ans

Lui-même Conjoint

Enfant

Nature de la maladie: *Algo*

En cas d'accident préciser les causes et circonstances :

Dans le cas où la maladie aurait un caractère confidentiel, communiquer les renseignements sous pli confidentiel à l'attention du médecin conseil de la Mutuelle.

J'atteste sur l'honneur l'exactitude des renseignements portés sur la présente déclaration. Je déclare avoir pris connaissance de la clause relative à la protection des données personnelles.

Fait à : CASA

Le : 09/10/22

Signature de l'adhérent(e) : *Algo*

RELEVE DES FRAIS ET HONORAIRES

RELEVE DES FRAIS ET HONORAIRES				
Dates des Actes	Natures des Actes	Nombre et Coefficient	Montant détaillé des Honoraires	Cachet et signature du Médecin attestant le Paiement des Actes
07/09/22	Cs	2000 dh		INP : <input type="checkbox"/> 01 <input type="checkbox"/> 02 <input type="checkbox"/> 03 <input type="checkbox"/> 04 <input type="checkbox"/> 05 <input type="checkbox"/> 06 <input type="checkbox"/> 07 <input type="checkbox"/> 08 <input type="checkbox"/> 09 <input type="checkbox"/> 10 <input type="checkbox"/> 11 <input type="checkbox"/> 12
07/09/22	Echo	2650 dh		  Dr. FICHTALI KARIMA Médecin généraliste Adresse : 2 N° 77 Abidemounen Rabat Tél: 0520 40 82 77 NIP: 09117251

EXECUTION DES ORDONNANCES

Cachet du Pharmacien ou du Fournisseur	Date	Montant de la Facture
  <small>PHARMACIE DE LA VILLE ANT 14000 ANT Bouskoura 22 59 03 81</small>	07/09/20	300,70

ANALYSES - RADIOPHARMACIES

Numéro et signature du Laboratoire et du Radiologue	Date	Désignation des Coefficients	Montant des Honoraires
282, Radiologie Ghandi 28, 01-05-22774545, C. blanc	01.05.22	(2 24,11) (3 34,44)	609,-

AUXILIAIRES MEDICAUX

Cachet et signature du Particien	Date des Soins	Nombre				Montant détaillé des Honoraires
		A M	P C	I M	I V	

RELEVE DES FRAIS ET HONORAIRES

Le praticien est prié de préciser la dent traitée, l'acte pratiqué en indiquant la nature des soins.

Important :

Veuillez joindre les radiographies en cas de prothèses ou de traitement canalaire, ainsi que le bilan de l'ODF.

DR. FICHTALI KARIMA

Gynécologie obstétrique

Ancien Professeur de l'Enseignement Supérieur au CHU Ibn Rochd
Casablanca

Ex Directrice de Spécialité à l'Hôpital Universitaire Cheikh Khalifa

Suivi de grossesse et accouchement

Chirurgie des cancers gynéco-mammaires

Oncoplastie du sein

Chirurgie vaginale

Coeliochirurgie gynécologique

Infertilité du couple



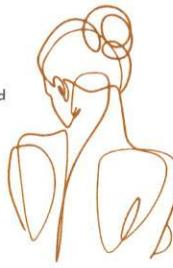

ذ. الفيشتالي كريمة

أمراض النساء والتوليد

أستاذة سارقاً بالتعليم العالي بالمستشفى الجامعي ابن رشد

الدار البيضاء

مدمرة تخصص امراض النساء والتوليد سارقاً بمستشفى الشيخ خليفة

أمراض الحمل والولادة

جراحة سرطان الرحم والثدي

الجراحة بالمنظار

علاج مقدم الزوجين

وصفة طبية Ordonnance

10/11/2022

Casablanca le:

ZINZA AADIBAINE DRAISSIM

Mammoplastie

et
Surgery

Dr. FICHTALI KARIMA
Gynécologie obstétrique
185 Bd Abdelmoumen étage 2 N° 7
Casablanca Tel: 0520 40 82 77
INPE 091172551

radiologie Ghendi 28
Tél: 0522 77 45 45
185 Bd Abdelmoumen Casablanca

Pr. FICHTALI KARIMA
Gynécologie obstétrique
185 Bd Abdelmoumen étage 2 N° 7
Casablanca Tel: 0520 40 82 77
INPE 091172551

Adresse : 185 Blvd Abdelmoumen étage 2 N.7 Casablanca / 185 شارع عبد المومن رقم 7 طابق 2 الدار البيضاء /

Tel : 0520 40 82 77 / E-mail : Karima.fichtali@yahoo.fr

DR. FICHTALI KARIMA

Gynécologie obstétrique

Ancien professeur de l'enseignement supérieur au CHU Ibn Rochd Casablanca et au CHU Ibn Tofail Marrakech
Ex directrice de spécialité à l'hôpital universitaire Cheikh Khalifa
Diplôme de chirurgie mammaire et reconstruction du sein IGR Paris
Diplôme de fertilité et biologie de reproduction Paris Descartes

Suivi de grossesse et accouchement
Chirurgie des cancers gynéco-mammaires
Oncoplastie du sein
Chirurgie vaginale
Coeliochirurgie gynécologique
Infertilité du couple



ذ.الفشتالي كريمة

أمراض النساء والتوليد

أستاذة بالتعليم العالي سابقاً بالمستشفى الجامعي ابن رشد الدار البيضاء
والمسئولة الجامعي ابن طفيل تمارا
مدبرة تخصص أمراض النساء والتوليد سابقاً بمستشفى الشيخ خليفة
دبلوم حراة الثدي وتقديم الثدي معهد IGR باريس
دبلوم علاج الخصوبة والإنجاب جامعة باريس ديكارت

أمراض الحمل والولادة

جراحة سرطان الرحم والثدي

الجراحة بالمنظار

علاج عقم الزوجين

Casablanca le: 07/09/2022

Échographie pelvienne

Nom & Prénom : ZINE EL ABIDINE Ibtissame

Opérateur : PR FICHTALI KARIMA

Appareil : GE Voluson

Modalités d'examens : Voie Endovaginale

- Utérus en position antéversé, de contours réguliers mesurant10 CM..... d'écho-structure homogène.
- L'aspect de l'endomètre est d'écho structure normal.
Épaisseur de l'endomètre deFINE STERILET EN PLACE

- Les ovaires sont de taille et de structure normale :

- * Ovaire droit : RAS
- * Ovaire gauche : RAS

- Absence de masse pelvienne suspecte.

- Le Cul de Sac de douglas est libre, en particulier, il n'y a pas d'épanchement liquidiens.

Conclusion : SANS ANOMALIES NOTABLES



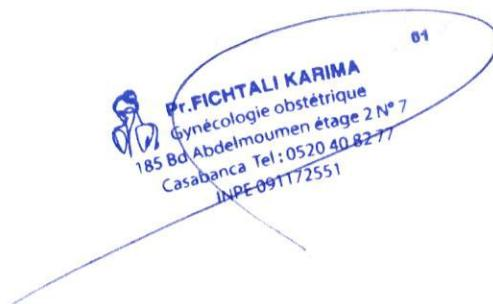

Dr. Yahia KETTANI

SPECIALISTE EN RADIOLOGIE
DIU IMAGERIE MAXILLO-FACIALE

Dr. Rokia BENBOUBKER

SPECIALISTE EN RADIOLOGIE

IRM 1,5 T - Scanner 16 Barrettes - Echographie 3D/4D - Doppler Couleur - Radiologie Numérisée
Mammographie Numérisée - Radiologie Dentaire - Ostéo-Densitométrie - Radiologie Interventionnelle

Facture/DUPLICATA

N° :3791/2022
Casablanca, le 09/09/2022

Nom patient : **ZINE EL ABIDINE IBTISSAME**

Examen(s) réalisé(s) :

MAMMOGRAPHIE + ECHOGRAPHIE MAMMAIRE

Montant : **six cent (600 dh)**

ARRETEE LA PRESENTE FACTURE A LA SOMME DE :
SIX CENTS DH

REGLEMENT : TPE

*Radiologie Ghandi 282
282, Bd Ghandi - Casablanca
Tél. 05 22 77 45 45*

Dr. Yahia KETTANI

SPECIALISTE EN RADIOLOGIE
DIU IMAGERIE MAXILLO-FACIALE

Dr. Rokia BENBOUBKER

SPECIALISTE EN RADIOLOGIE

IRM 1,5 T - Scanner 16 Barrettes - Echographie 3D/4D - Doppler Couleur - Radiologie Numérisée
Mammographie Numérisée - Radiologie Dentaire - Ostéo-Densitométrie - Radiologie Interventionnelle

Casablanca, le 09/09/2022

Patient : ZINE EL ABIDINE IBTISSAME

Prescripteur : Dr FICHTALI KARIMA

MAMMOGRAPHIE + ECHOGRAPHIE MAMMAIRE 28/12/2017

TECHNIQUE : Trois incidences par sein (Face, profil et Oblique) + échographie.

RESULTATS :

- Seins de volume symétrique.
- Densité mammaire de grade b.
- Absence de surcroît d'opacité anormal.
- Absence de foyer de microcalcifications suspect décelable.
- Absence de foyer de désorganisation architecturale.
- Revêtement cutané fin et régulier.
- A noter une opacité bien limitée en regard du sillon sous mammaire droit en rapport avec la projection d'une lésion cutanée.

Au complément échographique :

- Présence au niveau des deux seins de petites formations kystiques à parois fines et à contenu transsonore dont la plus volumineuse à droite siège au QSE mesurant 7 mm de grand axe et la plus volumineuse à gauche est sus aréolaire mesurant 8 mm de grand axe.
- Petit kyste sus aréolaire droit à contenu finement échogène de 3 mm de diamètre.
- Plages glandulaires hyperéchogènes des QSE droit et gauche contenant des microkystes.
- Absence de lésion glandulaire tissulaire.
- Ganglions axillaires bilatéraux de taille infracentimétrique et d'échostructure conservée.

CONCLUSION :

- Absence de lésion écho-mammographique suspecte.
- kystes mammaires simples bilatéraux avec petit kyste remanié sus aréolaire droit.
- Placards de mastose au niveau des QSE droit et gauche, d'aspect quasi-stable.
- Examen classé BIRADS 2 de l'ACR à droite et à gauche.

DR ROKIA BENBOUBKER
DR BENBOUBKER
Radiologie Ghandi 282
INPE: 091231244

IBTISSAME

Pr. KARIMA FICHTALI

Gynécologie obstétrique

185 Bd Abdellah Ben étage 2 N° 7

Carabasss Tel 0520 20 40 82 77

ZINE EL ABIDINE

PR. KARIMA FICHTALI

Tls 0.1 07.09.2022

Tlb 0.1 18:27:33

RICS: 9A: RS

21Hz/ 7.0cm

180°/1.2

Routine HUGYN

HIM PI 11.00 - 3.60

AO 98%

Gn 2

C6/M7

FF2/E2

SRU II A/GRI 1



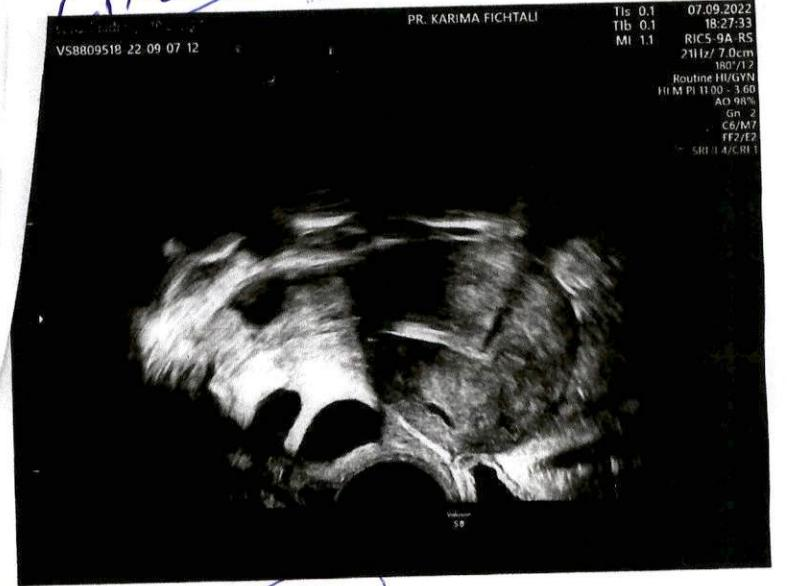

Pr. KARIMA FICHTALI

Gynécologie obstétrique

185 Bd Abdellah Ben étage 2 N° 7

Carabasss Tel 0520 20 40 82 77

ZINE EL ABIDINE IBTISSAME

PR. KARIMA FICHTALI

Tls 0.1 07.09.2022

Tlb 0.1 18:26:44

MI 1.1 RICS: 9A: RS

21Hz/ 7.0cm

180°/1.2

Routine HUGYN

HIM PI 11.00 - 3.60

AO 98%

Gn 2

C6/M7

FF2/E2

SRU II A/GRI 1

