

RECOMMANDATIONS IMPORTANTES A LIRE POUR ACTIVER LES REMBOURSEMENTS ET EVITER LES REJETS

Conditions générales :

- Le cadre réservé à l'adhérent doit être dûment renseigné.
- Le cadre réservé au médecin doit être renseigné par le praticien lui-même notamment la nature de la maladie.
- La validité de la feuille de soins est limitée à 3 mois à compter de la première consultation.
- L'entente préalable est exigée pour toute hospitalisation médicale, chirurgicale, soins dentaires spéciaux, extractions multiples, parodontie orthodontie, prothèses dentaires, prothèses auditives ou orthopédiques ainsi que pour tous les actes effectués en série.
- En cas d'accident, une déclaration précisant les causes et circonstances de l'accident est à joindre à la feuille de soins.

Pharmacie :

- Les vignettes des médicaments doivent être obligatoirement jointes aux ordonnances.
- Pour les médicaments sans vignettes une facture de la pharmacie doit être jointe.

Radiologie et Biologie :

- La facture ainsi qu'une copie des résultats des analyses ou du compte rendu (sous pli confidentiel) doivent être jointes à l'ordonnance médicale pour toute demande de remboursement.
- Un pli confidentiel du médecin prescripteur des analyses ou radios peut être demandé par le médecin conseil de la mutuelle.

Optique :

- L'ordonnance du médecin prescripteur et la facture de l'opticien sont à joindre à la feuille de soins.

Rééducation :

- L'entente préalable renseignée par le médecin prescripteur est exigée avant le début des séances de rééducations.
- Pour le remboursement, la facture et le calendrier des séances effectuées sont à joindre à la feuille de soins.

Dentaire :

- En cas de prothèses ou de traitement canaux, l'accord préalable renseigné sur la feuille de soins est obligatoire avant le début de traitement.
- La facture doit être jointe à la feuille de soins pour toute demande de remboursement.
- La radio-après soins est obligatoire en cas de prothèses ou de traitement canaux.

Maladie et Affection Longue Durée ALD et ALC :

- La déclaration de maladie chronique doit être renseignée par le médecin prescripteur et renouvelée tous les 6 mois.

Adresses Mails utiles

- Réclamation : contact@mupras.com
- Prise en charge : pec@mupras.com
- Adhésion et changement de statut : adhesion@mupras.com

La MUPRAS garantit le respect de la loi n° 09-08 relative à la protection des personnes physiques à l'égard du traitement des données à caractère personnel.

MUPRAS : Centre Allal Ben Abdellah - 6ème Etage Angle Rue Mohamed Fakir et Rue Allal Ben Abdellah - Quartier de l'Horloge Casablanca 20000 - Tél. : 05 22 20 45 45 (LG) - Fax : 05 22 22 78 18 - www.mupras.com



Déclaration de Maladie

M22- 0022942

☒ Maladie ☐ Dentaire ☐ Optique ☐ Autres

Cadre réservé à l'adhérent (e)

Matricule : 0901 Société : RAM
☐ Actif ☒ Pensionné(e) ☐ Autre :
 Nom & Prénom : CHTIOU Lahcen
 Date de naissance : 19/11/49
 Adresse : 31 bis LAIMOUNE
 Tél. : 0668 410112 Total des frais engagés : 700,00 Dhs

Cadre réservé au Médecin

Cachet du médecin : Dr. Med Amine BOUAB
 Chirurgien Urologue
 Les Résidences du Palais, Angle Bd. Ghanchi
 Yacoub El Mansour, Imm. "E" - 3ème Etage
 Date de consultation : 01 OCT 2022
 Nom et prénom du malade : CHTIOU Lahcen Age :
 Lien de parenté : ☐ Lui-même ☐ Conjoint ☐ Enfant
 Nature de la maladie : Affection Urologique
 Affection longue durée ou chronique : ☐ ALD ☐ ALC Pathologie :
 En cas d'accident préciser les causes et circonstances :
 Dans le cas où la maladie aurait un caractère confidentiel, communiquer les renseignements sous pli confidentiel à l'attention du médecin conseil de la Mutuelle.

J'atteste sur l'honneur l'exactitude des renseignements portés sur la présente déclaration. Je déclare avoir pris connaissance de la clause relative à la protection des données personnelles.

Fait à : CASABLANCA
 Signature de l'adhérent(e) : [Signature]

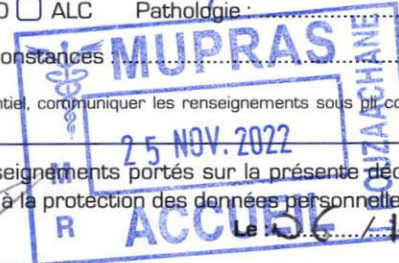

Autorisation CNDP N° : A-A-215 / 2019

RELEVÉ DES FRAIS ET HONORAIRES

Dates des Actes	Natures des Actes	Nombre et Coefficient	Montant détaillé des Honoraires	Cachet et signature du Médecin attestant le Paiement des Actes
01 OCT. 2022			304,00	

EXECUTION DES ORDONNANCES

Cachet du Pharmacien ou du Fournisseur	Date	Montant de la Facture

ANALYSES - RADIOGRAPHIES

Cachet et signature du Laboratoire et du Radiologue	Date	Désignation des Coefficients	Montant des Honoraires

AUXILIAIRES MEDICAUX

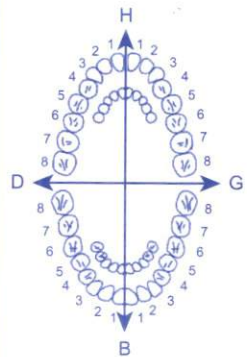
Cachet et signature du Praticien	Date des Soins	Nombre				Montant détaillé des Honoraires
		A M	P C	I M	I V	

RELEVÉ DES FRAIS ET HONORAIRES

Le praticien est prié de préciser la dent traitée, l'acte pratiqué en indiquant la nature des soins.

Important :

Veillez joindre les radiographies en cas de prothèses ou de traitement canaux, ainsi que le bilan de l'ODF.

SOINS DENTAIRES	Dents Traitées	Nature des Soins	Coefficient	
				
				COEFFICIENT DES TRAVAUX <input type="text"/>
				MONTANTS DES SOINS <input type="text"/>
				DEBUT D'EXECUTION <input type="text"/>
				FIN D'EXECUTION <input type="text"/>

O.D.F. PROTHESES DENTAIRES

DETERMINATION DU CCEFFICIENT MASTICATOIRE

	H	
25533412		21433552
00000000		00000000
D		G
00000000		00000000
35533411		11433553
	B	

(Création, remont, adjonction)
Fonctionnel, Thérapeutique, nécessaire à la profession

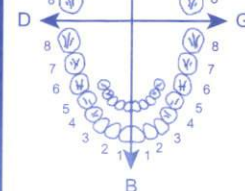

COEFFICIENT DES TRAVAUX

MONTANTS DES SOINS

DATE DU DEVIS

DATE DE L'EXECUTION

VISA ET CACHET DU PRATICIEN ATTESTANT LE DEVIS

VISA ET CACHET DU PRATICIEN ATTESTANT L'EXECUTION

Docteur M. Amine BOUAB

CHIRUGIEN UROLOGUE

Diplômé de la faculté de médecine Saint-Antoine (Paris VI)

Ancien interne des Hôpitaux de Paris

Echographie rénale et vésico-prostatique

Endoscopie diagnostique et interventionnelle

Lithotripsie extra-corporelle

الدكتور محمد أمين بواب

جراح اختصاصي في أمراض الكلي
و المسالك البولية و التناسلية

خريج كلية الطب بباريس (فرنسا) |
طبيب داخلي سابقا بمستشفيات باريس

الكشف بالصدى
الفحص و الجراحة بالآليات البصرية للمسالك البولية
تفتيت حصي الكلي

Casablanca, Le 14 OCT. 2022 في الدار البيضاء،

NOTE D'HONORAIRES

Le Docteur,

Prie

Mr /Mme /Mlle

CHTIOUI Lahcen

Dr. Med Amine BOUAB
Chirurgien Urologue
Les Résidences du Palais, Angle Bd. Ghandi
et Yacoub El Mansour, Imm. E - 3ème étage
Tél : 022.39.10.50 - Fax : 022.39.10.51

D'accepter l'expression de ses sentiments distingués et lui présente

Pour Une consultation = 300.00dhs

Echographie rénale et vésicale = 400.00dhs

S'élevant à la somme de 700.00dhs

SEPT CENT DIRHAMS

Dr. Med Amine BOUAB
Chirurgien Urologue
Les Résidences du Palais, Angle Bd. Ghandi
et Yacoub El Mansour, Imm. E - 3ème étage
Tél : 022.39.10.50 - Fax : 022.39.10.51

Signature et cachet du médecin

CHIRUGIEN UROLOGUE

Diplômé de la faculté de médecine Saint-Antoine (Paris VI)

Ancien interne des Hôpitaux de Paris

Echographie rénale et vésico-prostatique

Endoscopie diagnostique et interventionnelle

Lithotripsie extra-corporelle

جراح اختصاصي في أمراض الكلي
و المسالك البولية و التناسلية

خريج كلية الطب بباريس (فرنسا) |
طبيب داخلي سابقا بمستشفيات باريس

الكشف بالصدى

الفحص و الجراحة بالآليات البصرية للمسالك البولية
تفتيت حصي الكلي

Casablanca, Le 01 OCT. 2022 الدار البيضاء، في

**COMPTE RENDU D'ECHOGRAPHIE RENALE ET VESICO-
PROSTATIQUE SUS PUBIENNE**

NOM : Mr CHTIOUI

PRENOM : Lahcen

RENSEIGNEMENTS CLINIQUES :

SBAU de la phase de remplissage (PKN)

Absence d'épanchement intra-péritonéal et adénopathie abdominale.

Le rein droit est en situation lombaire, de taille et de morphologie normale avec une bonne différenciation cortico-médullaire ; il n'y a pas d'image de lithiase, ni hypotonie des calices, ni dilatation des cavités excrétrices. Il n'a pas été vu de masse focale.

Le rein gauche est en situation lombaire, de taille et de morphologie normale avec une bonne différenciation cortico-médullaire ; il n'y a pas d'image de lithiase, ni hypotonie des calices, ni dilatation des cavités excrétrices. Il n'a pas été vu de masse focale.

La rate est de situation, de taille et d'échostructure normales.

La vessie est en semi réplétion, à contenu anéchogène à paroi épaisse et régulière. Pas de prolifération endoluminale ou pariétale, ni de lithiase visible. Après miction, on ne note pas de résidu post-mictionnel significatif.

L'exploration de la prostate par voie sus pubienne montre un petit lobe médian saillant. Par ailleurs, prostate augmentée de taille et d'échostructure hétérogène, pesant environ 80 g.

Absence d'épanchement pelvien.

CONCLUSION: Echographie rénale et vésico-prostatique révélant à ce jour, une HBP avec petit lobe médian saillant sans retentissement sur le haut appareil urinaire. Macrocalcification prostatique cranio-caudales. RPM négligeable.

A compléter par une débitmétrie.

Dr. Med Amine BOUAB
Chirurgien Urologue
Les Résidences du Palais, Angle Bd. Ghandi
et Yacoub El Mansour, Imm. "E" - 3ème Etage
Tél: 05 22 39 10 50 - Fax: 05 22 39 10 51