

RECOMMANDATIONS IMPORTANTES A LIRE POUR ACTIVER LES REMBOURSEMENTS ET EVITER LES REJETS

Conditions générales :

- Le cadre réservé à l'adhérent doit être dûment renseigné.
- Le cadre réservé au médecin doit être renseigné par le praticien lui-même notamment la nature de la maladie.
- La validité de la feuille de soins est limitée à 3 mois à compter de la première consultation.
- L'entente préalable est exigée pour toute hospitalisation médicale, chirurgicale, soins dentaires spéciaux, extractions multiples, parodontie orthodontie, prothèses dentaires, prothèses auditives ou orthopédiques ainsi que pour tous les actes effectués en série.
- En cas d'accident, une déclaration précisant les causes et circonstances de l'accident est à joindre à la feuille de soins.

Pharmacie :

- Les vignettes des médicaments doivent être obligatoirement jointes aux ordonnances.
- Pour les médicaments sans vignettes une facture de la pharmacie doit être jointe.

Radiologie et Biologie :

- La facture ainsi qu'une copie des résultats des analyses ou du compte rendu (sous pli confidentiel) doivent être jointes à l'ordonnance médicale pour toute demande de remboursement.
- Un pli confidentiel du médecin prescripteur des analyses ou radios peut être demandé par le médecin conseil de la mutuelle.

Optique :

- L'ordonnance du médecin prescripteur et la facture de l'opticien sont à joindre à la feuille de soins.

Rééducation :

- L'entente préalable renseignée par le médecin prescripteur est exigée avant le début des séances de rééducations.
- Pour le remboursement, la facture et le calendrier des séances effectuées sont à joindre à la feuille de soins.

Dentaire :

- En cas de prothèses ou de traitement canalaires, l'accord préalable renseigné sur la feuille de soins est obligatoire avant le début de traitement.
- La facture doit être jointe à la feuille de soins pour toute demande de remboursement.
- La radio-après soins est obligatoire en cas de prothèses ou de traitement canalaires.

Maladie et Affection Longue Durée ALD et ALC :

- La déclaration de maladie chronique doit être renseignée par le médecin prescripteur et renouvelée tous les 6 mois.

Adresses Mails utiles

- 0 Réclamation : contact@mupras.com
- 0 Prise en charge : pec@mupras.com
- 0 Adhésion et changement de statut : adhesion@mupras.com

La MUPRAS garantit le respect de la loi n° 09-08 relative à la protection des personnes physiques à l'égard du traitement des données à caractère personnel.

MUPRAS : Centre Allal Ben Abdellah - 6ème Etage Angle Rue Mohamed Fakir et Rue Allal Ben Abdellah - Quartier de l'Horloge Casablanca 20000 - Tél. : 05 22 20 45 45 (LG) - Fax : 05 22 22 78 18 - www.mupras.com



Déclaration de Maladie

N° M21- 0052259

☒ Maladie ☐ Dentaire ☐ Optique ☐ Autres

Cadre réservé à l'adhérent (e)

Matricule : 4699 Société : RAM
☐ Actif ☒ Pensionné(e) ☐ Autre :
 Nom & Prénom : MABROUR MOHAMED
 Date de naissance : 10/04/1950 A Casablanca
 Adresse : Lt. ELADAMOUN, RUE S N° 34 OULFA Casablanca Email: mmabroure@gmail.com
 Tél. : 0661326392 Total des frais engagés : 250 + 150 + 350 = 750 Dhs

Cadre réservé au Médecin

Cachet du médecin : Docteur Mustapha TOUHAMI
 ORL et Chirurgie cervico-faciale
 Chirurgie maxillo-faciale
 76, Bd Abdelmoumen - Casablanca
 Tél: 0522 98 82 02
 Date de consultation : 04 / 11 / 2022
 Nom et prénom du malade : MABROUR MOHAMED Age : 72 ans
 Lien de parenté : ☐ Lui-même ☐ Conjoint ☐ Enfant
 Nature de la maladie : Otorite et rhinite allergique
 En cas d'accident préciser les causes et circonstances : Rupture
 Dans le cas où la maladie aurait un caractère confidentiel, communiquer les renseignements sous pli confidentiel à l'attention du médecin conseil de la Mutuelle.

J'atteste sur l'honneur l'exactitude des renseignements portés sur la présente déclaration. Je déclare avoir pris connaissance de la clause relative à la protection des données personnelles.

Fait à : Casablanca Le : 09 / 11 / 2022
 Signature de l'adhérent(e) :

Autorisation CNDP N° : A-A-215 / 2019

RELEVÉ DES FRAIS ET HONORAIRES

Dates des Actes	Natures des Actes	Nombre et Coefficient	Montant détaillé des Honoraires	Cachet et signature du Médecin attestant le Paiement des Actes
01/11/22	C	3	250 DH	Docteur Mustapha TOUHAMI
01/11/22	Chirurgie maxillo-faciale			Chirurgie maxillo-faciale
	76, Bd Abdelmoumen - Casablanca			Tél: 0622 98 82 00

EXECUTION DES ORDONNANCES

Cachet du Pharmacien ou du Fournisseur	Date	Montant de la Facture
01/11/22		361,50

ANALYSES - RADIOGRAPHIES

Cachet et signature du Laboratoire et du Radiologue	Date	Désignation des Coefficients	Montant des Honoraires
12.11.22	Scm Bld J	640,00	

AUXILIAIRES MEDICAUX

Cachet et signature du Praticien	Date des Soins	Nombre				Montant détaillé des Honoraires
		AM	PC	IM	IV	

RELEVÉ DES FRAIS ET HONORAIRES

Le praticien est prié de

Important :
Veuillez joindre les radi

SOINS DENTAIRES

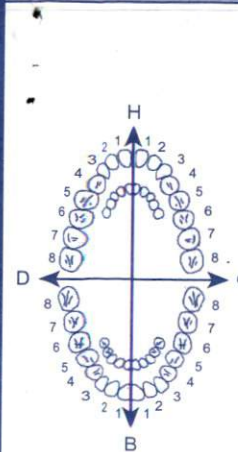

O.D.F PROTHESES DENTAIRES

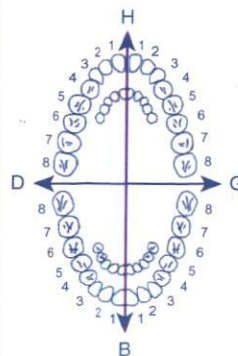

VISA ET CACHET DU PRATICIEN ATTESTANT LE DEVIS

Rinoclenil 100µg

Suspension pour pulvérisation nasale

Distribué par PROMOPHARM S.A.
Z.I. du Sahel - Had Soualem

P.P.V. 135DH00

0108009466/01

Xycef 5 mg
Cefuroxime dihydrochloride
30 Comprimés enrobés

PROMOPHARM S.A.



CCEP

DI

RHINOLAYA

50 mg

DE

DE

DE

DE

DE

DE

DE

DE

DE

DE

DE

DE

DE

DE

DE

DE

DE

DE

DE

DE

DE

DE

DE

DE

DE

DE

DE

DE

DE

DE

DE

DE

DE

DE

DE

DE

DE

DE

DE

DE

DE

DE

DE

ANTIBIO SYNALAR

COEFFICIENT DES TRAVAUX

MONTANTS DES SOINS

DATE DU DEVIS

DIPROSONE 0,05 %
crème



0,05 % كريم

LOT : 148
PER : MAI 2025
PPV : 32 DH 50

Docteur Mustapha TOUHAMI

Professeur titulaire
ORL et Chirurgie cervico-faciale
Chirurgie maxillo-faciale

Diplômé de la faculté de médecine de Bordeaux
Ancien Médecin Chef de l'hôpital d'enfants
Ex. Chef du service de chirurgie maxillo-faciale
au CHU de Casablanca

الدكتور مصطفى التهامي

أستاذ

أمراض وجراحة الأذن والأنف والحنجرة
وجراحة العنق والوجه

مخرج كلية الطب بباريس (فرنسا)

رئيس سابق لمستشفى الأطفال ورئيس قسم الرعاية المشكية
للغلك والوجه بالمركز الإستشفائي والجامعي بالدار البيضاء

Casablanca le : 01/11/2022

MR MABROUR MOHAMED

75,80
89,00
135,00
19,40
32,10
XYCET - comprimé

1 Comprimé, soir, avant de dormir, pendant 1 mois

RHINOLAYA PROTECT - pulverisation

1 pulverisation, matin, midi, soir, pendant , 15 jours si besoin

Rino clenil 100 µg - suspension pour pulvérisation nasale

1 pulvérisation x 2 le soir, pendant 2 mois

Antibio-synalar 2,5 mg / 1 000 000 ui / 350 000 ui - goutte auriculaire

4 gouttes, matin, soir, pendant 5 jours

Diprosone 0,05% - crème

A utiliser une fois par semaine ou si démangeaisons

Docteur Mustapha TOUHAMI
ORL et Chirurgie cervico-faciale
Chirurgie maxillo-faciale
6, Bd Abdelmoumen - Casablanca
Tél. 0522 98 82 02

PHARMACIE ANTOINE
N° 5 Allée du Lion
Face Radiologie Anoual
Casablanca - Tél/Fax : 0522 86 11 87

Résidence Koutoubia - 76, Bd. Abdelmoumen - 4ème Etage - Casablanca
إقامة الكتبية - 76 شارع عبد المومن - الطابق الرابع - الدار البيضاء
Tél.: 0522 98 82 02 / 0522 99 49 24 - E.mail : mo.touhami@gmail.com
Patente : 34775406 - Identifiant Fiscale : 42500044 - ICE : 001697905000026

ENR

M U P R A S

N° Admission : 22011492 N° Facture : 22011190 Date facturation : 12/11/2022

Nom et prénom du patient : Mr MABROUR MOHAMED

PRESTATIONS	Nombre	Prix unitaire	Montant
SCAN BLONDEAU	1.00	640.00	640.00
		Sous-Total	640.00 DH

arrêtée la présente facture à la somme de :

Six cent quarante dirhams

Total : 640.00DH

Adhérent : MR MABROUR MOHAMED Part organisme : 0.00 DH
Mle : 0004699 Part patient : 640.00 DH
PC N° :



Docteur Mustapha TOUHAMI

Professeur titulaire
ORL et Chirurgie cervico-faciale
Chirurgie maxillo-faciale

Diplômé de la faculté de médecine de Bordeaux
Ancien Médecin Chef de l'hôpital d'enfants
Ex-Chef du service de chirurgie maxillo-faciale
au CHU de Casablanca

الدكتور مصطفى التهامي

أستاذ

أمراض وجراحة الأذن والأنف والحنجرة
وجراحة العنق والوجه

غريج كلية الطب ببيروت (فرنسا)

رئيس سبيل لمستشفى الأطفال ورئيس قسم الجراحة الترميمية
للفك والوجه بالمركز الإستشفائي والجامعي بالدار البيضاء

Casablanca le : 01/11/2022

MR MABROUR MOHAMED

NOTE D'HONORAIRES

Facture de Mr Mohamed MABROUR pour microaspiration
avec impédancemétrie (K15) la somme de cent
cinquante dirhams (150 dh)

Docteur Mustapha TOUHAMI
ORL et Chirurgie cervico-faciale
Chirurgie maxillo-faciale
76, Bd Abdelmoumen - Casablanca
Tél: 0522 98 82 02

Résidence Koutoubia - 76, Bd. Abdelmoumen - 4ème Etage - Casablanca
إقامة الكتبية - 76 شارع عبد المومن - الطابق الرابع - الدار البيضاء
Tél.: 0522 98 82 02 / 0522 99 49 24 - E.mail : mo.touhami@gmail.com
Patente : 34775406 - Identifiant Fiscale : 42500044 - ICE : 001697905000026

ENR

Docteur Mustapha TOUHAMI

Professeur titulaire
ORL et Chirurgie cervico-faciale
Chirurgie maxillo-faciale

Diplômé de la faculté de médecine de Bordeaux
Ancien Médecin Chef de l'hôpital d'enfants
Ex-Chef du service de chirurgie maxillo-faciale
au CHU de Casablanca

الدكتور مصطفى التهامي

أستاذ

أمراض وجراحة الأذن والأنف والحنجرة
وجراحة العنق والوجه

خريج كلية الطب ببيروت (فرنسا)

رئيس سابق لمستشفى الأطفال ورئيس قسم العناية المشككية
للفك والوجه بالمركز الإستشفائي والجامعي بالدار البيضاء

Casablanca le : 01/11/2022

MR MABROUR MOHAMED

Rhinite obstructive +++

BLONDEAU TDM



Dr. H. FARAJ
Radiologue
Hôpital Mohammed VI - Casablanca

Docteur Mustapha TOUHAMI
ORL et Chirurgie cervico-faciale
Chirurgie maxillo-faciale
76, Bd Abdelmoumen - Casablanca
Tél: 0522 98 82 02

Résidence Koutoubia - 76, Bd. Abdelmoumen - 4ème Etage - Casablanca
إقامة الكتبية - 76 شارع عبد المومن - الطابق الرابع - الدار البيضاء
Tél.: 0522 98 82 02 / 0522 99 49 24 - E.mail : mo.touhami@gmail.com
Patente : 34775406 - Identifiant Fiscale : 42500044 - ICE : 001697905000026

ENR

Feuille de Soins N° M22-52259 du 01/11/2022, Matricule 4699, Mohamed MABROUR

1 message

Mohamed Mabrouir <mmabrouir@gmail.com>

21 novembre 2022 à 16:19

À : rfm <rfm@mupras.com>

Bonjour,

Veuillez trouver ci-joint une copie de la feuille de soins en objet, ainsi que les documents en relation pour moi-même.

Documents joints :

- Copie de la Feuille de soins M22-0052259 du 14/11/2022, avec 5 vignettes..
- Copie de l'ordonnance médicaments du Pr. Mustapha Touhami, ORL, du 01/11/2022.
- Copie de l'ordonnance du Blondeau TDM du 01/11/2022.
- Copie de la facture des honoraires de l'ORL du 01/11/2022.
- Copie du Compte rendu du Blondeau TDM du 12/11/2022.
- Copie de la facture Anoual du 12/11/2022.

Merci à vous pour votre assistance habituelle.

Mohamed Mabrouir

Matricul : 4699

GSM : 0661326392

Email : mmabrouir@gmail.com.**6 pièces jointes**

-  **M21-0052259_Feuill_Mupras_01-11-2022_opt.pdf**
2183K
-  **Ordonnance_Blondeau_TDM_01-11-2022.pdf**
450K
-  **Facture_Honoraire_dr_Touhami_01-11-2022_opt.pdf**
303K
-  **CR_Blondeau_TDM_12-11-2022.pdf**
1263K
-  **Ordonnance_Medicament_Avec_Pharmacie_01-11-2022.pdf**
929K
-  **Facture_Anoual_12-11-2022.pdf**
521K

Casablanca, le 12 Novembre 2022

DR TOUHAMI MUSTAPHA

MR. MABROUR MOHAMED

COMPTE RENDU

BLONDEAU SCANNER

Indication : Bilan de rhinite obstructive.

Technique :

- Acquisition spiralee sans injection de produit de contraste.
- Visualisation en fenetre osseuse et parties molles.

Résultat :

- Discret épaissement muqueux en cadre aux dépens de plancher du sinus maxillaire droit et des deux compartiments du sinus frontal non spécifique.
- Pas de signe de sinusite aigue en regard.
- Comblement liquidien partiel minime de quelques cellules ethmoïdales.
- Aération normal des deux compartiments du sinus sphénoïdal et du sinus maxillaire gauche.
- Latéro-déviatiion vers la gauche de la cloison nasale avec éperon osseux, présentant un contact intime avec le cornet inférieur gauche.
- Les infundibulums maxillo nasaux sont libres.
- Aspect de concha bullosa à gauche.
- Pas d'autre variante anatomique à risque de confinement.
- Hyper-pneumatisation des apophyses clinoïdes antérieures de façon bilatérale.
- Incidences des canaux optiques au niveau du sinus sphénoïdal de façon bilatérale.
- Pas d'autre variante anatomique à risque chirurgical.
- Intégrité des parois osseuses.
- Pas de processus expansif notable au niveau de nasopharynx dont les reliefs habituels sont respectés.

.../...

MR. MABROUR MOHAMED

Au total :

- Discret épaississement muqueux en cadre aux dépens de plancher du sinus maxillaire droit et des deux compartiments du sinus frontal non spécifique, sans signe de sinusite aigue en regard.
- Latéro déviation vers la gauche de la cloison nasale avec éperon osseux, arrivant au contact du cornet inférieur gauche.
- Aspect de concha bullosa à gauche
- Pas d'autre variante anatomique à risque de confinement.

