

# RECOMMANDATIONS IMPORTANTES A LIRE POUR ACTIVER LES REMBOURSEMENTS ET EVITER LES REJETS

## Conditions générales :

- Le cadre réservé à l'adhérent doit être dûment renseigné.
- Le cadre réservé au médecin doit être renseigné par le praticien lui-même notamment la nature de la maladie.
- La validité de la feuille de soins est limitée à 3 mois à compter de la première consultation.
- L'entente préalable est exigée pour toute hospitalisation médicale, chirurgicale, soins dentaires spéciaux, extractions multiples, parodontie orthodontie, prothèses dentaires, prothèses auditives ou orthopédiques ainsi que pour tous les actes effectués en série.
- En cas d'accident, une déclaration précisant les causes et circonstances de l'accident est à joindre à la feuille de soins.

## Pharmacie :

- Les vignettes des médicaments doivent être obligatoirement jointes aux ordonnances.
- Pour les médicaments sans vignettes une facture de la pharmacie doit être jointe.

## Radiologie et Biologie :

- La facture ainsi qu'une copie des résultats des analyses ou du compte rendu (sous pli confidentiel) doivent être jointes à l'ordonnance médicale pour toute demande de remboursement.
- Un pli confidentiel du médecin prescripteur des analyses ou radios peut être demandé par le médecin conseil de la mutuelle.

## Optique :

- L'ordonnance du médecin prescripteur et la facture de l'opticien sont à joindre à la feuille de soins.

## Rééducation :

- L'entente préalable renseignée par le médecin prescripteur est exigée avant le début des séances de rééducations.
- Pour le remboursement, la facture et le calendrier des séances effectuées sont à joindre à la feuille de soins.

## Dentaire :

- En cas de prothèses ou de traitement canaux, l'accord préalable est obligatoire avant le début de traitement.
- La facture doit être jointe à la feuille de soins pour toute demande.
- La radio-après soins est obligatoire en cas de prothèse.

## Maladie et Affection Longue Durée ALD

- La déclaration de maladie chronique doit être faite dans les 3 mois.



Déclaration de Maladie  
N° M21- 0004398

☐ Maladie ☒ Dentaire ☐ Optique ☐ Autres

### Cadre réservé à l'adhérent (e)

Matricule : 3002 Société : 138858  
☐ Actif ☐ Pensionné(e) ☐ Autre :  
 Nom & Prénom :  
 Date de naissance :  
 Adresse :  
 Tél. : 0699 295938 Total des frais engagés : Dhs

### Cadre réservé au Médecin

Cachet du médecin :  
 Date de consultation : 22/11/2011  
 Nom et prénom du malade : el Beltah hnia Age :  
 Lien de parenté : ☐ Lui-même ☐ Conjoint ☐ Enfant  
 Nature de la maladie :  
 En cas d'accident préciser les causes et circonstances :  
 Dans le cas où la maladie aurait un caractère confidentiel, communiquer les renseignements sous pli confidentiel à l'attention du médecin conseil de la Mutuelle.

J'atteste sur l'honneur l'exactitude des renseignements portés sur la présente déclaration. Je déclare avoir pris connaissance de la clause relative à la protection des données personnelles.

Fait à : Le :  
 Signature de l'adhérent(e) :

## Adresses Mails utiles

- ☐ Réclamation : contact@
- ☐ Prise en charge : pec@mupr
- ☐ Adhésion et changement de statut : adhesion@

La MUPRAS garantit le respect de la loi n° 09-08 relative à la protection des données à caractère personnel.

MUPRAS : Centre Allal Ben Abdellah - 6ème Etage Angle Rue Moh  
 Casablanca 20000 - Tél. : 05 22 20 45 45 (LG) -



# RELEVÉ DES FRAIS ET HONORAIRES

Dates des Actes Natures des Actes Nombre et Coefficient Montant détaillé des Honoraires

2/1/22			

## EXECUTION DES ORDONNANCES

Cachet du Pharmacien ou du Fournisseur

Date

Montant de la Facture

## ANALYSES - RADIOGRAPHIES

Cachet et signature du Laboratoire et du Radiologue

Date

Désignation des Coefficients

Montant des Honoraires

25/1/22	radiologie	facture	276804

## AUXILIAIRES MEDICAUX

Cachet et signature du Praticien

Date des Soins

Nombre

AM

PC

IM

IV

Montant détaillé des Honoraires


# RELEVÉ DES FRAIS ET HONORAIRES

Le praticien est prié de préciser la dent traitée, l'acte pratiqué en indiquant la nature des soins.

Important :

Veillez joindre les radiographies en cas de prothèses ou de traitement canaux, ainsi que le bilan de l'ODF.

SOINS DENTAIRES

Dents Traitées

Nature des Soins

Coefficient

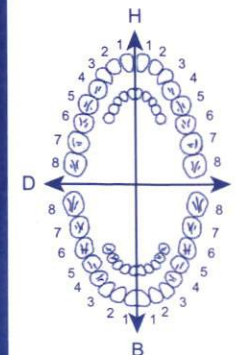

COEFFICIENT DES TRAVAUX

MONTANTS DES SOINS

DEBUT D'EXECUTION

FIN D'EXECUTION

O.D.F. PROTHESES DENTAIRES

DETERMINATION DU COEFFICIENT MASTICATOIRE

H	
25533412	21433552
00000000	00000000
D	G
00000000	00000000
35533411	11433553
B	

(Création, remont, adjonction)

Fonctionnel, Thérapeutique, nécessaire à la profession

COEFFICIENT DES TRAVAUX

MONTANTS DES SOINS

DATE DU DEVIS

DATE DE L'EXECUTION

ATTESTANT LE DEVIS

VISA ET CACHET DU PRATICIEN ATTESTANT L'EXECUTION



مصحة الساحل للأونكولوجيا  
CLINIQUE D'ONCOLOGIE LE LITTORAL



090003906

RADIOTHERAPIE CONFORMATIONNELLE ET DOSIMETRIE 3D • RADIOTHERAPIE PAR MODULATION D'INTENSITE : IMRT • RAPID-ARC •  
RADIO-CHIRURGIE STEREOTAXIQUE • CURIETHERAPIE HAUT DEBIT • MEDECINE NUCLEAIRE • ONCOLOGIE MEDICALE • ONCO. HEMATOLOGIE  
GREFFE DE MOELLE OSSEUSE • RADIOLOGIE • CHIRURGIE CARCINOLOGIQUE • CHIRURGIE REPARATRICE ET ESTHETIQUE • SOINS INTENSIFS  
REANIMATION ET TRAITEMENT DE LA DOULEUR • SOINS PALLIATIFS • RADIOFREQUENCE • DEPISTAGE ET DIAGNOSTIC DES TUMEURS

CP01 G. 140

221 MM  
El Bethah Henia

4 TDR TAP

d'evaluation

Dr. MRAN ZENTAR Alae  
Radiologue Spécialiste en Radiologie  
Interventionnelle Cancérologique et Vasculaire  
Clinique d'Oncologie le Littoral  
091193730

le 1/12/22.

Pr. Redouan SAMLALI  
Salaj 3 Bd. La Grande Ceinture Ain Diab  
Casa-Anfa Tél: 0520 66 68 90/91/92  
Fax: 0522 64 81 52/0522 79 75 94  
S 33

Salaj 3, Bd la Grande Ceinture Ain Diab, 20180 Casablanca, Maroc

Pour accéder : Tram ligne1, direction Ain Diab, station Le Littoral

☎ (+212) 5 20 66 68 90 / 91 / 92 • 📠 (+212) 5 22 79 75 94 / (+212) 5 22 79 86 96 • @contact@cliniquelelittoral.ma

[www.cliniquelelittoral.ma](http://www.cliniquelelittoral.ma)





090003906

RADIOTHERAPIE CONFORMATIONNELLE ET DOSIMETRIE 3D • RADIOTHERAPIE PAR MODULATION D'INTENSITE : IMRT • RAPID-ARC • RADIO-CHIRURGIE STEREOTAXIQUE •  
 CURIETHERAPIE HAUT DEBIT • MEDECINE NUCLEAIRE • ONCOLOGIE MEDICALE • ONCO. HEMATOLOGIE • GREFFE DE MOELLE OSSEUSE • RADIOLOGIE •  
 CHIRURGIE CARCINOLOGIQUE • CHIRURGIE REPARATRICE ET ESTHETIQUE • SOINS INTENSIFS • REANIMATION ET TRAITEMENT DE LA DOULEUR •  
 SOINS PALLIATIFS • RADIOFREQUENCE • DEPISTAGE ET DIAGNOSTIC DES TUMEURS

Casablanca Le : 22/11/2022

**Facture N° 21764/22**

Etablie par WIJDANE RADIOLOGIE Page 1/1

**Identification**

N° Dossier : X2K222176

N° Identifiant : 57105/11

**Nom & Prénom : EL BATTAH HNIA**

C.I.N. : Date Entrée : 22/11/2022

Date Sortie : 22/11/2022

Adresse : BERNOUSSI, FEDANE EL KHIR, IMM 37 N°5 EL QODS

Traitement : Bilan radiologique

Médecin : Pr. SAMLALI REDOUAN

**Prestations**

**Nombre | Prix U. | L.C. | Coef | Montant**

**IMAGERIE MEDICALE**

Tdm thoraco-abdomino-pelvienne	1	2 500,00			2 500,00
Total Rubrique :					2 500,00

**PHARMACIE**

Pharmacie	1	268,00			268,00
Total Rubrique :					268,00

**PARTIE CLINIQUE :** 2 768,00

**TOTAL FACTURE 2 768,00**

Arrêtée la présente Facture à la somme de :

Deux mille sept cent soixante huit Dirhams

Cachet et signature

**Clinique d'Oncologie Le Littoral**  
 Salaj 3, Bd La Grande Ceinture Ain Diab  
 Casa - Anfa Tel : 0520 66 68 90 / 91 / 92  
 Fax : 0522 64 81 52 / 05 22 79 75 94



RADIOTHERAPIE CONFORMATIONNELLE ET DOSIMETRIE 3D • RADIOTHERAPIE PAR MODULATION D'INTENSITE : IMRT • RAPID-ARC • RADIO-CHIRURGIE STEREOTAXIQUE •  
 CURIETHERAPIE HAUT DEBIT • MEDECINE NUCLEAIRE • ONCOLOGIE MEDICALE • ONCO-HEMATOLOGIE • GREFFE DE MOELLE OSSEUSE • RADIOLOGIE •  
 CHIRURGIE CARCINOLOGIQUE • CHIRURGIE REPARATRICE ET ESTHETIQUE • SOINS INTENSIFS • REANIMATION ET TRAITEMENT DE LA DOULEUR •  
 SOINS PALLIATIFS • RADIOFREQUENCE • DEPISTAGE ET DIAGNOSTIC DES TUMEURS

Page : 1/1

DATE: 22/11/2022

## Détail de la pharmacie consommée

Patient

Dossier N° X2K222176

Date	Produit consommé	Quantité	Prix Unit.	Montant
Pharmacie				
22/11/2022	OMNIPAQUE 350MG/50ML	2	134,00	268,00
Total				268,00
Total journée 22/11/2022				268,00
Total produits consommés :				268,00

**Clinique d'Oncologie Le Littoral**  
 Salaj 3, Bd. La Grande Ceinture Ain Diab  
 Casa - Anfa - Tél : 0520 66 68 90 / 91 / 92  
 Fax : 0522 64 81 52 / 05 22 79 75 94





090003906

Casablanca, le 22/11/2022

Dr. Alae MRANI ZENTAR

Spécialiste en Imagerie Médicale  
Radiologie Interventionnelle  
Cancérologique et Vasculaire  
Lauréat de l'université de Versailles-  
Saint-Quentin-en-Yvelines

Nom : Mme EL BATTAH  
Prénom : HANIA  
Médecin traitant : PR SAMLALI REDOUAN  
H

**SCANNER THORACO-ABDOMINO-PELVIEN****Indication :**

68 ans, traité pour CCI du sein gauche en 2012, avec récurrence à gauche. Bilan d'évaluation.

**Technique :**

Acquisition hélicoïdale des apex pulmonaires jusqu'au pelvis sans injection de contraste. Reconstructions multiplanaires.

**Résultats :** Examen comparé à celui du mois de mars 2022 :Au niveau thoracique :

Persistance d'un nodule sous-pleural du segment ventral du culmen mesurant 7 mm versus 9 mm.

Régression totale du nodule précédemment décrit et qui mesurait 5 mm de diamètre.

Quelques épaississements septaux et non septaux basal bilatéral.

Atteinte interstitielle sous-pleurale lobaire supérieure gauche d'allure cicatricielle.

Absence de foyer de type alvéolaire. Absence de trouble de ventilation.

Absence d'adénomégalie de volume significatif décelable.

Intégrité du médiastin postérieur.

Absence de cardiomégalie ou d'épanchement péricardique.

Absence d'épanchement pleural.

Pas d'anomalie des grosses bronches.

À noter un goitre thyroïdien aux dépens de l'isthme. À confronter aux données d'une échographie cervicale

A l'étage sus-mésocolique :

Le foie est de taille normale, de contours réguliers, de densité homogène sans lésion focale décelable en son sein.

Absence d'anomalie des voies biliaires et de la vésicule.

Pancréas de taille normale, de densité homogène sans dilatation du Wirsung.

La rate, les deux reins et les surrénales sont sans particularité.

Pas d'adénopathie coelio-mésentérique de volume significatif.

A l'étage pelvien :

Ansés digestives sans particularité sans anomalie des mésentères.

Absence d'anomalie vésicale.

Absence d'anomalie recto sigmoïdienne.

Pas d'adénopathie profonde.

Absence d'épanchement dans le Douglas.

• IRM 1,5T

• Scanner Multibarrettes

• Radiologie Conventionnelle

• Mammographie

• Tomosynthese

• Échographie Doppler

• Radiologie Interventionnelle

Diagnostic et Thérapeutique

Salaj 3, Bd la Grande Ceinture Ain Diab, 20180 Casablanca, Maroc - Pour accéder : Tram ① ② direction Ain Diab,  
Station Le Littoral ☎ 05 20 66 68 89 ☎ 05 22 79 75 94 / 05 22 79 86 96 📧 Radiologie.lelittoral@gmail.com

**Dr. Alae MRANI ZENTAR**

Spécialiste en Imagerie Médicale  
Radiologie Interventionnelle  
Cancérologique et Vasculaire  
Lauréat de l'université de Versailles-  
Saint-Quentin-en-Yvelines

En fenêtre osseuse :

Apparition de multiples lésions osseuses ostéocondensantes intéressant l'ensemble du squelette explorés.

Conclusion :

Évolutivité comparé à l'examen de mars 2022 par l'apparition de multiples lésions osseuses d'allure secondaire.

**Dr Mrani Alae**  
INP : 091193730

**Dr. MRANI ZENTAR Alae**

Radiologue Spécialiste en Radiologie  
Interventionnelle Cancérologique et Vasculaire  
Clinique d'Oncologie le Littoral



Oncorad  
Groupe

- IRM 1,5T
- Scanner Multibarrettes
- Radiologie Conventionnelle
- Mammographie
- Tomosynthese
- Échographie Doppler
- Radiologie Interventionnelle
- Diagnostic et Thérapeutique

Salaj 3, Bd la Grande Ceinture Ain Diab, 20180 Casablanca, Maroc - Pour accéder : Tram ① ② direction Ain Diab,  
Station Le Littoral ☎ 05 20 66 68 89 📠 05 22 79 75 94 / 05 22 79 86 96 📧 Radiologie.lelittoral@gmail.com