

RECOMMANDATIONS IMPORTANTES A LIRE POUR ACTIVER LES REMBOURSEMENTS ET EVITER LES REJETS

Conditions générales :

- Le cadre réservé à l'adhérent doit être dûment renseigné.
- Le cadre réservé au médecin doit être renseigné par le praticien lui-même notamment la nature de la maladie.
- La validité de la feuille de soins est limitée à 3 mois à compter de la première consultation.
- L'entente préalable est exigée pour toute hospitalisation médicale, chirurgicale, soins dentaires spéciaux, extractions multiples, parodontie orthodontie, prothèses dentaires, prothèses auditives ou orthopédiques ainsi que pour tous les actes effectués en série.
- En cas d'accident, une déclaration précisant les causes et circonstances de l'accident est à joindre à la feuille de soins.

Pharmacie :

- Les vignettes des médicaments doivent être obligatoirement jointes aux ordonnances.
- Pour les médicaments sans vignettes une facture de la pharmacie doit être jointe.

Radiologie et Biologie :

- La facture ainsi qu'une copie des résultats des analyses ou du compte rendu (sous pli confidentiel) doivent être jointes à l'ordonnance médicale pour toute demande de remboursement.
- Un pli confidentiel du médecin prescripteur des analyses ou radios peut être demandé par le médecin conseil de la mutuelle.

Optique :

- L'ordonnance du médecin prescripteur et la facture de l'opticien sont à joindre à la feuille de soins.

Rééducation :

- L'entente préalable renseignée par le médecin prescripteur est exigée avant le début des séances de rééducations.
- Pour le remboursement, la facture et le calendrier des séances effectuées sont à joindre à la feuille de soins.

Dentaire :

- En cas de prothèses ou de traitement canaux, l'accord préalable renseigné sur la feuille de soins est obligatoire avant le début de traitement.
- La facture doit être jointe à la feuille de soins pour toute demande de remboursement.
- La radio-après soins est obligatoire en cas de prothèses ou de traitement canaux.

Maladie et Affection Longue Durée ALD et ALC :

- La déclaration de maladie chronique doit être renseignée par le médecin prescripteur et renouvelée tous les 6 mois.

Adresses Mails utiles

- Reclamation : contact@mupras.com
- Prise en charge : pec@mupras.com
- Adhésion et changement de statut : adhesion@mupras.com

La MUPRAS garantit le respect de la loi n° 09-08 relative à la protection des personnes physiques à l'égard du traitement des données à caractère personnel.

MUPRAS : Centre Allal Ben Abdellah - 6ème Etage Angle Rue Mohamed Fakir et Rue Allal Ben Abdellah - Quartier de l'Horloge Casablanca 20000 - Tél. : 05 22 20 45 45 (LG) - Fax : 05 22 22 78 18 - www.mupras.com



Déclaration de Maladie

N° P19- 0037712

☐ Maladie

☐ Dentaire

☐ Optique

☐ Autres

Cadre réservé à l'adhérent (e)

Matricule : 0000 371

Société : RAM

☐ Actif

☐ Pensionné(e)

☐ Autre :

Nom & Prénom : Frej Abderrahim

Date de naissance : 01-01-1936

Adresse : 06 Bis Rue oufda Appt 4 Hassan Rebat

Tél. : 066274261

Total des frais engagés : 3560,00

Dhs

Cadre réservé au Médecin

Docteur Kamal RADDAOUI

Professeur de Psychiatrie

Psychiatre Psychothérapeute

4, Rue Moulay Slimane, Appt. N°2-Rabat

Tel. : 0537 20 36 78 - GSM : 0669 39 69 49

Cachet du médecin :

Date de consultation : 30 NOV 2022

Nom et prénom du malade : Frej Abderrahim

Age :

Lien de parenté :

☒ Lui-même

☐ Conjoint

☐ Enfant

Nature de la maladie : dépression

En cas d'accident préciser les causes et circonstances :

Dans le cas où la maladie aurait un caractère confidentiel, communiquer les renseignements sous pli confidentiel à l'attention du médecin conseil de la Mutuelle.

J'atteste sur l'honneur l'exactitude des renseignements portés sur la présente déclaration. Je déclare avoir pris connaissance de la clause relative à la protection des données personnelles.

Fait à : Rebat

Le : 08 / 12 / 22

Signature de l'adhérent(e) :

Frej



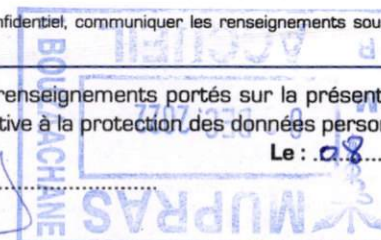

RELEVÉ DES FRAIS ET HONORAIRES

Dates des Actes	Natures des Actes	Nombre et Coefficient	Montant détaillé des Honoraires	Cachet et signature du Médecin attestant le Paiement des Actes
30 NOV 2022	G		3000DH	Docteur Kamel ARDOUJ Professeur de Psychiatrie Psychiatre Psychothérapeute 4, Rue Moulay Slimane, Apt. N°2-Rabat Tél.: 0537 20 36 78 - GSM: 0669 39 69 49

EXECUTION DES ORDONNANCES

Cachet du Pharmacien ou du Fournisseur Date Montant de la Facture

30/11/22

269,00

ANALYSES - RADIOGRAPHIES

Cachet et signature du Laboratoire et du Radiologue Date Désignation des Coefficients Montant des Honoraires

01/12/22

3000 DH

AUXILIAIRES MEDICAUX

Cachet et signature du Praticien Date des Soins Nombre AM PC IM IV Montant détaillé des Honoraires

RELEVÉ DES FRAIS ET HONORAIRES

Le praticien est prié de préciser la dent traitée, l'acte pratiqué en indiquant la nature des soins.

Important :

Veillez joindre les radiographies en cas de prothèses ou de traitement canalaires, ainsi que le bilan de l'ODF.

SOINS DENTAIRES

Dents Traitées Nature des Soins Coefficient



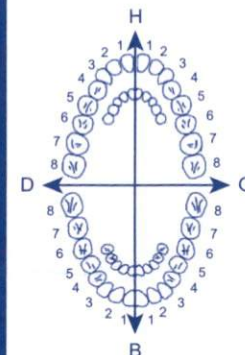

Coefficient DES TRAVAUX

MONTANTS DES SOINS

DEBUT D'EXECUTION

FIN D'EXECUTION

O.D.F PROTHESES DENTAIRES

DETERMINATION DU CCEFFICIENT MASTICATOIRE

H
25533412 21433552
00000000 00000000
D G
00000000 00000000
35533411 11433553
B

Coefficient DES TRAVAUX

MONTANTS DES SOINS

DATE DU DEVIS

DATE DE L'EXECUTION

[Création, remont, adjonction]
Fonctionnel, Thérapeutique, nécessaire à la profession

VISA ET CACHET DU PRATICIEN ATTESTANT LE DEVIS

VISA ET CACHET DU PRATICIEN ATTESTANT L'EXECUTION

DOCTEUR KAMAL RADD AOUI

Professeur de psychiatrie
Psychiatre d'adultes et pédopsychiatre
Psychothérapies individuelles
Psychothérapies de couple et Sexothérapies
Ancien psychiatre des hôpitaux de France
Thérapie par exposition à la réalité virtuelle
Ancien professeur à la faculté de médecine de Rabat
Membre de l'association américaine de psychiatrie
Vice-président de conseil mondial de psychothérapie



الدكتور كمال الرضاوي

أستاذ في الطب النفسي
طبيب و معالج نفسي للكبار و الأطفال
تحليل نفسي للأشخاص و الأزواج
اختصاصي في الطب و العلاج الجنسي
طبيب ملحق بمستشفيات ستراسبورج
أستاذ بكلية الطب بالرباط سابقا
عضو في الجمعية الأمريكية للطب النفسي
نائب رئيس الجمعية العالمية للعلاج النفسي

Rabat , le 3.0 NOV. 2022 الرباط في

Frej Albenrahim

98.30

Athymil 30mg

1 Cp. le soir

145.10

Querzo 10mg LP

1

16.20

Nozinan 25mg

LOT : 21E00SV
PER: 10/2026

NOZINAN 25 MG
CP PEL SEC B20

P.P.V : 16DH20



4005

4006

260.00

Docteur Kamal RADD AOUI
Professeur de Psychiatrie
Psychiatre Psychothérapeute
4, Rue Moulay Slimane, Appt. N°2-Rabat
Tél.: 0537 20 36 78 - GSM: 0669 39 69 49

Pharmacie Chenier Rabat
Sari Au
27, Rue de Tunis Hassan-Rabat
Tél : 0537 20 15 39

4 Rue Moulay Slimane , 1er étage, Rabat 10 000 face à la Wilaya

Tél : 05 37 20 36 78 - Fax : 05 37 20 36 71 - GSM : 06 69 39 69 49 - Email : kraddaoui@gmail.com

ATHYMIL[®] 30 mg

Chlorhydrate de miansérine

20 Comprimés pelliculés sécables
Voie Orale

ATHYMIL[®] 30 mg

Chlorhydrate de miansérine

A conserver à une température ne
dépassant pas 25 °C
Tenir hors de la portée et de la vue
des enfants.

AMM N° 569R₁/18 DMP/21/NRQ

98.30

150 mg

Querzo[®] LP

Fumarate de quétiapine

Voie orale



30

Comprimés
enrobés
à libération
prolongée

Lot N°:

4401

EXP.:

04/24

PPV.: 145DH50

armaceutical Industries
rable saas cline



DOCTEUR KAMAL RADD AOUI

Professeur de psychiatrie
Psychiatre d'adultes et pédopsychiatre
Psychothérapies individuelles
Psychothérapies de couple et Sexothérapies
Ancien psychiatre des hôpitaux de France
Thérapie par exposition à la réalité virtuelle
Ancien professeur à la faculté de médecine de Rabat
Membre de l'association américaine de psychiatrie
Vice-président de conseil mondial de psychothérapie



الدكتور كمال الرضاوي

استاذ في الطب النفسي
طبيب و معالج نفسي للكبار و الأطفال
تحليل نفسي للأشخاص و الأزواج
اختصاصي في الطب و العلاج الجنسي
طبيب ملحق بمستشفيات ستراسبورج
استاذ بكلية الطب بالرباط سابقا
عضو في الجمعية الأمريكية للطب النفسي
نائب رئيس الجمعية العالمية للعلاج النفسي

Rabat, le 30 NOV 2022 الرباط في

Frey Alserhalim

IRA cérébrale.

Contexte clinique : Troubles
cognitifs avec troubles fonctionnels
altération psychomotrice, Inhibition
mémorielles et insomnie ...
Alzheimer ?!

الدكتور الرضاوي
Dr. DAKAOUI Hassan
Spécialiste en Radiologie
12, Rue de Tunis - Rabat
Tél.: 05 37 72 29 50

Docteur Kamal RADD AOUI
Professeur de Psychiatrie
Psychiatre Psychothérapeute
4, Rue Moulay Slimane, Appt. N°2-Rabat
Tél.: 0537 20 36 78 - GSM: 0669 39 69 49

4 Rue Moulay Slimane, 1er étage, Rabat 10 000 face à la Wilaya

Tél : 05 37 20 36 78 - Fax : 05 37 20 36 71 - GSM : 06 69 39 69 49 - Email : kraddaoui@gmail.com



الفحص بالأشعة صومعة حسان

RADIOLOGIE TOUR HASSAN RABAT

IRM HAUT CHAMP - SCANNER 160 COUPES - COROSCANNER - COLONOSCANNER - MAMMOGRAPHIE
OSTÉODENSITOMÉTRIE - ÉCHOGRAPHIE - ÉCHO-DOPPLER COULEUR - DENTASCAN - PANORAMIQUE NUMÉRIQUE
RADIOLOGIE INTERVENTIONNELLE - RADIOLOGIE CONVENTIONNELLE

د. محمد الزبدي
Dr M. ZEBDI
Spécialiste en Radiologie
CHU Nancy

د. حسن الدرقاوي
Dr H. DARKAOUI
Spécialiste en Radiologie
CHU Ibn Sina - Rabat

Rabat le : 01/12/2022

FACTURE

FACTURE N° : 6675/2022
NOM-PRENOM : FREJ ABDERRAHIM
ORGANISME :
EXAMEN REALSE

IRM CEREbraLE 3 000,00

TOTAL: 3 000,00

Arrêtée la présente facture à la somme de:

TROIS MILLE DIRHAM(S)

Type de paiement : ESPECES

CNSS N° 1794389
PATENTE N°25124530
COMPTE N° 022810000050000521236723/SGMB
I.FISCALE 3301936
ICE 001554261000063

Dr. DARKAOUI Hassan
Spécialiste en Radiologie
12, Rue de Tunis - Rabat
Tél.: 05 37 72 29 50



الفحص بالأشعة صومعة حسان

RADIOLOGIE TOUR HASSAN RABAT

IRM HAUT CHAMP - SCANNER 160 COUPES - COROSCANNER - COLONOSCANNER - MAMMOGRAPHIE
OSTÉODENSITOMÉTRIE - ÉCHOGRAPHIE - ÉCHO-DOPPLER COULEUR - DENTASCAN - PANORAMIQUE NUMÉRIQUE
RADIOLOGIE INTERVENTIONNELLE - RADIOLOGIE CONVENTIONNELLE

د. محمد الزبدي
Dr M. ZEBDI

Spécialiste en Radiologie
CHU Nancy

د. حسن الدرقاوي
Dr H. DARKAOUI

Spécialiste en Radiologie
CHU Ibn Sina - Rabat

PATIENT : FREJ ABDERRAHIM RABAT : 01/12/2022
REFERENCES : BN
MEDECIN TRAITANT :

IRM CEREBRALE

TECHNIQUE :

Examen réalisé dans les trois plans de l'espace en séquences pondérées T1, T2, FLAIR en diffusion, écho de gradient et en séquence d'inversion récupération.

RESULTATS :

- importante atrophie corticale et sous corticale diffuse bilatérale et symétrique comme en témoignent l'élargissement des sillons corticaux et la dilatation ventriculaire.
- quelques anomalies de signal au niveau de la substance blanche, en périventriculaire, hyperintenses T2 et Flair.
- absence d'hypersignal en séquence de diffusion.
- ligne médiane en place.
- corps calleux d'aspect normal.
- aspect hypotrophique et en hypersignal Flair des deux hippocampes plus marqués à droite.
- loges caverneuses libres.
- atrophie vermienne.
- angles ponto-cérébelleux libres.
- tronc cérébral et bulbe médullaire sans anomalie de signal.
- absence d'anomalie de la charnière cervico-occipitale.

CONCLUSION :

- Importante atrophie corticale et sous corticale diffuse bilatérale et symétrique.
- Quelques anomalies de signal au niveau de la substance blanche, d'allure dégénérative vasculaire.
- Aspect hypotrophique et en hypersignal Flair des deux hippocampes évoquant une sclérose hippocampique bilatérale plus marqué à droite.

Pour consulter vos images :

Accéder au site : <http://81.192.192.253:8081/visionpacs>

Identifiant : 131097

Mot de passe : 32547

BIEN CORDIALEMENT
DR H. DARKAOUI

الدكتور الدرقاوي حسن
Dr. DARKAOUI Hassan
Spécialiste en Radiologie
12, Rue de Tunis - Rabat
Tél.: 05 37 72 29 50

12، زنقة تونس صومعة حسان (وراء ضريح محمد الخامس) - الرباط

12, RUE DE TUNIS - TOUR HASSAN (Derrière le Mausolée MED V) - 10020 RABAT

الهاتف. 05 37 72 29 50 / 05 37 72 29 60 GSM. 06 61 14 91 05 الفاكس. 05 37 20 78 33 Email.radiologietourhassan@gmail.com

المحمول. 06 61 14 91 05 GSM. 06 61 14 91 05 الفاكس. 05 37 20 78 33