

RECOMMANDATIONS IMPORTANTES A LIRE POUR ACTIVER LES REMBOURSEMENTS ET EVITER LES REJETS

Conditions générales :

- Le cadre réservé à l'adhérent doit être dûment renseigné.
- Le cadre réservé au médecin doit être renseigné par le praticien lui-même notamment la nature de la maladie.
- La validité de la feuille de soins est limitée à 3 mois à compter de la première consultation.
- L'entente préalable est exigée pour toute hospitalisation médicale, chirurgicale, soins dentaires spéciaux, extractions multiples, parodontie orthodontie, prothèses dentaires, prothèses auditives ou orthopédiques ainsi que pour tous les actes effectués en série.
- En cas d'accident, une déclaration précisant les causes et circonstances de l'accident est à joindre à la feuille de soins.

Pharmacie :

- Les vignettes des médicaments doivent être obligatoirement jointes aux ordonnances.
- Pour les médicaments sans vignettes une facture de la pharmacie doit être jointe.

Radiologie et Biologie :

- La facture ainsi qu'une copie des résultats des analyses ou du compte rendu (sous pli confidentiel) doivent être jointes à l'ordonnance médicale pour toute demande de remboursement.
- Un pli confidentiel du médecin prescripteur des analyses ou radios peut être demandé par le médecin conseil de la mutuelle.

Optique :

- L'ordonnance du médecin prescripteur et la facture de l'opticien sont à joindre à la feuille de soins.

Rééducation :

- L'entente préalable renseignée par le médecin prescripteur est exigée avant le début des séances de rééducations.
- Pour le remboursement, la facture et le calendrier des séances effectuées sont à joindre à la feuille de soins.

Dentaire :

- En cas de prothèses ou de traitement canalaires, l'accord préalable renseigné sur la feuille de soins est obligatoire avant le début de traitement.
- La facture doit être jointe à la feuille de soins pour toute demande de remboursement.
- La radio-après soins est obligatoire en cas de prothèses ou de traitement canalaires.

Maladie et Affection Longue Durée ALD et ALC :

- La déclaration de maladie chronique doit être renseignée par le médecin prescripteur et renouvelée tous les 6 mois.

Adresses Mails utiles

- | | |
|------------------------------------|-----------------------|
| 0 Réclamation | : contact@mupras.com |
| 0 Prise en charge | : pec@mupras.com |
| 0 Adhésion et changement de statut | : adhesion@mupras.com |

La MUPRAS garantit le respect de la loi n° 09-08 relative à la protection des personnes physiques à l'égard du traitement des données à caractère personnel.



Mutuelle de Prévoyance
& d'Actions Sociales
de Royal Air Maroc

Déclaration de Maladie

N° W21-729329

24/12/23

Maladie

Dentaire

Optique

Autres

Cadre réservé à l'adhérent (e)

Matricule : 12390

Société : RAM

Actif

Pensionné(e)

Autre :

Nom & Prénom : BEN HAKAN BEN HAKANI

Date de naissance :

Adresse :

Tél. : 06 62 76 884

Total des frais engagés : 1100,00 DHS

Dhs

Cadre réservé au Médecin

Cachet du médecin :

Date de consultation : 12/12/2022

Nom et prénom du malade : Zen GADUI Housam

Age : 30

Lien de parenté : Lui-même Conjoint

Nature de la maladie :

En cas d'accident préciser les causes et circonstances :

Dans le cas où la maladie aurait un caractère confidentiel, communiquer les renseignements sous pli confidentiel à l'attention du médecin conseil de la Mutuelle.

J'atteste sur l'honneur l'exactitude des renseignements portés sur la présente déclaration. Je déclare avoir pris connaissance de la clause relative à la protection des données personnelles.

Fait à : CASABLANCA

Le : 19/12/2022

Signature de l'adhérent(e) :



RELEVE DES FRAIS ET HONORAIRES

RELEVE DES FRAIS ET HONORAIRES				
Dates des Actes	Natures des Actes	Nombre et Coefficient	Montant détaillé des Honoraires	Cachet et signature du Médecin attestant le Paiement des Actes
12/12/22		CS	400,00	INP : 12/12/22 Signature : 12/12/22 Praticien : Dr. S. B. 04-08-27 Généraliste : Dr. S. B. 04-08-27 Praticien : Dr. S. B. 04-08-27 Généraliste : Dr. S. B. 04-08-27
12/12/22	Echométrie	600,00		

EXECUTION DES ORDONNANCES

Cachet du Pharmacien ou du Fournisseur	Date	Montant de la Facture

ANALYSES - RADIOGRAPHIES

Cachet et signature du Laboratoire et du Radiologue	Date	Désignation des Coefficients	Montant des Honoraires

AUXILIAIRES MEDICAUX

Cachet et signature du Particien	Date des Soins	Nombre				Montant détaillé des Honoraires
		A M	P C	I M	I V	

RELEVE DES FRAIS ET HONORAIRES

Le praticien est prié de préciser la dent traitée, l'acte pratiqué en indiquant la nature des soins.

Important :

Veuillez joindre les radiographies en cas de prothèses ou de traitement canalaires, ainsi que le bilan de l'ODF.

O.D.F
PROTHESES DENTAIRES

DETERMINATION DU CŒFFICIENT MASTICATOIRE

	H <table border="1" style="margin-left: auto; margin-right: auto;"> <tr><td>25533412</td><td>21433552</td></tr> <tr><td>00000000</td><td>00000000</td></tr> <tr><td colspan="2"><hr/></td></tr> <tr><td>00000000</td><td>00000000</td></tr> <tr><td>35533411</td><td>11433553</td></tr> </table> G D B	25533412	21433552	00000000	00000000	<hr/>		00000000	00000000	35533411	11433553	COEFFICIENT DES TRAVAUX MONTANTS DES SOINS DATE DU DEVIS DATE DE L'EXECUTION
25533412	21433552											
00000000	00000000											
<hr/>												
00000000	00000000											
35533411	11433553											
[Création, remont, adjonction] Fonctionnel, Thérapeutique, nécessaire à la profession												

VISA ET CACHET DU PRATICIEN ATTESTANT LE DEVIS

VISA ET CACHET DU PRATICIEN ATTESTANT L'EXECUTION

DR. FICHTALI KARIMA**Gynécologie obstétrique**

Ancien Professeur de l'Enseignement Supérieur au CHU Ibn Rochd
Casablanca

Ex Directrice de Spécialité à l'Hôpital Universitaire Cheikh Khalifa

Suivi de grossesse et accouchement
Chirurgie des cancers gynéco-mammaires
Oncoplastie du sein
Chirurgie vaginale
Coeliochirurgie gynécologique
Infertilité du couple

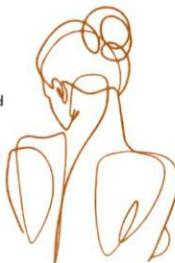

**د. الفيشتالي كريمة****أمراض النساء والتوليد**

أستاذة سابقة بالتعليم العالي بالمستشفى الجامعي ابن رشد

الدار البيضاء

ميرة تخصص امراض النساء والتوليد سابقاً بمستشفى الشيخ خليفة

أمراض الحمل والولادة

جراحة سرطان الرحم والثدي

الجراحة بالمنظار

علاج عقم الزوجين

وصفة طبية
Ordonnance
Casablanca le: ١٢/١٢/٢٢

Hme ZengAdui
Note d'honneur
Pr.FICHTALI KARIMA
Gynécologue obstétricienne
185 Bd Abdelmoumen étage 2 n°7
Casablanca 10520
TPE 091172557

Consultation 6400 Dhs

Echo Morpho 6 600 Dhs

Total: 1000,00

Dr. FICHTALI KARIMA
Gynécologue obstétricienne
185 Bd Abdelmoumen étage 2 n°7
Casablanca 10520
TPE 091172557

د. الفشتالي كريمة

Dr. Karima Fichtali

DR. FICHTALI KARIMA

Gynécologie obstétrique

Ancien professeur de l'enseignement supérieur au CHU Ibn Rochd Casablanca et au CHU Ibn Tofail Marrakech
Ex directrice de spécialité à l'hôpital universitaire Cheikh Khalifa
Diplôme de chirurgie mammaire et reconstruction du sein ICR Paris
Diplôme de fertilité et biologie de reproduction Paris Descartes



أستاذة بالجامعة المغربية سابقاً بالمستشفى الجامعي ابن رشد الدار البيضاء
والمستشفى الجامعي ابن طفيل بمراكش
مديرة تخصص أمراض النساء والتوليد سابقاً بمستشفى الشيخ خليفة
دبلوم حرامة الندى وتقديم الندى معهد IGR بباريس
دبلوم علاج الخصوبة والإنجاب جامعة باريس ديكارت

أمراض الحمل والولادة

جراحة سرطان الرحم والتدي

الجراحة بالمنظار

علاج عقم الزوجين

Suivi de grossesse et accouchement

Chirurgie des cancers gynéco-mammaires

Oncoplastie du sein

Chirurgie vaginale

Cœliochirurgie gynécologique

Infertilité du couple

Casablanca le: 12/12/2022

Échographie Obstétricale du 2ème Trimestre

Nom & Prénom : ZENGAOUI Mariam

Opérateur : PR FICHTALI KARIMA

Terme : 24 SA

Indication : 2ème trimestre

Conditions techniques : Satisfaisantes

Présentation, Vitalité:

Grossesse monofoetale.

Foetus en présentation céphalique.

Activité cardiaque présente et régulière enregistrée à FUNDIQue bts/mn.

Mouvement actif présents et spontanés au cours de l'examen

ANNEXES

La quantité de liquide est normale.

Le placenta est 59

Le cordon comporte trois vaisseaux.

BIOMÉTRIE

Diamètre bi-pariétale : 34 mm

Longueur fémorale : 196 mm

Périmètre abdominal : 450.0 mm

EPF : gr

MORFOLOGIE FOETALE:

Tête foetale: Boite crânienne de contours réguliers, structures céphaliques en place (thalami, corps calleux, hémisphères, ventricules latéraux, fosse postérieure)

La face est vue et paraît normale (2 orbites, 2 globes oculaires, 2 narines, 2 lèvres). DIO ras. Les os propres du nez sont normalement développés.

Il n'y a pas d'épaississement de la nuque.



DR. FICHTALI KARIMA

Gynécologie obstétrique

Ancien professeur de l'enseignement supérieur au CHU Ibn Rochd Casablanca et au CHU Ibn Tofail Marrakech
Ex directrice de spécialité à l'hôpital universitaire Cheikh Khalifa
Diplôme de chirurgie mammaire et reconstruction du sein IGR Paris
Diplôme de fertilité et biologie de reproduction Paris Descartes

Suivi de grossesse et accouchement
Chirurgie des cancers gynéco-mammaires
Oncoplastie du sein
Chirurgie vaginale
Coeliochirurgie gynécologique
Infertilité du couple



د. الفشتالي كريمة

Dr. Karima Fichtali

أستاذة بالتعليم العالي، سابقاً بالمستشفى الجامعي ابن رشد الدار البيضاء
والمستشفى الجامعي ابن طفيل بمراكش
مدبرة تخصص أمراض النساء والتوليد سابقاً بمستشفى الشيخ زكية
دبلوم حرادة الندى وتقديم الندى معهد IGR بباريس
دبلوم علاج الخصوبة والانجاب جامعة باريس ديكارت

أمراض الحمل والولادة

جراحة سرطان الرحم والتندى

الجراحة بالمنظار

علاج عقم الزوجين

Casablanca le:

Coeur: Quatre cavités équilibrées, gros vaisseaux paraissant bien posés, appareils valvulaires en place. Crosse de l'aorte complète.

Continuités aorto-septale et aorto-mitrale, Croisement avec l'artère pulmonaire visualisés.
Pas d'anomalie des champs pulmonaires ni d'épanchement intra-thoracique.

Appareil digestif: Paroi abdominale paraît normale, estomac normalement rempli, foie, vésicule biliaire, anses digestives en place et d'aspect habituel.

Appareil urinaire: Deux aires rénales d'aspect habituel, vessie en place. Uretères non visibles.

Squelette: Rachis suivi d'aspect régulier, quatre membres mobiles suivis sur leurs différents segments, 2 mains avec cinq doigts, 2 pieds dans l'axe de la jambe.

Doppler ombilical : IR : 0.72.....

Conclusion : Grossesse monofoetale évolutive de 24 SA + ... 2 jours.

