

RECOMMANDATIONS IMPORTANTES A LIRE POUR ACTIVER LES REMBOURSEMENTS ET EVITER LES REJETS

Conditions générales :

- Le cadre réservé à l'adhérent doit être dûment renseigné.
- Le cadre réservé au médecin doit être renseigné par le praticien lui-même notamment la nature de la maladie.
- La validité de la feuille de soins est limitée à 3 mois à compter de la première consultation.
- L'entente préalable est exigée pour toute hospitalisation médicale, chirurgicale, soins dentaires spéciaux, extractions multiples, parodontie orthodontie, prothèses dentaires, prothèses auditives ou orthopédiques ainsi que pour tous les actes effectués en série.
- En cas d'accident, une déclaration précisant les causes et circonstances de l'accident est à joindre à la feuille de soins.

Pharmacie :

- Les vignettes des médicaments doivent être obligatoirement jointes aux ordonnances.
- Pour les médicaments sans vignettes une facture de la pharmacie doit être jointe.

Radiologie et Biologie :

- La facture ainsi qu'une copie des résultats des analyses ou du compte rendu (sous pli confidentiel) doivent être jointes à l'ordonnance médicale pour toute demande de remboursement.
- Un pli confidentiel du médecin prescripteur des analyses ou radios peut être demandé par le médecin conseil de la mutuelle.

Optique :

- L'ordonnance du médecin prescripteur et la facture de l'opticien sont à joindre à la feuille de soins.

Rééducation :

- L'entente préalable renseignée par le médecin prescripteur est exigée avant le début des séances de rééducations.
- Pour le remboursement, la facture et le calendrier des séances effectuées sont à joindre à la feuille de soins.

Dentaire :

- En cas de prothèses ou de traitement canalaires, l'accord préalable renseigné sur la feuille de soins est obligatoire avant le début de traitement.
- La facture doit être jointe à la feuille de soins pour toute demande de remboursement.
- La radio-après soins est obligatoire en cas de prothèses ou de traitement canalaires.

Maladie et Affection Longue Durée ALD et ALC :

- La déclaration de maladie chronique doit être renseignée par le médecin prescripteur et renouvelée tous les 6 mois.

Adresses Mails utiles

- | | |
|------------------------------------|-----------------------|
| 0 Réclamation | : contact@mupras.com |
| 0 Prise en charge | : pec@mupras.com |
| 0 Adhésion et changement de statut | : adhesion@mupras.com |

La MUPRAS garantit le respect de la loi n° 09-08 relative à la protection des personnes physiques à l'égard du traitement des données à caractère personnel.

Maladie

Dentaire

Optique

Autres

Cadre réservé à l'adhérent (e)

Matricule : 10366

Société :

Actif

Pensionné(e)

Autre :

Nom & Prénom : BENDOULA

MASSAN

Date de naissance : 28.11.1955

Adresse : LOT. IL HAM Rue 7 N°57 H.H. CASA

Tél. : 06.18.27.09.75 Total des frais engagés : 1497.80 Dhs

Cadre réservé au Médecin

Cachet du médecin :



Date de consultation : 09/12/2022

Nom et prénom du malade : BENDOULA HASSAN Age : 67

Lien de parenté :

Lui-même

Conjoint

Enfant

Nature de la maladie :

En cas d'accident préciser les causes et circonstances :

Dans le cas où la maladie aurait un caractère confidentiel, communiquer les renseignements sous pli confidentiel à l'attention du médecin conseil de la Mutuelle.

J'atteste sur l'honneur l'exactitude des renseignements portés sur la présente déclaration. Je déclare avoir pris connaissance de la clause relative à la protection des données personnelles.

Fait à :

Signature de l'adhérent(e) : 29/12/2022

Le :



RELEVE DES FRAIS ET HONORAIRES

Dates des Actes	Natures des Actes	Nombre et Coefficient	Montant détaillé des Honoraires	Cachet et signature du Médecin attestant le Paiement des Actes
09/12/2022	CS + ECG	600,00	Dr. HOUARI CHAYHAD CARDIOLOGUE Médical Center EL Oued, Bd Oued Oum Rabia GIP N° 37, 1er étage - Casablanca Tél: 05 22 90 64 47 - Fax: 05 22 90 65 78	
10 DEC 2022	Echocardiogramme	600,00	Dr. HOUARI CHAYHAD CARDIOLOGUE Médical Center EL Oued, Bd Oued Oum Rabia GIP N° 37, 1er étage - Casablanca Tél: 05 22 90 64 47 - Fax: 05 22 90 65 78	

EXECUTION DES ORDONNANCES

Cachet du Pharmacien ou du Fournisseur	Date	Montant de la Facture
DR BOUDAOUD ALESSANDRA Casablanca 22/12/2022	09/12/2022	647,82

ANALYSES - RADIOPHGRAPHIES

Cachet et signature du Laboratoire et du Radiologue	Date	Désignation des Coefficients	Montant des Honoraires

AUXILIAIRES MEDICAUX

Cachet et signature du Praticien	Date des Soins	Nombre				Montant détaillé des Honoraires
		AM	PC	IM	IV	

RELEVE DES FRAIS ET HONORAIRES

Le praticien est prié de préciser la dent traitée, l'acte pratiqué en indiquant la nature des soins.

Important :

Veuillez joindre les radiographies en cas de prothèses ou de traitement canalaires, ainsi que le bilan de l'ODF.

SOINS DENTAIRES	Dents Traitées	Nature des Soins	Coefficient	Coefficient des Travaux
				MONTANTS DES SOINS
				DEBUT D'EXECUTION
				FIN D'EXECUTION
				Coefficient des Travaux
O.D.F PROTHESES DENTAIRES	DETERMINATION DU COEFFICIENT MASTICATOIRE			MONTANTS DES SOINS
	H 25533412 00000000 35533411	21433552 00000000 11433553	B 00000000 00000000	DATE DU DEVIS
	(Création, remont, adjonction) Fonctionnel, Thérapeutique, nécessaire à la profession			DATE DE L'EXECUTION
	VISA ET CACHET DU PRATICIEN ATTESTANT LE DEVIS	VISA ET CACHET DU PRATICIEN ATTESTANT L'EXECUTION		

CABINET DE CARDIOLOGIE ET D'EXPLORATIONS CARDIO-VASCULAIRES : ECG, HOLTERS : TENSIONNEL ET RYTHMIQUE,

ECHO-DOPPLER CARDIAQUE ET VASCULAIRE, ADULTES ET ENFANTS

تخطيط القلب - فحص بالصدى للقلب وتشخيص الأوعية بالدوبلير - تسجيل الضغط الدموي والقلب 24 ساعة - اختبار المجهد

الدكتورة شيماء هواري

Dr Chaymaa HOUARI

الخصائص في أمراض القلب لدى الكبار والصغار

Médecin Spécialiste en Maladies Cardiovaskulaires

Lauréate de la faculté de Médecine et de Pharmacie de Casablanca

Diplômée en Echodoppler Cardiaque de l'Université Bordeaux - Segalen

Diplômée en Cardiologie Pédiatrique de l'Université Paris Descartes

Diplômée en Exploration Vasculaire non Invasive de l'Université Paris Sud

Ancien Médecin des Hôpitaux de Paris - France

09 DEC 2022

Mr HASSAN BENDOULA

22.4×3

1) ASKARDIL 75MG, comprimé dispersible : 0 - 1 - 0 x 3mois

137,20 x 3

2) VASTAREL 35 MG, Comprimé pelliculé à libération modifiée : 1 - 0 - 1 x 3 mois

3) NEOVIMAG PLUS : 1 - 0 - 1 x 1mois

84. ~

Dr. HOUARI Chaymaa
CARDIOLOGIE

Lotissement EL Oulfa, Bd Oued Oum Rabii
G/P N° 37, 1er étage - Casablanca
Tél. 05 22 90 64 47 - Fax : 05 22 90 65 78

INP : 091204834

حي الولفة-شارع أم الربيع-قرب "مختبر كريم لاب" رقم 37 الطابق الأول الدار البيضاء

Lot. EL Oulfa, Bd Oued Oum Rabii en face du Laboratoire " KARIMLAB " G/P N° 37, 1^{er} étage Casablanca

Tél. : 0522 90 64 47 - Fax : 05 22 90 65 78 - Email : centrecardiohouari@gmail.com

كارديل

30 قرصاً مهلاً
ASKARDIL® 75 mg
30 comprimés dispersibles

6 118000 03

PPU 22DH40
EXP 04/2024
LOT 22005 3

كارديل

30 قرصاً مهلاً
ASKARDIL® 75 mg
30 comprimés dispersibles

6 118000 03

PPU 22DH40
EXP 05/2024
LOT 22005 5

كارديل

30 قرصاً مهلاً
ASKARDIL® 75 mg
30 comprimés dispersibles

6 118000 03

PPU 22DH40
EXP 05/2024
LOT 22005 5

VASTAREL® 35 mg

Dichlorhydrate de trimétsazidine
60 Comprimés pelliculés

6 118000 100218

137,20

VASI

Dichlorhydrin

60 Comprin

6 118000 100218

137,20

**NEOVIMAG®
PLUS**

Lot :

À consommer de
préférence avant le :

PPC : 84,50 DH



6 111259 97



6 111259 970229

**NEOVIMAG®
PLUS**

Lot :

À consommer de
préférence avant le :

PPC : 84,50 DH

CABINET DE CARDIOLOGIE ET D'EXPLORATIONS CARDIO-VASCULAIRES :

**ECG, HOLTERS : TENSIONNEL ET RYTHMIQUE,
ECHO-DOPPLER CARDIAQUE ET VASCULAIRE, ADULTES ET ENFANTS**

تخطيط القلب . فحص بالصدى للكلوب و تشخيص الأوعية بالدوبليير . تسجيل الضغط الدموي والقلب 24 ساعة . اختبار المجهد

الدكتورة شيماء هواري

Dr Chaymaa HOUARI

اختصاصية في أمراض القلب لدى الكبار و الصغار

Médecin Spécialiste en Maladies Cardiovasculaires

Lauréate de la faculté de Médecine et de Pharmacie de Casablanca

Diplômée en Echodoppler Cardiaque de l'Université Bordeaux - Segalen

Diplômée en Cardiologie Pédiatrique de l'Université Paris Descartes

Diplômée en Exploration Vasculaire non Invasive de l'Université Paris Sud

Ancien Médecin des Hôpitaux de Paris - France



NOTE D'HONORAIRE

N°603/2022

Mr HASSAN BENDOULA

09/12/2022

09/12/2022

CONSULTATION +ECG

250.00DH

09/12/2022

ECHO CŒUR

600.00DH

Total 850.00DH



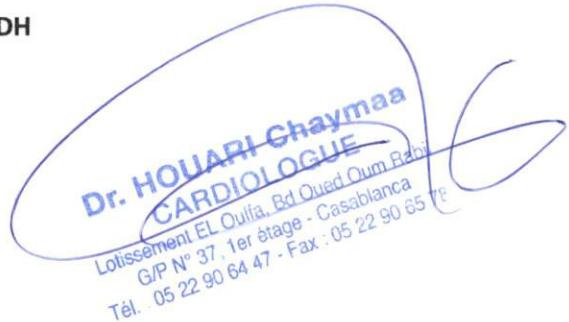

INP : 091204834

حي الولفة - شارع أم الربيع - قرب "مختبر كريم لاب" رقم 37 الطابق الأول الدار البيضاء

Lot. EL Oulfa, Bd Oued Oum Rabii en face du Laboratoire " KARIMLAB " G/P N° 37, 1^{er} étage Casablanca

Tél. : 0522 90 64 47 - Fax : 05 22 90 65 78 - Email : centrecardiohouari@gmail.com

CABINET DE CARDIOLOGIE ET D'EXPLORATIONS CARDIO-VASCULAIRES :
ECG, HOLTERS : TENSIONNEL ET RYTHMIQUE,
ECHO-DOPPLER CARDIAQUE ET VASCULAIRE, ADULTES ET ENFANTS

يختبر القلب. فحص بالصدى للقلب وتشخيص الأوعية بالدوليبر. تفاصيل الضغط الدموي والقلب 24 ساعة.

الدكتورة شيماء هواري

Dr Chaymaa HOUARI

اختصاصية في أمراض القلب لدى الكبار والصغار

Médecin Spécialiste en Maladies Cardiovasculaires

Lauréate de la faculté de Médecine et de Pharmacie de Casablanca

Diplômée en Echodoppler Cardiaque de l'Université Bordeaux - Segalen

Diplômée en Cardiologie Pédiatrique de l'Université Paris Descartes

Diplômée en Exploration Vasculaire non Invasive de l'Université Paris Sud

Ancien Médecin des Hôpitaux de Paris 09/12/2022

Mr BENDOULA HASSAN



Compte rendu d'Echodoppler cardiaque

RRS. Bonne Echogénicité

- VG non dilaté ($DTDVG = 48mm$), siège de remodelage septal modérée ($SIVd = 11mm$, $PPd = 11mm$), de bonne cinétique globale et segmentaire, sans bourrelet septal, pas de SAM ni d'obstruction intraVG. Pas de thrombus visualisé. Pas de CIV. $FEVG = 63\%$
- Profil mitral type anomalie de relaxation. PRVG normales
- Massif auriculaire : OG non dilatée libre d'échos ($SOG = 17cm^2$). OD non dilatée libre d'échos ($SOD = 15cm^2$)
- Valve mitrale peu remaniée. IM minime. Pas de RM
- Pas d'image de végétation ni de fistule ni d'abcès
- Valve aortique tricuspidé peu remaniée. Pas d'IAo. Pas de RAo
- VD non dilaté de bonne fonction systolique ($TAPSE : 24mm$, $S'VD : 11cm/s$).
- IT modérée estimant $PAPS = 22+5 = 27mmHg$ ($TAP = 127ms$)
- Aorte initiale dilatée au segment ascendant à 43mm
- VCI non dilatée compliant
- Pas d'épanchement péricardique

Au total

Aspect de cardiopathie hypertensive, $FEVG = 63\%$. PRVG normales

Massif auriculaire non dilatée libre d'échos

IM minime.

Aorte ascendante dilatée à 43mm

VD non dilaté de bonne fonction systolique. Pas d'HTP

