

# RECOMMANDATIONS IMPORTANTES A LIRE POUR ACTIVER LES REMBOURSEMENTS ET EVITER LES REJETS

## Conditions générales :

- Le cadre réservé à l'adhérent doit être dûment renseigné.
- Le cadre réservé au médecin doit être renseigné par le praticien lui-même notamment la nature de la maladie.
- La validité de la feuille de soins est limitée à 3 mois à compter de la première consultation.
- L'entente préalable est exigée pour toute hospitalisation médicale, chirurgicale, soins dentaires spéciaux, extractions multiples, parodontie orthodontie, prothèses dentaires, prothèses auditives ou orthopédiques ainsi que pour tous les actes effectués en série.
- En cas d'accident, une déclaration précisant les causes et circonstances de l'accident est à joindre à la feuille de soins.

## Pharmacie :

- Les vignettes des médicaments doivent être obligatoirement jointes aux ordonnances.
- Pour les médicaments sans vignettes une facture de la pharmacie doit être jointe.

## Radiologie et Biologie :

- La facture ainsi qu'une copie des résultats des analyses ou du compte rendu [sous pli confidentiel] doivent être jointes à l'ordonnance médicale pour toute demande de remboursement.
- Un pli confidentiel du médecin prescripteur des analyses ou radios peut être demandé par le médecin conseil de la mutuelle.

## Optique :

- L'ordonnance du médecin prescripteur et la facture de l'opticien sont à joindre à la feuille de soins.

## Rééducation :

- L'entente préalable renseignée par le médecin prescripteur est exigée avant le début des séances de rééducations.
- Pour le remboursement, la facture et le calendrier des séances effectuées sont à joindre à la feuille de soins.

## Dentaire :

- En cas de prothèses ou de traitement canalaires, l'accord préalable renseigné sur la feuille de soins est obligatoire avant le début de traitement.
- La facture doit être jointe à la feuille de soins pour toute demande de remboursement.
- La radio-après soins est obligatoire en cas de prothèses ou de traitement canalaires.

## Maladie et Affection Longue Durée ALD et ALC :

- La déclaration de maladie chronique doit être renseignée par le médecin prescripteur et renouvelée tous les 6 mois.

## Adresses Mails utiles

- Reclamation : contact@mupras.com
- Prise en charge : pec@mupras.com
- Adhésion et changement de statut : adhesion@mupras.com

La MUPRAS garantit le respect de la loi n° 09-08 relative à la protection des personnes physiques à l'égard du traitement des données à caractère personnel.

**MUPRAS** : Centre Allal Ben Abdellah - 6ème Etage Angle Rue Mohamed Fakir et Rue Allal Ben Abdellah - Quartier de l'Horloge Casablanca 20000 - Tél. : 05 22 20 45 45 [LG] - Fax : 05 22 22 78 18 - www.mupras.com

M22- N° 002693

### Maladie

### Dentaire

### Cadre réservé à l'adhérent (e)

Matricule : 545 Société : (143839)

Actif  Pensionné(e)  Autre :

Nom & Prénom : MASROUR Abderrazak

Date de naissance : 28/01/1945

Adresse : 32, Bd Kennedy Casa

Tél. : 0661290969 Total des frais engagés : ..... Dhs

### Cadre réservé au Médecin

Cachet du médecin :



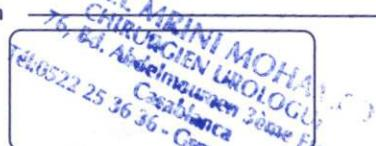

Date de consultation : / /

Nom et prénom du malade : Mr MASROUR ABDELLAZAK

Lien de parenté :  Lui-même  Conjoint  Enfant

Nature de la maladie : Aftr colpi

Affection longue durée ou chronique :  ALD  ALC Pathologie : Urg

En cas d'accident préciser les causes et circonstances : .....

Dans le cas où la maladie aurait un caractère confidentiel, communiquer les renseignements sous pli confidentiel à l'attention du médecin conseil de la Mutuelle.

J'atteste sur l'honneur l'exactitude des renseignements portés sur la présente déclaration. Je déclare avoir pris connaissance de la clause relative à la protection des données personnelles.

Fait à : Casa Le : 23/11/2022

Signature de l'adhérent(e) : Mr MASROUR ABDELLAZAK

### RELEVE DES FRAIS ET HONORAIRES

Dates des Actes	Natures des Actes	Nombre et Coefficient	Montant détaillé des Honoraires	Cachet et signature du Médecin attestant le Paiement des Actes
22 DEC 2021	C	3.	#300DH	DR. MOHAMED CHIRURGIEN UROLOGISTE TÉL: 0522 25 36 36 - Casablanca 30000 CIN: 0522 25 36 36 - Casablanca 30000

### EXECUTION DES ORDONNANCES

Cachet du Pharmacien ou du Fournisseur	Date	Montant de la Facture
PHARMACIE LAHJAJIN Casablanca 30000	22/12/21	396.80

### ANALYSES - RADIographies

Cachet et signature du Laboratoire et du Radiologue	Date	Désignation des Coefficients	Montant des Honoraires
CHIRURGIEN UROLOGISTE LABORATOIRE JEAN RACINE Casablanca 30000	26/12/21	2	#500DH

### AUXILIAIRES MEDICAUX

Cachet et signature du Praticien	Date des Soins	Nombre				Montant détaillé des Honoraires
		AM	PC	IM	IV	

### RELEVE DES FRAIS ET HONORAIRES

Le praticien est prié de préciser la dent traitée, l'acte pratiqué en indiquant la nature des soins.

#### Important :

Veuillez joindre les radiographies en cas de prothèses ou de traitement canalaire, ainsi que le bilan de l'ODF.

SOINS DENTAIRES	Dents Traitées	Nature des Soins	Coefficient	Coefficient des Travaux
				MONTANTS DES SOINS
				DEBUT D'EXECUTION
				FIN D'EXECUTION
				Coefficient des Travaux
				MONTANTS DES SOINS
				DATE DU DEVIS
				DATE DE L'EXECUTION

O.D.F PROTHESES DENTAIRES

H	25533412	21433552
	00000000	00000000
D	00000000	00000000
	35533411	11433553
B		

(Création, remont, adjonction)  
Fonctionnel, Thérapeutique, nécessaire à la profession

DETERMINATION DU COEFFICIENT MASTICATOIRE

H	25533412	21433552
	00000000	00000000
D	00000000	00000000
	35533411	11433553
B		

VISA ET CACHET DU PRATICIEN ATTESTANT LE DEVIS

VISA ET CACHET DU PRATICIEN ATTESTANT L'EXECUTION

**مركز الفحص الطبي بالأشعة الروdanی**  
**CENTRE DE RADIODIAGNOSTIC ROUDANI**

Dr. Houriya AMRANI MIKOU

Dr. Naima BENJELLOUN DEBBAGH

Dr. Wafaa MSEFER FAROUQI

Dr. Yasmina TAHIRI ZIATI

Dr. Abderrahim ADIL

Mammographie Numérisée / Tomosynthèse - Sénologie Interventionnelle -

Echographie Obstétricale 3D 4D - Echographie / Doppler Couleur - Ostéodensitométrie

Radiologie Conventionnelle - Radiologie Interventionnelle - Rachis Entier - Gonométrie

I.R.M. 1.5 Tesla - Scanner Spirale - Dentascanner

27/12/2022

Mr. MASROU R Abderrazak

صيدلية الرودانی  
**PHARMACIE ROUDANI**  
 Mme LEBBAR Abdou Ed MIKOU  
 26, Bd Brahim Roudani Vers Fès Yassine  
 Maârif - Casablanca  
 Tél.: 05 22 27 23 86 / 05 22 27 12 50

travist 300 mg/ml  
 100 ml de sol inj  
 lopromide

P.P.V. : 415,00 DH  
 Bayer S.A.



6 118001 090495

215,00

-Ultravist 300 Dose

**CENTRE DE RADIODIAGNOSTIC ROUDANI**, Maârif  
 300, Bd Brahim Roudani - Maârif  
 Casablanca - Maroc  
 Tel. 0522 25 22 96 / 0522 25 13 02 / 0522 25 13 04 / 0522 25 13 07 - Fax : 0522 23 50 68  
 e-mail : r.roudani@hotmail.fr

**CENTRE DE RADIODIAGNOSTIC ROUDANI**, S.A.R.L. au capital de 2.300.000,00 DH

400, Bd Brahim Roudani 1<sup>er</sup> étage - Maârif, 20100 Casablanca - E-mail : roudani.crr@gmail.com / www.crr.ma  
 Tél.: 0522 23 50 70 / 0522 25 22 96 / 0522 25 13 02 / 0522 25 13 04 / 0522 25 13 07 - Fax : 0522 23 50 68

RC : 500035 - CNSS : 2097443 - TP : 35700736 - IF : 01000601 - ICE : 001719187000040



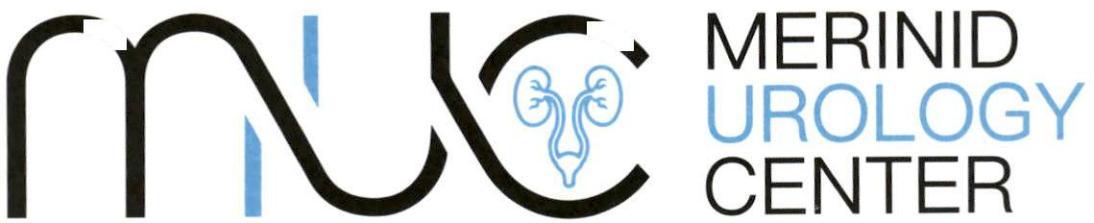

• Endo-urologie • Onco-urologie • Coeliochirurgie  
• Pelvi-périnéologie

PHARMACIE LAHJAJMA  
Nadia ZEMMAMA  
Avenue 20 Novembre 2011  
Résidence Taghazout  
Casablanca - Tel.: 05 22 20 28 67

Casablanca, le 22 DEC. 2022

Pr. EL MRINI Mohammed

Chirurgien Urologue

Membre de la Société Internationale  
d'Urologie

melmrini@hotmail.com

Dr. EL MRINI Mohamed

Chirurgien Urologue

Ancien Interne des Hôpitaux de Paris

elmrini\_mohamed@hotmail.fr

Nom: Masrour Abderrazak



LOT : 2685  
PER : 08-25  
P.P.V : 108 DH 00



1/ Veca 5mg 1cp/j

123 x2  
2/ Revital 2 gel/j 1 mois

3/ Terazosine 2mg 1cp/j le soir au coucher



LOT : 12722002  
PER : 01/2025  
PPU : 42,30 DH



39680

Dr. EL MRINI MOHAMED  
CHIRURGIEN UROLOGUE  
76, Bd. Al Massira, Casablanca 30000  
Tél: 05 22 25 36 36 - 05 22 25 88 80

05 22 25 36 36 - 05 22 25 88 80 - 06 97 58 46 60

34.Rue des Courlis, Riviera, Oasis - Casablanca

# مركز الفحص الطبي بالأشعة الروداني CENTRE DE RADIODIAGNOSTIC ROUDANI

Dr. Houriya AMRANI MIKOU

Dr. Naïma BENJELLOUN DEBBAGH

Dr. Wafae MSEFER FAROUQI

Dr. Yasmina TAHIRI ZIATI

Dr. Abderrahim ADIL

Mammographie Numérisée / Tomosynthèse - Sénologie Interventionnelle -

Echographie Obstétricale 3D 4D - Echographie / Doppler Couleur - Ostéodensitométrie

Radiologie Conventionnelle - Radiologie Interventionnelle - Rachis Entier - Gonométrie

I.R.M. 1.5 Tesla - Scanner Spiralé - Dentascanner

Casablanca, le 27/12/2022

FACTURE N° : FA:00 12541/22

Nom : MASROUR ABDERRAZAK

Arrêtée la présente facture à la somme de :

1 800,00 Dhs

**MILLE HUIT CENTS DHS**

Pour le(s) examen(s) suivant(e) :

UROSCANNER

1 800,00 Dhs

Total de : 1 800,00 Dhs

Mode de règlement CHEQUE

ATTIJARI WAFA BANK /007780000357900000015342

INPE : 090000324

400, Bd Brahim Roudani - Casablanca - Maârif  
Tél: 0522 25 22 96 / 0522 25 13 02 / 0522 25 13 04 / 0522 25 13 07 - Fax : 0522 23 50 68  
e-mail: r.roudani@hotmail.fr

Centre de Radiodiagnostic Roudani - Maârif  
400, Bd Brahim Roudani - Casablanca - Maârif  
Tél: 0522 25 22 96 / 0522 25 13 02 / 0522 25 13 04 / 0522 25 13 07 - Fax : 0522 23 50 68  
e-mail: r.roudani@hotmail.fr

**CENTRE DE RADIODIAGNOSTIC ROUDANI, S.A.R.L. au capital de 2.300.000,00 DH**

400, Bd Brahim Roudani 1<sup>er</sup> étage - Maârif, 20100 Casablanca - E-mail : roudani.crr@gmail.com / www.crr.ma

Tél.: 0522 23 50 70 / 0522 25 22 96 / 0522 25 13 02 / 0522 25 13 04 / 0522 25 13 07 - Fax : 0522 23 50 68

RC : 500035 - CNSS : 2097443 - TP : 35700736 - IF : 01000601 - ICE : 001719187000040



• Endo-urologie • Onco-urologie • Coeliochirurgie  
• Pelvi-périnéologie

Casablanca, le 22 DEC. 2022

**Pr. EL MRINI** Mohammed

Chirurgien Urologue

Membre de la Société Internationale  
d'Urologie

[melmrini@hotmail.com](mailto:melmrini@hotmail.com)

**Dr. EL MRINI** Mohamed

Chirurgien Urologue

Ancien Interne des Hôpitaux de Paris

[elmrini\\_mohamed@hotmail.fr](mailto:elmrini_mohamed@hotmail.fr)

Nom: Masrour Abderrazak

Rein droit de taille normale, de contours réguliers, bien différencié, sans dilatation des cavités excrétrices, siège d'une image kystique à contrôler par une TDM .

Rein gauche de taille normale, de contours réguliers, bien différencié, sans dilatation des cavités excrétrices.

Vessie pleine à contenu anéchogène, à parois épaissies témoignant d'une vessie de lutte

Prostate homogène avec un poids de 37g.

RPM minime

Dr. EL MRINI MOHAMED  
CHIRURGIEN UROLOGUE  
76, Bd. Alphonse Ben 3ème Etage  
Casablanca  
Tél: 05 22 25 36 36 - 05 22 25 88 80  
Fax: 06 61 97 37



05 22 25 36 36 - 05 22 25 88 80 - 06 97 58 46 60

34.Rue des Courlis, Riviera, Oasis - Casablanca

Dr. Houriya AMRANI MIKOU  
Dr. Naïma BENJELLOUN DEBBAGH  
Dr. Wafae MSEFER FAROUQI  
Dr. Yasmina TAHIRI ZIATI  
Dr. Abderrahim ADIL

Mammographie Numérisée / Tomosynthèse - Sénologie Interventionnelle -  
Echographie Obstétricale 3D 4D - Echographie / Doppler Couleur - Ostéodensitométrie  
Radiologie Conventionnelle - Radiologie Interventionnelle - Rachis Entier - Gonométrie  
I.R.M. 1.5 Tesla - Scanner Spiralé - Dentascanner

Casablanca, Le 27/12/2022

Patient  
Médecin traitant  
Examen(s) réalisé(s)

**MASROUR ABDERRAZAK**  
**DR EL MRINI MOHAMED**  
**UROSCANNER**

#### **COMPTE RENDU**

*RC : 77 A / Caractérisation d'une image kystique du rein droit.*

*Technique : Hélices axiales réalisées avant et après injection intraveineuse de produit de contraste, avec passages aux temps artériel, néphrographique et excrétoire.*

#### **Résultat :**

*Les deux reins sont de taille normale, de contours réguliers, d'aspect morpho-logique et fonctionnel respecté. Absence de dilatation des cavités pyélo-calicielles.*

*Présence au niveau de la lèvre antérieure du rein droit d'une formation kystique, liquidienne pure, à paroi fine et régulière, ne présentant pas de rehaussement après injection de contraste, mesurant 65 x 70 x 68 mm.*

*Petits kystes corticaux simples bilatéraux.*

*Les uretères sont fins et libres.*

*La vessie est semi-pleine.*

*La prostate apparaît modérément augmentée de volume d'un poids de 30g.*

*Par ailleurs, on retrouve un foie dysmorphique, avec hypertrophie du foie gauche et du segment I, atrophie du segment IV et du foie droit, et des angles obtus en rapport avec l'hépatopathie chronique connue. Aspect de kystes simples, du dôme au segment VII et du segment III, de taille péricentimétrique.*

*Absence de dilatation des voies biliaires intra ou extra-hépatiques.*

*Rate de volume à la limite supérieure de la normale, de contours réguliers, homogène.*

*Pancréas et surrénales sans anomalie.*

*Absence d'adénomégalie abdominale ou pelvienne profonde.*

*Pas d'épanchement liquidien intrapéritonéal notable.*

#### **Au total :**

*Reins d'aspect morphologique et fonctionnel conservé.*

*Kyste cortical simple rénal droit, classé type I de Bosniak, de 65 x 70 x 68 mm.*

*En vous remerciant de votre confiance*

*Dr. Y. TAHIRI ZIATI*



• Endo-urologie • Onco-urologie • Coeliochirurgie  
• Pelvi-périnéologie

Casablanca, le 22 DEC. 2022

**Pr. EL MRINI** Mohammed

Chirurgien Urologue

Membre de la Société Internationale  
d'Urologie

[melrini@hotmail.com](mailto:melrini@hotmail.com)

**Dr. EL MRINI** Mohamed

Chirurgien Urologue

Ancien Interne des Hôpitaux de Paris

[elmrini\\_mohamed@hotmail.fr](mailto:elmrini_mohamed@hotmail.fr)

Nom: Masrour Abderrazak

Image kystique du rein droit

## UROSCANNER



CENTRE DE RADIODIAGNOSTIC  
400 - Bd Brahim Roudani - Casablanca - Maarif  
Tél: 0522252290/0522251502/0522251304  
e-mail: roudan@hotmaiil.fr

Dr. Yasmine TAHIRI ZIATI  
RADIOLOGUE

Dr. EL MRINI MOHAMED  
CHIRURGIEN UROLOGUE  
76 Bd. Abdelmalek Essaïdi  
Casablanca  
Tél: 0522253636 - Cell: 0661 0735

📞 05 22 25 36 36 - 05 22 25 88 80 - 📞 06 97 58 46 60

📍 34.Rue des Courlis, Riviera, Oasis - Casablanca



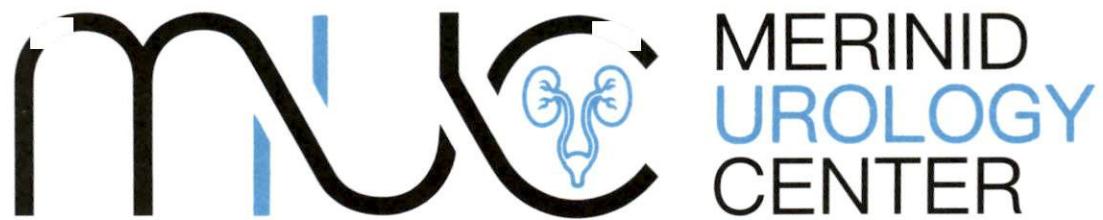

- Endo-urologie • Onco-urologie • Coeliochirurgie
- Pelvi-périnéologie

Casablanca, le 22/12/2022

**Pr. EL MRINI Mohammed**

Chirurgien Urologue

Membre de la Société Internationale  
d'Urologie

[melmrini@hotmail.com](mailto:melmrini@hotmail.com)

**Dr. EL MRINI Mohamed**

Chirurgien Urologue

Ancien Interne des Hôpitaux de Paris

[elmrini\\_mohamed@hotmail.fr](mailto:elmrini_mohamed@hotmail.fr)

**NOTE DHONORAIRES**

**NOM : MASROUR**  
**PRENOMS : ABDERRAZAK**

**1. CONSULTATION       $C_3 = 300,00DHS$**

**2. ECHOGRAPHIE RENALE ET VESICO-PROSTATIQUE**

**$Z_{35+35/2} = 500,00DHS$**

**TOTAL= 800,00DHS**

**(HUIT CENT DIRHAMS)**



*Dr. EL MRINI MOHAMMED  
CHIRURGIEN UROLOGISTE  
76, Bd. Abdellatif Ben Jemaa El  
Casablanca  
Tél: 0522 26 36 36 - 0522 0661 11*

05 22 25 36 36 - 05 22 25 88 80 - 06 97 58 46 60

34.Rue des Courlis, Riviera, Oasis - Casablanca



**FACTURE N° : 221226023**

Casablanca le 26-12-2022

INPE :



093061422

**M Abderrazzak MASROUR**

Date de l'examen : 26-12-2022

Analyses :

**Récapitulatif des analyses**

<i>CN</i>	<i>Analyse</i>	<i>Val</i>	<i>Clefs</i>
9105	Forfait traitement échantillon sanguin	E25	E
0111	Créatinine	B30	B
0205	Clearances de la créatinine	B50	-
0361	PSA	B300	B

Total des B : 330

TOTAL DOSSIER : 470.00 DH

Arrêtée la présente facture à la somme de : quatre cent soixante-dix dirham

LABORATOIRE TOUZANI RACINE  
50 Bd Aïn Taoujتate - Casablanca  
Tél. 05 22 47 49 49 / 05 22 47 52 52

**La Qualité est notre souci permanent**

50, Boulevard Aïn Taoujتate, Racine (prolongement clinique Badr) - Casablanca - Maroc  
Tél : 05 22 47 49 49 / 47 52 52 - Fax : 05 22 48 66 00 - E-mail : laboratoirelr@gmail.com  
INPE : 093061422 Patente : 35652203 IF : 18744872 ICE : 001547834000059 CNSS : 5413323

Code Patient 220705007



Prélèvement du : 26-12-2022  
 reçu à 12:31 .  
**Demande N° : 221226023**  
 Edition : 26-12-2022

**Dr Othmane TOUZANI**  
 Spécialiste en : Hématologie - Biochimie - Bactériologie  
 Virologie Clinique - Immunologie - Parasitologie - Mycologie  
 Biologie de la Reproduction (Université Marseille)  
 Qualité en Biologie Médicale (Université Bordeaux)

**M MASROUR Abderrazzak**  
 Né(e) le : 28-01-1945  
 Prescripteur : Dr EL MRINI MOHAMMED

## BIOCHIMIE SANGUINE

**Créatinine** 8,0 mg/L (5,0–13,0)  
 ( Méthode Jaffé compensée – Roche ) 70,8 µmol/L (44,3–115,1)

**Clairance de la créatinine par MDRD** 100 mL/min  
 ( Clairance estimée pour un patient caucasien )

Interprétation des résultats selon les recommandations HAS de septembre 2002 :

- = Pas d'insuffisance rénale : > ou = 60 mL/min
- Insuffisance rénale modérée : 30 – 60 mL/min
- Insuffisance rénale sévère : 15 – 30 mL/min
- Insuffisance rénale terminale : < à 15 mL/min

## MARQUEURS TUMORAUX

**PSA Total** 1,66 ng/mL (<4,00)  
 ( Technique ECLIA – Roche )

Demande validée biologiquement par : Dr. TOUZANI

LABORATOIRE TOUZANI RACINE  
 50 Bd Aïn Taoujoute - Casablanca  
 Tel. 0522 47 49 49 / 0522 47 52 52

Page : 1/1

**La Qualité est notre souci permanent**

50, Boulevard Aïn Taoujoute, Racine (prolongement clinique Badr) - Casablanca - Maroc  
 Tél : 05 22 47 49 49 / 47 52 52 - Fax : 05 22 48 66 00 - E-mail : laboratoireltr@gmail.com  
 INPE : 093061422 Patente : 35652203 IF : 18744872 ICE : 001547834000059 CNSS : 5413323



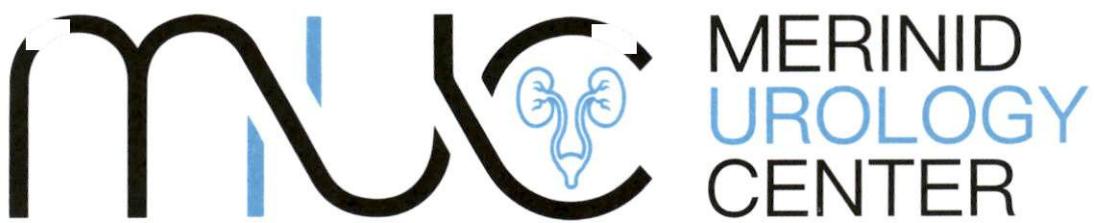

• Endo-urologie • Onco-urologie • Coeliochirurgie  
• Pelvi-périnéologie

Casablanca, le

22 DEC. 2022

**Pr. EL MRINI** Mohammed

Chirurgien Urologue

Membre de la Société Internationale  
d'Urologie

[melmrini@hotmail.com](mailto:melmrini@hotmail.com)

**Dr. EL MRINI** Mohamed

Chirurgien Urologue

Ancien Interne des Hôpitaux de Paris

[elmrini\\_mohamed@hotmail.fr](mailto:elmrini_mohamed@hotmail.fr)

Nom: Masrour Abderrazak

1/ PSA

2/ Cysto

Dr. EL MRINI  
76, Bd. Aïn Taoujte - Casablanca  
Chirurgien Urologue  
MOHAMED  
EL MRINI  
UROLOGUE  
Casablanca 3ème Elage  
Tél: 0522 47 49 49 - 0522 47 52 52

LABORATOIRE TOUZANI RACINE  
50 Bd Ain Taoujte - Casablanca  
Tél. 0522 47 49 49 - 0522 47 52 52

Dr. EL MRINI MOHAMED  
CHIRURGIEN UROLOGUE  
76, Bd. Abdelmoumen 3ème Elage  
Casablanca 3ème Elage  
Tél: 0522 25 36 36 - 0522 07 35 27



📞 05 22 25 36 36 - 05 22 25 88 80 - 📞 06 97 58 46 60

📍 34.Rue des Courlis, Riviera, Oasis - Casablanca