

RECOMMANDATIONS IMPORTANTES A LIRE POUR ACTIVER LES REMBOURSEMENTS ET EVITER LES REJETS

Conditions générales :

- Le cadre réservé à l'adhérent doit être dûment renseigné.
- Le cadre réservé au médecin doit être renseigné par le praticien lui-même notamment la nature de la maladie.
- La validité de la feuille de soins est limitée à 3 mois à compter de la première consultation.
- L'entente préalable est exigée pour toute hospitalisation médicale, chirurgicale, soins dentaires spéciaux, extractions multiples, parodontie orthodontie, prothèses dentaires, prothèses auditives ou orthopédiques ainsi que pour tous les actes effectués en série.
- En cas d'accident, une déclaration précisant les causes et circonstances de l'accident est à joindre à la feuille de soins.

Pharmacie :

- Les vignettes des médicaments doivent être obligatoirement jointes aux ordonnances.
- Pour les médicaments sans vignettes une facture de la pharmacie doit être jointe.

Radiologie et Biologie :

- La facture ainsi qu'une copie des résultats des analyses ou du compte rendu (sous pli confidentiel) doivent être jointes à l'ordonnance médicale pour toute demande de remboursement.
- Un pli confidentiel du médecin prescripteur des analyses ou radios peut être demandé par le médecin conseil de la mutuelle.

Optique :

- L'ordonnance du médecin prescripteur et la facture de l'opticien sont à joindre à la feuille de soins.

Rééducation :

- L'entente préalable renseignée par le médecin prescripteur est exigée avant le début des séances de rééducations.
- Pour le remboursement, la facture et le calendrier des séances effectuées sont à joindre à la feuille de soins.

Dentaire :

- En cas de prothèses ou de traitement canalaire, l'accord préalable renseigné sur la feuille de soins est obligatoire avant le début de traitement.
- La facture doit être jointe à la feuille de soins pour toute demande de remboursement.
- La radio-après soins est obligatoire en cas de prothèses ou de traitement canalaire.

Maladie et Affection Longue Durée ALD et ALC :

- La déclaration de maladie chronique doit être renseignée par le médecin prescripteur et renouvelée tous les 6 mois.



MUPRAS
Mutuelle de Prévoyance
& d'Actions Sociales
de Royal Air Maroc

Déclaration de Maladie

M22- N° 000482

144/152

☐ Maladie

☐ Dentaire

☐ Optique

☐ Autres

Cadre réservé à l'adhérent (e)

Matricule : 1096

Société :

☐ Actif

☐ Pensionné(e)

☐ Autre :

Nom & Prénom : ZERRO Chadia - EP ZERRO Abderrahmane

Date de naissance :

Adresse : Rue de la Médina

Tél. : 0604049754 Total des frais engagés : Dhs

Cadre réservé au Médecin

Cachet du médecin :

DR. EL KHIATI
ORL et Chirurgie Cervico-faciale
Rue Abdelkrim Khattabi Immeuble
Pharmacie Ibn Rochd - Mohammadia
Tél. : 01 23 30 - 05 62 75 24 40

Date de consultation : 08/11/2019

Nom et prénom du malade : hypocrisie

Age :

Lien de parenté : ☐ Lui-même

☒ Conjoint

☐ Enfant

Nature de la maladie : ZERRO Chadia

Affection longue durée ou chronique : ☐ ALD ☐ ALC

Pathologie :

En cas d'accident préciser les causes et circonstances :

Dans le cas où la maladie aurait un caractère confidentiel, communiquer les renseignements sous pli confidentiel à l'attention du médecin conseil de la Mutuelle.

J'atteste sur l'honneur l'exactitude des renseignements portés sur la présente déclaration. Je déclare avoir pris connaissance de la clause relative à la protection des données personnelles.

Fait à :

Le : / /

Signature de l'adhérent(e) : Abou

Autorisation CNDP N° : A-A-215 / 2019

Adresses Mails utiles

- Réclamation : contact@mupras.com
- Prise en charge : pec@mupras.com
- Adhésion et changement de statut : adhesion@mupras.com

La MUPRAS garantit le respect de la loi n° 09-08 relative à la protection des personnes physiques à l'égard du traitement des données à caractère personnel.

MUPRAS : Centre Allal Ben Abdellah - 6ème Etage Angle Rue Mohamed Fakir et Rue Allal Ben Abdellah - Quartier de l'Horloge Casablanca 20000 - Tél. : 05 22 20 45 45 (LG) - Fax : 05 22 22 78 18 - www.mupras.com

RELEVÉ DES FRAIS ET HONORAIRES

Dates des Actes	Natures des Actes	Nombre et Coefficient	Montant détaillé des Honoraires	Cachet et signature du Médecin attestant le Paiement des Actes
28/12/22

EXECUTION DES ORDONNANCES

Cachet du Pharmacien ou du Fournisseur Date Montant de la Facture

ANALYSES - RADIOGRAPHIES

Cachet et signature du Laboratoire et du Radiologue	Date	Désignation des Coefficients	Montant des Honoraires
RADIOLOGIE MOHAMMEDI Dr SLIMANI & Dr BELEFOH Av Abderrahmane Serghini Tél 05 23 32 00 19 / Fax 05 23 31 58 40	28/12/22	Tout des Radios	1500 DH

AUXILIAIRES MEDICAUX

Cachet et signature du Praticien	Date des Soins	Nombre				Montant détaillé des Honoraires
		AM	PC	IM	IV	

RELEVÉ DES FRAIS ET HONORAIRES

Le praticien est prié de préciser la dent traitée, l'acte pratiqué en indiquant la nature des soins.

Important :

Veillez joindre les radiographies en cas de prothèses ou de traitement canaux, ainsi que le bilan de l'ODF.

SOINS DENTAIRES

Dents Traitées Nature des Soins Coefficient

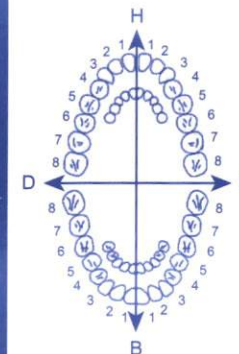

Coefficient DES TRAVAUX

MONTANTS DES SOINS

DEBUT D'EXECUTION

FIN D'EXECUTION

O.D.F PROTHESES DENTAIRES

DETERMINATION DU COEFFICIENT MASTICATOIRE

H	
25533412	21433552
00000000	00000000
D	G
00000000	00000000
35533411	11433553
B	

(Création, remont, adjonction)
Fonctionnel, Thérapeutique, nécessaire à la profession

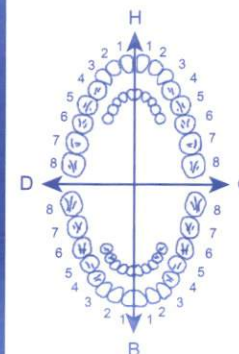

Coefficient DES TRAVAUX

MONTANTS DES SOINS

DATE DU DEVIS

DATE DE L'EXECUTION

VISA ET CACHET DU PRATICIEN ATTESTANT LE DEVIS

VISA ET CACHET DU PRATICIEN ATTESTANT L'EXECUTION

Dr EL KHIATI Rhizlane

Médecin Spécialiste en ORL et Chirurgie Cervico-Faciale
Explorations de la Surdit�, des Acouph�nes et des vertiges
Explorations endoscopiques
Allergologie ORL

الدكتورة الخياطي غزلان

طبيبة اختصاصية في أمراض وجراحة الأذن،
الأنف والحنجرة وجراحة الوجه والعنق
تشخيص الدوخة الطنين ونقص السمع
تشخيص بالمنظار الداخلي - أمراض الحساسية

Mohammedia, le 08.12.2022.

Zernou Chedia.

Surdit� mixte bilat�rale

+ Tympanogramme plat � �te
(troppe d'Eustache ++).
aerum.

⇒ TDM des rochers

Dr. EL KHIATI
ORL et Chirurgie Cervico-Faciale
501, Rue Abdelkrim El Khattabi, Derb Chabab, Mohammedia

RADIOLOGIE MOHAMMEDIA
Dr. EL KHIATI & Dr. BELLE-QUIH
Av. Abdelrahmane Serghini �
T�l. 05 23 31 59 49 / Fax 05 23 31 59 49

CABINET DE RADIOLOGIE DE MOHAMMEDIA



- ✓ RADIOLOGIE GÉNÉRALE NUMÉRISÉE
- ✓ PANORAMIQUE DENTAIRE NUMÉRISÉE
- ✓ MAMMOGRAPHIE NUMÉRISÉE
- ✓ ECHOGRAPHIE DOPPLER COULEUR
- ✓ SCANNER SPIRALÉ (3D)
- ✓ OSTÉODENSITOMETRIE

Dr SLIMANI H.Noureddine (RADIOLOGUE)
Diplôme de la faculté de médecine (Amiens – France)
CES de radiologie & diplôme en échographie
Ex. Attaché au C.H.U (Amiens – France)

Dr BELEFQIH Mounir (RADIOLOGUE)
Diplôme de la faculté de médecine de (Nancy - France)
Ex. Attaché au C.H.U de (Nancy - France)

Mohammedia, le 09/12/2022

Facture N°2022/12.1228

Nom patient : ZERROU CHADIA

Examen(s) réalisé(s) : SCANNER DES ROCHERS

Montant : Mille cinq cents (1500 DH)

ARRETEE LA PRESENTE FACTURE A LA SOMME DE :
MILLE CINQ CENTS DH

REGLEMENT : ESPECES

**CABINET DE RADIOLOGIE
DE MOHAMMEDIA**
Avenue Abderrahmane Serghini
Tél : 0523 32 00 19
Fax : 0523 31 58 49

CABINET DE RADIOLOGIE DE MOHAMMEDIA



- ✓ RADIOLOGIE GÉNÉRALE NUMÉRISÉE
- ✓ PANORAMIQUE DENTAIRE NUMÉRISÉE
- ✓ MAMMOGRAPHIE NUMÉRISÉE
- ✓ ECHOGRAPHIE DOPPLER COULEUR
- ✓ SCANNER SPIRALÉE (3D)
- ✓ OSTÉODENSITOMETRIE

Dr SLIMANI H. Noureddine (RADIOLOGUE)
Diplôme de la faculté de médecine (Amiens – France)
CES de radiologie & diplôme en échographie
Ex. Attache au chu (Amiens – France)

Dr BELEFQIH Mounir (RADIOLOGUE)
Diplôme de la faculté de médecine de (Nancy - France)
Ex. Attache au chu de (Nancy - France)

Mohammedia , le 09/12/2022

PATIENT : ZERROU CHADIA
MEDECIN : DR EL KHIATI
EXAMEN(S) REALISE(S) : SCANNER DES ROCHERS

COMPTE RENDU

RC : surdité mixte bilatérale avec tympanogramme plat à droite.

TECHNIQUE D'EXAMEN

- acquisition volumétrique reconstructions en coupes de 0,6 mm dans le plan axial et coronal.

RESULTATS: de façon bilatérale:

- Pneumatisation antro-atticale et mastoïdienne normale.
- Intégrité de la chaîne ossiculaire et des parois osseuses notamment le mur de la logette.
- Morphologie normale du labyrinthe et de la cochlée.
- Morphologie normale des CAI, sans lésion en regard.
- Morphologie normale du relief muqueux rhinopharyngé avec respect des fossettes de Rosen Muller et des ostiums tubaires à hauteur des coupes réalisées.

AU TOTAL : Morphologie normale des rochers sans anomalie relevée.

Ci-joint le CD

En vous remerciant de votre confiance

**CABINET DE RADIOLOGIE
DE MOHAMMEDIA**
Avenue Abderrahmane Serghini
Tél : 0523 32 00 19
Fax : 0523 31 58 49