

RECOMMANDATIONS IMPORTANTES A LIRE POUR ACTIVER LES REMBOURSEMENTS ET EVITER LES REJETS

Conditions générales :

- Le cadre réservé à l'adhérent doit être dûment renseigné.
- Le cadre réservé au médecin doit être renseigné par le praticien lui-même notamment la nature de la maladie.
- La validité de la feuille de soins est limitée à 3 mois à compter de la première consultation.
- L'entente préalable est exigée pour toute hospitalisation médicale, chirurgicale, soins dentaires spéciaux, extractions multiples, parodontie orthodontie, prothèses dentaires, prothèses auditives ou orthopédiques ainsi que pour tous les actes effectués en série.
- En cas d'accident, une déclaration précisant les causes et circonstances de l'accident est à joindre à la feuille de soins.

Pharmacie :

- Les vignettes des médicaments doivent être obligatoirement jointes aux ordonnances.
- Pour les médicaments sans vignettes une facture de la pharmacie doit être jointe.

Radiologie et Biologie :

- La facture ainsi qu'une copie des résultats des analyses ou du compte rendu (sous pli confidentiel) doivent être jointes à l'ordonnance médicale pour toute demande de remboursement.
- Un pli confidentiel du médecin prescripteur des analyses ou radios peut être demandé par le médecin conseil de la mutuelle.

Optique :

- L'ordonnance du médecin prescripteur et la facture de l'opticien sont à joindre à la feuille de soins.

Rééducation :

- L'entente préalable renseignée par le médecin prescripteur est exigée avant le début des séances de rééducations.
- Pour le remboursement, la facture et le calendrier des séances effectuées sont à joindre à la feuille de soins.

Dentaire :

- En cas de prothèses ou de traitement canalaires, l'accord préalable renseigné sur la feuille de soins est obligatoire avant le début de traitement.
- La facture doit être jointe à la feuille de soins pour toute demande de remboursement.
- La radio-après soins est obligatoire en cas de prothèses ou de traitement canalaires.

Maladie et Affection Longue Durée ALD et ALC :

- La déclaration de maladie chronique doit être renseignée par le médecin prescripteur et renouvelée tous les 6 mois.

Adresses Mails utiles

- Réclamation : contact@mupras.com
- Prise en charge : pec@mupras.com
- Adhésion et changement de statut : adhesion@mupras.com

La MUPRAS garantit le respect de la loi n° 09-08 relative à la protection des personnes physiques à l'égard du traitement des données à caractère personnel.

M22- 0035235

Maladie

Dentaire

Optique

Autres

Cadre réservé à l'adhérent (e)

Matricule : 2836 Société : RAM 144177

Actif

Pensionné(e)

Autre :

Nom & Prénom : BENSABIH EL IMRANY MOSTAFA

Date de naissance : 27.11.1943

Adresse : VILLA DOUNIA, RUE CANAL DES SUEZ, AIN DIAB, CASABLANCA

Tél. : 06611601943 Total des frais engagés : 600 Dhs

Cadre réservé au Médecin

Cachet du médecin :



Date de consultation : 01.12.2019

Nom et prénom du malade : BENSABIH EL IMRANY Mostafa

Age : 76

Lien de parenté : Soi-même Conjoint Enfant

Nature de la maladie : hypertension

Affection longue durée ou chronique : ALD ALC Pathologie :

En cas d'accident préciser les causes et circonstances :

Dans le cas où la maladie aurait un caractère confidentiel, communiquer les renseignements sous pli confidentiel à l'attention du médecin conseil de la Mutuelle.

J'atteste sur l'honneur l'exactitude des renseignements portés sur la présente déclaration. Je déclare avoir pris connaissance de la clause relative à la protection des données personnelles.

Fait à :

Le : 09 JAN 2023

Signature de l'adhérent(e) :



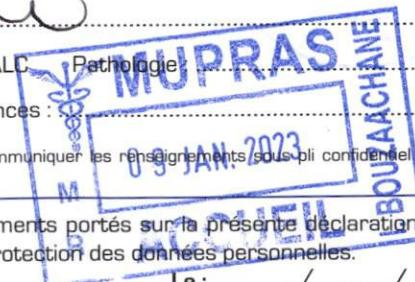

RELEVE DES FRAIS ET HONORAIRES

Dates des Actes	Natures des Actes	Nombre et Coefficient	Montant détaillé des Honoraires	Cachet et signature du Médecin attestant le Paiement des Actes
21/12/22	64	AB		Docteur GOUIMINA Chirurgien Dentiste Résidence des Hépaticiens Quartier des Hépaticiens

EXECUTION DES ORDONNANCES

Cachet du Pharmacien ou du Fournisseur	Date	Montant de la Facture

ANALYSES - RADIGRAPHIES

Cachet et signature du Laboratoire et du Radiologue	Date	Désignation des Coefficients	Montant des Honoraires
Dr. EL MANSOURI Casablanca	11/12/22	PSR	6000 DH

AUXILIAIRES MEDICAUX

Cachet et signature du Praticien	Date des Soins	Nombre				Montant détaillé des Honoraires
		AM	PC	IM	IV	

RELEVE DES FRAIS ET HONORAIRES

Le praticien est prié de préciser la dent traitée, l'acte pratiqué en indiquant la nature des soins.

Important :

Veuillez joindre les radiographies en cas de prothèses ou de traitement canalaire, ainsi que le bilan de l'ODF.

SOINS DENTAIRES	Dents Traitées	Nature des Soins	Coefficient	COEFFICIENT DES TRAVAUX



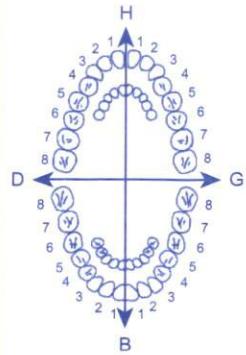

D G B H

ODF PROTHESES DENTAIRES



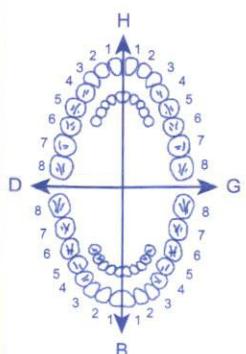

D G B H

DETERMINATION DU COEFFICIENT MASTICATOIRE

25533412	21433552
00000000	00000000
00000000	00000000
35533411	11433553

(Création, remont, adjonction)
Fonctionnel, Thérapeutique, nécessaire à la profession

COEFFICIENT DES TRAVAUX

MONTANTS DES SOINS

DATE DU DEVIS

DATE DE L'EXECUTION

VISA ET CACHET DU PRATICIEN ATTESTANT LE DEVIS

VISA ET CACHET DU PRATICIEN ATTESTANT L'EXECUTION



مختبر التشريح المرضي شارع ڭلمية

Cabinet de Pathologie Bd GOULMIMA



FACTURE N° 12261222

Nom et Prénom : Bensabih EPM rany

Montant : 600 DH Mostafa

Arrêtée la présente facture à la somme de : 1550

Casablanca, le 10/12/22

001708190000042
NIP: 091168021



744, Résidence Hanane Jassim 1, Angle Bd Goulimma et rue Boukraa - 5ème Etage - Bourgogne - Casablanca
(au dessus de chawarma cham à 250 m de l'Hôpital My Youssef et 300 m de la Mosquée Hassan II)
Tél./ Fax : 05 22 26 35 35 - Urgences : 06 14 88 11 88 - E-mail : anapathgoulimma@yahoo.fr



مختبر التشريح المرضي شارع گلميمة

Cabinet de Pathologie Bd GOULMIMA



Dr Fadoua El Mansouri

Professeur en Anatomie Pathologique

الدكتورة المنصوري فدوى

أستاذة في التشريح المرضي

ناديا
P2261202

DEMANDE D'EXAMEN ANATOMO ET CYTOPATHOLOGIQUE

Identité du patient(e) :

BEN SAGHIT El MAMY Mostafa

Médecin prescripteur :

Age : Date du prélèvement : 01/01/2022

Renseignements cliniques et para cliniques :

AD de la prostate
lobe médian

Siège et nature du prélèvement :

Electrocautérisation

Examen cytopathologique :

FCV

Vagin

Exocol



Endomètre

Date des derniers règles :

Parité :

Traitements en cours :

Le 633 Rue Goulmima Casablanca

Signature et Cachet du Médecin

Cytopathologie conventionnelle et monocouche - Histopathologie - Histo chimie - Extemporané - Immunohisto chimie - Biologie moléculaire

Le 633, Rue Goulmima - 1^{er} Etage - Appt N° 2 - Bourgogne - Casablanca

à 250 m de l'hôpital My Youssef et 300 m de la Mosquée Hassan II - entre Pharmacie Laayoune et Locamed

Tél./Fax : 05 22 26 35 35 - Urgences : 06 14 88 11 88 - E-mail : anapathgoulmima@yahoo.fr

GOAHD

0601310157

يكنكم الإتصال بنا هاتفيًا لأخذ عيناتكم (نفقه التوصيل مجاني)



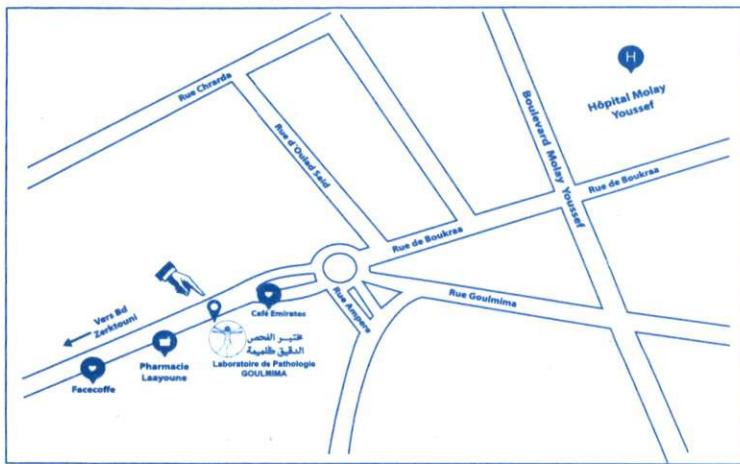

633، زنقة ڭليمية. الطابق الأول. الشقة 2 - بورگن (قرب صيدلية العيون ولوكاميد) - الدار البيضاء

Le 633, Rue Goulimima - 1^{er} Etage - Appt N° 2 - Bourgogne

(à côté Pharmacie Laayoune et LOCAMED) - Casablanca

Tél./Fax : 05 22 26 35 35 - Urgences : 06 14 88 11 88 - E-mail : anapathgoulimima@yahoo.fr

قرب محطة الحافلات 43 - 14 - 67 - 56 - 10 - 60

Dr Fadoua EL MANSOURI

Professeur en Anatomie Pathologique

الدكتورة المنصوري فدوى

أستاذة في التشريح المرضي

Réf : P2261222

Reçu le 07/12/2022 Répondu le 10/12/2022

Nom et prénom : Bensabih El Mrany Mostafa Médecin : Dr Seddiki

Adresse : Casablanca

Résumé des renseignements cliniques : Prostate lobe médiane + RTUP

L'examen macroscopique

Il est parvenu de nombreux coupeaux de résection qui pèse 35g et mesurent entre 0.1cm et 2cm de grand axe. Ils sont de couleur beige, de consistance ferme à élastique. Certains sont remaniés par l'hémorragie. Inclusion totale.

L'examen microscopique

Il s'agit d'un parenchyme prostatique hyperplasique formé par un double contingent glandulaire et stromale. Le premier contingent glandulaire est majoritaire. Ces glandes sont tapissées par une double assise de cellules cubiques tantôt éosinophiles tantôt claires munies d'un noyau ovoïde, central anisocaryote minime par places sans chevauchement ni nucléole proéminent visible. La couche basale est omniprésente. Le contingent stromal est abondant de nature fibreuse et musculaire lisse. Il est formé de faisceaux longs, parfois entrecroisés et siège d'importants phénomènes oedémato-congestifs ainsi qu'une franche hyperplasie vasculo-nerveuse sans accentuation de l'infiltrat inflammatoire interstitiel. Absence de lésions granulomateuses ou de foyers PIN sur ce matériel.

CONCLUSION

- Lésions prononcées d'hyperplasie adéno-fibro-leiomymateuse reséquée de la prostate.
- Absence de lésions d'adénomite chronique.
- Absence des signes de malignité dans les limites de ce prélèvement.





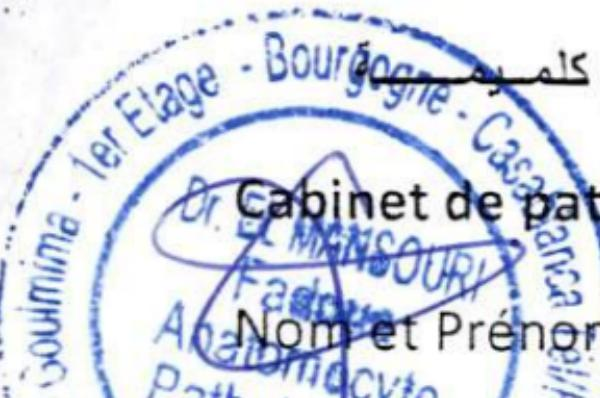

مختبر شارع كلميم

Cabinet de pathologie GOULMIMA

Nom et Prénom

Ref. Et Date

Date Prévue :

Avance : Reste : Payé : 60000

Tél/ fax : 05.22.26.35.35