

RECOMMANDATIONS IMPORTANTES A LIRE POUR ACTIVER LES REMBOURSEMENTS ET EVITER LES REJETS

Conditions générales :

- Le cadre réservé à l'adhérent doit être dûment renseigné.
- Le cadre réservé au médecin doit être renseigné par le praticien lui-même notamment la nature de la maladie.
- La validité de la feuille de soins est limitée à 3 mois à compter de la première consultation.
- L'entente préalable est exigée pour toute hospitalisation médicale, chirurgicale, soins dentaires spéciaux, extractions multiples, parodontie orthodontie, prothèses dentaires, prothèses auditives ou orthopédiques ainsi que pour tous les actes effectués en série.
- En cas d'accident, une déclaration précisant les causes et circonstances de l'accident est à joindre à la feuille de soins.

Pharmacie :

- Les vignettes des médicaments doivent être obligatoirement jointes aux ordonnances.
- Pour les médicaments sans vignettes une facture de la pharmacie doit être jointe.

Radiologie et Biologie :

- La facture ainsi qu'une copie des résultats des analyses ou du compte rendu [sous pli confidentiel] doivent être jointes à l'ordonnance médicale pour toute demande de remboursement.
- Un pli confidentiel du médecin prescripteur des analyses ou radios peut être demandé par le médecin conseil de la mutuelle.

Optique :

- L'ordonnance du médecin prescripteur et la facture de l'opticien sont à joindre à la feuille de soins.

Rééducation :

- L'entente préalable renseignée par le médecin prescripteur est exigée avant le début des séances de rééducations.
- Pour le remboursement, la facture et le calendrier des séances effectuées sont à joindre à la feuille de soins.

Dentaire :

- En cas de prothèses ou de traitement canalaire, l'accord préalable renseigné sur la feuille de soins est obligatoire avant le début de traitement.
- La facture doit être jointe à la feuille de soins pour toute demande de remboursement.
- La radio-après soins est obligatoire en cas de prothèses ou de traitement canalaire.

Maladie et Affection Longue Durée ALD et ALC :

- La déclaration de maladie chronique doit être renseignée par le médecin prescripteur et renouvelée tous les 6 mois.

Adresses Mails utiles

- Réclamation : contact@mupras.com
 Prise en charge : pec@mupras.com
 Adhésion et changement de statut : adhesion@mupras.com

La MUPRAS garantit le respect de la loi n° 09-08 relative à la protection des personnes physiques à l'égard du traitement des données à caractère personnel.

Maladie

Dentaire

Optique

Autres

Cadre réservé à l'adhérent(e)

Matricule : 2412 Société : RAM

Actif

Pensionné(e)

Autre :

Nom & Prénom : ZORBA Hammani

Date de naissance : 30-06-1950

Adresse : 4, Rue n° 6 RTE MEKRA

Téléphone : 05 22 52 63 15

Total des frais engagés : 3687,50 Dhs

Cadre réservé au Médecin

Cachet du médecin:

Date de consultation : 11/11/2022

Nom et prénom du malade : ZORBA TAHAR Age : _____

Lien de parenté :

Lui-même

Conjoint

Enfant

Nature de la maladie : Double trigésic

En cas d'accident préciser les causes et circonstances :

Dans le cas où la maladie aurait un caractère confidentiel, communiquer les renseignements sous pli confidentiel à l'attention du médecin conseil de la Mutuelle.

J'atteste sur l'honneur l'exactitude des renseignements portés sur la présente déclaration. Je déclare avoir pris connaissance de la clause relative à la protection des données personnelles.

Fait à : CASABLANCA

Le : 23/12/2022

Signature de l'adhérent(e) :

RELEVE DES FRAIS ET HONORAIRES

Dates des Actes	Natures des Actes	Nombre et Coefficient	Montant détaillé des Honoraires	Cachet et signature du Médecin attestant le Paiement des Actes
11/11/22	visite	1	400 Dhs	<i>[Signature]</i>

EXECUTION DES ORDONNANCES

Cachet du Pharmacien ou du Fournisseur	Date	Montant de la Facture
PHARMACIE AL KAWTAR EN PHARMACIE Casablanca - Tél.: 02 87 12 22 22	11/11/22	280 Dhs

ANALYSES - RADIGRAPHIES

Cachet et signature du Laboratoire et du Radiologue	Date	Désignation des Coefficients	Montant des Honoraires
Clinique Longchamp Service Radiologie	11/11/22	1/2	2500 Dhs
Clinique Longchamp Service Radiologie	11/11/22	1/2	450 Dhs

AUXILIAIRES MEDICAUX

Cachet et signature du Praticien	Date des Soins	Nombre				Montant détaillé des Honoraires
		A M	P C	I M	I V	

RELEVE DES FRAIS ET HONORAIRES

Le praticien est prié de préciser la dent traitée, l'acte pratiqué en indiquant la nature des soins.

Important :

Veuillez joindre les radiographies en cas de prothèses ou de traitement canalaire, ainsi que le bilan de l'ODF.

SOINS DENTAIRES	Dents Traitées	Nature des Soins	Coefficient	Coefficient des Travaux
				
				
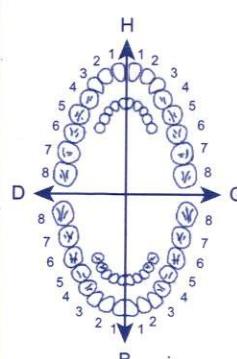

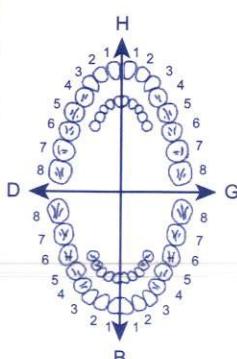

O.D.F PROTHESES DENTAIRES	DETERMINATION DU COEFFICIENT MASTICATOIRE			
	H	25533412	21433552	
	D	00000000	00000000	
	G	00000000	00000000	
	B	35533411	11433553	
[Création, remont, adjonction] Fonctionnel, Thérapeutique, nécessaire à la profession				
MONTANTS DES SOINS				
DATE DU DEVIS				
DATE DE L'EXECUTION				

VISA ET CACHET DU PRATICIEN ATTESTANT LE DEVIS

VISA ET CACHET DU PRATICIEN ATTESTANT L'EXECUTION



Casablanca, le

22 NOV. 2022

الدار البيضاء، في

D = ZURBA . FDTNA

PHARMACIE AL LAKHAWAII
Kawtar EL JADIDI
Docteur en Pharmacie
Centre Commercial Vermort-Bat'ar
N° 27 California, Casablanca
Tél.: 05 22 21 48 48

Sulrid 50mg
1/2

N°: ORDONNANCE / 2
24/11
NBre BOITE: 2

S.V / 2

24/11
S.V / 2



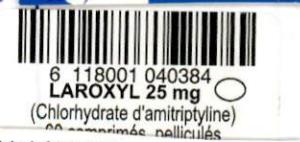

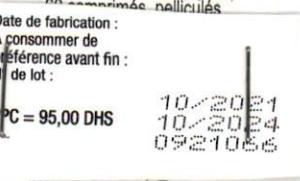

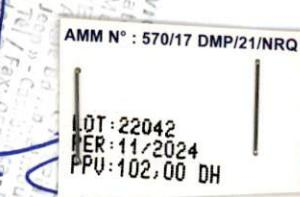

~~24/11
S.V / 2
24/11
S.V / 2~~

Extramed
14 le ventre
950

S.V

~~24/11
S.V / 2
24/11
S.V / 2~~

lulcer du
11/11



Casablanca

Casablanca, le 22/11/22 في الدار البيضاء.



ZORBA 105 MB.

NOOS O'HANORAN

Wetland species

c 400 Dr



AKDITAL

Clinique longchamps
مصحة لونشون

Casablanca, le 11.11.98

Mme BEN CHEGRA FATNA

Né le : 16/12/1959



CLC22K11083747

INPE: 092003168

..... حالتكم طيبة

1/1i découverte.

49...
Fœtus normal

1/1i

1 - 1 X10i



Docteur Mohamed SLAoui
Gastro - Entérologue
Clinique Longchamps
CASABLANCA



AKDITAL

Clinique Longchamps
المصحة لونشamps

Casablanca, le... 11.11.2022

Bon chega Fatma

Coloscanner

Clinique Radiologie
Service Radiologie
Clinique Longchamps

4, Bd. Ghandi, Casablanca 20250
Tél. : 05 22 97 94 94 - Fax : 05 22 94 89 39
E-mail : direction@cliniquelongchamps.ma
Site web : www.cliniquelongchamps.ma



AKDITAL

Clinique longchamps
مصحة لونشون

Casablanca, le.....

11.11.11

Mme BEN CHEGRA FATNA

Né le : 16/12/1959



CLC22K11083747

- Anémie modérée
- Débordements des colones 0
par.
- colon & jumeaux faudrait

⇒ Coloscopie urinaire

Docteur Mohamed SLAOUI
Gastro - Entérologue
Clinique Longchamps
CASABLANCA



LABORATOIRE DE PATHOLOGIE BOURGOGNE

Dr. Leïla BENKIRAN

DEMANDE D'EXAMEN ANATOMO-CYTOPATHOLOGIQUE

Ordonnance du Docteur : Mme BEN CHEGRA FATNA

Né le : 16/12/1959

Nom et prénom :



Age :

Référence :

Siège et nature du prélèvement :

Cytologie :

- Frottis de dépistage : - Vagin Exocol Endocol Endomètre

- Date des dernières règles :

- Traitements éventuels :

Renseignements cliniques et paracliniques :

*Amal fulgurant
surtout respiratoire et les
lésions sévères à l'endocervix - gênes!!
Recut 11/11/11*

Radiographies :

Date : 11.11.11

Docteur Mohamed SLAOUI
Gastro - Entérologue
Clinique Longchamps
CASABLANCA

CLINIQUE MEDICO-CHIRURGICALE LONGCHAMPS



090063264

CASABLANCA Le : 11-11-2022

page 1/1

Facture N° 06783/22

A. Identification

N° Dossier : CLC22K11083747A

N° Identifiant : 017389/22

Nom & Prénom : Mme BEN CHEGRA FATNA

C.I.N : E103610

Adresse : CASA

C. Débiteur

Organisme : Payant

ICE : Adresse :

D. Période d'Hospitalisation

Date Entrée : 11-11-2022

Date Sortie : 11-11-2022

Traitements : FIBRO+ COLO

Médecin traitant : DR . SLAOUI MOHAMED

Qté	Prestations	Observation	Prix U.	L.C.	Coef	Total
RADIOLOGIE						
1	COLOSCANNER		2 500,00			2 500,00
Total Rubrique :						
PARTIE CLINIQUE :						
PARTIE HONORAIRES ET ACTES EXTERNES :						
Arrêté la présente facture à la somme de :						
						TOTAL GENERAL
						2 500,00

DEUX MILLE CINQ CENTS DIRHAMS

Arrêté la présente facture à la somme de la part organisme de :

signature de l'assuré

Clinique Longchamps
34, Boulevard Ghandi Longchamps
CASABLANCA
Tél: 0522 04 07 07 - Fax: 0522 94 89 39
A



AKDITAL

Clinique Longchamps
مصحة لونشamps

11/11/2022

Compte-Rendu de Coloscopie

ZORBA Fatna

Indication

AMAIGRISSEMENT
DEPISTAGE

Examen

CONDITIONS TECHNIQUES: Le matériel d'endoscopie a été nettoyé après double brossage par un détergeant alcalin pendant 10 minutes, puis décontaminé par un bain d'acide per acétique pendant 20minutes. Le petit matériel (pinces à biopsies, anses,...) est à usage unique;

Aucun dérivé sanguin n'a été administré pendant cet examen.

Machine Olympus

ANESTHESIE:Narco-analgésie, ventilation spontanée CLINIQUE LONGCHAMPS, Dr KAIY
Enregistrement DVD de l'exploration

PREPARATION: Préparation colique au FORTRANS de très mauvaise qualité . La qualité de l'exploration est bonne , la tolérance est excellente.

Progression très difficile du coloscope jusqu'a l'angle colique droit sur un dolichocolon++++
Imposdsible de progresser au dela, malgré les manoeuvres et changements de position++
Le temps de retrait a dépassé 30minutes

CAECUM: Non vu

COLON DROIT:Vu en enfilade, paraît normal

COLO TRANSVERSE: Normal

COLON GAUCHE: Normal

COLON SIGMOÏDE: Normal

RECTUM: Normal.

Conclusion

1. COLONOSCOPIE A L'ANGLE DROIT SUR UN COLON TRES MAL PREPARÉ(RESIDUS STERCORAUX GENANT LA PROGRESSION++)
- 2 PAS DE POLYPES SUR TOUTE LA HAUTEUR DU COLON EXPLORÉ
- 3 A COMPLETER PAR UNE COLOSCOPIE VIRTUELLE

Doctor Mohamed Slaoui
Gastro Entérologue
Clinique Longchamps
Casablanca



AKDITAL

Clinique Longchamps
مصحة لونشون

11/11/2022

Compte-rendu de Fibroscopie Digestive Haute

ZORBA Fatna

Indication

AMAIGRISSEMENT

HERNIE HIATALE CONNUE

Examen

CONDITIONS TECHNIQUES: Le matériel d'endoscopie a été nettoyé après double brossage par un détergent alcalin pendant 10 minutes, puis décontaminé par un bain d'acide per acétique pendant 20 minutes. Le petit matériel (pinces à biopsies, anses,...) est à usage unique, conformément aux recommandations de la SNFGE. Aucun dérivé sanguin n'a été administré pendant cet examen. L'examen est pratiqué par une vidéo-endoscopie OLYMPUS, diamètre 7,9mm

TOLERANCE : EXCELLENTE, EXAMEN PRATIQUE SOUS NARCO ANALGESIE PAR LE Dr IDRISI, CLINIQUE ATLAS

CARDIA : CARDIA ANATOMIQUE à 37 cm des AD, **se fermant mal lors des mouvements respiratoires, sans véritable hernie hiatale ce jour**, le CARDIA MUQUEUX (ligne Z) est en situation normal;

ŒSOPHAGE : La muqueuse œsophagienne est lisse sur toute sa hauteur, il n'y a pas d'œsophagite;

ESTOMAC : Lac muqueux clair, peu abondant;

FUNDUS : Les plis du fundus paraissent conservés, s'effaçant à l'insufflation, la muqueuse fundique est d'aspect normal, il n'y a ni bourgeons ni ulcérasions; biopsies faites

ANTRE : L'ogive antrale est lisse, la muqueuse est **normale** sans ulcérasions ni érosions, on pratique deux(2) BIOPSIES à deux centimètres du pylore, à la recherche d'**HELICOBACTER PYLORI**; l'angulus, les faces et les courbures gastriques sont normaux aussi bien en vision directe qu'en révision ;

PYLORE : Régulier, centré, franchi ;

BULBE : La muqueuse bulbaire est normale

DUODENUM : On progresse jusqu'à DII, les plis duodénaux paraissent discrétement effaçés **la muqueuse duodénale est d'aspect granité, avec des dépôts blanchâtres évoquant une giardiasis**, la papille explorée en vision axiale est d'aspect endoscopique normal, biopsies systématiques à la recherche de giardia intestinalis

Conclusion

1 **BEAUCHE DU CARDIA NON COMPLIQUEE**

2. **ESTOMAC NORMAL** BIOPSIES ANTRALES ET FUNDIQUES A LA RECHERCHE D'**HELICOBACTER PYLORI**

3 **DUODENITE GRANITEE AVEC DEPOTS BLANCHATRES, ET PLIS DISCRÉTEMENT EFFACÉS** BIOPSIES DUODENALES A LA RECHERCHE DE GIARDIA INTESTINALIS

4 FIBROSCOPIE OESO-GASTRO-DUODENALE NORMALE PAR AILLEURS.

CASABLANCA
Clinique Longchamps
Gastro - Endoscopie
Docteur Mohamed Siala

- Scanner Multibarrette • Angio-Scanner • Coloscopie Virtuelle • Dentascanner • Radiologie Standard Numérique • Echographie / Echo Doppler
- IRM Corps Entier / IRM Cardiaque sur RDV • Coroscaner sur RDV • Radiologie Interventionnelle

11/11/2022

PATIENT : BEN CHEGRA FATNA

PRESCRIPTEUR: SLAOUI MOHAMED

COLOSCANNER**INDICATION:** ATCDS de polypes coliques et ADK rectal in situ réséqué il y a 3ans.

Ce jour : diverticulose massive sigmoïdienne avec réduction de la lumière.

TECHNIQUE:

L'examen est réalisé : En low dose, coupes millimétriques Et acquisitions spiralées multiples, en décubitus et procubitus après insufflation colique. Reconstructions multiplanaires et tridimensionnelles endo- et exo-luminaires.

Lecture assistée par un logiciel de détection automatique des candidats-polypes (CAD).

RESULTATS:

La préparation colique est satisfaisante.

L'insufflation est complète et suffisante.

Disposition normale du cadre colique dans la cavité abdominale.

Les hastrations sont harmonieuses et symétriques.

Absence de masse tumorale colique.

Absence de lésion polypoïde de plus de 5 mm reconnue.

L'iléon terminal ne présente pas d'épaississement de la paroi.

L'appendice est visualisé en latéro caecal et d'aspect normal.

Absence de lésion extra-colique sous réserve de l'absence d'administration intraveineuse de contraste et d'une technique Low-dose.

CONCLUSION:

Absence de masse tumorale colique.

Absence de lésion polypoïde de plus de 5 mm reconnue.

Merci de votre confiance. **DR. MEKKAOUI**Vous pouvez accéder à votre examen en consultant le lien sécurisé suivant: pacswebcl.cdns.net (Login :

HIS964442410053 Mot de passe : HIS17389)



مختبر تشريح الخلايا والأنسجة بوركون

LABORATOIRE DE PATHOLOGIE BOURGOGNE

Dr. Leïla BENKIRAN

FATNA

Nom et prénom : Mme BEN CHEGRA

Age : 63 ans

Prescripteur : Dr. SLAOUI MOHAMED

N° Anapath : 2211111220

Date réception : 11/11/2022

Nature du prélèvement : biopsies gastriques et duodénales

Renseignements cliniques : amaigrissement. Duodénite saupoudrée et plis d'aspect atrophique. Biopsie duodénale. Giardia? Estomac normal : HP ? I

Casablanca, le 15/11/2022

COMPTE RENDU ANATOMOPATHOLOGIQUE

L'examen histologique a porté sur 10 fragments biopsiques mesurant 2 à 3 mm de grand axe, examinés sur des niveaux de coupe étagés.

La muqueuse gastrique est visible sur 3 fragments d'une muqueuse antrale, et 2 fragments d'une muqueuse fundique, montrant au volume glandulaire global préservé. Les structures épithéliales sont partout normosécrétantes et bien différenciées sans signe de dysplasie ou de métaplasie. A noter des glandes fundiques un peu festonnées et dystrophiques, comme observé en cas de traitement par IPP. Le chorion est le siège d'une minime, mononucléée, associant des lymphocytes et des plasmocytes. Pas vu d'HP évident sur le Giemsa.

La muqueuse duodénale est visible sur 5 fragments au relief villositaire préservé. Les structures épithéliales sont normosécrétantes et bien différenciées. Absence d'augmentation de la lymphocytose intraépithéliale. Le chorion est dénué d'infiltrat inflammatoire significatif. Pas vu de giardia lamblia au sein du film muqueux de surface.

CONCLUSION :

- Gastrite chronique antrale et fundique, minime, non atrophique, non active, sans signe de dysplasie ou de métaplasie intestinale, et sans HP évident.
- Muqueuse duodénale subnormale, sans atrophie villositaire et sans giardia.

Dr Benkiran Leïla

Dr. BEN KIRAN Leïla
Laboratoire de Pathologie Bourgogne
14, Bd Ain Taoujlate N° 18 - Casablanca - Tél. : 0522.27.85.48 - Fax : 0522.27.85.64
Tél. : 0522.27.85.48 Adressat : Dr. BEN KIRAN Leïla

LABORATOIRE DE PATHOLOGIE BOURGOGNE

Dr. BENKIRAN Leïla ICE 001689609000045

14, bd Ain Taoujilate, N°18, 2ème étage. Bourgogne
Tél : 022278548 Fax : 022278564

Patente 35615070 IF28823881

F A C T U R E

N° : 2211111220
Du : 11/11/2022

Nom patient : Mme BEN CHEGRA FATNA

Examens	Cotation(P)	Prix Dhs
BIOPSIE GASTRIQUE	409	450,00
Total		450,00

Arrêtée la présente facture à la somme de :
QUATRE CENT CINQUANTE DIRHAMS

