

RECOMMANDATIONS IMPORTANTES A LIRE POUR ACTIVER LES REMBOURSEMENTS ET EVITER LES REJETS

Conditions générales :

- Le cadre réservé à l'adhérent doit être dûment renseigné.
- Le cadre réservé au médecin doit être renseigné par le praticien lui-même notamment la nature de la maladie.
- La validité de la feuille de soins est limitée à 3 mois à compter de la première consultation.
- L'entente préalable est exigée pour toute hospitalisation médicale, chirurgicale, soins dentaires spéciaux, extractions multiples, parodontie orthodontie, prothèses dentaires, prothèses auditives ou orthopédiques ainsi que pour tous les actes effectués en série.
- En cas d'accident, une déclaration précisant les causes et circonstances de l'accident est à joindre à la feuille de soins.

Pharmacie :

- Les vignettes des médicaments doivent être obligatoirement jointes aux ordonnances.
- Pour les médicaments sans vignettes une facture de la pharmacie doit être jointe.

Radiologie et Biologie :

- La facture ainsi qu'une copie des résultats des analyses ou du compte rendu (sous pli confidentiel) doivent être jointes à l'ordonnance médicale pour toute demande de remboursement.
- Un pli confidentiel du médecin prescripteur des analyses ou radios peut être demandé par le médecin conseil de la mutuelle.

Optique :

- L'ordonnance du médecin prescripteur et la facture de l'opticien sont à joindre à la feuille de soins.

Rééducation :

- L'entente préalable renseignée par le médecin prescripteur est exigée avant le début des séances de rééducations.
- Pour le remboursement, la facture et le calendrier des séances effectuées sont à joindre à la feuille de soins.

Dentaire :

- En cas de prothèses ou de traitement canalaires, l'accord préalable renseigné sur la feuille de soins est obligatoire avant le début de traitement.
- La facture doit être jointe à la feuille de soins pour toute demande de remboursement.
- La radio-après soins est obligatoire en cas de prothèses ou de traitement canalaires.

Maladie et Affection Longue Durée ALD et ALC :

- La déclaration de maladie chronique doit être renseignée par le médecin prescripteur et renouvelée tous les 6 mois.

Adresses Mails utiles

- Réclamation : contact@mupras.com
- Prise en charge : pec@mupras.com
- Adhésion et changement de statut : adhesion@mupras.com

La MUPRAS garantit le respect de la loi n° 09-08 relative à la protection des personnes physiques à l'égard du traitement des données à caractère personnel.

MUPRAS : Centre Allal Ben Abdellah - 6ème Etage Angle Rue Mohamed Fakir et Rue Allal Ben Abdellah - Quartier de l'Horloge
Casablanca 20000 - Tél. : 05 22 20 45 45 (LG) - Fax : 05 22 22 78 18 - www.mupras.com



Déclaration de Maladie

N° P19- 049411

☐ Maladie ☐ Dentaire ☐ Optique ☐ Autres

Cadre réservé à l'adhérent (e)

Matricule : 8385 Société :
☐ Actif ☒ Pensionné(e) ☐ Autre : 444398
Nom & Prénom :
Date de naissance :
Adresse :
Tél. : Total des frais engagés : Dhs

Cadre réservé au Médecin

Dr. Mohamed BEN EL AYFAR
Chirurgie Orthopédique
et Traumatologie
180, Bd. Oued Sbaou, Wiam,
Casablanca - Tél 0646.646.648
Cachet du médecin :
Date de consultation : 8 DEC 2022
Nom et prénom du malade : CHAMCHAT Mica Age :
Lien de parenté : ☐ Lui-même ☐ Conjoint ☐ Enfant
Nature de la maladie : Maladie dte
En cas d'accident préciser les causes et circonstances :
Dans le cas où la maladie aurait un caractère confidentiel, communiquer les renseignements sous pli confidentiel à l'attention du médecin conseil de la Mutuelle.

J'atteste sur l'honneur l'exactitude des renseignements portés sur la présente déclaration. Je déclare avoir pris connaissance de la clause relative à la protection des données personnelles.

Fait à : Le : / /

Signature de l'adhérent(e) :

RELEVÉ DES FRAIS ET HONORAIRES

Dates des Actes	Natures des Actes	Nombre et Coefficient	Montant détaillé des Honoraires	Cachet et signature du Médecin attestant le Paiement des Actes
8 DEC. 2022	G		300	Dr. Mohamed BEN EL AYFAR Chirurgie Orthopédique et Traumatologie 180, Bd. Oued Sebou, Wiam, Casablanca - Tél 0646.646.648

EXECUTION DES ORDONNANCES

Cachet du Pharmacien ou du Fournisseur Date Montant de la Facture

8/12/22 594,90

ANALYSES - RADIOGRAPHIES

Cachet et signature du Laboratoire et du Radiologue Date Désignation des Coefficients Montant des Honoraires

12.12.22 ZC 660,00

AUXILIAIRES MEDICAUX

Cachet et signature du Praticien Date des Soins Nombre Montant détaillé des Honoraires

AM PC IM IV

RELEVÉ DES FRAIS ET HONORAIRES

Le praticien est prié de préciser la dent traitée, l'acte pratiqué en indiquant la nature des soins.

Important :

Veuillez joindre les radiographies en cas de prothèses ou de traitement canaux, ainsi que le bilan de l'ODF.

SOINS DENTAIRES

Dents Traitées Nature des Soins Coefficient

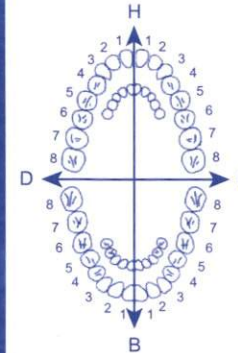

COEFFICIENT DES TRAVAUX

MONTANTS DES SOINS

DEBUT D'EXECUTION

FIN D'EXECUTION

O.D.F PROTHESES DENTAIRES

DETERMINATION DU COEFFICIENT MASTICATOIRE

H
25533412 21433552
00000000 00000000
D G
00000000 00000000
35533411 11433553
B

(Création, remont, adjonction)

Fonctionnel, Thérapeutique, nécessaire à la profession

COEFFICIENT DES TRAVAUX

MONTANTS DES SOINS

DATE DU DEVIS

DATE DE L'EXECUTION

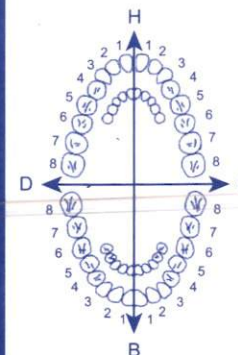

VISA ET CACHET DU PRATICIEN ATTESTANT LE DEVIS

VISA ET CACHET DU PRATICIEN ATTESTANT L'EXECUTION

Docteur Mohamed BEN EL AYFAR

Spécialité en Chirurgie
Orthopédique et Traumatologie

- Ancien Chirurgien au CHP Lieutenant Mohamed Baouafi - Casablanca
- Ancien Chirurgien au CHU Averroès Casablanca

Sur rendez-vous

الدكتور بن العيضر محمد

أخصائي في جراحة وتقويم العظام والمفاصل

- جراح سابقا بالمركز الإستشفائي محمد بوافي الدار البيضاء
- جراح سابقا بالمركز الإستشفائي الجامعي ابن رشد الدار البيضاء

بالموعد

Casablanca le 8/12/22

M^r Chaudet M^r

123,6

Injection

99,00

Additive vital

40,50

Cardy flex 80

91,00 x 3

Hydoflex (x3)

152,00

Arixib 90 (14)

13,00

Sterogy 146

22,80

1 spray par voie orale

Algentel

applicateur

lesseur de kin

Dr. Mohamed BEN EL AYFAR
Chirurgie Orthopédique
et Traumatologie
180, Bd. Oued Sebou, Wiam,
Casablanca - Tél 0646.546.648

PHARMACIE MAY EL WIFAR
Lot 778 El Oulfa - Rue 65
El Oulfa - Casablanca
Tél: 05 22 90 05 56

594,90

شارع أم الربيع «فوق ليدك» 180 واد سبو، إقامة سعد، الطابق الأول، شقة 2، حي الوثام، الأنفة - الدار البيضاء
Bd Oum Rabil, (au dessus LYDEC) - 180, Bd. Oued Sebou, Résidence Saad, 1er Etage Appt 2 -
Quartier Wiam, Oulfa - Casablanca
الهاتف : 0646 646 648 / 05 400 93 100 Tél : المستعجلات : 06 72 74 74 01 Urgences

SYNTHEMEDIC

22 rue zoubier bnou al aouam roches
noires casablanca
INEXIUM

40 mg

Cp GR

Boîte 14

641/50MP/21NRQ PPV: 123,60 DH

6 118001 020807

319334

6 118001 103041

Tardyferon® 80mg
30 comprimés pelliculés

Distribué par COOPER PHARMA
41, Rue Mohamed Diouri - Casablanca
Pharmacien Responsable : Amina DAOUDI

PPV : 40,50 DH

LOT 223423

EXP 09 2027

PPV 13.00 DH

ALGANTIL®

PPV 72DH00

EXP 12/2024

LOT 1N005 1

GEL

POUR APPLICATION LOCALE

LOT : 221187

EXP : 09/2025

PPV : 152,00DH

GTIN: 06118001260850

LOT: 3973

MFG: 03 2022

EXP.: 03 2025

PPV: 940hs00



4 026466 060217

PPC: 99DH00

Docteur Mohamed BEN EL AYFAR

Spécialité en Chirurgie
Orthopédique et Traumatologie

- Ancien Chirurgien au CHP Lieutenant Mohamed Baouafi - Casablanca
- Ancien Chirurgien au CHU Averroès Casablanca

Sur rendez-vous

M. Chaudet M. A.

الدكتور بن العيفر محمد

أخصائي في جراحة وتقويم العظام والمفاصل

- جراح سابقا بالمركز الإستشفائي محمد يوافي الدار البيضاء
- جراح سابقا بالمركز الإستشفائي الجامعي ابن رشد الدار البيضاء

بالموعد

Casablanca le

8/12/22

Patient vu pour
une tumeur ostéoproliférante
du subscapulaire et de l'épérom
droit avec un foyer osseux
dans un contexte de capite
rétractile, ainsi qu'une tumeur
ostéale.
⇒ 20 séances de kinésithérapie 1/2
avec ongles de choc osseux.

Dr. Mohamed BEN EL AYFAR
Chirurgie Orthopédique
et Traumatologie
180 Bd. Oued Sebou, Wiam,
Casablanca - Tél 0646.646.648

شارع أم الربيع «فوق ليدك» 180 واد سبو، إقامة سعد، الطابق الأول، شقة 2، حي الوثام، الألفة - الدار البيضاء
Bd Oum Rabil, (au dessus LYDEC) - 180, Bd. Oued Sebou, Résidence Saad, 1er Etage Apt 2 -

Quartier Wiam, Oulfa - Casablanca

Tél : 05 400 93 100 / 0646 646 648 : الهاتف

المستعجلات : 06 72 74 74 01 Urgences

Docteur Mohamed BEN EL AYFAR

**Spécialité en Chirurgie
Orthopédique et Traumatologie**

- Ancien Chirurgien au CHP Lieutenant
Mohamed Baouafi - Casablanca
- Ancien Chirurgien au CHU Averroès
Casablanca

Sur rendez-vous

الدكتور بن العيفر محمد

أخصائي في جراحة وتقويم العظام والمفاصل

- جراح سابقا بالمركز الإستشفائي محمد بوافي الدار البيضاء
- جراح سابقا بالمركز الإستشفائي الجامعي ابن رشد الدار البيضاء

بالموعد

Mr Chaudet Mima

Casablanca le 0 DEC. 2022

- R-x RC p6 f L
- R-x epm 6 dte Fga
- Ecographie de l'épaule dte

RADIOLOGIE HAY HASSANI
ANFA
10, km Communal Route d'Azemmour
et Bd. Sidi Abderrahmane - Casablanca
Tél : 05 22 90 10 10 / 05 22 90 07 87

Dr. Mohamed BEN EL AYFAR
**Chirurgie Orthopédique
et Traumatologie**
180, Bd. Oued Sebou, Wiam,
Casablanca - Tél : 0646.646.648

شارع أم الربيع «فوق ليدك» 180 واد سبو، إقامة سعد، الطابق الأول، شقة 2، حي الوثام، الألفة - الدار البيضاء
Bd Oum Rabil, (au dessus LYDEC) - 180, Bd. Oued Sebou, Résidence Saad, 1er Etage Appt 2 -
Quartier Wiam, Oulfa - Casablanca
الهاتف : 0646 646 648 / 05 400 93 100 Tél :
المستعجلات : 06 72 74 74 01 Urgences :

IF : 2221555

Casablanca, le 12/12/2022

Facture N° 3993/12/2022

Nom patient : CHAMCHAT MINA

Examen(s) réalisé(s) : RX EPAULE DROITE FACE
RACHIS CERVICAL PROFIL
ECHOGRAPHIE EPAULE

Date Examen(s) : 12/12/2022

Montant : 660 DH

Montant Produits : 0,00 DH

ARRETEE LA PRESENTE FACTURE A LA SOMME DE
MONTANT TOTAL :
SIX CENT SOIXANTE DIRHAMS



Dr. O. Alami

Spécialiste en Radiologie
Lauréate de l'Université Nancy I
Ex Radiologue au CHU Ibn Rochd

Dr. N. Faris

Spécialiste en Radiologie
Lauréate de l'Université Nancy I
Ex Radiologue au CHU Ibn Rochd

Casablanca , le 12/12/2022

PATIENT : Mme. CHAMCHAT MINA
MEDECIN TRAITANT : DR BEN EL AYFAR MOHAMED
EXAMEN(S) REALISE(S) : ECHOGRAPHIE EPAULE DROITE

Cher Docteur,

Je vous remercie de nous avoir adressé votre patiente dont voici le résultat de l'examen.

ECHOGRAPHIE EPAULE DROITE

- ❖ L'articulation acromio claviculaire est d'aspect échographique normal.
- ❖ Le tendon sub scapulaire est le siège de macrocalcifications linéaires centro tendineuses multiples, la plus volumineuse, filiforme, mesure environ 4,5mm de grand axe, sans perforation ni désinsertion tendineuse notable.
- ❖ Le tendon supra épineux de taille normale, homogène et normalement inséré, est le siège d'un enthésophyte filiforme et régulier transperçant le tendon de 1,73mm, sans anomalie tendineuse au pourtour notable.
- ❖ Très discret conflit survenu lors des manœuvres dynamiques.
- ❖ Les autres tendons sont normaux.
- ❖ Absence d'épanchement intra ou péri articulaire.
- ❖ Absence de bursite sous deltoïdienne notable.

AU TOTAL

Tendinopathie calcifiante du tendon sub scapulaire.
Enthésopathie calcifiante minime du tendon supra épineux.
Conflit minime associé.

RADIOLOGIE HAY HASSANI
ANFA
Confraternement
DR O. ALAMI
et Bd. Sidi Abderrahmane - Casablanca
05 22 90 10 10 / 05 22 90 07 07

**Dr. O. Alami**

Spécialiste en Radiologie
Lauréate de l'Université Nancy I
Ex Radiologue au CHU Ibn Rochd

Dr. N. Faris

Spécialiste en Radiologie
Lauréate de l'Université Nancy I
Ex Radiologue au CHU Ibn Rochd

12/12/2022

PATIENT : Mme. CHAMCHAT MINA
MEDECIN TRAITANT : MOHAMED BEN EL AYFAR
EXAMEN(s) REALISE(s) : RX EPAULE DROITE FACE

Cher Docteur,

Je vous remercie de nous avoir adressé votre patiente dont voici le résultat de l'examen.

Rx EPAULE DROITE FACE

- ❖ Trame osseuse de minéralisation normale et homogène.
- ❖ Interlignes scapulo-huméral et acromio claviculaire de largeur normale avec un aspect régulier des berges articulaires.
- ❖ Nette réduction de l'espace sous acromio huméral.
- ❖ Absence d'anomalie notable des parties molles.

AU TOTAL

Aspect de conflit sous acromial.

RADIOLOGIE HAY HASSANI
ANFA
10, Imm Communal, Angle route d'Azemmour et Bd. Sidi Abderrahmane - Casablanca
Tél : 05 22 90 10 10 / 05 22 90 07 07

R
A
D
I
O

P
A
N
O
R
A
M
I
Q
U
E

D
E
N
T
A
I
R
E

N
U
M
É
R
I
S
É
E

D
O
P
P
L
E
R

C
O
U
L
E
U
R

E
T

E
N
E
R
G
I
E