

RECOMMANDATIONS IMPORTANTES A LIRE POUR ACTIVER LES REMBOURSEMENTS ET EVITER LES REJETS

Conditions générales :

- Le cadre réservé à l'adhérent doit être dûment renseigné.
- Le cadre réservé au médecin doit être renseigné par le praticien lui-même notamment la nature de la maladie.
- La validité de la feuille de soins est limitée à 3 mois à compter de la première consultation.
- L'entente préalable est exigée pour toute hospitalisation médicale, chirurgicale, soins dentaires spéciaux, extractions multiples, parodontie orthodontie, prothèses dentaires, prothèses auditives ou orthopédiques ainsi que pour tous les actes effectués en série.
- En cas d'accident, une déclaration précisant les causes et circonstances de l'accident est à joindre à la feuille de soins.

Pharmacie :

- Les vignettes des médicaments doivent être obligatoirement jointes aux ordonnances.
- Pour les médicaments sans vignettes une facture de la pharmacie doit être jointe.

Radiologie et Biologie :

- La facture ainsi qu'une copie des résultats des analyses ou du compte rendu (sous pli confidentiel) doivent être jointes à l'ordonnance médicale pour toute demande de remboursement.
- Un pli confidentiel du médecin prescripteur des analyses ou radios peut être demandé par le médecin conseil de la mutuelle.

Optique :

- L'ordonnance du médecin prescripteur et la facture de l'opticien sont à joindre à la feuille de soins.

Rééducation :

- L'entente préalable renseignée par le médecin prescripteur est exigée avant le début des séances de rééducations.
- Pour le remboursement, la facture et le calendrier des séances effectuées sont à joindre à la feuille de soins.

Dentaire :

- En cas de prothèses ou de traitement canaux, l'accord préalable renseigné sur la feuille de soins est obligatoire avant le début de traitement.
- La facture doit être jointe à la feuille de soins pour toute demande de remboursement.
- La radio-après soins est obligatoire en cas de prothèses ou de traitement canaux.

Maladie et Affection Longue Durée ALD et ALC :

- La déclaration de maladie chronique doit être renseignée par le médecin prescripteur et renouvelée tous les 6 mois.



Déclaration de Maladie

N° M21- 073389

☒ Maladie ☐ Dentaire ☐ Optique ☐ Autres

Cadre réservé à l'adhérent (e)

Matricule : 605 Société : RAM 146644
☐ Actif ☒ Pensionné(e) ☐ Autre :
Nom & Prénom : EL ADDALI T. Ram
Date de naissance : 01.01.1947
Adresse : BLOC H N. 16 Lot. Haouzia
Kenitra
Tél : 0664834684 Total des frais engagés : 858 Dhs

Cadre réservé au Médecin

Cachet du médecin :

Dr. Med Amine BOUAB
Chirurgien Urologue
Les Résidences du Palais, Angle Bd. Ghandi
et Yacoub El Mansour, Imm. "E" - 3ème Etage
Tél : 022 39 20 60 Fax : 022 35 10 51

Date de consultation : 21 JAN. 2023
Nom et prénom du malade : EL ADDALI T. Ram Age :
Lien de parenté : ☒ Lui-même ☐ Conjoint ☐ Enfant
Nature de la maladie : Affection Urologique
En cas d'accident préciser les causes et circonstances :

Dans le cas où la maladie aurait un caractère confidentiel, communiquer les renseignements sous pli confidentiel à l'attention du médecin conseil de la Mutuelle.

J'atteste sur l'honneur l'exactitude des renseignements portés sur la présente déclaration. Je déclare avoir pris connaissance de la clause relative à la protection des données personnelles.

Fait à : Casablanca Le : 21/01/2023
Signature de l'adhérent(e) :

Adresses Mails utiles

- 0 Réclamation : contact@mupras.com
- 0 Prise en charge : pec@mupras.com
- 0 Adhésion et changement de statut : adhesion@mupras.com

La MUPRAS garantit le respect de la loi n° 09-08 relative à la protection des personnes physiques à l'égard du traitement des données à caractère personnel.

MUPRAS : Centre Allal Ben Abdellah - 6ème Etage Angle Rue Mohamed Fakir et Rue Allal Ben Abdellah - Quartier de l'Horloge
Casablanca 20000 - Tél. : 05 22 20 45 45 (LG) - Fax : 05 22 22 78 18 - www.mupras.com

Autorisation CNDP N° : A-A-215 / 2019

RELEVÉ DES FRAIS ET HONORAIRES

| Dates des Actes | Natures des Actes | Nombre et Coefficient | Montant détaillé des Honoraires | Cachet et signature du Médecin attestant le Paiement des Actes |
|-----------------|-------------------|-----------------------|---------------------------------|--|
| 21 JAN. 2023 | RV | | 3047.00 | |
| 23 JAN. 2023 | RV | | 4147.00 | |

EXECUTION DES ORDONNANCES

Cachet du Pharmacien ou du Fournisseur

Date

Montant de la Facture

PHARMACIE ANNAJAT CASI
Ismaili Mohamed ARRAZI
Docteur en Pharmacie
Inara 1, Rte. Al Boustane Imm. J
N°21, Casa - Tél: 05 22 52 73 99

23/01/23

1587.00

ANALYSES - RADIOGRAPHIES

Cachet et signature du Laboratoire et du Radiologue

Date

Désignation des Coefficients

Montant des Honoraires

AUXILIAIRES MEDICAUX

Cachet et signature du Praticien

Date des Soins

Nombre

AM

PC

IM

IV

Montant détaillé des Honoraires

RELEVÉ DES FRAIS ET HONORAIRES

Le praticien est prié de préciser la dent traitée, l'acte pratiqué en indiquant la nature des soins.

Important :

Veuillez joindre les radiographies en cas de prothèses ou de traitement canalaires, ainsi que le bilan de l'ODF.

SOINS DENTAIRES

Dents
Traitées

Nature des
Soins

Coefficient

COEFFICIENT
DES TRAVAUX

MONTANTS
DES SOINS

DEBUT
D'EXECUTION

FIN
D'EXECUTION

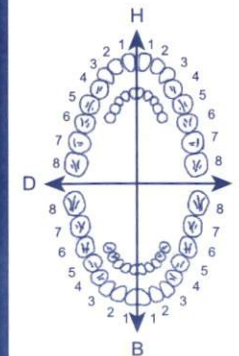

O.D.F PROTHESES DENTAIRES

DETERMINATION DU COEFFICIENT MASTICATOIRE

H
25533412 21433552
00000000 00000000
D 00000000 G
35533411 11433553
B

(Création, remont, adjonction)
Fonctionnel, Thérapeutique, nécessaire à la profession

COEFFICIENT
DES TRAVAUX

MONTANTS
DES SOINS

DATE DU
DEVIS

DATE DE
L'EXECUTION

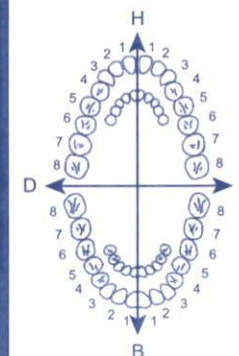

VISA ET CACHET DU PRATICIEN ATTESTANT LE DEVIS

VISA ET CACHET DU PRATICIEN ATTESTANT L'EXECUTION

Docteur M. Amine BOUAB

CHIRURGIEN UROLOGUE

Diplômé de la faculté de médecine

Saint-Antoine (Paris VI)

Ancien interne des Hôpitaux de Paris

Echographie rénale et vésico-prostatique

Endoscopie diagnostique et interventionnelle

Lithotripsie extra-corporelle

الدكتور محمد أمين بواب

جراح اختصاصي في أمراض الكلي
و المسالك البولية و التناسلية

خريج كلية الطب

سان انطوان (باريس VI)

طبيب داخلي سابقا بمستشفيات باريس

الكشف بالصدى

الفحص و الجراحة بالاليات البصرية للمسالك البولية

تفتيت حصي الكلي

Casablanca, le 23/01/2023 في: الدار البيضاء,

Dr. EL Azzam Thami

Lot : 064

À utiliser de

préférence avant le : 09/2027

PPC : 84,50 DH

84,50
73,50
158,00
Zelator bonnet

bonnet en intra uret

Forlex 10g

15x21g d'antistatique

maphar

Boulevard Akkadmia

Quartier Industriel S. d. Berrouss Casablanca - Maroc

FORLAX 10G SAC B20

P.P.V. : 73,50 DH



5118001181193

PHARMACIE ANNAJAT CASA
Ismaili Mohamed ARRAZI
Docteur en Pharmacie

Inara 1, Rde Al Boustane Imm J
N°21, Casa - Tél: 05 22 52 73 99

Dr. Med Amine BOUAB
chirurgien urologue

Résidence du palais Angle Bd Ghandi
et Yakoub El Mansour Imm E N°15

Tél 05 22 39 10 50 - Gsm 06 63 72 39 30

Résidences du palais, angle Bd. Ghandi et Yakoub El Mansour

Entrée par rue Yasmine, Imm. E, 3^{ème} étage - Casablanca

Tél.: 05 22 39 10 50 • Fax : 05 22 39 10 51 • Mobile : 06 63 72 39 30 • E-mail : drbouab.uro@gmail.com

إقامة القصر. زاوية شارع غاندي. و شارع يعقوب المنصور

الدخول: زنقة ياسمين. عمارة E. الطابق الثالث. الدار البيضاء

CHIRUGIEN UROLOGUE

Diplômé de la faculté de médecine Saint-Antoine (Paris VI)

Ancien interne des Hôpitaux de Paris

Echographie rénale et vésico-prostatique

Endoscopie diagnostique et interventionnelle

Lithotripsie extra-corporelle

جراح اختصاصي في أمراض الكلي
و المسالك البولية و التناسلية

خريج كلية الطب بباريس (فرنسا) |
طبيب داخلي سابقا بمستشفيات باريس

الكشف بالصدى

الفحص و الجراحة بالآليات البصرية للمسالك البولية
تفتيت حصي الكلي

Casablanca, Le2.1.JAN.2023..... في الدار البيضاء،

NOTE D'HONORAIRES

Le Docteur,

Prie

Mr /Mme /Mlle

EL ADDALI Thami

D'accepter l'expression de ses sentiments distingués et lui présente

Pour Une consultation = 300.00dhs

Echographie rénale et vésicale = 400.00dhs

S'élevant à la somme de 700.00dhs

SEPT CENT DIRHAMS

Signature et cachet du médecin

CHIRUGIEN UROLOGUE

Diplômé de la faculté de médecine Saint-Antoine (Paris VI)

Ancien interne des Hôpitaux de Paris

Echographie rénale et vésico-prostatique

Endoscopie diagnostique et interventionnelle

Lithotripsie extra-corporelle

جراح اختصاصي في أمراض الكلي
و المسالك البولية و التناسلية

خريج كلية الطب بباريس (فرنسا) ا
طبيب داخلي سابقا بمستشفيات باريس

الكشف بالصدى

الفحص و الجراحة بالآليات البصرية للمسالك البولية
تفتيت حصي الكلي

Casablanca, Le 21 JAN. 2023 في الدار البيضاء،

**COMPTE RENDU D'ECHOGRAPHIE RENALE ET VESICO-
PROSTATIQUE SUS PUBIENNE**

NOM : Mr EL ADDALI

PRENOM : Thami

RENSEIGNEMENTS CLINIQUES :

Contrôle prostatique

Absence d'épanchement intra-péritonéal et adénopathie abdominale.

Le rein droit est en situation lombaire, de taille et de morphologie normale avec une bonne différenciation cortico-médullaire ; il n'y a pas d'image de lithiase, ni hypotonie des calices, ni dilatation des cavités excrétrices. Il n'a pas été vu de masse focale.

Le rein gauche est en situation lombaire, de taille et de morphologie normale avec une bonne différenciation cortico-médullaire ; il n'y a pas d'image de lithiase, ni hypotonie des calices, ni dilatation des cavités excrétrices. Il n'a pas été vu de masse focale.

La rate est de situation, de taille et d'échostructure normales.

La vessie est en semi réplétion, à contenu anéchogène à paroi épaisse et régulière. Pas de prolifération endoluminale ou pariétale, ni de lithiase visible. Après miction, on note un résidu post-mictionnel non significatif estimé à 30 cc.

L'exploration de la prostate par voie sus pubienne ne montre pas de lobe médian saillant. Par ailleurs, prostate de taille normale et d'échostructure homogène, pesant environ 30 g.

Absence d'épanchement pelvien.

CONCLUSION: Echographie rénale et vésico-prostatique ne révélant pas à ce jour, d'HBP manifeste. RPM négligeable.

A compléter par une débitmétrie et un dosage de PSA.

Dr. Med Amine BOUAB
Chirurgien Urologue
Les Résidences du Palais, Angle Bd. Ghandi
et Yacoub El Mansour, Imm. "E" - 3ème Etage
Tél : 022 39 10 50 - Fax : 022 39 10 51