

RECOMMANDATIONS IMPORTANTES À LIRE POUR ACTIVER LES REMBOURSEMENTS ET EVITER LES REJETS

Conditions générales :

- Le cadre réservé à l'adhérent doit être dûment renseigné.
- Le cadre réservé au médecin doit être renseigné par le praticien lui-même notamment la nature de la maladie.
- La validité de la feuille de soins est limitée à 3 mois à compter de la première consultation.
- L'entente préalable est exigée pour toute hospitalisation médicale, chirurgicale, soins dentaires spéciaux, extractions multiples, parodontie orthodontie, prothèses dentaires, prothèses auditives ou orthopédiques ainsi que pour tous les actes effectués en série.
- En cas d'accident, une déclaration précisant les causes et circonstances de l'accident est à joindre à la feuille de soins.

Pharmacie :

- Les vignettes des médicaments doivent être obligatoirement jointes aux ordonnances.
- Pour les médicaments sans vignettes une facture de la pharmacie doit être jointe.

Radiologie et Biologie :

- La facture ainsi qu'une copie des résultats des analyses ou du compte rendu (sous pli confidentiel) doivent être jointes à l'ordonnance médicale pour toute demande de remboursement.
- Un pli confidentiel du médecin prescripteur des analyses ou radios peut être demandé par le médecin conseil de la mutuelle.

Optique :

- L'ordonnance du médecin prescripteur et la facture de l'opticien sont à joindre à la feuille de soins.

Rééducation :

- L'entente préalable renseignée par le médecin prescripteur est exigée avant le début des séances de rééducations.
- Pour le remboursement, la facture et le calendrier des séances effectuées sont à joindre à la feuille de soins.

Dentaire :

- En cas de prothèses ou de traitement canalaires, l'accord préalable renseigné sur la feuille de soins est obligatoire avant le début de traitement.
- La facture doit être jointe à la feuille de soins pour toute demande de remboursement.
- La radio-après soins est obligatoire en cas de prothèses ou de traitement canalaires.

Maladie et Affection Longue Durée ALD et ALC :

- La déclaration de maladie chronique doit être renseignée par le médecin prescripteur et renouvelée tous les 6 mois.

Adresses Mails utiles

- | | |
|------------------------------------|-----------------------|
| 0 Réclamation | : contact@mupras.com |
| 0 Prise en charge | : pec@mupras.com |
| 0 Adhésion et changement de statut | : adhesion@mupras.com |

La MUPRAS garantit le respect de la loi n° 09-08 relative à la protection des personnes physiques à l'égard du traitement des données à caractère personnel.

N° W21-692014

<input checked="" type="checkbox"/> Maladie	<input type="checkbox"/> Dentaire	<input type="checkbox"/> Optique	<input type="checkbox"/> A
Cadre réservé à l'adhérent (e)			
Matricule : 7131	Société : 246860		
<input checked="" type="checkbox"/> Actif	<input type="checkbox"/> Pensionné(e)	<input type="checkbox"/> Autre :	
Nom & Prénom : BENJYAH Amina			
Date de naissance : 31-01-66			
Adresse :			
Tél. : 2924 Total des frais engagés : 850 + 300 + 98			

Autorisation CNDP N° : A-A-215/2019	Cadre réservé au Médecin	
	Cachet du médecin :	<div style="border: 1px solid black; padding: 5px; display: inline-block;"> DR. LEBBAR Mohamed Gynécologue-Obstétricien Stérilité-Fécondation In-Vitro 71, Av. Hassan II - Casablanca Tél: 0522 22 24 23/27 31 79 </div>
	Date de consultation :	
	Nom et prénom du malade :	DR. BENJYAH Amina
	Lien de parenté :	Lui-même
	Nature de la maladie :	Affection au sein
	En cas d'accident préciser les causes et circonstances :	
	Dans le cas où la maladie aurait un caractère confidentiel, communiquer les renseignements sous pli confidentiel à l'atelier médical conseil de la Mutuelle.	

J'atteste sur l'honneur l'exactitude des renseignements portés sur la présente déclaration. Je avoir pris connaissance de la clause relative à la protection des données personnelles.

Fait à : **08/01/2023** Le : **01/12/2023**

Signature de l'adhérent(e) : **S. T. 28**

RELEVE DES FRAIS ET HONORAIRES

Dates des Actes	Natures des Actes	Nombre et Coefficient	Montant détaillé des Honoraires	Cachet et signature du Médecin attestant le Paiement des Actes
27/12/22 CR			300.00	DR. LEBBAR Mohamed Gynécologue-Obstétricien Société Marocaine de Gynécologie et d'Obstétrique Sécurité-Fécondité In Vitro 71, Av Hassan II, Casablanca Tél: 0522 22 24 23/27 31 79
27/12/23 CR				CG

EXECUTION DES ORDONNANCES

Cachet du Pharmacien ou du Fournisseur	Date	Montant de la Facture
PHARMACIE DAR BOUAZZA ZAHZOUHI AMINA Dar Bouazza Ouled Jerrar BP.93 Dar Bouazza Tél : 05 22 29 01 74	11/12/23	98.60

ANALYSES - RADIGRAPHIES

Cachet et signature du Laboratoire et du Radiologue	Date	Désignation des Coefficients	Montant des Honoraires
RADIOU 12, Rue Ouardouz Tél: 05 22 22 26 10	07/12/2023	280	7850.00

AUXILIAIRES MEDICAUX

Cachet et signature du Particulier	Date des Soins	Nombre				Montant détaillé des Honoraires
		AM	PC	IM	IV	

RELEVE DES FRAIS ET HONORAIRES

Le praticien est prié de préciser la dent traitée, l'acte pratiqué en indiquant la nature des soins.

Important :

Veuillez joindre les radiographies en cas de prothèses ou de traitement canalaires, ainsi que le bilan d

SOINS DENTAIRES	Dents Traitées	Nature des Soins	Coefficient	INP :												
																
																
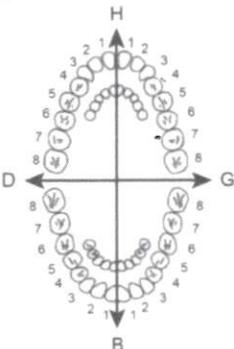

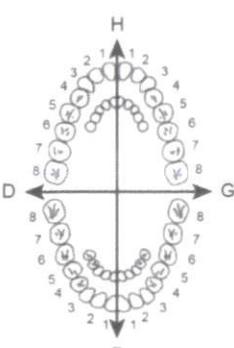

<h4>DETERMINATION DU COEFFICIENT MASTICATOIRE</h4> <table border="1"> <tr> <td>H</td> <td>25533412</td> <td>21433552</td> </tr> <tr> <td>D</td> <td>00000000</td> <td>00000000</td> </tr> <tr> <td>B</td> <td>00000000</td> <td>00000000</td> </tr> <tr> <td>G</td> <td>35533411</td> <td>11433553</td> </tr> </table> <p>(Création, remont, adjonction) Fonctionnel, Thérapeutique, nécessaire à la profession</p>				H	25533412	21433552	D	00000000	00000000	B	00000000	00000000	G	35533411	11433553	
H	25533412	21433552														
D	00000000	00000000														
B	00000000	00000000														
G	35533411	11433553														
				Coefficient DES TRAVAUX												
				MONTANTS DES SOINS												
				DATE DU DEVIS												
				DATE DE L'EXECUTION												

VISA ET CACHET DU PRATICIEN ATTESTANT LE DEVIS

VISA ET CACHET DU PRATICIEN ATTEST

Docteur Mohamed L'EBBAR

GYNÉCOLOGUE • OBSTÉTRICIEN

Diplômé de la faculté de médecine de Montpellier

Chirurgie conventionnelle et cœlioscopique

Cœlioscopy • Hysteroscopy • Maladies des seins

STERILITÉ DU COUPLE

Insemination • Fécondation In-Vitro • ICSI

Et assermentation près des Tribunaux

الدكتور محمد البار

إخلاصي في أمراض النساء والتوليد

خريج كلية الطب بمونبولي (فرنسا)

جراحة الجهاز التناسلي والجراحة بالمنظار

أمراض الثدي

أمراض العقم • المساعدة الطبية للإنجاب

• خبير معلم لدى المحاكم

PPV: 49,60 DH
LOT: 221227
EXP: 09/2025

Casablanca le 07.01.23

Dr. BEEBARI M. AMINE

49.60

1/3

- Votre cure forte

La poudre de lait

49.60

1/3

lait

LOT: 210481
DLUO: 09/2024
49,00 DH

49.60

PHARMACIE DAR BOUAZZA
ZAHZOUHI AMINA
Dar Bouazza Ouled Jerrat
BP 93 Dar Bouazza
Tél: 05 22 29 07 71

DR. LEBEAR Mohamed
Gynécologue-Obstétricien
Stérilité-Fécondation In-Vitro
71, Av. Hassan II - Casa
Tél: 0522 22 24 23/27 31 79

العيادة: 71، محج الحسن الثاني • الدار البيضاء
Cabinet: 71, Avenue Hassan II • 4ème Etage • Casablanca

الهاتف: 022 22 24 23 / 022 27 31 79

Fax: 022 47 47 62

En cas d'urgence

في حالة استعجال

Docteur Mohamed LEBBÁR

GYNÉCOLOGUE • OBSTÉTRICIEN

Diplômé de la faculté de médecine de Montpellier

Chirurgie conventionnelle et colioscopique

Cœlioscopy • Hysteroscopy • Maladies des seins

STÉRILITÉ DU COUPLE

Inséminations • Fécondation In-Vitro - ICSI

• Expert assermenté près des Tribunaux

الدكتور محمد البار

خصاصي في أمراض النساء و التوليد

خريج كلية الطب بمنيولي (فرنسا)

جراحة الجهاز التناسلي و الجراحة بالمنظار

أمراض الندي

أمراض العقم • المساعدة الطبية للإنجاب

خبير محلف لدى المحاكم

Casablanca le

7.1.23

Mme Benjida Amine

—

- Glycémie à jeun
- Hb. glyquée
- Cholestrol. HDL. LDL.
- Triglycérids

DR.LEBBAR Mohamed
Gynécologue-Obstétricien
Stérilité-Fécondation In-Vitro
71, Av. Hassan II Casablanca
Tél: 0522 22 21 / 23 / 27 31 71

71، محج الحسن الثاني • الدار البيضاء

Cabinet 71, Avenue Hassan II • 4ème Etage • Casablanca

الهاتف : 022 22 24 23 / 022 27 31 79

Fax : 022 47 47 62

En cas d'urgence

في حالة إستعمال

Docteur Mohamed LEBBAR

GYNÉCOLOGUE • OBSTÉTRICIEN

Diplômé de la faculté de médecine de Montpellier

Chirurgie conventionnelle et cœlioscopique

Cœlioscopie • Hysteroscopie • Maladies des seins

STÉRILITÉ DU COUPLE

Inséminations • Fécondation In-Vitro - ICSI

• Expert assermenté près des Tribunaux

الدكتور محمد البار

اختصاصي في أمراض النساء والتوليد

خريج كلية الطب بمونبولي (فرنسا)

• جراحة الجهاز التناسلي والجراحة بالمنظار

أمراض الثدي

أمراض العقم • المساعدة الطبية للإنجاب

• خبير محلف لدى المحاكم

Casablanca le 07.12.22

M. = BéNABDALLAH Jmine

- Mammographie 3D
- Endo-mammologie
- Rx Bowel.

DR. LEBBAR Mohamed
Gynécologue-Obstétricien
Stérilité-Fécondation In-Vitro
71, Av. Hassan II - Casablanca
Tél. : 05 22 22 24 23 / 27 31 79

RADIOLOGIE QUED EL MARRAKCHI
12, Rue d'Alger - Casablanca
Tél. : 05 22 22 26 56
05 22 08 10

العيادة: 71، محج الحسن الثاني • الدار البيضاء

Cabinet : 71, Avenue Hassan II • 4ème Etage • Casablanca

Tél. : 022 22 24 23 / 022 27 31 79

الفاكس : 022 47 47 62

En cas d'urgence

في حالة استعجال



الفحص بالأشعة واد المخازن

Radiologie Oued EL MAKHAZINE

Dr. Khalid BERRADA SOUNNI

Lauréat de la Faculté de Médecine
de Montpellier

الدكتور خالد برادة السوني

خريج كلية الطب
بمونيولي

CASABLANCA ,LE : 07/12/2022

I.R.M

SCANNER SPIRALE
CORPS ENTIER - 3D
Multi-barrettes

DENTA-SCANNER

RADIOLOGIE
Conventionnelle
Numérisée

RACHIS ENTIER
Numérisée

GONOMETRIE
Numérisée

ECHOGRAPHIE
pluridisciplinaire

ECHOGRAPHIE
Doppler couleur

MAMMOGRAPHIE
Tomosynthèse

OSTEO-DENSITO
Biphotonique

PANORAMIQUE
DENTAIRE
Numérisée

TELERADIO A 4 M
Numérisée

CONE BEAM

RADIO - PHOTO
OMCPTB BANCAIRE N° : 013780010960001050010548/BMCI ANGLE RUE D'ALGER ET RUE JEAN JAQUES CASABLANCA
CNSS 1707572-PATENTE 35503945 IF 40400480 ICE 0015985480000335 22 22 08 10

EXONEREE DE LA TVA

Facture N°: FA22/10303

BENJDYA AMINA
ICE :

REF.NN.

Désignation	Quantité	P.U	Montant
THORAX FACE	1,00	200,00	200,00
MAMMOG+ECHOG MAMMAIRE	1,00	650,00	650,00
Total			850,00

Arrêtée la présente Facture à la somme de :

Huit cent cinquante Dirhams

Timbres fiscaux en cas de paiement en espèces

OMCPTB BANCAIRE N° : 013780010960001050010548/BMCI ANGLE RUE D'ALGER ET RUE JEAN JAQUES CASABLANCA
CNSS 1707572-PATENTE 35503945 IF 40400480 ICE 0015985480000335 22 22 08 10

RADILOGIE OUED EL MAKHAZINE
12, Rue d'Alger - Casablanca
Tél : 05 22 22 08 10 - 05 22 22 26 56 - 05 22 29 96 41



الغدص بالأشعة واد المخازن

Radiologie Oued El Makhazine

Dr. Khalid BERRADA SOUNNI

Lauréat de la Faculté de Médecine
de Montpellier

الدكتور خالد براادة السوني

خريج كلية الطب
بموبولي

CASA LE, 07.12.2022

**NOM : BENJDYA AMINA
DR : MOHAMED LEBBAR
EXAMEN: MAMMOGRAPHIE+ECHOGRAPHIE**

IRM

SCANNER SPIRALE
CORPS ENTIER - 3D
Multi-barrettes

DENTA-SCANNER

RADIOLOGIE
Conventionnelle
Numérisée

RACHIS ENTIER
Numérisée

GONOMETRIE
Numérisée

ECHOGRAPHIE
pluridisciplinaire

ECHOGRAPHIE
Doppler couleur

MAMMOGRAPHIE
Numérisée

OSTEO-DENSITO
Biphotonique

PANORAMIQUE
DENTAIRE
Numérisée

TELERADIO A 4 M
Numérisée

CONE BEAM

RADIO - PHOTO

MAMMOGRAPHE NUMERIQUE DIRECT

TECHNIQUE : Une incidence crano caudale, médio latérale oblique et un profil interne sur chaque sein.

Résultat de la mammographie numérisée :

- Seins conjonctivo-grasseux en involution adipeuse de densité B.
- Présence de petites zones de surcroît de densité homogènes et ayant des contours réguliers au niveau des quadrants supérieurs du sein gauche de type bénin.
- Microkystes calcifiés isolés et éparses des 2 seins.
- Absence de groupement de microcalcifications d'allure pathologique.
- Absence d'anomalie du revêtement cutané.
- Petites adénopathies bénignes des prolongements axillaires.

L'exploration échographique des deux seins montre :

- Absence de structure kystique ou nodulaire d'allure pathologique.
- A signaler des microkystes bénins surtout du quadrant supéro-externe gauche, le plus gros mesure 7 mm de diamètre.
- Examen classé **ACR 2** selon la classification de **BIRADS**.

CONFRATERNELLEMENT
DR. BERRADA SOUNNI .K.

**N.B : ci-joint CD
Prière de rapporter les anciens clichés en cas de nouvel examen.**



الفحص بالأشعة واد المخازن

Radiologie Oued El Makhazine

Dr. Khalid BERRADA SOUNNI

Lauréat de la Faculté de Médecine
de Montpellier

الدكتور خالد براادة السنوني

خريج كلية الطب
بمونبولي

I.R.M

SCANNER SPIRALE
CORPS ENTIER - 3D
Multi-barrettes

DENTA-SCANNER

CASA LE : 07.12.2022

RADIOLOGIE
Conventionnelle
Numérisée

RACHIS ENTIER
Numérisée

GONOMETRIE
Numérisée

ECHOGRAPHIE
pluridisciplinaire

ECHOGRAPHIE
Doppler couleur

MAMMOGRAPHIE
Tomosynthèse

OSTEO-DENSITO
Biphotonique

PANORAMIQUE
DENTAIRE
Numérisée

TELERADIO A 4 M
Numérisée

CONE BEAM

RADIO - PHOTO

**NOM : BENJDYA AMINA
DR : MOHAMED LEBBAR
RX : POUMON DE FACE**

- ❖ La transparence parenchymateuse est normale.
- ❖ Les culs de sac costo-diaphragmatiques sont libres.
- ❖ La silhouette cardio-médiastinale est respectée.

**CONFRATERNELLEMENT
DR. BERRADA SOUNNI. K.**

RADILOGIE OUED EL MAKHAZINE
12, Rue d'Alger - Casablanca
Tél. : 05 22 22 26 56
05 22 22 08 10



الفحص بالأشعة واد المخازن

RADILOGIE OUED EL MAKHAZINE

- Nom : Zaydya Aouine
- Dossier à retirer le à
- Examen 1 + Echog. Po
- payé 850 Doit

Adresse : Dr Berrada Sounni Khalid
12, Rue d'Alger - Casablanca - Tél.: 022.22.08.10 / 22.26.56