

RECOMMANDATIONS IMPORTANTES A LIRE POUR ACTIVER LES REMBOURSEMENTS ET EVITER LES REJETS

Conditions générales :

- Le cadre réservé à l'adhérent doit être dûment renseigné.
- Le cadre réservé au médecin doit être renseigné par le praticien lui-même notamment la nature de la maladie.
- La validité de la feuille de soins est limitée à 3 mois à compter de la première consultation.
- L'entente préalable est exigée pour toute hospitalisation médicale, chirurgicale, soins dentaires spéciaux, extractions multiples, parodontie orthodontie, prothèses dentaires, prothèses auditives ou orthopédiques ainsi que pour tous les actes effectués en série.
- En cas d'accident, une déclaration précisant les causes et circonstances de l'accident est à joindre à la feuille de soins.

Pharmacie :

- Les vignettes des médicaments doivent être obligatoirement jointes aux ordonnances.
- Pour les médicaments sans vignettes une facture de la pharmacie doit être jointe.

Radiologie et Biologie :

- La facture ainsi qu'une copie des résultats des analyses ou du compte rendu [sous pli confidentiel] doivent être jointes à l'ordonnance médicale pour toute demande de remboursement.
- Un pli confidentiel du médecin prescripteur des analyses ou radios peut être demandé par le médecin conseil de la mutuelle.

Optique :

- L'ordonnance du médecin prescripteur et la facture de l'opticien sont à joindre à la feuille de soins.

Rééducation :

- L'entente préalable renseignée par le médecin prescripteur est exigée avant le début des séances de rééducations.
- Pour le remboursement, la facture et le calendrier des séances effectuées sont à joindre à la feuille de soins.

Dentaire :

- En cas de prothèses ou de traitement canalaires, l'accord préalable renseigné sur la feuille de soins est obligatoire avant le début de traitement.
- La facture doit être jointe à la feuille de soins pour toute demande de remboursement.
- La radio-après soins est obligatoire en cas de prothèses ou de traitement canalaires.

Maladie et Affection Longue Durée ALD et ALC :

- La déclaration de maladie chronique doit être renseignée par le médecin prescripteur et renouvelée tous les 6 mois.

Adresses Mails utiles

- Réclamation : contact@mupras.com
- Prise en charge : pec@mupras.com
- Adhésion et changement de statut : adhesion@mupras.com

La MUPRAS garantit le respect de la loi n° 09-08 relative à la protection des personnes physiques à l'égard du traitement des données à caractère personnel.

M22- 0035146

149440

Optique

Autres

Maladie

Dentaire

Cadre réservé à l'adhérent (e)

Matricule : 10349 Société : RAT

Actif

Pensionné(e)

Autre :

Nom & Prénom : ZOUAFI EL Mostafa

Date de naissance : 27 - 09 - 1958

Adresse : La même

Tél. : 06 58 60 78 64 Total des frais engagés : Dhs

Cadre réservé au Médecin

Cachet du médecin :

Dr. Hhame HJIAJ
Cardiologie Adulte et Pédiatrique
79, Rue de Rome, Angle Bd. 2 Mars
Rés. Carré d'Or - Casablanca
GSM: 06 61 71 00 41

Date de consultation : 19/01/2023

Nom et prénom du malade : ZOUAFI EL mostafa Age :

Lien de parenté : Lui-même

Conjoint

Enfant

Nature de la maladie : HTA

Affection longue durée ou chronique : ALD ALC

Pathologie :

En cas d'accident préciser les causes et circonstances :

Dans le cas où la maladie aurait un caractère confidentiel, communiquer les renseignements sous pli confidentiel à l'attention du médecin conseil de la Mutuelle.

J'atteste sur l'honneur l'exactitude des renseignements portés sur la présente déclaration. Je déclare avoir pris connaissance de la clause relative à la protection des données personnelles.

Fait à : Casablanca

Le : 14/01/2023

Signature de l'adhérent(e) : 2

RELEVE DES FRAIS ET HONORAIRES

Dates des Actes	Natures des Actes	Nombre et Coefficient	Montant détaillé des Honoraires	Cachet et signature du Médecin attestant le Paiement des Actes
13/01/23	GS		300	Dr. Ilhame HJIAJ Cardiologie Adulte et Pédiatrique 79, Rue de Rome, Angle Bd. 2 Mars Rés. Carré d'Or - Casablanca GSM: 06 61 71 00 44
7/01/23	GC		100	

EXECUTION DES ORDONNANCES

Cachet du Pharmacien ou du Fournisseur	Date	Montant de la Facture
PHARMACIE DE CASABLANCA 160, Bd El Mahatta Casablanca Tél: 02 22 80 09 70	19/01/23	362,90

I.N.T.
092017300

ANALYSES - RADIographies

Cachet et signature du Laboratoire et du Radiologue	Date	Désignation des Coefficients	Montant des Honoraires
07/01/23	100	800,00	

AUXILIAIRES MEDICAUX

Cachet et signature du Praticien	Date des Soins	Nombre				Montant détaillé des Honoraires
		AM	PC	IM	IV	

RELEVE DES FRAIS ET HONORAIRES

Le praticien est prié de préciser la dent traitée, l'acte pratiqué en indiquant la nature des soins.

Important :

Veuillez joindre les radiographies en cas de prothèses ou de traitement canalaire, ainsi que le bilan de l'ODF.

SOINS DENTAIRES	Dents Traitées	Nature des Soins	Coefficient	COEFFICIENT DES TRAVAUX
				

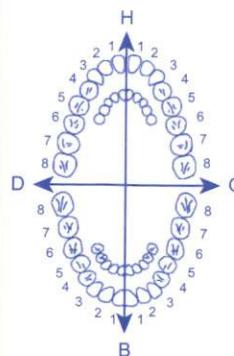

MONTANTS DES SOINS

DEBUT D'EXECUTION

FIN D'EXECUTION

ODF PROTHESES DENTAIRES

DETERMINATION DU COEFFICIENT MASTICATOIRE		COEFFICIENT DES TRAVAUX	
H	25533412 00000000 35533411		21433552 00000000 11433553
D	00000000		00000000
B	00000000		00000000
G	35533411		11433553
	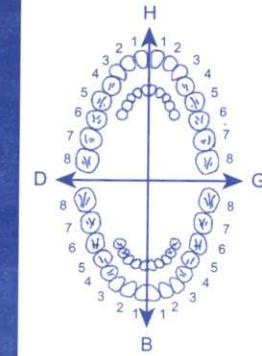 (Création, remont, adjonction)		MONTANTS DES SOINS
	Fonctionnel, Thérapeutique, nécessaire à la profession		DATE DU DEVIS
			DATE DE L'EXECUTION

VISA ET CACHET DU PRATICIEN ATTESTANT LE DEVIS

VISA ET CACHET DU PRATICIEN ATTESTANT L'EXECUTION

Dr. Ilhame HJIAJ Ep. BENOMAR

الدكتورة إلهام أحجيج بنعمر

Cardiologie Adulte et Pédiatrique

Diplômée de la faculté
de Médecine de Liège
Belgique

Ancienne Interne des Hôpitaux de Montpellier et Paris - France



**إختصاصية في أمراض القلب
للkids والأطفال
خريجة كلية الطب
بليليج - بلجيكا
طبيبة سابقة بمستشفيات
مونبولي وباريس - فرنسا**

Casablanca, le : 19/01/23.

Nom : ZouAFi Elmostafa

113,50 x 3

1st Hyperemic lung
ischaemia
mild

22, 4°

20/Aster Shi 75.144

صيدلية اندرالبيضاء
PHARMACIE DE CASABLÁNCA
160, Bd El Mahatta - Casablanca
Tél 05 22 80 09 70



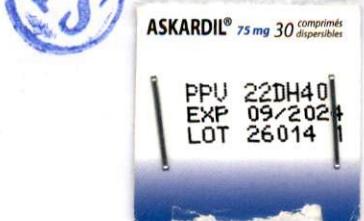

Dr. Ilhame HJIAJ
~~Cardiologie Adulte et Pédiatrique~~
79, Rue de Rome, Angle Bd. 2 Mars
Rés. Carré d'Or - Casablanca
GSM: 06 61 71 00 44

79, rue de Rome angle bd 2 mars, res Carré d'Or - RDC - Casablanca
Tél. : 05.22.81.54.54 / 05.22.82.54.54 - Urgence : 06.61.71.00.44

HYPERIUM® 1 mg

30 comprimés

14010033



6 118001 130023

HYPERIUM 1 mg · O

Boîte de 30 comprimés

PPV : 113,50 DH

Servier Maroc - Casablanca



18001 130023

ERIUM 1 mg · O

Boîte de 30 comprimés

PPV : 113,50 DH

Servier Maroc - Casablanca

Servier Maroc - Casablanca

HYPERIUM 1 mg · O
Boîte de 30 comprimés
PPV : 113,50 DH

6 118001 130023



14010033

Dr. Ilhame HJIAJ Ep. BENOMAR

الدكتورة إلهام حاج بنعمر

**Cardiologie Adulte
et Pédiatrique**

Diplômée de la faculté
de Médecine de Liège
Belgique



Ancienne Interne des Hôpitaux de
Montpellier et Paris - France

اختصاصية في أمراض القلب
للكبار والأطفال
خريجة كلية الطب

بليج - بلجيكا

طبيبة سابقة بمستشفيات
مونبولي وباريس - فرنسا

Casablanca, le : ١٥/٠١/٢٣

Nom : Dr zouari Elmostafa.

Echo Doppler
des reins, artères rénales
et surrenales.

HTA SD sévère
sous 4 thérapie.

Dr. Ilhame HJIAJ
Cardiologie Adulte et Pédiatrique
79, Rue de Rome Angle Bd. 2 Mars
Rés. Carré d'Or - Casablanca
GSM: 06.61.71.00.44

Dr. Ilhame HJIAJ Ep. BENOMAR

الدكتورة إلهام أحجيج بنعمر

Cardiologie Adulte

et Pédiatrique

Diplômée de la faculté
de Médecine de Liège
Belgique



إختصاصية في أمراض القلب للkids والأطفال

Ancienne Interne des Hôpitaux de Montpellier et Paris - France

طبية سابقة بمستشفيات
مونبولي وباريس - فرنسا

Nom :

Casablanca, le : 13/01/2023

Note d'honoraires

Le Dr HJIAJ Ilhame vous remercie de votre confiance et vous adresse la note d'honoraire de :

Correspondant à :

Consultation : 300 DM
ECG : 100 DM

- Echo-doppler cardiaque :
 - Echo-doppler des TSA :
 - Holter TA :
 - Holter ECG :
 - Epreuve d'effort :
 - Echocardiographie de stress :
 - Echographie trans-oesophagienne
 - Autres :

me : Dr. Ilhame HJIAJ
Cardiologie Adulte et Pédiatrique
78, Rue de Rome, Angle Bd. 2 Mars
Rés. Carré d'Or - Casablanca
Tél. 05 66 61 71 00

79, rue de Rome Angle bd 2 mars, res Carré d'Or - RDC - Casablanca

Tél.: 05.22.81.54.54 / 05.22.82.54.54 - Urgence : 06.61.71.00.44

IF : 401071103 - TP : 34450220 - CNSS : 8185523 - INP : 091163063

ICE · 001872067000018

RÉSIDENCE PASTEUR

إقامة باستر

SCANNER SPIRALE 64B : CORO-SCANNER, COLOSCOPIE VIRTUELLE, DENTA SCANNER
 ECHOGRAPHIE 3D, 4D DOPPLER COULEUR - RADIOLOGIE CONVENTIONNELLE NUMERISÉE
 MAMMOGRAPHIE - OSTEODENSITOMÉRIE - PANORAMIQUE DENTAIRE
 RADIOLOGIE INTERVENTIONNELLE ET VASCULAIRE - IRM

Casablanca , le 07/02/2023

hs

Patient : **ZOUAFI EL MOSTAFA**

Médecin traitant : **DR HJIEJ ILHAM**

Examen réalisé : **ECHODOPPLER DES ARTERES RENALES ET SURRENALIEN**

Résultats :

- Les deux reins paraissent de taille normale mesurant 10.9cm de grand axe à droite et 12.8cm à gauche, présentant une bonne différenciation cortico-médullaire et un cortex d'épaisseur normale homogène.
- Pas de dilatation des cavités rénales ni d'image de lithiase visible.
- Pas d'anomalie visible des loges surrénales.
- L'étude doppler couleur et pulsé montre une bonne modulation des artères rénales de type basse résistance avec des vitesses systoliques maximales normales.
- Bonne modulation également de type basse résistance au niveau des artères segmentaires intra-rénales.
- Les mensurations au niveau des artères rénales :

	V MAX	Index de résistance
Artère rénale droite	90 cm / sec	0.81
Artère rénale gauche	74 cm / sec	0.78
Artère segmentaire pole inférieur du rein droit	23 cm / sec	0.56
En médiocentral droit	28 cm / sec	0.64
Artère segmentaire pole supérieur du rein droit	39 cm / sec	0.73
Artère segmentaire pole inférieur du rein gauche	34 cm / sec	0.74
En médiocentral gauche	50 cm / sec	0.77
Artère segmentaire pole supérieur du rein gauche	45 cm / sec	0.75

AU TOTAL :

- Pas d'anomalie morphologique rénale ni de masse surrénalienne visible échographiquement.
- Pas de signe de sténose hémodynamique significative des artères rénales.

Signé : Dr CHAOUI R.M.Z

RÉSIDENCE PASTEUR

إقامة باستور

SCANNER SPIRALE 64B : CORO-SCANNER, COLOSCOPIE VIRTUELLE, DENTA SCANNER
ECHOGRAPHIE 3D, 4D DÖPPLER COULEUR - RADIOLOGIE CONVENTIONNELLE NUMERISÉE
MAMMOGRAPHIE - OSTEODENSITOMÉRIE - PANORAMIQUE DENTAIRE
RADIOLOGIE INTERVENTIONNELLE ET VASCULAIRE - IRM

Casablanca, le 07/02/2023

Facture N° 542/2023

Dr. N. BENNANI

Nom patient : **ZOUAFI EL MOSTAFA**

Examen(s) réalisé(s) :

ECHODOPPLER DES ARTERES RENALES

Dr. Y. BOUZIDI

Montant : **huit cents (800 DH)**

Dr. M.Z. CHAOUI

ARRETEE LA PRÉSENTE FACTURE A LA SOMME DE :
HUIT CENTS DH

Dr. T. TAIFOUR

RADIOLOGIE QUARTIER DES HÔPITAUX
Angle Rue Place Charles Nicolle et
Rue Dr. Magendie Casablanca
Tél. : 05 22 22 44 51 - 05 22 27 83 83
05 22 27 81 77 - 05 22 27 34 01

Dr HJIAJ Ilhame

79 Rue de Rome casablanca - Tél : 0522815454

NOM:ZOUAFI Elmostafa

ID :

Genre :Homme

Age :64

DDN :27-09-1958

Date Test :19-01-2023 19:30

Case #: Investigation #: Médecin Référent:Dr Ilhame HJIAJ



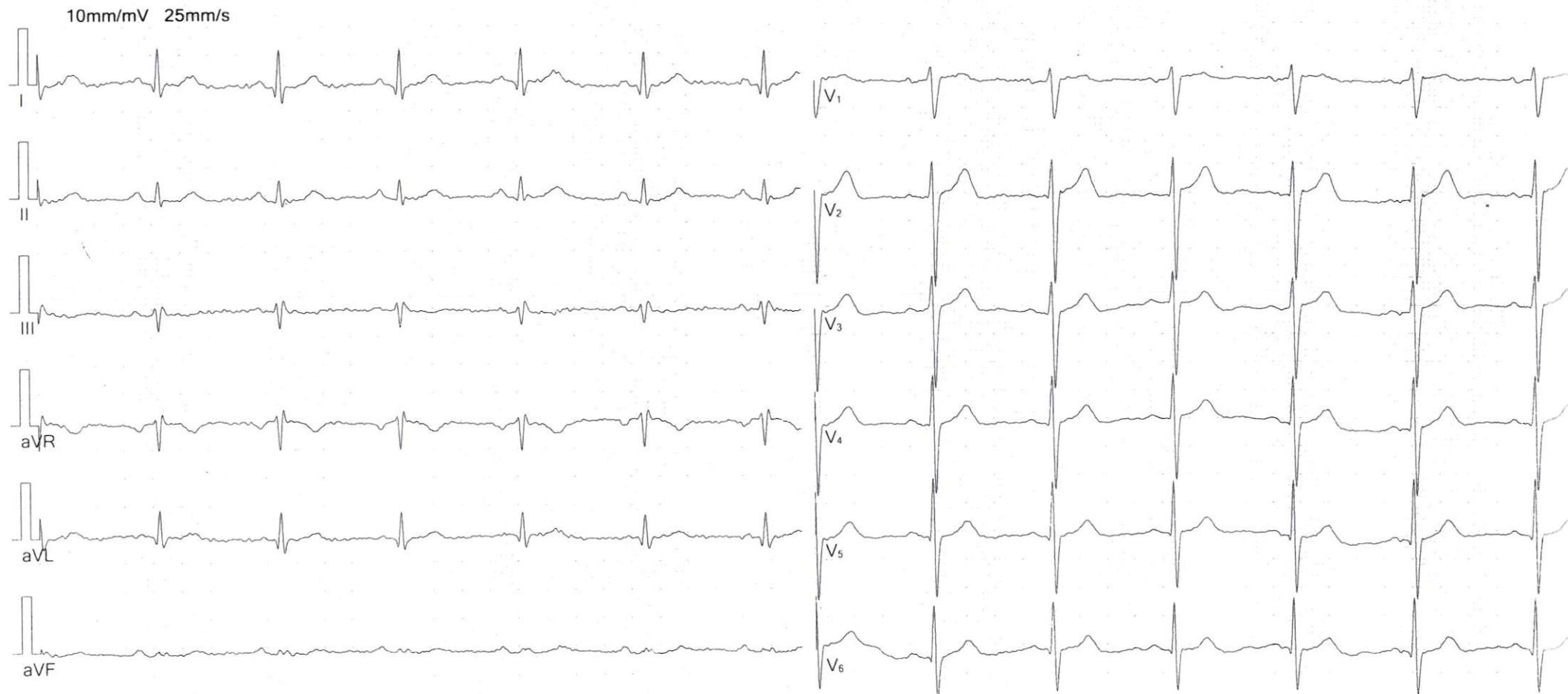

Fréquence : 1000 Hz Interval.PR : 160 ms

Durée ECG : 44 s Interval.QT : 383 ms

FC : 70 bpm Interval.QTC : 413 ms

Durée P : 98 ms Axe P : 46.4°

Durée QRS : 97 ms Axe QRS : 38.9°

Durée T : 188 ms Axe T : 21.9°

Filtre Principal:On Filtre ADS:On

Suggestion :

Total Batts 52, Batts Normaux 52, ECG Normal,

Signature Médecin: