

RECOMMANDATIONS IMPORTANTES A LIRE POUR ACTIVER LES REMBOURSEMENTS ET EVITER LES REJETS

Conditions générales :

- Le cadre réservé à l'adhérent doit être dûment renseigné.
- Le cadre réservé au médecin doit être renseigné par le praticien lui-même notamment la nature de la maladie.
- La validité de la feuille de soins est limitée à 3 mois à compter de la première consultation.
- L'entente préalable est exigée pour toute hospitalisation médicale, chirurgicale, soins dentaires spéciaux, extractions multiples, parodontie orthodontie, prothèses dentaires, prothèses auditives ou orthopédiques ainsi que pour tous les actes effectués en série.
- En cas d'accident, une déclaration précisant les causes et circonstances de l'accident est à joindre à la feuille de soins.

Pharmacie :

- Les vignettes des médicaments doivent être obligatoirement jointes aux ordonnances.
- Pour les médicaments sans vignettes une facture de la pharmacie doit être jointe.

Radiologie et Biologie :

- La facture ainsi qu'une copie des résultats des analyses ou du compte rendu (sous pli confidentiel) doivent être jointes à l'ordonnance médicale pour toute demande de remboursement.
- Un pli confidentiel du médecin prescripteur des analyses ou radios peut être demandé par le médecin conseil de la mutuelle.

Optique :

- L'ordonnance du médecin prescripteur et la facture de l'opticien sont à joindre à la feuille de soins.

Rééducation :

- L'entente préalable renseignée par le médecin prescripteur est exigée avant le début des séances de rééducations.
- Pour le remboursement, la facture et le calendrier des séances effectuées sont à joindre à la feuille de soins.

Dentaire :

- En cas de prothèses ou de traitement canaux, l'accord préalable renseigné sur la feuille de soins est obligatoire avant le début de traitement.
- La facture doit être jointe à la feuille de soins pour toute demande de remboursement.
- La radio-après soins est obligatoire en cas de prothèses ou de traitement canaux.

Maladie et Affection Longue Durée ALD et ALC :

- La déclaration de maladie chronique doit être renseignée par le médecin prescripteur et renouvelée tous les 6 mois.

Adresses Mails utiles

- O Réclamation : contact@mupras.com
- O Prise en charge : pec@mupras.com
- O Adhésion et changement de statut : adhesion@mupras.com

La MUPRAS garantit le respect de la loi n° 09-08 relative à la protection des personnes physiques à l'égard du traitement des données à caractère personnel.

MUPRAS : Centre Allal Ben Abdellah - 6ème Etage Angle Rue Mohamed Fakir et Rue Allal Ben Abdellah - Quartier de l'Horloge Casablanca 20000 - Tél. : 05 22 20 45 45 (LG) - Fax : 05 22 22 78 18 - www.mupras.com



Déclaration de Maladie

M22- 0049968

☒ Maladie ☐ Dentaire ☐ Optique ☐ Autres

Cadre réservé à l'adhérent (e)

Matricule : 2727 Société : 151064
☐ Actif ☒ Pensionné(e) ☐ Autre :
 Nom & Prénom : RAHABANE Messaoud Saoud
 Date de naissance : 1953
 Adresse : 22, lot AL MAXLID Ibnou KATIR
 CASA MAARIF
 Tél. : 2661 9613 69 Total des frais engagés : Dhs

Cadre réservé au Médecin

Dr. SADIK Fouzia
 Médecin
 104, Rue Mimoun Day Erraha
 Tél: 05 22 36 58 91 Casablanca
 Cachet du médecin :
 INPE : 091122440
 Date de consultation : 17 FEV. 2023
 Nom et prénom du malade : RAHABANE Messaoud Saoud
 Lien de parenté : ☒ Lui-même ☐ Conjoint ☐ Enfant
 Nature de la maladie : grippe + Toux + Sinusite
 Affection longue durée ou chronique : ☐ ALD ☐ ALC Pathologie :
 En cas d'accident préciser les causes et circonstances :
 Dans le cas où la maladie aurait un caractère confidentiel, communiquer les renseignements sous pli confidentiel à l'attention du médecin conseil de la Mutuelle.

J'atteste sur l'honneur l'exactitude des renseignements portés sur la présente déclaration. Je déclare avoir pris connaissance de la clause relative à la protection des données personnelles.

Fait à : CASABLANCA Le : 27/02/23
 Signature de l'adhérent(e) : [Signature]

Autorisation CNDP N° : A-A-215 / 2019

RELEVÉ DES FRAIS ET HONORAIRES

Dates des Actes	Natures des Actes	Nombre et Coefficient	Montant détaillé des Honoraires	Cachet et signature du Médecin attestant le Paiement des Actes
17 FEV 2023	14	01	200,00	Dr. SADIK Fouzia Médecin 104, Rue Mimouza May Erhaha Tél: 05 22 36 58 91 Casablanca
20 FEV 2023	01	01	Gratuit	

EXECUTION DES ORDONNANCES

Cachet du Pharmacien ou du Fournisseur

Date

Montant de la Facture

20/02/23

371,80

ANALYSES - RADIOGRAPHIES

Cachet et signature du Laboratoire et du Radiologue

Date

Désignation des Coefficients

Montant des Honoraires

20/2/23

24 sin + 248 (112)

1000,00

AUXILIAIRES MEDICAUX

Cachet et signature du Praticien

Date des Soins

Nombre

AM

PC

IM

IV

Montant détaillé des Honoraires

RELEVÉ DES FRAIS ET HONORAIRES

Le praticien est prié de préciser la dent traitée, l'acte pratiqué en indiquant la nature des soins.

Important :

Veillez joindre les radiographies en cas de prothèses ou de traitement canalaires, ainsi que le bilan de l'ODF.

SOINS DENTAIRES

Dents Traitées

Nature des Soins

Coefficient

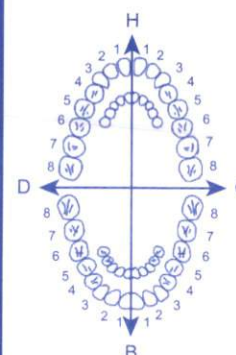

Coefficient DES TRAVAUX

MONTANTS DES SOINS

DEBUT D'EXECUTION

FIN D'EXECUTION

O.D.F PROTHESES DENTAIRES

DETERMINATION DU COEFFICIENT MASTICATOIRE

H	
25533412	21433552
00000000	00000000
G	
D	00000000
35533411	11433553
B	

[Création, remont, adjonction]
Fonctionnel, Thérapeutique, nécessaire à la profession

Coefficient DES TRAVAUX

MONTANTS DES SOINS

DATE DU DEVIS

DATE DE L'EXECUTION

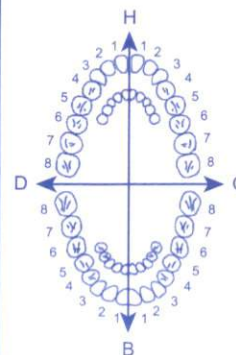

VISA ET CACHET DU PRATICIEN ATTESTANT LE DEVIS

VISA ET CACHET DU PRATICIEN ATTESTANT L'EXECUTION

Docteur SADIK Fouzia

Médecine Générale

Echographie Générale

104, Rue Mimosas (ex Rue des Ecoles)

1^{er} Etage - Beauséjour

Casablanca - Tél. : 05 22.36.58.91

الدكتورة صديق فوزية

الطب العام

الفحص بالصدى

104, زنقة ميموزا (زنقة المدارس سابقا)

الطابق الأول - بوسيجور

الدار البيضاء - الهاتف : 05 22 36.58.91

Casablanca, le : : الدار البيضاء ، في

17 FEV. 2023

M^u RHADBANE MESSAOUD,
SAOUD.

- Radiographie
pulmonaire (Face).

- Blondeau Scann.

Radiologie Ghardi 28.
202,
Tél: 05 22 77 45 45

Dr. SADIK Fouzia
Médecin
104, Rue Mimouza Ray Erraha
Tél: 05 22 36 58 91 Casablanca

Docteur SADIK Fouzia

Médecine Générale

Echographie Générale

104, Rue Mimosas (ex Rue des Ecoles)

1^{er} Etage - Beauséjour

Casablanca - Tél. : 05 22.36.58.91

الدكتورة صديق فوزية

الطب العام

الفحص بالصدى

104, زنقة ميموزا (زنقة المدارس سابقا)

الطابق الأول - بوسيجور

الدار البيضاء - الهاتف : 05 22 36.58.91

Casablanca, le :

20 FEB. 2003

الدار البيضاء ، في :

M^U RHDBANE MESSOUD SAOUD

139,50 x 2 - Avelox 400mg (013 de 7)
② Zylax 400mg (213 de 7)

1cp / après repas x 07j
usage

40,00 - Effipred 20mg (013)

2cp / après le repas x 07j

⊕ Régime peu salé

52,80 - oedz 20mg (013 de 14)

1 gélule / 1 fois par jour

T = 371,80

PHARMACIE DE LA MARIAGE
Dr. NABIL
Docteur en Pharmacie
76, Rue de l'Atlas - Maarif Casablanca
Tél : 05 22 98 42 73

Dr. SADIK Fouzia
Médecin
104, Rue Mimosas, Hay Erraha
Tél: 05 22 36 58 91 Casablanca

LOT 220290
EXP 09/2024
PPV 52.80DH

LOT: M0065
EXP: MAI 2023
PPV: 139,50 DH

LOT: M0065
EXP: MAI 2023
PPV: 139,50 DH

EFFIPRED® 20 mg

PPV 40DH00
EXP 10/2025
LOT 20018 6

Casablanca, le 20/02/2023

Patient : RHADBANE MESSAOUD SAOUD

Prescripteur : DR SADIK FOUZIA

RADIOGRAPHIE THORACIQUE DE FACE

- Thorax symétrique.
- Pas de foyer parenchymateux d'allure évolutive.
- Syndrome bronchique hilo-basal droit.
- Culs de sac costo diaphragmatiques libres.
- Silhouette cardio médiastinale sans particularité.
- Absence de lésion osseuse décelable.

Cordialement

DR KETTANI

Dr. YAHIA KETTANI
Radiologue
INFE. 091200329

Casablanca, le 20/02/2023

Patient : RHADBANE MESSAOUD SAOUD

Prescripteur : Dr SADIK FOUZIA

TDM DES SINUS DE LA FACE

TECHNIQUE : Acquisition hélicoïdale avec reconstruction axiale et coronale.

RESULTAT:

- Comblement total du sinus maxillaire droit avec ostéosclérose des parois sinusiennes associé à un comblement ostio-méatique.
- Comblement des cellules ethmoïdales antérieures droites.
- Comblement partiel du compartiment droit du sinus frontal.
- Comblement minime de quelques cellules ethmoïdales gauches et du sinus sphénoïdal.
- Aération normale du sinus maxillaire gauche.
- Discrète déviation de la cloison nasale sans éperon osseux.
- Les fosses nasales sont libres. A noter une concha bullosa gauche.
- Aspect de poche parodontale en regard de la dent 17 avec petit defect osseux du fond sinusien en regard.

CONCLUSION :

- Aspect TDM d'une sinusite fronto-ethmoido-maxillaire droite en amont d'un comblement ostio-méatique.
- Aspect de poche parodontale en regard de la dent 17 avec petit defect osseux du fond sinusien en regard.

Cordialement
DR KETTANI
DR: YAHIA KETTANI
RADIOLOGIE
N°FE: 091200329

Dr. Yahia KETTANI

SPECIALISTE EN RADIOLOGIE
DIU IMAGERIE MAXILLO-FACIALE

Dr. Rokia BENBOUBKER

SPECIALISTE EN RADIOLOGIE

IRM 1,5 T - Scanner 16 Barrettes - Echographie 3D/4D - Doppler Couleur - Radiologie Numérisée
Mammographie Numérisée - Radiologie Dentaire - Ostéo-Densitométrie - Radiologie Interventionnelle

Facture

N° :869/2023

Casablanca, le 20/02/2023

Nom patient : **RHADBANE MESSAOUD SAOUD**

Examen(s) réalisé(s) :

**BLONDEAU SCANNER
RADIOGRAPHIE THORACIQUE DE FACE**

800 DH

200 DH

Montant : **mille (1000 dh)**

ARRETEE LA PRESENTE FACTURE A LA SOMME DE :
MILLE DH

REGLEMENT : ESPECES

Radiologie Ghandi 282
Casablanca
05 22 77 45 45