

RECOMMANDATIONS IMPORTANTES A LIRE POUR ACTIVER LES REMBOURSEMENTS ET EVITER LES REJETS

Conditions générales :

- Le cadre réservé à l'adhérent doit être dûment renseigné.
- Le cadre réservé au médecin doit être renseigné par le praticien lui-même notamment la nature de la maladie.
- La validité de la feuille de soins est limitée à 3 mois à compter de la première consultation.
- L'entente préalable est exigée pour toute hospitalisation médicale, chirurgicale, soins dentaires spéciaux, extractions multiples, parodontie orthodontie, prothèses dentaires, prothèses auditives ou orthopédiques ainsi que pour tous les actes effectués en série.
- En cas d'accident, une déclaration précisant les causes et circonstances de l'accident est à joindre à la feuille de soins.

Pharmacie :

- Les vignettes des médicaments doivent être obligatoirement jointes aux ordonnances.
- Pour les médicaments sans vignettes une facture de la pharmacie doit être jointe.

Radiologie et Biologie :

- La facture ainsi qu'une copie des résultats des analyses ou du compte rendu (sous pli confidentiel) doivent être jointes à l'ordonnance médicale pour toute demande de remboursement.
- Un pli confidentiel du médecin prescripteur des analyses ou radios peut être demandé par le médecin conseil de la mutuelle.

Optique :

- L'ordonnance du médecin prescripteur et la facture de l'opticien sont à joindre à la feuille de soins.

Rééducation :

- L'entente préalable renseignée par le médecin prescripteur est exigée avant le début des séances de rééducations.
- Pour le remboursement, la facture et le calendrier des séances effectuées sont à joindre à la feuille de soins.

Dentaire :

- En cas de prothèses ou de traitement canaux, l'accord préalable renseigné sur la feuille de soins est obligatoire avant le début de traitement.
- La facture doit être jointe à la feuille de soins pour toute demande de remboursement.
- La radio-après soins est obligatoire en cas de prothèses ou de traitement canaux.

Maladie et Affection Longue Durée ALD et ALC :

- La déclaration de maladie chronique doit être renseignée par le médecin prescripteur et renouvelée tous les 6 mois.

Adresses Mails utiles

- Reclamation : contact@mupras.com
- Prise en charge : pec@mupras.com
- Adhésion et changement de statut : adhesion@mupras.com

La MUPRAS garantit le respect de la loi n° 09-08 relative à la protection des personnes physiques à l'égard du traitement des données à caractère personnel.

MUPRAS : Centre Allal Ben Abdellah - 6ème Etage Angle Rue Mohamed Fakir et Rue Allal Ben Abdellah - Quartier de l'Horloge Casablanca 20000 - Tél. : 05 22 20 45 45 (LG) - Fax : 05 22 22 78 18 - www.mupras.com



Déclaration de Maladie

M22- 0046591

☐ Maladie

☐ Dentaire

☐ Optique

☒ Autres

Cadre réservé à l'adhérent (e)

Matricule : 0944

Société : RAM

☐ Actif

☒ Pensionné(e)

☐ Autre :

Nom & Prénom :

HALMONY ARDELMA SID

Date de naissance :

09/01/82

Adresse :

Coop ALICHRAF II, 21, Sidi Mounir
Casablanca

Tél. 0698.33.54.57

Total des frais engagés :

1166,50

Dhs

Cadre réservé au Médecin

Cachet du médecin :

Dr. A.H. TADLAOUI
Chirurgie Générale
Chirurgie Gynécologique
12, Bd. d'Alfa - Casablanca

Date de consultation :

Nom et prénom du malade :

ZITOUNS KERIRA

Age :

Lien de parenté :

☐ Lui-même

☒ Conjoint

☐ Enfant

Nature de la maladie :

Kyste mesentérique

Affection longue durée ou chronique :

☐ ALD ☐ ALC

Pathologie :

En cas d'accident préciser les causes et circonstances :

Dans le cas où la maladie aurait un caractère confidentiel, communiquer les renseignements sous pli confidentiel à l'attention du médecin conseil de la Mutuelle.

J'atteste sur l'honneur l'exactitude des renseignements portés sur la présente déclaration. Je déclare avoir pris connaissance de la clause relative à la protection des données personnelles.

Fait à :

Casablanca

Le :

Signature de l'adhérent(e) :

Halmony

Autorisation CNDP N° : A-A-215 / 2019

RELEVÉ DES FRAIS ET HONORAIRES

Dates des Actes	Natures des Actes	Nombre et Coefficient	Montant détaillé des Honoraires	Cachet et signature du Médecin attestant le Paiement des Actes
20/02/2023	Chirurgie Générale	1	349,70 DH	Dr. A.H. TADLAOUI
21/02/2023	Chirurgie Générale	1	216,80	Dr. A.H. TADLAOUI

EXECUTION DES ORDONNANCES

Cachet du Pharmacien ou du Fournisseur	Date	Montant de la Facture
Pharmacie ALICHER	20/02/2023	349,70 DH
Pharmacie ALICHER	21/02/2023	216,80

ANALYSES - RADIOGRAPHIES

Cachet et signature du Laboratoire et du Radiologue	Date	Désignation des Coefficients	Montant des Honoraires
LABORATOIRE DE RADIOLOGIE IBN KHALDOUN	15/02/23	P550	600 DH

AUXILIAIRES MEDICAUX

Cachet et signature du Praticien	Date des Soins	Nombre				Montant détaillé des Honoraires
		AM	PC	IM	IV	

RELEVÉ DES FRAIS ET HONORAIRES

Le praticien est prié de p
Important :
Veuillez joindre les radiog

SOINS DENTAIRES

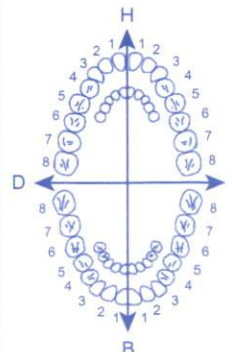

O.D.F PROTHESES DENTAIRES

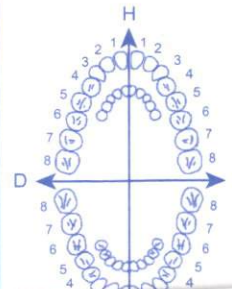

DETERMINATION DU COEFFICIENT MASTICATOIRE

H		G	
25533412	21433552		
00000000	00000000		
00000000	00000000		
35533411	11433553		
B			

[Création, remont, adjor
Fonctionnel, Thérapeutique, nécessaire

PPV 85DH80
LOT 26028 2
EXP 09/2024
FLOXAM
Flucloxacilline
500 mg
16 gélules Voie orale

FLOXAM
16 gélules 500 mg
6 118000 030232

GOÛT CITRON - SANS SUCRE
300 mg
ADDITIVA
MAGNÉSIUM
PPC : 89DH00

GOÛT CITRON - SANS SUCRE
300 mg
ADDITIVA
MAGNÉSIUM
PPC : 89DH00

DERLIT DE
500mg/2mg
Boîte de 20 comprimés
37,00

DUOXO
20 comprimés
LOT: 5270
PER: 11 - 24
P.P.V: 58 DH 30

CARBO SORB
Transit

LOT: 220615
PER: 08/2025
PPC: 79, 50DH

DEVIS
DATE DE L'EXECUTION
VISA ET CACHET DU PRATICIEN ATTESTANT L'EXECUTION

Docteur A. H. TADLAOUI
CHIRURGIE GÉNÉRALE, GYNÉCOLOGIQUE

& COELIOCHIRURGIE
Ex. Assistant du C.H.U Averroès

12, Boulevard d'ANFA (Place Verdun)
☎ : 27-66-40 & 27-48-20 Fax : 27-66-40
Patente N° 35507242
Expert auprès des Tribunaux

الدكتور عبد الفتاح ح. التلاوي
مساعد سابق بالمركز الصحي الجامعي ابن رشد

الجراحة العامة- جراحة الأمراض النسوية
الجراحة بالكاميرا

الهاتف 27.48.20 - 27.66.40

12 شارع أنفا الدار البيضاء

CASABLANCA le 12.1 Fevr 2023

الدار البيضاء في

M. Zitane Lekbir

89,00

Additus mg

15 md ay hb

37,00

Dioxol 15 Bts

a c 22

45,40(x2)

Duphalac A

T = 216,80

Dr. A.H. TADLAOUI
Chirurgie Générale
Chirurgie Gynécologique
12, Bd. d'Anfa - Casablanca



Si on n'aime pas toucher les gens, les écouter, si on n'a pas le désir de les rendre heureux, est-on Médecin ?

Dr Abdelfettah H. Tadlaoui
 Chirurgien
 Chirurgie Générale. Chirurgie Gynécologique
 Chirurgie du Périnée (Descente d'Organes)
 Chirurgie par caméra
 Cabinet: 12 Boulevard d'Anfa (Place de Verdun)
 Tel: +212 522 274820 / +0522276640
 Email : drtadlaoui@gmail.com
 Site Web : drtadlaoui.com

Casablanca

17-02-2023

M. Zoua Lekria

85,80

Floxan 500
 1/2 seul 3/6



37,10

Pendyp 2



1/2 5/6

58,30

Megafon 160
 1/2 3/6
 2/3



79,50

Carbonyl T.



1/2 3/6 5/6

RDV Gecist
 mardi 21.02.23



89,00

Adolutiva 13h Calmet

T= 349,70

En cas d'urgence : Clinique Badr Tel: +0522 49 23 80 à 85

GSM: +212 661 13 41 82





LABORATOIRE D'ANATOMIE ET DE CYTOLOGIE PATHOLOGIQUES IBN KHALDOUN

Dr. SEKKAT F. Dr. BRITEL A.

DEMANDE D'EXAMEN HISTO - CYTOPATHOLOGIQUE

Ordonnance du docteur : Tadlaoui

Nom et prénom : ZITOUNE MR ☐ MME ☐ MLLE ☐ ENF ☐

Age : KEBIRA

Référence :

Siège et nature du prélèvement : Kyste aldoud

Cytologie :

- Frottis de dépistage : - Vagin ☐ Exocol ☐ Endocol ☐ Endometre ☐

- Date des dernières règles :

- Traitements éventuels :

Renseignements cliniques et paracliniques :

Kyste pis par méseutérique
Un kyste renal
exclu

Radiographies :

Date : 15.2.23 Signature : Tadlaoui

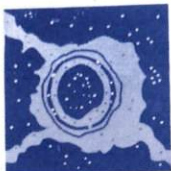

LABORATOIRE D'ANATOMIE ET DE CYTOLOGIE PATHOLOGIQUES IBN KHALDOUN

Dr. SEKKAT F. Dr. BRITEL A.
ANATOMOCYTOPATHOLOGISTES

Nom : ZITOUNE KEBIRA

Docteur : TADLAOUI

Age : ans

Date de réception : 15/02/2023

Organisme : 230215609

Code Patient : 33WZ1441

Organe :

RENSEIGNEMENTS CLINIQUES : Kyste abdominal - Kyste pré para-mésentérique
Un kyste rénal n'est pas exclu.

Reçu un matériel graisseux, pesant 45g et mesurant en tas 8cm de grand axe avec une espèce de poche kystique, fine de 5x4cm, souple.

Histologiquement, certains prélèvements correspondent à une espèce de paroi kystique, fibreuse ou fibro-oedémateuse, fine, parfois fibro-hyaline, totalement despecifiée. Aucune structure rénale n'est individualisée.

Le tissu graisseux correspond à un tissu graisseux modérément congestif, sans particularité par ailleurs.

CONCLUSION :

- Lésion kystique totalement despecifiée.
- Tissu graisseux modérément congestif par ailleurs.
- Absence de malignité sur le matériel examiné.

Signé : Dr. A. LAKHMIRI BRITEL

LABORATOIRE DE CYTOLOGIE
IBN KHALDOUN
104 Bis Av. Bd. Abdelmoumen et Rue Chatila
Dr. F. SEKKAT
Dr. A. BRITEL

ZITOUNE KEBIRA



00230215609

15/02/2023 33WZ1441

ES

KYST

Med :TADLAOUI

Date : 15-02-23 N° 00000042

Nom Prénom : Zitoune Kebira

Age :

Avance :

Reste :

TOTAL :

600 DH

Name:

ID Number: 230215000

Gender:

Ref-department:

Sub-ID No.:

Age:

Room No.:

***** A

8110

623

722

21

Heart rate : 80 bpm

QRS duration : 138 ms

P/QRS/T axis : 75/4/4°

RV5+SV1 voltage: 1.26 mV

PR interval : 229 ms

QT/QTc interval : 388/448

RV5/SV1 voltage : 1.18/0

[Minnesota code]

63 711 721

Doctor needs to confirm the report:

Print time: 2023/02/15, 07:25:02 Biocare iE 3

10mm/mV 25mm/s AC:50Hz,0.5~100Hz

aVR

V1

V4

II

aVL

V2

V5

III

aVF

V3

V6

IV

ID: 230215000 Print time: 2023/02/15,07:24:50 Biocare iE 3