

RECOMMANDATIONS IMPORTANTES A LIRE POUR ACTIVER LES REMBOURSEMENTS ET EVITER LES REJETS

Conditions générales :

- Le cadre réservé à l'adhérent doit être dûment renseigné.
- Le cadre réservé au médecin doit être renseigné par le praticien lui-même notamment la nature de la maladie.
- La validité de la feuille de soins est limitée à 3 mois à compter de la première consultation.
- L'entente préalable est exigée pour toute hospitalisation médicale, chirurgicale, soins dentaires spéciaux, extractions multiples, parodontie orthodontie, prothèses dentaires, prothèses auditives ou orthopédiques ainsi que pour tous les actes effectués en série.
- En cas d'accident, une déclaration précisant les causes et circonstances de l'accident est à joindre à la feuille de soins.

Pharmacie :

- Les vignettes des médicaments doivent être obligatoirement jointes aux ordonnances.
- Pour les médicaments sans vignettes une facture de la pharmacie doit être jointe.

Radiologie et Biologie :

- La facture ainsi qu'une copie des résultats des analyses ou du compte rendu (sous pli confidentiel) doivent être jointes à l'ordonnance médicale pour toute demande de remboursement.
- Un pli confidentiel du médecin prescripteur des analyses ou radios peut être demandé par le médecin conseil de la mutuelle.

Optique :

- L'ordonnance du médecin prescripteur et la facture de l'opticien sont à joindre à la feuille de soins.

Rééducation :

- L'entente préalable renseignée par le médecin prescripteur est exigée avant le début des séances de rééducations.
- Pour le remboursement, la facture et le calendrier des séances effectuées sont à joindre à la feuille de soins.

Dentaire :

- En cas de prothèses ou de traitement canalaires, l'accord préalable renseigné sur la feuille de soins est obligatoire avant le début de traitement.
- La facture doit être jointe à la feuille de soins pour toute demande de remboursement.
- La radio-après soins est obligatoire en cas de prothèses ou de traitement canalaires.

Maladie et Affection Longue Durée ALD et ALC :

- La déclaration de maladie chronique doit être renseignée par le médecin prescripteur et renouvelée tous les 6 mois.



Déclaration de Maladie

N° M21- 068279
153508

☐ Maladie ☐ Dentaire ☐ Optique ☐ Autres

Cadre réservé à l'adhérent (e)

Matricule : 1659 Société : R.A.M.
☐ Actif ☒ Pensionné(e) ☐ Autre :
 Nom & Prénom : MAHJOURI Mohamed
 Date de naissance : 1/11/1950
 Adresse : 317 lot Jaimoum 1 Lissasfa Casablanca
 Tél. : 0661 451866 Total des frais engagés : Dhs

Cadre réservé au Médecin

Cachet du médecin :

Date de consultation :/...../.....
 Nom et prénom du malade : MOHAMMED NAGIA Age :
 Lien de parenté : ☐ Lui-même ☐ Conjoint ☐ Enfant
 Nature de la maladie : Affection ORL
 En cas d'accident préciser les causes et circonstances :
 Dans le cas où la maladie aurait un caractère confidentiel, communiquer les renseignements sous pli confidentiel à l'attention du médecin conseil de la Mutuelle.

J'atteste sur l'honneur l'exactitude des renseignements portés sur la présente déclaration. Je déclare avoir pris connaissance de la clause relative à la protection des données personnelles.

Fait à : Le :
 Signature de l'adhérent(e) :

Autorisation CNDP N° : A-A-215 / 2019

Adresses Mails utiles

- 0 Réclamation : contact@mupras.com
- 0 Prise en charge : pec@mupras.com
- 0 Adhésion et changement de statut : adhesion@mupras.com

La MUPRAS garantit le respect de la loi n° 09-08 relative à la protection des personnes physiques à l'égard du traitement des données à caractère personnel.

MUPRAS : Centre Allal Ben Abdellah - 6ème Etage Angle Rue Mohamed Fakir et Rue Allal Ben Abdellah - Quartier de l'Horloge Casablanca 20000 - Tél. : 05 22 20 45 45 (LG) - Fax : 05 22 22 78 18 - www.mupras.com

RELEVÉ DES FRAIS ET HONORAIRES

Dates des Actes	Natures des Actes	Nombre et Coefficient	Montant détaillé des Honoraires	Cachet et signature du Médecin attestant le Paiement des Actes
15/12/23	97		302012	<p>Professeur MOKRIM B. CHIRURGIE LARYNGOLOGIE ET CHIRURGIE MAXILLOFACIALE 198, Bd. Ghandi Casablanca Tél. 022.99.42.41</p>
01/03/23	C		Contrôle	

EXECUTION DES ORDONNANCES

Cachet du Pharmacien ou du Fournisseur	Date	Montant de la Facture
<p>PHARMACIE ALMIZA</p>	01/03/23	282,80

ANALYSES - RADIOGRAPHIES

Cachet et signature du Laboratoire et du Radiologue	Date	Désignation des Coefficients
<p>Centre de Diagnostic et de Recherche en Imagerie Médicale</p>	01/03/23	8000 CORVETINE

AUXILIAIRES MEDICAUX

Cachet et signature du Praticien	Date des Soins	Nombre				Montant détaillé des Honoraires
		AM	PC	IM	IV	

RELEVÉ DES FRAIS ET HONORAIRES

Le praticien est prié de préciser la dent traitée, l'acte pratiqué en indiquant la nature des soins.

Important :

Veuillez joindre les radiographies en cas de prothèses ou de traitement canaux, ainsi que le bilan de l'ODF.

SOINS DENTAIRES	Dents Traitées	Nature des Soins	Coefficient															
				Coefficient DES TRAVAUX <input type="text"/>														
				MONTANTS DES SOINS <input type="text"/>														
				DEBUT D'EXECUTION <input type="text"/>														
				FIN D'EXECUTION <input type="text"/>														
O.D.F. PROTHESES DENTAIRES	DETERMINATION DU CCEFFICIENT MASTICATOIRE																	
	<table border="1"> <tr> <td colspan="2">H</td> </tr> <tr> <td>25533412</td> <td>21433552</td> </tr> <tr> <td>00000000</td> <td>00000000</td> </tr> <tr> <td>D</td> <td>G</td> </tr> <tr> <td>00000000</td> <td>00000000</td> </tr> <tr> <td>35533411</td> <td>11433553</td> </tr> <tr> <td colspan="2">B</td> </tr> </table>			H		25533412	21433552	00000000	00000000	D	G	00000000	00000000	35533411	11433553	B		Coefficient DES TRAVAUX <input type="text"/>
	H																	
	25533412	21433552																
	00000000	00000000																
	D	G																
	00000000	00000000																
	35533411	11433553																
	B																	
	<p>(Création, remont, adjonction)</p> <p>Fonctionnel, Thérapeutique, nécessaire à la profession</p>			MONTANTS DES SOINS <input type="text"/>														
				DATE DU DEVIS <input type="text"/>														
			DATE DE L'EXECUTION <input type="text"/>															

VISA ET CACHET DU PRATICIEN ATTESTANT LE DEVIS

VISA ET CACHET DU PRATICIEN ATTESTANT L'EXECUTION

مصحة بوسجور

CLINIQUE O.R.L. MAXILLO-FACIALE ET ESTHÉTIQUE BEAUSEJOUR

Dr F. MEKOUAR
O.R.L.

Dr B. MOKRIM
Prof agrégé en O.R.L.

Dr K. YOUSSEFI
O.R.L.
Immuno-allergologie

MONDEN
Nadia

Re 0103.23

21,00 23

TANAKAN

2 y 3 l / 1 m / 5

23.

68,00 VISENTEE

2 y 3 l / 1 m / 5

505: 284,30

Professeur
OTORHINO LARYNGOLOGUE
CHIRURGIEN MAXILLO-FACIAL
198, Bd. Ghandi - Casa
Tél.: 022.99.42.41

71,30

71,30

مصحة بوسجور

CLINIQUE O.R.L. MAXILLO-FACIALE ET ESTHÉTIQUE BEAUSEJOUR

Dr F. MEKOUAR
O.R.L.

Dr B. MOKRIM
Prof agrégé en O.R.L.

Dr K. YOUSSEFI
O.R.L.
Immuno-allergologie

MORDEN
Nadwa

1802.23



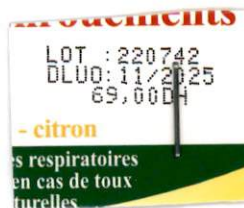

Dorilox

repâmes 2l/1g
- eau oxygénée à 10vol
coton imbibé à placer dans
la F.N.



~~Professeur MOKRIM B.~~
OTORHINO LARYNGOLOGIE ET
CHIRURGIE MAXILLOFACIALE
198, Bd. Ghandi Casablanca
Tél.: 022.99.42.41

مصحة بوسجور

CLINIQUE O.R.L. MAXILLO-FACIALE ET ESTHÉTIQUE BEAUSEJOUR

Dr F. MEKOUAR
O.R.L.

Dr B. MOKRIM
Prof agrégé en O.R.L.

Dr K. YOUSSEFI
O.R.L.
Immuno-allergologie

Monden
Madia

150223

nodules thyroïdiens.

Echo cervical

Centre de Radiologie El Oulfa
Bd. Oum Rabii - Rue 50 N°2
Casablanca - 20220
Tel: 05 22 93 04 93

Professeur MOKRIM B.
OTORHINO LARYNGOLOGIE ET
CHIRURGIE MAXILLOFACIALE
198, Bd. Ghandi - Casablanca
Tel: 022 99 42 41

CENTRE DE RADIOLOGIE EL OULFA

Docteur Fatiha LASRI

Médecin Radiologue

Diplôme National de Spécialité.

Diplôme Inter-Universitaire spcialisé-Nancy II.

Ex médecin attaché des Hôpitaux de Londres & Amsterdam.

Docteur Bouchaib ELMDARI

Médecin Radiologue

Diplôme National de Spécialité.

Diplôme Inter-Universitaire spcialisé-Nancy II

Ex médecin attaché au CHU Ibn Rochd

Casablanca, le 21/02/2023

FACTURE N°02158/2023

NOM & PRENOM: MOUDDEN NADIA

EXAMEN	MONTANT
ECHOGRAPHIE CERVICALE	500 DH
TOTAL	500 DH

Arrêtée la présente facture à la somme de :CINQ CENTS DH TTC

Centre de Radiologie El Oulfa
Bd. Oued Oum Rabii - Rue 50 N°2
Casablanca - 20220
Tél: 05 22 93 04 93

Dr Bouchaib EL MDARI
Médecin Radiologue
Centre de Radiologie El Oulfa

Bd. Oued Oum Rabii – Rue 50, N°2- Oulfa – 20220 Casablanca
Tél. : 0522 93 04 93 / 05 22 93 05 93 / 05 22 93 32 99 – Fax 0522 93 563Capital: 100 000, 00
Dhs - RC: SCP – TP: 37989156 – IF: 4049398 – ICE: 001581917000057
E-mail: radiologie-oulfa@.com

Docteur Fatiha LASRI
Médecin Radiologue

- Diplôme National de Spécialité
- Diplôme Inter-Universitaire de Spécialité - Nancy II
- Ex Médecin attaché des Hôpitaux de Londres & Amsterdam

Dr Bouchaïb EL MDARI
Médecin Radiologue

- Diplôme National de Spécialité
- Diplôme Inter-Universitaire de Spécialité - Nancy II
- Ex-Médecin attaché au CHU Ibn Rochd

- Scanner Spirale Corps Entier
- Dentascanner - Panoramique Dentaire
- Echographie Générale

- Echographie-Doppler Couleur
- Echographie Ostéo Articulaire
- Radiologie Numérisée

- Ostéodensitométrie
- Mammographie Numérisée
- Radiographie Rachis Entier
- Radio - Photo

Casablanca , le 21/02/2023

PATIENT : **MOUDDEN NADIA**
MEDECIN TRAITANT : **PR. MOKRIM**
EXAMEN(S) REALISE(S) : **ECHOGRAPHIE CERVICALE**

- Glande thyroïde de volume normal d'aspect globuleux, de contours lobulés et d'échostructure hétérogène avec présence de plusieurs plages hypoéchogènes à limites floues.
- Absence de nodule circonscrit nettement individualisable.
- Au doppler couleur : Glande thyroïde légèrement hypervascularisée.

Lobe droit = 5 cc (normal = 4 à 10cc).
Lobe gauche = 4 cc (normal = 4 à 10cc).
Isthme = 3mm (normal < à 5).

- Absence d'adénopathie cervicale de taille significative.
- Les glandes salivaires submandibulaires et parotides sont d'aspect morphologique normal.
- Les axes jugulocarotidiens sont libres.

Conclusion :

- **Aspect de thyroïdite (à confronter à la biologie).**
- **Absence de nodule circonscrit nettement individualisable.**
- **Absence d'adénopathie cervicale de taille significative.**

Confraternellement
DR. ELMDARI BOUCHAIB

I.S

Dr Bouchaïb EL MDARI
Médecin Radiologue
Centre de Radiologie El Oulfa

Centre de Radiologie El Oulfa
Bd. Oum Rabii - Rue 50 N°2
Casablanca - 20220
Tél : 05 22 93 04 93

