

RECOMMANDATIONS IMPORTANTES A LIRE POUR ACTIVER LES REMBOURSEMENTS ET EVITER LES REJETS

Conditions générales :

- Le cadre réservé à l'adhérent doit être dûment renseigné.
- Le cadre réservé au médecin doit être renseigné par le praticien lui-même notamment la nature de la maladie.
- La validité de la feuille de soins est limitée à 3 mois à compter de la première consultation.
- L'entente préalable est exigée pour toute hospitalisation médicale, chirurgicale, soins dentaires spéciaux, extractions multiples, parodontie orthodontie, prothèses dentaires, prothèses auditives ou orthopédiques ainsi que pour tous les actes effectués en série.
- En cas d'accident, une déclaration précisant les causes et circonstances de l'accident est à joindre à la feuille de soins.

Pharmacie :

- Les vignettes des médicaments doivent être obligatoirement jointes aux ordonnances.
- Pour les médicaments sans vignettes une facture de la pharmacie doit être jointe.

Radiologie et Biologie :

- La facture ainsi qu'une copie des résultats des analyses ou du compte rendu (sous pli confidentiel) doivent être jointes à l'ordonnance médicale pour toute demande de remboursement.
- Un pli confidentiel du médecin prescripteur des analyses ou radios peut être demandé par le médecin conseil de la mutuelle.

Optique :

- L'ordonnance du médecin prescripteur et la facture de l'opticien sont à joindre à la feuille de soins.

Rééducation :

- L'entente préalable renseignée par le médecin prescripteur est exigée avant le début des séances de rééducations.
- Pour le remboursement, la facture et le calendrier des séances effectuées sont à joindre à la feuille de soins.

Dentaire :

- En cas de prothèses ou de traitement canaux, l'accord préalable renseigné sur la feuille de soins est obligatoire avant le début de traitement.
- La facture doit être jointe à la feuille de soins pour toute demande de remboursement.
- La radio-après soins est obligatoire en cas de prothèses ou de traitement canaux.

Maladie et Affection Longue Durée ALD et ALC :

- La déclaration de maladie chronique doit être renseignée par le médecin prescripteur et renouvelée tous les 6 mois.



MUPRAS
Mutuelle de Prévoyance
& d'Actions Sociales
de Royal Air Maroc

Déclaration de Maladie

M22- 0024448

ord. Pharmacie PV
153890

☒ Maladie

☐ Dentaire

☐ Optique

☐ Autres

Cadre réservé à l'adhérent (e)

Matricule : 2568 Société :

☐ Actif ☐ Pensionné(e) ☐ Autre :

Nom & Prénom :

Date de naissance :

Adresse :

Tél. : Total des frais engagés : Dhs

Cadre réservé au Médecin

Cachet du médecin :

Date de consultation : 13.02.2023

Nom et prénom du malade : YOUSSEF RAJAHEH Age:

Lien de parenté : ☒ Lui-même ☐ Conjoint ☐ Enfant

Nature de la maladie : Affection gynécologique

Affection longue durée ou chronique : ☐ ALD ☐ ALC Pathologie :

En cas d'accident préciser les causes et circonstances :

Dans le cas où la maladie aurait un caractère confidentiel, communiquer les renseignements sous pli confidentiel à l'attention du médecin conseil de la Mutuelle.

J'atteste sur l'honneur l'exactitude des renseignements portés sur la présente déclaration. Je déclare avoir pris connaissance de la clause relative à la protection des données personnelles.

Fait à : Le : / /

Signature de l'adhérent(e) :

Autorisation CNDP N° : A-A-215 / 2019

Adresses Mails utiles

- O Réclamation : contact@mupras.com
- O Prise en charge : pec@mupras.com
- O Adhésion et changement de statut : adhesion@mupras.com

La MUPRAS garantit le respect de la loi n° 09-08 relative à la protection des personnes physiques à l'égard du traitement des données à caractère personnel.

MUPRAS : Centre Allal Ben Abdellah - 6ème Etage Angle Rue Mohamed Fakir et Rue Allal Ben Abdellah - Quartier de l'Horloge
Casablanca 20000 - Tél. : 05 22 20 45 45 (LG) - Fax : 05 22 22 78 18 - www.mupras.com

Dr Amina BENDAHMAN

Spécialiste en gynécologie-obstétrique

Suivi de grossesse - Accouchement

Stérilité du couple - Echographie - Diagnostic prénatal

Chirurgie gynécologique

Colposcopie - Hystéroscopie - Coelochirurgie

Maladie et chirurgie du sein

Ancien médecin chef du centre de dépistage

du cancer du sein et du col - El Fida -

الدكتورة أمينة بندحمان
إخصائية في أمراض النساء والتوليد

مراقبة الحمل - الولادة

العقم عند الزوجين - الفحص بالصدى

الجراحة النسائية والجراحة بالمنظار

تنظير عنق الرحم

أمراض وجراحة الثدي

طبيبة رئيسية سابقا للمركز المرجعي لمحاربة سرطان الثدي

وعنق الرحم - الغداء -

Casablanca Le : 13/02/2023

N° Ordonnance : 256/2023

Madame MOURAD RAJAEH

Exp Date
SEP 2023
Lot/Batch
8P986A

maphar
Km 10, route côtière 111
quartier industriel, Zonata, Ain Sebaï
Casablanca - Maroc
COLPOTROPHINE 10 mg CAP VAG BT 10
P.P.V. : 33DH80
6 118001 180691

1) COLPOTROPHINE OVULES

1 ovule le soir x 15J

2) Temesta 2x 1 mg / 3 mois

1/2 cp le soir

LOT : 22E001
PER : 03 2024

TEMESTA 1MG
CP SEC B50

P.P.V. : 23DH00

6 118000 011569

صيدلية المنجيرة
Pharmacie MENJRA
Dr. MENJRA Samir

16, Angle Bd. Ibnou Sinaâ Rue
Hay Hassani - Casablanca
Tél : 05 22 80 50 65

Bd Oum Rabii - Rés. Abouab Oum Rabii - Imm.C étage 3 App.9 - CASABLANCA

05 22 91 02 02 - 06 61 41 44 44 bendahmangyn@gmail.com

M U P R A S

N° Admission : 23001534 N° Facture : 23001489 Date facturati 15/02/2023

Nom et prénom du patient : **Mme MOURAD RAJAEH**

PRESTATIONS	Nombre	Prix unitaire	Montant
MAMMO+ECHO MAMMAIRE	1.00	880.00	880.00
		Sous-Total	880.00 DH

arrêtée la présente facture à la somme de :

Huit cent quatre-vingt dirhams

Total : 880.00DH

Adhérent :	Part organisme :	0.00 DH
Mle :	Part patient :	880.00 DH
PC N° :		

Dr Amina BENDAHMAN

Spécialiste en gynécologie-obstétrique

Suivi de grossesse - Accouchement

Stérilité du couple - Echographie - Diagnostic prénatal

Chirurgie gynécologique

Colposcopie - Hystérocopie - Coelochirurgie

Maladie et chirurgie du sein

Ancien médecin chef du centre de dépistage
du cancer du sein et du col - El Fida -



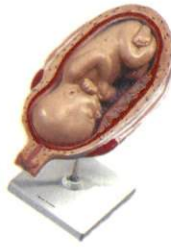

الدكتورة أمينة بندحمان

اختصاصية في امراض النساء و التوليد

مراقبة الحمل - الولادة

العقم عند الزوجين - الفحص بالصدى

الجراحة النسائية والجراحة بالمنظار

تنظير عنق الرحم

امراض و جراحة الثدي

طبيبة رئيسية سابقا للمركز المرجعي لمحاربة سرطان الثدي

وعنق الرحم - الفداء -

Casablanca Le **13 FEV 2023**

Dr. Amina BENDAHMAN

Ag = 67 ans

examen des seins RAS

→ mammographie

**se dépistage +
Echo-mammographie**

Bd Oum Rabii - Rés. Abouab Oum Rabii - Imm.C étage 3 App.9 - CASABLANCA

☎ 05 22 91 02 02 - 06 61 41 44 44 @ bendahmangyn@gmail.com

Dr Amina BENDAHMAN

Spécialiste en gynécologie-obstétrique

Suivi de grossesse - Accouchement
Stérilité du couple - Echographie - Diagnostic prénatal
Chirurgie gynécologique
Colposcopie - Hystérocopie - Coelochirurgie
Maladie et chirurgie du sein
Ancien médecin chef du centre de dépistage
du cancer du sein et du col - El Fida -



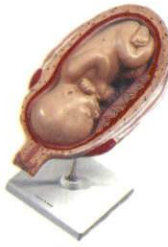

الدكتورة أمينة بندحمان
اختصاصية في امراض النساء و التوليد

مراقبة الحمل - الولادة
العقم عند الزوجين - الفحص بالصدى
الجراحة النسائية والجراحة بالمنظار
تنظير عنق الرحم
امراض و جراحة الثدي
طبيبة رئيسية سابقا للمركز المرجعي لمحاربة سرطان الثدي
وعنق الرحم - الفداء -

Casablanca Le :

Facture

N° Facture

Date de facture

2023/2833

13/02/2023

Patient

MOURAD RAJAEH

Désignation Acte	Tarif Acte
Consultation	400,00
TOTAL TTC	400,00

Arrêtée la présente facture toute taxe comprise à la somme de :

quatre cents Dirhams et zéro Centimes

الدكتورة أمينة بندحمان
Dr A. BENDAHMAN
Spécialiste en Gynécologie-obstétrique
Bd Oum Rabii Rés. Abouab Oum Rabii - Imm.C étage 3 App.9 - CASABLANCA
Oufia Casablanca - Tel. 06 61 41 44 44

Bd Oum Rabii - Rés. Abouab Oum Rabii - Imm.C étage 3 App.9 - CASABLANCA

☎ 05 22 91 02 02 - 06 61 41 44 44 📧 bendahmangyn@gmail.com

CABINET DE GYNECOLOGIE-OBSTETRIQUE

Dr. Amina Bendahman

COMPTE RENDU D'ECHOGRAPHIE GYNECOLOGIQUE

NOM : Nou Rad
AGE : 67 ans
PRENOM : Rajae H
DATE : 13 FEV 2023
MOTIF : visite de routine.

UTERUS : ☒ Antéversé • ☐ Rétro versé • ☐ Intermédiaire
• Echo-structure régulière Myome
• Endomètre : épaisseur de mm fin

ANNEXE DROITE : • Ovaire droit : mesurant non vu mm
• Follicule(s) : mesurant mm
• Kyste : mesurant mm

ANNEXE GAUCHE : • Ovaire gauche : mesurant non vu mm
• Follicule : mesurant mm
• Kyste : mesurant mm

EPANCHEMENT : Oui ☒ Non ☐ minime ☐ moyen ☐ abondant

CONCLUSION :

- aéroscopie
- échographie pelvienne sans
anomalies.

Bd Oum Rabii - Rés. Abouab Oum Rabii - Imm. C étage 3 App.9
0770494949 - 0522910202 - 0661414444
bendahmangvn@gmail.com

الدكتورة أمينة بنداھمان
Dr. A. BENDAHMAN
Spécialiste en Gynécologie Obstétrique
Bd Oum Rabii - Rés. Abouab Oum Rabii - Imm. C étage 3 App.9

Casablanca, le 15 Février 2023

DR BENDAHMAN AMINA

MME. MOURAD RAJAEH

COMPTE RENDU

MAMMOGRAPHIE NUMERISEE AVEC TOMOSYNTHESE

Indication :

- Patiente de 67 ans, Go Po, ménopausée.
- Examen des seins RAS.
- Bilan de dépistage.

Technique :

Mammographie numérique directe avec étude des seins en tomosynthèse, deux incidences (face et oblique externe) ont été réalisées de façon bilatérale.

Résultat :

- Seins de volume globalement symétrique, aux enveloppes respectées et aux espaces graisseux sous cutanés non épaissis.
- Aspect micronodulaire de la trame conjonctivo-glandulaire, de densité type III de l'ACR présentant une composante conjonctivo-glandulaire de répartition homogène, sans surcroît d'opacité nodulaire ou stellaire visible.
- Absence de distorsion architecturale ni groupement suspect de microcalcifications.
- Aspect normal des sillons sous mammaires et des prolongements axillaires.
- Le balayage en tomosynthèse ne décèle aucune anomalie.

ECHOGRAPHIE MAMMAIRE

- L'examen échographique ne montre aucune anomalie échostructurale (tissulaire ou kystique) ni zone atténuante suspecte dans l'un ou l'autre sein.
- Absence d'adénopathie axillaire notable.

Au total :

- Bilan mammo-échographique ne montrant pas d'anomalie notable.
- Examen classé ACR 1.

DR A. BELHAJ SOULAMI

www.anoual.ma | E-mail : contact@anoual.ma

111, Boulevard Anoual | Casablanca | ☎ 0522 86 09 99 - 0522 86 09 89 - 0522 86 09 79 - 0522 86 29 00

📞 06 63 57 42 60 📠 06 63 57 42 60

