

RECOMMANDATIONS IMPORTANTES A LIRE POUR ACTIVER LES REMBOURSEMENTS ET EVITER LES REJETS

Conditions générales :

- Le cadre réservé à l'adhérent doit être dûment renseigné.
- Le cadre réservé au médecin doit être renseigné par le praticien lui-même notamment la nature de la maladie.
- La validité de la feuille de soins est limitée à 3 mois à compter de la première consultation.
- L'entente préalable est exigée pour toute hospitalisation médicale, chirurgicale, soins dentaires spéciaux, extractions multiples, parodontie orthodontie, prothèses dentaires, prothèses auditives ou orthopédiques ainsi que pour tous les actes effectués en série.
- En cas d'accident, une déclaration précisant les causes et circonstances de l'accident est à joindre à la feuille de soins.

Pharmacie :

- Les vignettes des médicaments doivent être obligatoirement jointes aux ordonnances.
- Pour les médicaments sans vignettes une facture de la pharmacie doit être jointe.

Radiologie et Biologie :

- La facture ainsi qu'une copie des résultats des analyses ou du compte rendu (sous pli confidentiel) doivent être jointes à l'ordonnance médicale pour toute demande de remboursement.
- Un pli confidentiel du médecin prescripteur des analyses ou radios peut être demandé par le médecin conseil de la mutuelle.

Optique :

- L'ordonnance du médecin prescripteur et la facture de l'opticien sont à joindre à la feuille de soins.

Rééducation :

- L'entente préalable renseignée par le médecin prescripteur est exigée avant le début des séances de rééducations.
- Pour le remboursement, la facture et le calendrier des séances effectuées sont à joindre à la feuille de soins.

Dentaire :

- En cas de prothèses ou de traitement canalaires, l'accord préalable renseigné sur la feuille de soins est obligatoire avant le début de traitement.
- La facture doit être jointe à la feuille de soins pour toute demande de remboursement.
- La radio-après soins est obligatoire en cas de prothèses ou de traitement canalaires.

Maladie et Affection Longue Durée ALD et ALC :

- La déclaration de maladie chronique doit être renseignée par le médecin prescripteur et renouvelée tous les 6 mois.

Adresses Mails utiles

- Réclamation : contact@mupras.com
- Prise en charge : pec@mupras.com
- Adhésion et changement de statut : adhesion@mupras.com

La MUPRAS garantit le respect de la loi n° 09-08 relative à la protection des personnes physiques à l'égard du traitement des données à caractère personnel.

M22- 0028693

Maladie

Dentaire

Optique

Autres

Cadre réservé à l'adhérent (e)

Matricule : **0350**

Société : **R.A.M**

Actif

Pensionné(e)

Autre :

Nom & Prénom : **L. OUVETI MOHAMMED**

Date de naissance : **01/04/1941**

Adresse : **2123 HAY EL HANA Rue 35 CASA**

Tél. : **06 69 90 76 38** Total des frais engagés : **1450,00** Dhs

Cadre réservé au Médecin

Cachet du médecin :

Date de consultation : **14/02/2023**

Nom et prénom du malade : **L. OUVETI JBOUJA Khadija** Age : **72**

Lui-même

Conjoint

Enfant

Nature de la maladie :

Affection longue durée ou chronique : ALD ALC

Pathologie :

En cas d'accident préciser les causes et circonstances

Dans le cas où la maladie aurait un caractère confidentiel, communiquer les renseignements sous pli confidentiel à l'attention du médecin conseil de la Mutuelle.

J'atteste sur l'honneur l'exactitude des renseignements portés sur la présente déclaration. Je déclare avoir pris connaissance de la clause relative à la protection des données personnelles.

Fait à : **CASA**

Signature de l'adhérent(e) :



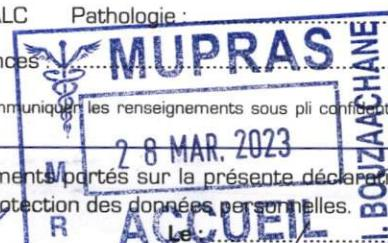

RELEVE DES FRAIS ET HONORAIRES

Dates des Actes	Natures des Actes	Nombre et Coefficient	Montant détaillé des Honoraires	Cachet et signature du Médecin attestant le Paiement des Actes
14/12/23	CS	6		
				Docteur Asmaa ADNANE Médecin Radiologue 1489

EXECUTION DES ORDONNANCES

Cachet du Pharmacien ou du Fournisseur	Date	Montant de la Facture

ANALYSES - RADIOGRAPHIES

Cachet et signature du Laboratoire et du Radiologue	Date	Désignation des Coefficients	Montant des Honoraires
<i>CLINIQUE YASMINE Bd. Sidi Abderrahmane El Hana de Guimarsa - Casablanca - Tél: 0522 36 00 96 Mobile: 06 62 49 80 19 INPE: 090004029</i>	14/12/23	<i>Radiotherapie Technique Luminif Radiographie Abdo - opérat</i>	<i>350,00 500,00 600,00</i>

AUXILIAIRES MEDICAUX

Cachet et signature du Praticien	Date des Soins	Nombre				Montant détaillé des Honoraires
		A M	P C	I M	I V	

RELEVE DES FRAIS ET HONORAIRES

Le praticien est prié de préciser la dent traitée, l'acte pratiqué en indiquant la nature des soins.

Important:

Veuillez joindre les radiographies en cas de prothèses ou de traitement canalaires, ainsi que le bilan de l'ODF.

O.D.F
PROTHESES DENTAIRES

DETERMINATION DU CŒFFICIENT MASTICATOIRE

H	
25533412	21433552
00000000	00000000
00000000	00000000
35533411	11433553

[Création, remont, adjonction]



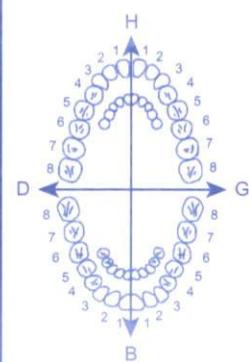

VISA ET CACHET DU PRATICIEN ATTESTANT LE DEVIS

VISA ET CACHET DU PRATICIEN ATTESTANT L'EXECUTION

Dr. Asmaa ADNANE

Casablanca Le : 14/02/2023

Radiologue

Diplômée du Centre hospitalier
universitaire de Casablanca.

Diplômée en Imagerie

digestive et urinaire X3B141020
d'Angers, France.

Nom & Prénom : JBOUA KHADIJA

C.I.N. : B53513

Adresse : CASA

Traitements : Bilan radiologique

Facture N° 1434/23

Etablie par SAMIRA BAF/CAISSE Page 1/1

N° Identifiant : 23021079/23

Date Début : 14/02/2023 Date Fin : 14/02/2023

Médecin : BERRADA J+FARIK J+WAHID NAWAL

Prestations	Qté	Prix U.	L.C.	Coef	Montant
IMAGERIE MEDICALE					
Rx thorax face et profil	1	350,00			350,00
Echographie cervicale	1	500,00			500,00
Echographie abdominopelvienne	1	600,00			600,00
		Total Rubrique :			1 450,00
PARTIE CLINIQUE :					
		TOTAL FACTURE			1 450,00

Arrêtée la présente Facture à la somme de :

Mille quatre cent cinquante Dirhams

Cachet et signature

CLINIQUE YASMINE
Bd. Sidi Abderrahmane Angle Rue
de Sijilmassa Hay El Hana
Casablanca - Tél: 0522 36 00 96
Mobile: 06 62 49 80 19
INPE: 090004029

- IRM 1,5T
- Scanner Multibarrettes
- Radiologie Conventionnelle
- Mammographie
- Tomosynthèse
- Échographie Doppler
- Radiologie Interventionnelle
- Diagnostic et Thérapeutique



Dr. Asmaa ADNANE

Radiologue

Diplômée du Centre hospitalier
universitaire de Casablanca.
Diplômée en imagerie
digestive de l'Université
d'Angers, France.

Casablanca, le 14/02/2023

Nom : Mme JBOUA

Prénom : KHADIJA

Médecin traitant : DR BENNANI JALIL

RADIOGRAPHIE THORACIQUE CLICHES FACE ET PROFIL

Résultat :

Absence d'anomalie de transparence parenchymateuse.

Pas de foyer d'allure évolutive.

Élargissement de la silhouette cardiaque avec un index cardiothoracique mesuré à 0.69.

Pas d'épanchement pleural.

Opacité rétrocardiaque latéralisée à gauche siège de niveau hydro-aérique en rapport très probablement avec une hernie hiatale.

Cypho-scoliose à concavité gauche avec arthrose somatique étagée.

DR ADNANE ASMAA
INPE:091284489

*Docteur Asmaa ADNANE
Médecin Radiologue
INPE: 091284489*

- IRM 1,5T
- Scanner Multibarrettes
- Radiologie Conventionnelle
- Mammographie
- Tomosynthèse
- Échographie Doppler
- Radiologie Interventionnelle
- Diagnostic et Thérapeutique



Dr. Asmaa ADNANE

Radiologue

Diplômée du Centre hospitalier universitaire de Casablanca.

Diplômée en imagerie digestive de l'Université d'Angers, France.

Casablanca, le 14/02/2023

Nom : Mme JBOUA

Prénom : KHADIJA

Médecin traitant : DR BENNANI JALIL

ECHOGRAPHIE ABDOMINO PELVIENNE

Résultat :

Foie de taille normale de contours réguliers d'échostructure homogène sans lésion nodulaire visible à la limite de cet examen.

Vésicule biliaire libre alithiasique.

Absence de dilatation des voies biliaires intra et extra hépatiques.

Tronc porte de calibre normal à flux hépatopète perméable.

Pancréas de taille normale homogène.

Les reins sont de taille normale de contours réguliers et de bonne différenciation cortico sinusale.

Rate de taille normale, mesurant 8.5 cm de grand axe, d'échostructure homogène.

Vessie Semi-pleine, à contenu anéchogène.

Utérus atrophique, sans lésion focale visible.

Absence de masse latéro-utérine.

Absence d'épanchement intra péritonéal.

Conclusion :

Échographie abdominopelvienne ne révélant pas d'anomalie.

DR ADNANE ASMAA

INPE:091284489

Docteur Asmaa ADNANE
Médecin Radiologue
INPE:091284489

- IRM 1,5T
- Scanner Multibarrettes
- Radiologie Conventionnelle
- Mammographie
- Tomosynthèse
- Échographie Doppler
- Radiologie Interventionnelle
- Diagnostic et Thérapeutique



Dr. Asmaa ADNANE

Radiologue

Diplômée du Centre hospitalier universitaire de Casablanca.
Diplômée en imagerie digestive de l'Université d'Angers, France.

Casablanca, le 14/02/2023

Nom : Mme JBOUA

Prénom : KHADIJA

Médecin traitant : DR BENNANI JALIL

ECHOGRAPHIE CERVICALE

Indication:

73 ans, Suivi pour anémie, HTA et diabète. Bilan.

Résultat :

La biométrie thyroïdienne retrouve :

- Le lobe droit mesure 5.2x2.2x2.1 cm soit un volume de 13 ml.
- Le lobe gauche mesure 4.9x1.9x1.7 cm soit un volume de 8.4 ml.
- L'isthme mesure (4.7mm) d'épaisseur.
- Soit un volume total de 21.4ml.

La thyroïde est augmentée de volume, de contours bosselés, d'échostructure hétérogène Siège de multiples plages hypoéchogènes.

Elle est hypervascularisé au Doppler couleur.

Absence de nodule nettement visible.

Ganglions latérocervicaux bilatéraux d'architecture conservée.

Les axes vasculaires jugulo-carotidiens sont de calibre normal et perméable.

Aspect échographique normal des glandes sub-mandibulaires et parotides.

Conclusion :

Aspect échographique d'un goitre thyroïdien avec signes de thyroïdite chronique.

Absence de nodule thyroïdien visible.

DR ADNANE ASMAA

INPE:091284489

Docteur Asmaa ADNANE
Médecin Radiologue
INPE: 091284489

- IRM 1,5T
- Scanner Multibarrettes
- Radiologie Conventionnelle
- Mammographie
- Tomosynthèse
- Échographie Doppler
- Radiologie Interventionnelle
- Diagnostic et Thérapeutique

ORDONNANCE

Bilan Radiologique

Casablanca, le : 10/02/2023



Identité :

M. Khadija JBOUA
DDN : 01/01/1950

Dr Jalil BENNANI

Spécialiste en Hématologie Clinique
DES en Cancérologie
AFSA en Hématologie

Diplômé de l'Université Libre de Bruxelles

Ancien assistant à l'Institut Jules Bordet – Bruxelles

Ancien chef de clinique à l'Institut Gustave Roussy – Villejuif

Ancien Interne des Hôpitaux Saint-Louis et Hôtel Dieu - Paris

Renseignements Cliniques : Anémie / diabète / HTA

Adresse : CENTRE ABDELMOUMEN
Angle Bvds Abdelmoumen et Anoual
20360 Casablanca - Maroc

Tel : +212 (0) 522 864 666
+212 (0) 696 626 504
Fax : +212 (0) 522 865 938
Email : j.bennani@gmail.com

ECHOGRAPHIE CERVICALE RADIOGRAPHIE DU THORAX FACE ET PROFIL DEBOUT ECHOGRAPHIE ABDOMINOPELVienne

