

RECOMMANDATIONS IMPORTANTES A LIRE POUR ACTIVER LES REMBOURSEMENTS ET EVITER LES REJETS

Conditions générales :

- Le cadre réservé à l'adhérent doit être dûment renseigné.
- Le cadre réservé au médecin doit être renseigné par le praticien lui-même notamment la nature de la maladie.
- La validité de la feuille de soins est limitée à 3 mois à compter de la première consultation.
- L'entente préalable est exigée pour toute hospitalisation médicale, chirurgicale, soins dentaires spéciaux, extractions multiples, parodontie orthodontie, prothèses dentaires, prothèses auditives ou orthopédiques ainsi que pour tous les actes effectués en série.
- En cas d'accident, une déclaration précisant les causes et circonstances de l'accident est à joindre à la feuille de soins.

Pharmacie :

- Les vignettes des médicaments doivent être obligatoirement jointes aux ordonnances.
- Pour les médicaments sans vignettes une facture de la pharmacie doit être jointe.

Radiologie et Biologie :

- La facture ainsi qu'une copie des résultats des analyses ou du compte rendu (sous pli confidentiel) doivent être jointes à l'ordonnance médicale pour toute demande de remboursement.
- Un pli confidentiel du médecin prescripteur des analyses ou radios peut être demandé par le médecin conseil de la mutuelle.

Optique :

- L'ordonnance du médecin prescripteur et la facture de l'opticien sont à joindre à la feuille de soins.

Rééducation :

- L'entente préalable renseignée par le médecin prescripteur est exigée avant le début des séances de rééducations.
- Pour le remboursement, la facture et le calendrier des séances effectuées sont à joindre à la feuille de soins.

Dentaire :

- En cas de prothèses ou de traitement canaux, l'accord préalable renseigné sur la feuille de soins est obligatoire avant le début de traitement.
- La facture doit être jointe à la feuille de soins pour toute demande de remboursement.
- La radio-après soins est obligatoire en cas de prothèses ou de traitement canaux.

Maladie et Affection Longue Durée ALD et ALC :

- La déclaration de maladie chronique doit être renseignée par le médecin prescripteur et renouvelée tous les mois.

Adresses Mails utiles

- Réclamation : contact@mupras.com
- Prise en charge : pec@mupras.com
- Adhésion et changement de statut : adhesion@mupras.com

La MUPRAS garantit le respect de la loi n° 09-08 relative à la protection des personnes physiques à l'égard du traitement des données à caractère personnel.

MUPRAS : Centre Allal Ben Abdellah - 6ème Etage Angle Rue Mohamed Fakir et Rue Allal Ben Abdellah - Quartier de l'Horizon
Casablanca 20000 - Tél. : 05 22 20 45 45 (LG) - Fax : 05 22 22 78 18 - www.mupras.com



MUPRAS
Mutuelle de Prévoyance
& d'Actions Sociales
de Royal Air Maroc

Déclaration de Maladie

N° W21-793713

155114

☒ Maladie

☐ Dentaire

☐ Optique

☐ Autres

Cadre réservé à l'adhérent (e)

Matricule : 9878 Société : RAM
☒ Actif ☐ Pensionné(e) ☐ Autre :
 Nom & Prénom : QAissi ALI
 Date de naissance : 02/06/1975
 Adresse : 169 h n° 1 R AMANZAH
 Tél. : 0669832870 Total des frais engagés : 600 Dhs

Cadre réservé au Médecin

Cachet du médecin :

Date de consultation :
 Nom et prénom du malade : QAissi MALIKA NELIA Age : 10 ans
 Lien de parenté : ☐ Lui-même ☐ Conjoint ☐ Enfant
 Nature de la maladie :
 En cas d'accident préciser les causes et circonstances :
 Dans le cas où la maladie aurait un caractère confidentiel, communiquer les renseignements sous pli confidentiel à l'attention du médecin conseil de la Mutuelle.

J'atteste sur l'honneur l'exactitude des renseignements portés sur la présente déclaration. Je déclare avoir pris connaissance de la clause relative à la protection des données personnelles.

Fait à : Casablanca Le : 03/03/2025
 Signature de l'adhérent(e) :

Autorisation CNDP N° : A-A-215/2019



RELEVÉ DES FRAIS ET HONORAIRES

| Dates des Actes | Natures des Actes | Nombre et Coefficient | Montant détaillé des Honoraires | Cachet et signature du Médecin attestant le Paiement des Actes |
|-----------------|-------------------|-----------------------|---------------------------------|--|
| | | | | INP : <input type="text"/> |
| | | | | |
| | | | | |
| | | | | |
| | | | | |
| | | | | |
| | | | | |

EXECUTION DES ORDONNANCES

Cachet du Pharmacien ou du Fournisseur

Date

Montant de la Facture

ANALYSES - RADIOGRAPHIES

Cachet et signature du Laboratoire et du Radiologue

Date

Désignation des Coefficients

Montant des Honoraires

AUXILIAIRES MEDICAUX

Cachet et signature du Particien

Date des Soins

Nombre

AM

PC

IM

IV

Montant détaillé des Honoraires

RELEVÉ DES FRAIS ET HONORAIRES

Le praticien est prié de préciser la dent traitée, l'acte pratiqué en indiquant la nature des soins.

Important :

Veuillez joindre les radiographies en cas de prothèses ou de traitement canaux, ainsi que le bilan de l'ODF.

SOINS DENTAIRES

Dents Traitées

Nature des Soins

Coefficient

INP :

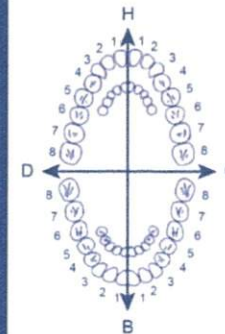

COEFFICIENT DES TRAVAUX

MONTANTS DES SOINS

DEBUT D'EXECUTION

FIN D'EXECUTION

O.D.F. PROTHESES DENTAIRES

DETERMINATION DU COEFFICIENT MASTICATOIRE

H
25533412 21433552
00000000 00000000
D 00000000 00000000 G
35533411 11433553
B

(Création, remont, adjonction)
Fonctionnel, Thérapeutique, nécessaire à la profession

COEFFICIENT DES TRAVAUX

MONTANTS DES SOINS

DATE DU DEVIS

DATE DE L'EXECUTION

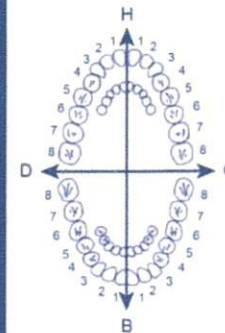

VISA ET CACHET DU PRATICIEN ATTESTANT LE DEVIS

VISA ET CACHET DU PRATICIEN ATTESTANT L'EXECUTION

Dr. Abdelmajid RIFKI

Anatomo-cytopathologiste
Diplômé de l'Académie de Lyon
Ex. enseignant à la Faculté
de Médecine de Casablanca



مختبر التشريح الدقيق ابن النفيس

CENTRE DE PATHOLOGIE IBN ENNAFIS

Pr. Soumaya ZAMIATI

Anatomo-cytopathologiste
Ex. enseignante à la Faculté
de Médecine de Casablanca

23/11/1530

DEMANDE D'EXAMEN ANATOMOPATHOLOGIQUE

De la part du Docteur : MERIHI (20/11/15)

Nom et prénom : EL SAÏFI MALIK NEUA Age :

Date du prélèvement : 25/11/23 Réf. antérieure :

Siège et nature du prélèvement : BOM x2

Renseignements cliniques :

10 ans

Suspension neuroblastome

BOM x2

.....

.....

Cytologie :

- Frottis : Vagin ☐ Exocol ☐ Endocol ☐ Endometre ☐

- Date des dernières règles :

- Autres : Ponction ☐ Liquide ☐

- Traitements éventuels :

Date : 25/11/23
Signature : 25/11/23
Tél : 05 22 20 23 02
Email : info@ibnennafis.ma
Centre de Pathologie Ibn Ennafis
Rue Lieutenant BERGE
Casablanca Tél (LG) : 05 22 20 23 02

Signature : 25/11/23

Dr. Abdelmajid RIFKI

Anatomo-cytopathologiste
Diplômé de l'Académie de Lyon
Ex. enseignant à la Faculté
de Médecine de Casablanca



مختبر التشريح الدقيق ابن النفيس
CENTRE DE PATHOLOGIE IBN ENNAFIS

Pr. Soumaya ZAMIATI

Anatomo-cytopathologiste
Ex. enseignante à la Faculté
de Médecine de Casablanca

FACTURE

REF : FA23001438

Date de facturation 27 / 03 / 2023
Médecin traitant Dr. MERIMI
Patient Bébé Malika Nelia QAISSI
Demande référence H231AR1530
Demande reçu le 25/03/2023

A Payer 600,00 Dhs
coefficient-P 545
Mode de règlement Espèce

Arrêtée la présente facture à la somme de : SIX CENTS DIRHAMS

Pr. S. ZAMIATI

ICE 001808242000088 IF 15200176 INPE 91024752 INPE du Laboratoire 093002954

Dr. Abdelmajid RIFKI

Anatomo-cytopathologiste
Diplômé de l'Académie de Lyon
Ex. enseignant à la Faculté
de Médecine de Casablanca



مختبر التشريح الدقيق ابن النفيس
CENTRE DE PATHOLOGIE IBN ENNAFIS

Pr. Soumaya ZAMIATI

Anatomo-cytopathologiste
Ex. enseignante à la Faculté
de Médecine de Casablanca

Reçu le : **25/03/2023**

Edité le : **28/03/2023**

Âge : **11 mois**

Notre réf. : **H231AR1530**

Prescripteur : **Dr. MERIMI / Pr. ZAFAD**

Patient(e) : **Bébé Malika Nelia QAISSI**

Organe : **BOM**

(Lésion médiastinale postérieure en sablier avec compression intra canalaire.
Laminectomie. BOM x2)

COMPTE RENDU ANATOMOPATHOLOGIQUE

L'envoi concerne un matériel hémorragique et deux carottes d'allure cartilagineuse mesurant 0,8 et 1,1 cm de long. Ces dernières correspondent à des carottes ostéo-médullaires tangentielles, ayant surtout intéressé le tissu cartilagineux. Les travées osseuses sont régulières délimitant des logettes médullaires abritant un tissu hématopoïétique de richesse normale pour l'âge. Il est fait des trois lignées à différents stades de maturation. Ce tissu est indemne de toute prolifération tumorale. Le matériel hémorragique correspond à un tissu hématopoïétique sans les travées osseuses, de même aspect que sus-décrit.

CONCLUSION :

Moelle de richesse normale pour l'âge
Absence d'infiltration tumorale.

Pr. S. ZAMIATI

