

RECOMMANDATIONS IMPORTANTES A LIRE POUR ACTIVER LES REMBOURSEMENTS ET EVITER LES REJETS

Conditions générales :

- Le cadre réservé à l'adhérent doit être dûment renseigné.
- Le cadre réservé au médecin doit être renseigné par le praticien lui-même notamment la nature de la maladie.
- La validité de la feuille de soins est limitée à 3 mois à compter de la première consultation.
- L'entente préalable est exigée pour toute hospitalisation médicale, chirurgicale, soins dentaires spéciaux, extractions multiples, parodontie orthodontie, prothèses dentaires, prothèses auditives ou orthopédiques ainsi que pour tous les actes effectués en série.
- En cas d'accident, une déclaration précisant les causes et circonstances de l'accident est à joindre à la feuille de soins.

Pharmacie :

- Les vignettes des médicaments doivent être obligatoirement jointes aux ordonnances.
- Pour les médicaments sans vignettes une facture de la pharmacie doit être jointe.

Radiologie et Biologie :

- La facture ainsi qu'une copie des résultats des analyses ou du compte rendu (sous pli confidentiel) doivent être jointes à l'ordonnance médicale pour toute demande de remboursement.
- Un pli confidentiel du médecin prescripteur des analyses ou radios peut être demandé par le médecin conseil de la mutuelle.

Optique :

- L'ordonnance du médecin prescripteur et la facture de l'opticien sont à joindre à la feuille de soins.

Rééducation :

- L'entente préalable renseignée par le médecin prescripteur est exigée avant le début des séances de rééducations.
- Pour le remboursement, la facture et le calendrier des séances effectuées sont à joindre à la feuille de soins.

Dentaire :

- En cas de prothèses ou de traitement canalaire, l'accord préalable renseigné sur la feuille de soins est obligatoire avant le début de traitement.
- La facture doit être jointe à la feuille de soins pour toute demande de remboursement.
- La radio-après soins est obligatoire en cas de prothèses ou de traitement canalaire.

Maladie et Affection Longue Durée ALD et ALC :

- La déclaration de maladie chronique doit être renseignée par le médecin prescripteur et renouvelée tous les 6 mois.

Adresses Mails utiles

- Réclamation : contact@mupras.com
- Prise en charge : pec@mupras.com
- Adhésion et changement de statut : adhesion@mupras.com

La MUPRAS garantit le respect de la loi n° 09-08 relative à la protection des personnes physiques à l'égard du traitement des données à caractère personnel.

N° M21- 0005912
156179

Optique

Autres

Maladie

Dentaire

Cadre réservé à l'adhérent(e)

Matricule : 5229 Société :

Actif Pensionné(e) Autre :

Nom & Prénom : MORKANTY Abolterrahim

Date de naissance : 30.06.1951

Adresse : Habifuelle

Tél. : 0603055645 Total des frais engagés : 33.00,00 Dhs

Cadre réservé au Médecin

Cachet du médecin :

Docteur ABDALLAOUI Rachid
Cabinet d'Allergologie
54, Bd Rahal El Meskini - Casa
Tél : 05 22 26 80 05

Date de consultation : 04/02/2023

Nom et prénom du malade : Essajri Naloka Age :

Lien de parenté : Lui-même Conjoint Enfant

Nature de la maladie : Bronchite

En cas d'accident préciser les causes et circonstances :

Dans le cas où la maladie aurait un caractère confidentiel communiquer les renseignements sous pli confidentiel à l'attention du médecin conseil de la Mutuelle.

J'atteste sur l'honneur l'exactitude des renseignements portés sur la présente déclaration. Je déclare avoir pris connaissance de la clause relative à la protection des données personnelles.

Fait à : CASA Le : 04/02/2023

Signature de l'adhérent(e) : 

RELEVE DES FRAIS ET HONORAIRES

Dates des Actes	Natures des Actes	Nombre et Coefficient	Montant détaillé des Honoraires	Cachet et signature du Médecin attestant le Paiement des Actes
09/12/23		62	600,-	<i>Cabinet 54 Bd Raspail Paris 75007 Dr. A. Meskini - Spécialiste d'Allergologie et Immunologie 22-26-80-05</i>
09/12/23		20xKg	1600,-	

EXECUTION DES ORDONNANCES

ANALYSES - RADIOGRAPHIES

Cachet et signature du Laboratoire et du Radiologue	Date	Désignation des Coefficients	Montant des Honoraires
Centre de Radiologie Bd. Oury Radiol Casablanca - 2020 Tél: 05 22 93 49 93	06/02/2002	Robinson Dr. RAJ CO	1200
Centre de Radiologie Bd. Oury Radiol Casablanca - 2020 Tél: 05 22 93 49 93	07/02/2002	T.S.Y THORACIQUE	15.000,00

AUXILIAIRES MEDICAUX

RELEVE DES FRAIS ET HONORAIRES

Le praticien est prié de préciser la dent traitée, l'acte pratiqué en indiquant la nature des soins.

Important :

Veuillez joindre les radiographies en cas de prothèses ou de traitement canalaires, ainsi que le bilan de l'ODF.

O.D.F
PROTHESES DENTAIRES

DETERMINATION DU CŒFFICIENT MASTICATOIRE

	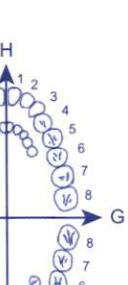 H 25533412 21433552 00000000 00000000 D ————— G 00000000 00000000 35533411 11433553 B	
	Coefficient des travaux Montants des soins Date du devis Date de l'exécution	
[Création, remont, adjonction] Fonctionnel, Thérapeutique, nécessaire à la profession		
<hr/> <hr/> <hr/> <hr/> <hr/> <hr/> <hr/> <hr/>		

VISA ET CACHET DU PRATICIEN ATTESTANT LE DEVIS

VISA ET CACHET DU PRATICIEN ATTESTANT L'EXECUTION

Docteur Rachid Abdallaoui Maane

ALLERGOLOGUE

Enfants et Adultes

Rhinite allergique - Asthme - Allergie de la peau

Diplômé en Allergologie à Paris

Ex. Médecin au C.H.U Ibn Rochd

Membre de la Société Française d'Allergologie

الدكتور رشيد عبدالاوي معن

أمراض الحساسية

للأطفال والكبار

حساسية الأنف - الضيق - حساسية الجلد

حاصل على دبلوم أمراض الحساسية من باريس

طبيب سابق بمستشفى ابن رشد

عضو في الجمعية الفرنسية لأمراض الحساسية

Casablanca, le

4/2/23

الدار البيضاء في

Essafi Talika

faire un scanner thoracique.

Docteur ABDALLAOUI Rachid
Cabinet d'Allergologie
64, Bd Rahal El Meskini - Casa
Tél. : 05 22 26 80 05

54، شارع رحال المسكيني (فوق صيدلية لورين) الدار البيضاء. الهاتف : 05.22.26.80.05

54, Bd. Rahal El Meskini (au dessus de la pharmacie Lorraine) - Casablanca - Tél. : 05.22.26.80.05

Docteur Rachid Abdallaoui Maane
ALLERGOLOGUE
Enfants et Adultes

Rhinite allergique - Asthme - Allergie de la peau
Diplômé en Allergologie à Paris
Ex. Médecin au C.H.U Ibn Rochd
Membre de la Société Française d'Allergologie

الدكتور رشيد عبدلاوي معن
أمراض الحساسية
للأطفال والكبار
حساسية الأنف . الضيقه . حساسية الجلد
حاصل على دبلوم أمراض الحساسية من باريس
طبيب سابق بمستشفى ابن رشد
عضو في الجمعية الفرنسية لأمراض الحساسية

Casablanca le

1/2/2023

الدار البيضاء في

Essafi Naloka

faire une radiov de thorax
de face -

Docteur ABDELLAOUI Rachid
Cabinet d'Allergologie
54, Bd Rahal El Meskini - Casa
Tél : 05.22.26.80.05

Centre de Radiologie El Oufa
Bd. Oum Rabii - Rue 50 N°2
Casablanca - 20220
Tél: 05.22.93.04.93

Docteur Rachid Abdallaoui Maane
ALLERGOLOGUE
Enfants et Adultes

Rhinite allergique - Asthme - Allergie de la peau
Diplômé en Allergologie à Paris
Ex. Médecin au C.H.U Ibn Rochd
Membre de la Société Française d'Allergologie

الدكتور رشيد عبدالاوي من
أمراض الحساسية
للأطفال والكبار

حساسية الأنف - الضيقية - حساسية الجلد
حاصل على دبلوم أمراض الحساسية من باريس
طبيب سابق بمستشفى ابن رشد
عضو في الجمعية الفرنسية لأمراض الحساسية

Casablanca, le

04/2/2023

الدار البيضاء في

Essafi Talika

$$20 \text{ jeans de désensibilisation} \\ = 20 \times 80,00 = 1600,00$$

Docteur Abdallaoui Rachid
Cabinet d'Allergologie
54, Bd Rahal El Meskini - Casablanca
Tél. : 05 22 26 80 05

CENTRE DE RADIOLOGIE EL OULFA

Docteur Fatiha LASRI

Médecin Radiologue

Diplôme National de Spécialité.

Diplôme Inter-Universitaire spcialisé-Nancy II.

Ex médecin attaché des Hôpitaux de Londres & Amsterdam.

Docteur Bouchaib ELMDARI

Médecin Radiologue

Diplôme National de Spécialité.

Diplôme Inter-Universitaire spcialisé-Nancy II

Ex médecin attaché au CHU Ibn Rochd

Casablanca, le 07/02/2023

FACTURE N°01570/2023

NOM & PRENOM: ESSAFI MALIKA

EXAMEN	MONTANT
TDM Thoracique	1500 DH
TOTAL	1500 DH

Arrêtée la présente facture à la somme de :MILLE CINQ CENTS DH TTC

Dr Bouchaib EL MDARI
Médecin Radiologue
Le Radiologie El Oulfa
Centre de Radiologie El Oulfa
Bd. Oued Oum Rabii - Rue 50 N°2
Casablanca - 20220
Tél: 05 22 93 04 93

Bd. Oued Oum Rabii – Rue 50, N°2- Oulfa – 20220 Casablanca
Tél. : 0522 93 04 93 / 05 22 93 05 93 / 05 22 93 32 99 – Fax 0522 93 563 Capital: 100 000, 00
Dhs - RC: SCP – TP: 37989156 – IF: 4049398 – ICE: 001581917000057
E-mail: radiologie-oulfa@.com

CENTRE DE RADIOLOGIE EL OULFA

Docteur Fatiha LASRI

Médecin Radiologue

Diplôme National de Spécialité.

Docteur Bouchaib ELMDARI

Médecin Radiologue

Diplôme National de Spécialité.

Diplôme Inter-Universitaire spcialisé-Nancy II.

Diplôme Inter-Universitaire spcialisé-Nancy II

Ex médecin attaché des Hôpitaux de Londres & Amsterdam.

Ex médecin attaché au CHU Ibn Rochd

Casablanca, le 06/02/2023

FACTURE N°01471/2023

NOM & PRENOM: ESSAFI MALIKA

EXAMEN	MONTANT
RX. POUMONS DE FACE	200 DH
TOTAL	200 DH

Arrêtée la présente facture à la somme de :DEUX CENTS DH TTC

Centre de Radiologie El Oulfa
Bd. Oued Oum Rabii - Rue 50 N°2
Casablanca - 20220
Tel: 05 22 93 04 93
Docteur LASRI Fatiha
Médecin Radiologue

Bd. Oued Oum Rabii – Rue 50, N°2- Oulfa – 20220 Casablanca
Tél. : 0522 93 04 93 / 05 22 93 05 93 / 05 22 93 32 99 – Fax 0522 93 563 Capital: 100 000, 00
Dhs - RC: SCP – TP: 37989156 – IF: 4049398 – ICE: 001581917000057
E-mail: radiologie-oulfa@.com

Docteur Fatiha LASRI

Médecin Radiologue

- Diplôme National de Spécialité
- Diplôme Inter-Universitaire de Spécialité – Nancy II
- Ex Médecin attaché des Hôpitaux de Londres & Amsterdam

- Scanner Spirale Corps Entier
- Dentascanner – Panoramique Dentaire
- Echographie Générale

- Echographie-Doppler Couleur
- Echographie Ostéo Articulaire
- Radiologie Numérisée

Dr Bouchaïb EL MDARI

Médecin Radiologue

- Diplôme National de Spécialité
- Diplôme Inter-Universitaire de Spécialité – Nancy II
- Ex-Médecin attaché au CHU Ibn Rochd

- Ostéodensitométrie
- Mammographie Numérisée
- Radiographie Rachis Entier
- Radio - Photo

Casablanca , le 07/02/2023

PATIENT : **ESSAFI MALIKA**
MEDECIN TRAITANT :
EXAMEN(S) REALISE(S) : **TDM Thoracique**

Technique :

TDM thoracique en haute résolution sans injection de produit de contraste.

Résultat :

- Présence au niveau du lobe supérieur gauche d'un foyer de condensation pulmonaire siège d'un bronchogramme aérien.
- Il s'y associe la présence de quelques plages en verre dépoli adjacentes.
- Absence de nodules pulmonaires.
- Présence d'une petite adénopathie médiastinale infra centimétrique localisée au niveau de la loge de Barety et mesurant 9.5 mm de petit axe.
- Absence d'épanchement pleuro péri-cardique.
- Absence d'anomalie de la silhouette cardiaque.
- Médiacalcose de l'aorte thoracique.
- Absence de lyse ou de condensation osseuse.

Conclusion :

- Aspect TDM d'une pneumonie franche lobaire aigue (PFLA) localisée au niveau du lobe supérieur gauche.

Confraternellement

DR. ELMDARI BOUCHAIB

N.C**

Dr Bouchaïb EL MDARI
Médecin Radiologue
Centre de Radiologie El Oulfa
Centre de Radiologie El Oulfa
Bd. Oum Rabii - Rue 50 N°2
Casablanca - 20220
Tél : 05 22 93 04 93

Docteur Fatiha LASRI

Médecin Radiologue

- Diplôme National de Spécialité
- Diplôme Inter-Universitaire de Spécialité – Nancy II
- Ex Médecin attaché des Hôpitaux de Londres & Amsterdam

- Scanner Spirale Corps Entier
- Dentascanner - Panoramique Dentaire
- Echographie Générale

Dr Bouchaïb EL MDARI

Médecin Radiologue

- Diplôme National de Spécialité
- Diplôme Inter-Universitaire de Spécialité – Nancy II
- Ex-Médecin attaché au CHU Ibn Rochd

- Echographie-Doppler Couleur
- Echographie Ostéo Articulaire
- Radiologie Numérisée

- Ostéodensitométrie
- Mammographie Numérisée
- Radiographie Rachis Entier
- Radio - Photo

Casablanca , le 06/02/2023

PATIENT

ESSAFI MALIKA

MEDECIN TRAITANT

DR. ABDELLAOUI MAANE Rachid

EXAMEN(S) REALISE(S)

RX. POUMONS DE FACE

**RADIOLOGIE
EL OULFA**

- Opacité parenchymateuse hilo axillaire gauche de 50 mm de grand axe à limites floues.
- Les culs-de-sac pleuraux sont libres.
- Silhouette cardiomédiastinale d'aspect normal.

Conclusion :

- Opacité nodulaire de 50 mm hilo-axillaire gauche : À compléter par une TDM thoracique.

I.S

*Confraternellement
DR LASRI FATHIMA*

*Centre de Radiologie El Oulfa
Bd. Oum Rabii - Rue 50 N°2
Casablanca - 20220
Tel : 05 22 93 04 93*

*Docteur LASRI Fath.
Médéric Radiologue*