

## RECOMMANDATIONS IMPORTANTES A LIRE POUR ACTIVER LES REMBOURSEMENTS ET EVITER LES REJETS

### Conditions générales :

- Le cadre réservé à l'adhérent doit être dûment renseigné.
- Le cadre réservé au médecin doit être renseigné par le praticien lui-même notamment la nature de la maladie.
- La validité de la feuille de soins est limitée à 3 mois à compter de la première consultation.
- L'entente préalable est exigée pour toute hospitalisation médicale, chirurgicale, soins dentaires spéciaux, extractions multiples, parodontie orthodontie, prothèses dentaires, prothèses auditives ou orthopédiques ainsi que pour tous les actes effectués en série.
- En cas d'accident, une déclaration précisant les causes et circonstances de l'accident est à joindre à la feuille de soins.

### Pharmacie :

- Les vignettes des médicaments doivent être obligatoirement jointes aux ordonnances.
- Pour les médicaments sans vignettes une facture de la pharmacie doit être jointe.

### Radiologie et Biologie :

- La facture ainsi qu'une copie des résultats des analyses ou du compte rendu (sous pli confidentiel) doivent être jointes à l'ordonnance médicale pour toute demande de remboursement.
- Un pli confidentiel du médecin prescripteur des analyses ou radios peut être demandé par le médecin conseil de la mutuelle.

### Optique :

- L'ordonnance du médecin prescripteur et la facture de l'opticien sont à joindre à la feuille de soins.

### Rééducation :

- L'entente préalable renseignée par le médecin prescripteur est exigée avant le début des séances de rééducations.
- Pour le remboursement, la facture et le calendrier des séances effectuées sont à joindre à la feuille de soins.

### Dentaire :

- En cas de prothèses ou de traitement canalaires, l'accord préalable renseigné sur la feuille de soins est obligatoire avant le début de traitement.
- La facture doit être jointe à la feuille de soins pour toute demande de remboursement.
- La radio-après soins est obligatoire en cas de prothèses ou de traitement canalaires.

### Maladie et Affection Longue Durée ALD et ALQ :

- La déclaration de maladie chronique doit être renseignée par le médecin prescripteur et renouvelée tous les 6 mois.



**MUPRAS**  
Mutuelle de Prévoyance  
& d'Actions Sociales  
de Royal Air Maroc

## Déclaration de Maladie

N° M20- 0006530

☐ Maladie

☐ Dentaire

☐ Optique

☐ Autres

### Cadre réservé à l'adhérent (e)

Matricule : 2706 Société :  
☐ Actif ☒ Pensionné(e) ☐ Autre :  
Nom & Prénom : CHEBICHEB LAMIA  
Date de naissance : 28/08/62  
Adresse : Lehssemel n° 04 Df. Rue 1 n° 36  
Casablanca  
Tél : 0661683351 Total des frais engagés : Dhs

### Cadre réservé au Médecin

Cachet du médecin :

Dr. Merhi Abderrazak  
Chirurgien Orthopédiste et Traumatologue  
21, Rés. Pasteur (Face Institut Pasteur)  
Place Charles Nicolle Bd. Abdelmoumen - Casablanca  
Tél : 0522.29.69.16 - INPE : 091199994

Date de consultation : 04/04/2023  
Nom et prénom du malade : CHEBICHEB LAMIA Age :  
Lien de parenté : ☒ Lui-même ☐ Conjoint ☐ Enfant  
Nature de la maladie : Douleur épouvante  
En cas d'accident préciser les causes et circonstances :  
Dans le cas où la maladie aurait un caractère confidentiel, communiquer les renseignements sous pli confidentiel à l'attention du médecin conseil de la Mutuelle.

J'atteste sur l'honneur l'exactitude des renseignements portés sur la présente déclaration. Je déclare avoir pris connaissance de la clause relative à la protection des données personnelles.

Fait à : Le : / /

Signature de l'adhérent(e) :

Autorisation CNDP N° : A-A-215 / 2019

### Adresses Mails utiles

- ☐ Réclamation : contact@mupras.com
- ☐ Prise en charge : pec@mupras.com
- ☐ Adhésion et changement de statut : adhesion@mupras.com

La MUPRAS garantit le respect de la loi n° 09-08 relative à la protection des personnes physiques à l'égard du traitement des données à caractère personnel.

**MUPRAS** : Centre Allal Ben Abdellah - 6ème Etage Angle Rue Mohamed Fakir et Rue Allal Ben Abdellah - Quartier de l'Horloge  
Casablanca 20000 - Tél. : 05 22 20 45 45 (LG) - Fax : 05 22 22 78 18 - www.mupras.com



# RELEVÉ DES FRAIS ET HONORAIRES

Dates des Actes	Natures des Actes	Nombre et Coefficient	Montant détaillé des Honoraires	Cachet et signature du Médecin attestant le Paiement des Actes
04/04/2023	C3	C3	300	Dr. Merini Abdelhak Chirurgien Orthopédiste et Traumatologue 2, Res. Pasteur (Face Institut Pasteur) Boulevard Mohammed VI - Casablanca Tél : 0522 29 69 16 - INPE : 091188094

# EXECUTION DES ORDONNANCES

Cachet du Pharmacien ou du Fournisseur

Date

Montant de la Facture

04/04/2023

208.00

# ANALYSES - RADIOGRAPHIES

Cachet et signature du Laboratoire et du Radiologue

Date

Désignation des Coefficients

Montant des Honoraires

05/04/23

Ech. de l'apex

D / Kyo

Goodh.

# AUXILIAIRES MEDICAUX

Cachet et signature du Praticien

Date des Soins

Nombre

AM

PC

IM

IV

Montant détaillé des Honoraires

# RELEVÉ DES FRAIS ET HONORAIRES

Le praticien est prié de préciser la dent traitée, l'acte pratiqué en indiquant la nature des soins.

Important :

Veuillez joindre les radiographies en cas de prothèses ou de traitement canalaires, ainsi que le bilan de l'ODF.

# SOINS DENTAIRES

Dents Traitées

Nature des Soins

Coefficient

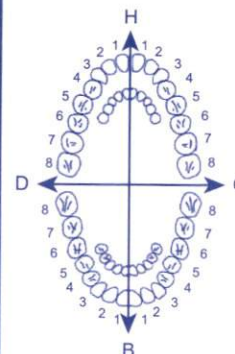

Coefficient DES TRAVAUX

MONTANTS DES SOINS

DEBUT D'EXECUTION

FIN D'EXECUTION

# O.D.F. PROTHESES DENTAIRES

# DETERMINATION DU COEFFICIENT MASTICATOIRE

H

25533412 21433552

00000000 00000000

D G

00000000 00000000

35533411 11433553

B

[Création, remont, adjonction]

Fonctionnel, Thérapeutique, nécessaire à la profession

Coefficient DES TRAVAUX

MONTANTS DES SOINS

DATE DU DEVIS

DATE DE L'EXECUTION

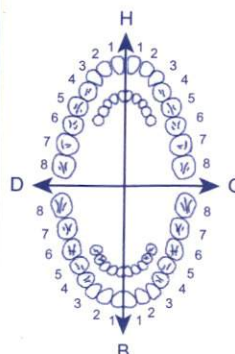

VISA ET CACHET DU PRATICIEN ATTESTANT LE DEVIS

VISA ET CACHET DU PRATICIEN ATTESTANT L'EXECUTION

Dr Fadwa TAGHY  
Radiologue

IRM ( sur rdv)

Scanner Multibarrettes

Angio-scanner

Coloscopie virtuelle

Dentascanner

Radiologie Générale

Echographie

Echo Doppler

Radiologie Interventionnelle

Mammographie Numérique

Panoramique Dentaire Numérique

Casablanca, le 05/04/2023

**Facture N° 826/2023**

Nom patient : MME CHEBICHEB LAMIA

Examen(s) réalisé(s) :

ECHOGRAPHIE DE L'EPAULE DROIT

Montant Total: 400 DH

Arrêtée la présente facture à la somme de :

Quatre Cents Dirhams

Cabinet de Radiologie Ziraoui  
220 boulevard Ziraoui - Casablanca  
Tél/Fax : 0522.206.236  
Gsm : 06 45 15 54 15  
radiologieziraoui@gmail.com  
<http://www.radiologieziraoui.com>  
I.F. : 34409333  
I.C.E. : 002234646000013

**REGLEMENT : ESPECE**

Dr. FADWA TAGHY  
Radiologue  
220 boulevard Ziraoui Casablanca  
Tél : 0522 20 62 36  
Fax : 0522 20 62 36  
I.C.E. : 002234646000013



# Docteur MERINI Abderrazak

Chirurgien Orthopédiste & Traumatologue

Ancien Chef de Clinique des hôpitaux de LYON

Chirurgie arthroscopique du genou

Chirurgie prothétique de la hanche et du genou



# الدكتور عبد الرزاق المريني

اختصاصي في جراحة العظام والمفاصل

متدرب سابق و رئيس عيادة مستشفيات ليون

جراحة الركبة بالمنظار

الجراحة التعويضية من الورك و الركبة

CHEBICHEB,  
LAMI A.  
04/04/2023

## ORDONNANCE

169.00

- **DOLICOX 90 mg** : 1 cp matin milieu de repas pendant 1 semaine



39.00

- **INESO ou EUZOL 20 mg** : 1 fois par jour le soir pendant 1 semaine



- **Newflex/FROID** : 2 à 3 application/j

208.00

Pharmacie Charles Nicolle  
**HEDYATAK - TAK**  
99, Place Charles Nicolle  
Casablanca  
Tél.: 05 22 47 56 44 / 05 22 20 20 41

Dr. Merini Abderrazak  
Chirurgien Orthopédiste et Traumatologue  
21, Rés. Pasteur (Face Institut Pasteur)  
Place Charles Nicolle - Bd. Abdelmoumen - Casablanca  
Tél : 0522.29.69.16 - INPE : 091188094

21, إقامة باستور (مقابل معهد باستور) - ساحة شارل نيكول - شارع عبد المومن - الدار البيضاء

21, Rés. Pasteur (Face Institut Pasteur) - Place Charles Nicolle - Bd. Abdelmoumen - Casablanca

النقل : 0668.62.18.13 - Gsm : 0522.29.69.35 - الفاكس : 0522.29.69.16 - الهاتف : 0522.29.69.16

ICE : 002007134000021 - IF : 24925140 - INPE : 091188094

Code : AC2 - 00089

7 gélules

ésoméprazole

20 mg

Ineso

20 ملغ

إيزوميسرازول

مثبط مضخة البروتون  
يقطص إفراز الحمض على مستوى المعدة

LOT : H0960  
PER : 02/2025  
PPU : 39,00 DH



7 كبسولات  
حبوبات صامدة  
لعصارة المعدة  
عن طريق الفم

Ineso 20 mg  
7 Gélules

Deva Pharmaceutique



6118000410423

صنع من طرف :  
مختبرات ديفا للصيدلة  
ج. واجدي صيدلي مسؤول  
147-148 المنطقة الصناعية تيط مليل - الدار البيضاء

PPV : 169DH00  
PER : 01/26  
LOT : M092



14 Comprimés  
pelliculés

# DOLICOX<sup>®</sup> 90 mg

Etoricoxib

*Asmémie*  
*Av. Milieu*

14 Comprimés pelliculés

bottu / A

voie orale

**b**  
82, Allée des Casuarinas - Ain Sebba - Casablanca  
S. Bachouchi - Pharmacien Responsable

**DOLICOX<sup>®</sup>** 90 mg  
Etoricoxib

Etoricoxib

**Docteur MERINI Abderrazak**

**Chirurgien Orthopédiste & Traumatologue**

Ancien Chef de Clinique des hôpitaux de LYON

Chirurgie arthroscopique du genou

Chirurgie prothétique de la hanche et du genou



**الدكتور عبد الرزاق المريني**

**اختصاصي في جراحة العظام والمفاصل**

متدرب سابق و رئيس عيادة مستشفيات ليون

جراحة الركبة بالمنظار

الجراحة التعويضية من الورك و الركبة

CHEBICHEB  
LAMI A.

04/04/2023.

## ORDONNANCE

**ECHOGRAPHIE DE L'EPAULE DROITE :**

**RECHERCHE TENDINOPATHIE DE LA  
COIFFE DES ROTATEURS**

DR. FADWA TAGHY  
Radiologie Zirroui  
220, Boulevard Zirroui Casablanca  
Tél : 0522.29.69.35  
Fax : 0522.29.69.16

Dr. Merini Abderrazak  
Chirurgien Orthopédiste et Traumatologue  
21, Rés. Pasteur (Face Institut Pasteur)  
Place Charles Nicolle - Bd. Abdelmoumen - Casablanca  
Tél : 0522.29.69.16 - INPE: 091188094

21, إقامة باستور (مقابل معهد باستور) - ساحة شارل نيكول - شارع عبد المومن - الدار البيضاء

21, Rés. Pasteur (Face Institut Pasteur) - Place Charles Nicolle - Bd. Abdelmoumen - Casablanca

النقل : 0668.62.18.13 - Gsm : 0522.29.69.16 - الفاكس : 0522.29.69.35 - الهاتف : 0522.29.69.16

ICE : 002007134000021 - IF : 24925140 - INPE : 091188094



**Casablanca, le 05/04/2023**

**Patient : MME CHEBICHEB LAMIA**  
**Prescripteur: DR MERINI ABDERRAZAK**

## ECHOGRAPHIE DE L'EPAULE DROITE

**INDICATION :**

61 ans, douleurs de l'épaule droite.

## RESULTATS :

Épaississement du tendon du long biceps associé à un épanchement péri-tendineux sans hyperhémie vasculaire en doppler couleur.

Épaississement du tendon supra-épineux sans foyer de rupture notable

Absence d'anomalies des tendons infra-épineux et sub-scapulaire.

Épanchement minime de la bourse sous-acromio-delhoïdienne.

### CONCLUSION :

Ténosynovite du long biceps droit.

Tendinopathie du supra-épineux droit associée à une bursite.

*Avec mes sincères salutations*

**Dr/TAGHY.F**

**Dr. TAGHY Fadwa**  
DIPLOMÉ EN RADIOLOGIE ZIRADOU  
N° 08 05 22 20 62 39  
Casseablanca



