

# RECOMMANDATIONS IMPORTANTES A LIRE POUR ACTIVER LES REMBOURSEMENTS ET EVITER LES REJETS

## Conditions générales :

- Le cadre réservé à l'adhérent doit être dûment renseigné.
- Le cadre réservé au médecin doit être renseigné par le praticien lui-même notamment la nature de la maladie.
- La validité de la feuille de soins est limitée à 3 mois à compter de la première consultation.
- L'entente préalable est exigée pour toute hospitalisation médicale, chirurgicale, soins dentaires spéciaux, extractions multiples, parodontie orthodontie, prothèses dentaires, prothèses auditives ou orthopédiques ainsi que pour tous les actes effectués en série.
- En cas d'accident, une déclaration précisant les causes et circonstances de l'accident est à joindre à la feuille de soins.

## Pharmacie :

- Les vignettes des médicaments doivent être obligatoirement jointes aux ordonnances.
- Pour les médicaments sans vignettes une facture de la pharmacie doit être jointe.

## Radiologie et Biologie :

- La facture ainsi qu'une copie des résultats des analyses ou du compte rendu [sous pli confidentiel] doivent être jointes à l'ordonnance médicale pour toute demande de remboursement.
- Un pli confidentiel du médecin prescripteur des analyses ou radios peut être demandé par le médecin conseil de la mutuelle.

## Optique :

- L'ordonnance du médecin prescripteur et la facture de l'opticien sont à joindre à la feuille de soins.

## Rééducation :

- L'entente préalable renseignée par le médecin prescripteur est exigée avant le début des séances de rééducations.
- Pour le remboursement, la facture et le calendrier des séances effectuées sont à joindre à la feuille de soins.

## Dentaire :

- En cas de prothèses ou de traitement canalaire, l'accord préalable renseigné sur la feuille de soins est obligatoire avant le début de traitement.
- La facture doit être jointe à la feuille de soins pour toute demande de remboursement.
- La radio-après soins est obligatoire en cas de prothèses ou de traitement canalaire.

## Maladie et Affection Longue Durée ALD et ALC :

- La déclaration de maladie chronique doit être renseignée par le médecin prescripteur et renouvelée tous les 6 mois.

## Adresses Mails utiles

- Réclamation : contact@mupras.com
- Prise en charge : pec@mupras.com
- Adhésion et changement de statut : adhesion@mupras.com

La MUPRAS garantit le respect de la loi n° 09-08 relative à la protection des personnes physiques à l'égard du traitement des données à caractère personnel.

M22- 0057685

159635

Optique

Autres

Maladie

Dentaire

Cadre réservé à l'adhérent (e)

Matricule : 100.84

Société : R.A.M

Actif

Pensionné(e)

Autre :

Nom & Prénom : BENONAR Mohamed

Date de naissance : 03/10/1969

Adresse : 72, qt MAZELA, Rue 1, HAY HASSANI... Casab

Tél. :

Total des frais engagés : 250 + 5750 + 80,60 Dhs  
+ 8500

Cadre réservé au Médecin

Cachet du médecin :



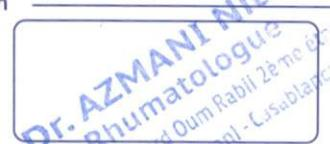

Date de consultation : 07/03/2023

Nom et prénom du malade : Achayane Asma Age : 42

Lien de parenté : Lui-même

Conjoint

Enfant

Nature de la maladie : Lumbalgie Fem : ly

Affection longue durée ou chronique :  ALD  ALC Pathologie :

En cas d'accident préciser les causes et circonstances :

Dans le cas où la maladie aurait un caractère confidentiel, communiquer les renseignements sous pli confidentiel à l'attention du médecin conseil de la Mutuelle.

J'atteste sur l'honneur l'exactitude des renseignements portés sur la présente déclaration. Je déclare avoir pris connaissance de la clause relative à la protection des données personnelles.

Fait à : Casab

Le : 07/03/2023

Signature de l'adhérent(e) :

Dr. AZMANI Nidal

Rhumatologue

193, Boulevard Oum Rabih 2<sup>e</sup>

#### **RELEVE DES FRAIS ET HONORAIRES**

Dates des Actes	Natures des Actes	Nombre et Coefficient	Montant détaillé des Honoraires	Cachet et signature du Médecin attestant le Paiement des Actes
07-03-2013	CS		2500Dhs.	DR. AZANANI NISSA Automatologue 193, Boulevard Oum Rabih 2ème étage 158, Hay Hassana, Casablanca
26/03	OT			
26/03 18/04/2013	CI		G	

## **EXECUTION DES ORDONNANCES**

Cachet du Pharmacien ou du Fournisseur	Date	Montant de la Facture
Pharmacie Dr. MENJURA Samia 16, Avenue 20 Mai 1000 Casablanca Fax: 0524 22 41 00 Tunisie	09/03/2013 18/04/2013	57,50 80,60

#### **ANALYSES - RADIOGRAPHIES**

Cachet et signature du Laboratoire et du Radiologue	Date	Désignation des Coefficients	Montant des Honoraires
Centre de Radiologie 107, Bld. Rue d'Anvers - 2020 Tél. 05 22 93 04 93	25/10/93	B.I.M. Pd	600,-
Centre de Radiologie 107, Bld. Rue d'Anvers - 2020 Tél. 05 22 93 04 93	15/10/93	Z 250	2500,00

## AUXILIAIRES MEDICAUX

Cachet et signature du Praticien	Date des Soins	Nombre				Montant détaillé des Honoraires
		AM	PC	IM	IV	
  Hanane KARIME Kinésithérapeute-Physiothérapeute 110, Bd Oued Oum Rabia Rue 13 Casablanca Tel: 02 93.40.64	27/04/23 DEVIS	25	AMM 344			154,00 Dhs 2250,00 Dhs

## **RELEVE DES FRAIS ET HONORAIRES**

Le praticien est prié de préciser la dent traitée, l'acte pratiqué en indiquant la nature des soins.

### **Important :**

Veuillez joindre les radiographies en cas de prothèses ou de traitement canalaires, ainsi que le bilan de l'OROF

O.D.F  
PROTHESES DENTAIRES

## DETERMINATION DU CŒFFICIENT MASTICATOIRE

H	
25533412	21433552
00000000	00000000
00000000	00000000
35533411	11433553

#### **[Création, remont, adjonction]**

The diagram illustrates the human mandible (lower jawbone) in an occlusal view. The teeth are numbered 1 through 8 on both the upper and lower arches. Landmarks include:

- D**: Located at the anterior (front) end of the mandible.
- H**: Located at the posterior (back) end of the mandible.
- B**: Located at the bottom center of the chin.
- G**: Located at the right side of the mandible.

VISA ET CACHET DU PRATICIEN ATTESTANT LE DEVIS

VISA ET CACHET DU PRATICIEN ATTESTANT L'EXECUTION

# Docteur AZMANI Nidal RHUMATOLOGUE

- Spécialiste des Maladies des Os et des Articulations
- Spécialiste en Maladies Rhumatismales
- Diplômée en Pathologies Rachidiennes (Université de Bordeaux - France)
- Osteoporose
- Arthrose
- Echographie Articulaire
- Rhumatologie Interventionnelle
- Biothérapie
- Ancienne Médecin au Service de Rhumatologie CHU Ibn Rochd



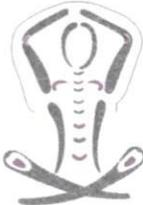

- الدكتورة أزمانی نضال  
أخصائية في أمراض العظام والمعاصل والروماتيزم  
• أخصائية في أمراض الروماتيزم  
• حاصلة على دبلوم في أمراض العمود الفقري (كلية بوردو - فرنسا)  
• هشاشة العظام  
• الفحص بالصدى للمعاصل  
• التدخلات الطبية على المعاصل  
• العلاج بالأدوية البيولوجية  
• طبيبة سابقة بالمستشفى الجامعي ابن رشد

M - A - Day - Am  
28/10/2013

Fess. lyés g. lat. lateral  
Flab = basal  
Rx : Aspect flangié de l'ST

I AM des Scans  
"Signes de SPN" SNP

~~Dr. AZMANI Nidal~~

Rhumatologue

193 شارع أم الربيع، الطابق الثاني رقم 6 - الألفة - الحي الحسني - الدار البيضاء  
193, Boulevard Oum Rabii 2ème étage  
9193, Bd. Oum Rabii, 2ème Etage N°6 - Oulfa - Hay Hassani - Casablanca

© +212 520-344424

@ nidalazmani@gmail.com

**Docteur AZMANI Nidal  
RHUMATOLOGUE**

- Spécialiste des Maladies des Os et des Articulations
- Spécialiste en Maladies Rhumatismales
- Diplômée en Pathologies Rachidiennes (Université de Bordeaux - France)
- Osteoporose
- Arthrose
- Echographie Articulaire
- Rhumatologie Interventionnelle
- Biothérapie
- Ancienne Médecin au Service de Rhumatologie CHU Ibn Rochd



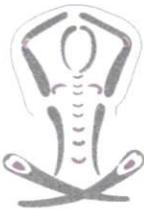

**الدكتورة أزماني نضال**

**أخصائية في أمراض العظام والمفاصل والروماتيزم**

**أخصائية في أمراض الروماتيزم**

**حاصلة على دبلوم في أمراض العمود الفقري (كلية بوردو - فرنسا)**

**هشاشة العظام**

**الفحص بالصدى للمفاصل**

**التدخلات الطبية على المفاصل**

**العلاج بالأدوية البيولوجية**

**طبيبة سابقة بالمستشفى الجامعي ابن رشد**

M. A. Lazmane M.

07/03/2023

Px cPenmien Drs. Pombal

F + P

Px Bassin Fr.

me Tomodens de Sacrum

Centre de Radiologie El Oulta  
Bd Oum Rabii - Rue Sidi N°2  
Casablanca 20220  
Tel: 05 22 93 04 93

~~AZMANI Nidal  
Rhumatologue  
Boulevard Oum Rabii 2ème étage  
Hassani Casablanca~~

193 شارع أم الريح، الطابق الثاني رقم 6 - الألفة - العي العسني - الدار البيضاء

193, Bd. Oum Rabii, 2ème Etage N°6 - Oulfa - Hay Hassani - Casablanca

② +212 520-344424

② nidalazmani@gmail.com

**Docteur AZMANI Nidal  
RHUMATOLOGUE**

- Spécialiste des Maladies des Os et des articulations
  - Spécialiste des Maladies Rhumatismales
  - Diplômée en Pathologies Rachidiennes  
(Université de Bordeaux- France)
  - Osteoprose
  - Arthrose
  - Echographie Articulaire
  - Rhumatologie Interventionnelle
  - Biothérapie
  - Ancienne Médecin au Service de Rhumatologue
  - CHU Ibn Rochd



الدكتورة أزماني نضال

- أخصائية في أمراض العظام والمفاصل والروماتيزم
  - أخصائية في أمراض الروماتيزم
  - حاصلة على دبلوم في أمراض العمود الفقري (كلية يوردو - فرنسا)
  - هشاشة العظام
  - الفحص بالصدى للمفاصل
  - التدخلات الطبية على المفاصل
  - العلاج بالأدوية البيولوجية
  - طيبة سابقة بالمستشفى الجامعي ابن رشد

**Dr. AZMANI Nidal**  
Rhinolaryngologist  
193, Boulevard Oum Rabin 2<sup>e</sup> étage  
N°6, Hay Hassani Casablanca

- A c h a y - e. A m e

8 | 04.1 2013



Chávez, R. Gómez  
G. N. J. R. A.  
1. 1970-1971  
mir  
R. R. Rufo  
6

LOT: 06122015  
FER: 06122927  
PRV: 40.00 DH

39.80

21

$$t=80, 60$$

PC today 12/25/184410  
by the loan PCH  
as by the loan PCH  
as by the loan PCH

PPV:39D-180  
PER: 12/25  
LOT: L4087

شارع أم الربيع ، الطابق الثاني رقم 6 - الألفة - الحسني - الدار البيضاء 193

📍 193 , Bd Oum Rabii, 2ème Etage N°6 – Oulfa – Hay Hassani – Casablanca

 +212 520-34 44 24

 [nidalazmani@gmail.com](mailto:nidalazmani@gmail.com)

10 kg - paltos  
12 kg - paltos  
15 kg - paltos

DR. RHEUMATOLOGIE  
Dr. ZMAIL M'hamed  
N°6, Hay Hassan, Casablanca  
195, Boulevard Bourguiba, 20ème étage

L = 80,60

صيدلية المنجزة  
Pharmacie MENJRA  
Dr. MENJRA Samir  
16, Angle Bd. Ibtou Sinaâ Rue  
Hay Hassan - Casablanca  
Tel. : 05 22 89 50 05

# Docteur AZMANI Nidal

## RHUMATOLOGUE



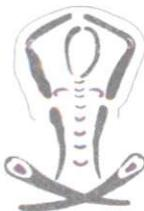

- Spécialiste des Maladies des Os et des Articulations
- Spécialiste en Maladies Rhumatismales
- Diplômée en Pathologies Rachidiennes (Université de Bordeaux - France)
- Osteoporose
- Arthrose
- Echographie Articulaire
- Rhumatologie Interventionnelle
- Biothérapie
- Ancienne Médecin au Service de Rhumatologie CHU Ibn Rochd

- الدكتورة أزماني نضال  
أخصائية في أمراض العظام والمفاصل والروماتيزم
- أخصائية في أمراض الروماتيزم
  - حاصلة على دبلوم في أمراض العمود الفقري (كلية بوردو - فرنسا)
  - هشاشة العظام
  - الفحص بالصدى للمفاصل
  - التدخلات الطبية على المفاصل
  - العلاج بالأدوية البيولوجية
  - طبيبة سابقة بالمستشفى الجامعي ابن رشد

M - Achay -  
ASS -

27,50 27,50 0 > 103 / 2013  
 1) Diclo 100 mg Suppo  
 1 Suppo = 1 S. dh

2) Diclo 50 mg cp  
 1 cp = 1 S. dh

صيدلية المنجزة  
 Pharmacie MENJRA  
 Dr. MENJRA Samir  
 16, Angle Bd. Ibnou Sinaâ Rue 6  
 Hay Hassani - Casablanca  
 Tel. : 05 22 60 60 60

S. Dh.

شارع أم الربيع، الطابق الثاني رقم 6 - الألفة - الحي الحسني - الدار البيضاء

193, Bd. Oum Rabii, 2ème Etage N°6 - Oulfa - Hay Hassani - Casablanca

① +212 520-344424

② nidalazmani@gmail.com

3) Mynt. algic  
30,00 Dcp - 315  
S. dth



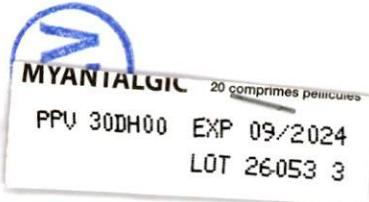

~~Dr. AZMANI Nidal  
Rhumatologue  
193 Boulevard Oum Rabii 2ème étage  
N°6, Hay Hassani - Casablanca~~

t = 57,50

المنجرة  
Pharmacie MENJRA  
Dr. MENJRA Samir  
16, Angle Bd. Ibnou Sinaâ Rue 4  
Hay Hassani - Casablanca  
Tél : 05 22 89 59 05

# مركز الفحص الطبي بالأشعة الروdanی CENTRE DE RADIODIAGNOSTIC ROUDANI

Dr. Houriya AMRANI MIKOU

Dr. Naïma BENJELLOUN DEBBAGH

Dr. Wafae MSEFER FAROUI

Dr. Yasmina TAHIRI ZIATI

Dr. Abderrahim ADIL

Mammographie Numérisée / Tomosynthèse - Sénologie Interventionnelle -  
Echographie Obstétricale 3D 4D - Echographie / Doppler Couleur - Ostéodensitométrie  
Radiologie Conventionnelle - Radiologie Interventionnelle - Rachis Entier - Gonométrie  
I.R.M. 1.5 Tesla - Scanner Spiralé - Dentascanner

Casablanca, le 15/04/2023

FACTURE N° : FA:00 3717/23

Nom : ACHAYNE ASSIA

Arrêtée la présente facture à la somme de : 2 500,00 Dhs

**DEUX MILLE CINQ CENTS DHS**

Pour le(s) examen(s) suivant(e) :

IRM DES SACRO-ILIAQUES

2 500,00 Dhs

Total de : 2 500,00 Dhs

Mode de règlement ESPECES

ATTIJARI WAFA BANK /007780000357900000015342

INPE : 090000324

Centre de Radiodiagnostic Roudani  
400, Bd Brahim Roudani  
Tél.: 0522 25 22 96 / 0522 25 13 02 / 0522 25 13 04 / 0522 25 13 07 - Fax : 0522 23 50 68  
Fax: 0522 23 50 58 - Casablanca

**CENTRE DE RADIODIAGNOSTIC ROUDANI, S.A.R.L. au capital de 2.300.000,00 DH**

400, Bd Brahim Roudani 1<sup>er</sup> étage - Maârif, 20100 Casablanca - E-mail : roudani.crr@gmail.com / www.crr.ma

Tél.: 0522 23 50 70 / 0522 25 22 96 / 0522 25 13 02 / 0522 25 13 04 / 0522 25 13 07 - Fax : 0522 23 50 68

RC : 500035 - CNSS : 2097443 - TP : 35700736 - IF : 01000601 - ICE : 001719187000040

# CENTRE DE RADIOLOGIE EL OULFA

Docteur Fatiha LASRI

Médecin Radiologue

Diplôme National de Spécialité.

Diplôme Inter-Universitaire spcialisé-Nancy II.

Ex médecin attaché des Hôpitaux de Londres & Amsterdam.

Docteur Bouchaib ELMDARI

Médecin Radiologue

Diplôme National de Spécialité.

Diplôme Inter-Universitaire spcialisé-Nancy II

Ex médecin attaché au CHU Ibn Rochd

Casablanca, le 25/03/2023

## FACTURE N°03591/2023

NOM & PRENOM: ACHAYNE ASSIA

EXAMEN	MONTANT
RX. SACRO-ILIAQUE RX. CHARNIERE DORSO-LOMBAIRE F/P RX. BASSIN FACE	600 DH
TOTAL	600 DH

Arrêtée la présente facture à la somme de :SIX CENTS DH TTC

Centre de Radiologie El Oulfa  
Bd. Oued Oum Rabii - Rue 50 N°2  
Casablanca - 20220  
Tél.: 05 22 93 04 93

Docteur LASRI Fatiha  
Médecin Radiologue

Bd. Oued Oum Rabii – Rue 50, N°2- Oulfa – 20220 Casablanca  
Tél. : 0522 93 04 93 / 05 22 93 05 93 / 05 22 93 32 99 – Fax 0522 93 563 Capital: 100 000, 00  
Dhs - RC: SCP – TP: 37989156 – IF: 4049398 – ICE: 001581917000057



**Docteur Fatiha LASRI**

Médecin Radiologue

- Diplôme National de Spécialité
- Diplôme Inter-Universitaire de Spécialité - Nancy II
- Ex Médecin attaché des Hôpitaux de Londres & Amsterdam

- Scanner Spirale Corps Entier
- Dentscanner - Panoramique Dentaire
- Echographie Générale

**Dr Bouchaïb EL MDARI**

Médecin Radiologue

- Diplôme National de Spécialité
- Diplôme Inter-Universitaire de Spécialité - Nancy II
- Ex-Médecin attaché au CHU Ibn Rochd

- Echographie-Doppler Couleur
- Echographie Ostéo Articulaire
- Radiologie Numérisée

- Ostéodensitométrie
- Mammographie Numérisée
- Radiographie Rachis Entier
- Radio - Photo

Casablanca , le 25/03/2023

PATIENT

: ACHAYNE ASSIA

MEDECIN TRAITANT

: DR. AZMANI NIDAL

EXAMEN(S) REALISE(S)

**RX. CHARNIERE DORSO-LOMBAIRE F/P**

- Déminéralisation osseuse modérée.
- Scoliose dorsolombaire à convexité gauche mesurée à 2.8° d'angle de Cobb.
- Léger pincement discal L3/L4 latéralisé à droite.
- Hauteur des disques et des corps vertébraux conservée par ailleurs.
- Ebauches de becs ostéophytiques somatiques antérolatéraux étagés.
- Absence d'anomalie osseuse lytique ou condensante.
- Parties molles normales.

**Conclusion :**

- Déminéralisation osseuse modérée.
- Attitude scoliotique dorsolombaire à convexité gauche.
- Arthrose somatique débutante.

**RX. BASSIN FACE + RX. SACRO-ILIAQUES**

- Déminéralisation osseuse modérée.
- Bascule du bassin vers le côté gauche de 7 mm.
- Interlignes coxo fémoraux de hauteur conservée.
- Condensation des berges iliaques des articulations avec érosions marginales au niveau des 1/3 supérieurs des deux côtes et élargissement des interlignes à ces niveaux.

**Conclusion :**

- Déminéralisation osseuse modérée.
- Bascule du bassin de 7 mm.
- Atteinte bilatérale et symétrique des 1/3 supérieurs des articulations sacro-iliaques faisant évoquer une sacro iliite.
- A confronter à ma clinique et au reste du bilan.

*Confraternellement*

**DR. LASRI FATHA**

N.C\*\*

Docteur LASRI FATHA  
Médecin Radiologue  
Centre de Radiologie El Oulfa  
Bd. Oum Rabii , RUE 50 N°2  
(Casablanca ) 20220  
Tél : 05 22 93 04 93 - 05 22 93 05 93 - Fax : 05 22 93 56 37 - E-mail : cro.radiologie.oulfa@gmail.com

Bd. Oued Oum Rabii, Rue 50, N°2 - Oulfa - Casablanca

Tél. : 05 22 93 04 93 - 05 22 93 05 93 - Fax : 05 22 93 56 37 - E-mail : cro.radiologie.oulfa@gmail.com

**Docteur AZMANI Nidal**  
**RHUMATOLOGUE**

- Spécialiste des Maladies des Os et des articulations
- Spécialiste des Maladies Rhumatismales
- Diplômée en Pathologies Rachidiennes (Université de Bordeaux- France)
- Osteoprose
- Arthrose
- Echographie Articulaire
- Rhumatologie Interventionnelle
- Biothérapie
- Ancienne Médecin au Service de Rhumatologue
- CHU Ibn Rochd



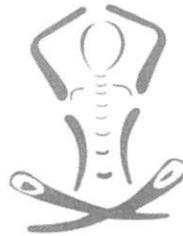

## الدكتورة أزمانى نضال

أخصائية في أمراض العظام و المفاصل و الروماتيزم

- أخصائية في أمراض الروماتيزم
- حاصلة على دبلوم في أمراض العمود الفقري (كلية بوردو - فرنسا )
- هشاشة العظام
- الفحص بالصدى للمفاصل
- التدخلات الطبية على المفاصل
- العلاج بالأدوية البيولوجية
- طبيبة سابقة بالمستشفى الجامعي ابن رشد

M. A. Razg  
Amc

18/04/2013

Reediction de  
Drs

1) Physiothérapie cont. hygi.  
2) Manag Decochez

193 شارع أم الربيع ، الطابق الثاني رقم 6 - الألفة - الحي الحسني - الدار البيضاء

193 , Bd Oum Rabii, 2ème Etage N°6 – Oulfa – Hay Hassani – Casablanca

+212 520-34 44 24      nidalazmani@gmail.com

Dr. Houriya AMRANI MIKOU

Dr. Naïma BENJELLOUN DEBBAGH

Dr. Wafae MSEFER FAROUKI

Dr. Yasmina TAHIRI ZIATI

Dr. Abderrahim ADIL

Mammographie Numérisée / Tomosynthèse - Sénologie Interventionnelle -

Echographie Obstétricale 3D 4D - Echographie / Doppler Couleur - Ostéodensitométrie

Radiologie Conventionnelle - Radiologie Interventionnelle - Rachis Entier - Gonométrie

I.R.M. 1.5 Tesla - Scanner Spiralé - Dentascanner

Patient

Médecin traitant

Examen(s) réalisé(s)

ACHAYNE ASSIA

DR AZMANI NIDAL

IRM DES SACRO-ILIAQUES

Casablanca, Le 15/04/2023

**COMPTE RENDU**

**RC/40A/fessialgie bilatérale à bascule/élargissement de l'interligne sur la radio ?**

**Technique :**

Coronale et axiale T1 sans et avec Fat Sat sur les sacro-iliaques.

Sagittale STIR sur la colonne lombaire.

**Résultat :**

Aspect normal des deux interlignes sacro-iliaques dont le signal est conservé.

Absence d'œdème des berges iliaques ou sacrées.

Absence de remaniements architecturaux.

Aspect normal des os iliaques et du sacrum.

Pas d'anomalie évidente des interlignes coxo-fémoraux, de la symphyse pubienne.

Aspect normal des enthèses ischiatriques, iliaques et trochantériennes.

La séquence réalisée au niveau de la colonne lombaire n'a pas mis en évidence d'anomalie spécifique en dehors d'un aspect dégénératif des disques L4/L5 et L5/S1 sans hernie discale visible.

Pas d'étroitesse canalaire évidente.

Aspect normal du cône médullaire.

**Au total :**

**IRM des sacro-iliaques ne révélant pas d'anomalie particulière.**

**A signaler un aspect dégénératif du disque L4/L5 et à moindre degré du disque L5/S1.**

*En vous remerciant de votre confiance*

*Dr. Abderrahim ADIL DR A. ADIL  
RADIOLOGIE*