

RECOMMANDATIONS IMPORTANTES A LIRE POUR ACTIVER LES REMBOURSEMENTS ET EVITER LES REJETS

Conditions générales :

- Le cadre réservé à l'adhérent doit être dûment renseigné.
- Le cadre réservé au médecin doit être renseigné par le praticien lui-même notamment la nature de la maladie.
- La validité de la feuille de soins est limitée à 3 mois à compter de la première consultation.
- L'entente préalable est exigée pour toute hospitalisation médicale, chirurgicale, soins dentaires spéciaux, extractions multiples, parodontie orthodontie, prothèses dentaires, prothèses auditives ou orthopédiques ainsi que pour tous les actes effectués en série.
- En cas d'accident, une déclaration précisant les causes et circonstances de l'accident est à joindre à la feuille de soins.

Pharmacie :

- Les vignettes des médicaments doivent être obligatoirement jointes aux ordonnances.
- Pour les médicaments sans vignettes une facture de la pharmacie doit être jointe.

Radiologie et Biologie :

- La facture ainsi qu'une copie des résultats des analyses ou du compte rendu (sous pli confidentiel) doivent être jointes à l'ordonnance médicale pour toute demande de remboursement.
- Un pli confidentiel du médecin prescripteur des analyses ou radios peut être demandé par le médecin conseil de la mutuelle.

Optique :

- L'ordonnance du médecin prescripteur et la facture de l'opticien sont à joindre à la feuille de soins.

Rééducation :

- L'entente préalable renseignée par le médecin prescripteur est exigée avant le début des séances de rééducations.
- Pour le remboursement, la facture et le calendrier des séances effectuées sont à joindre à la feuille de soins.

Dentaire :

- En cas de prothèses ou de traitement canalaires, l'accord préalable renseigné sur la feuille de soins est obligatoire avant le début de traitement.
- La facture doit être jointe à la feuille de soins pour toute demande de remboursement.
- La radio-après soins est obligatoire en cas de prothèses ou de traitement canalaires.

Maladie et Affection Longue Durée ALD et ALC :

- La déclaration de maladie chronique doit être renseignée par le médecin prescripteur et renouvelée tous les 6 mois.

Adresses Mails utiles

- 0 Réclamation : contact@mupras.com
- 0 Prise en charge : pec@mupras.com
- 0 Adhésion et changement de statut : adhesion@mupras.com

La MUPRAS garantit le respect de la loi n° 09-08 relative à la protection des personnes physiques à l'égard du traitement des données à caractère personnel.

MUPRAS : Centre Allal Ben Abdellah - 6ème Etage Angle Rue Mohamed Fakir et Rue Allal Ben Abdellah - Quartier de l'Horloge
Casablanca 20000 - Tél. : 05 22 20 45 45 (LG) - Fax : 05 22 22 78 18 - www.mupras.com



Déclaration de Maladie

N° W21-779139

159963

☐ Maladie ☐ Dentaire ☐ Optique ☐ Autres

Cadre réservé à l'adhérent (e)

Matricule : 1696 Société :

☐ Actif ☒ Pensionné(e) ☐ Autre :

Nom & Prénom : ASSIL ALI

Date de naissance : 01-06-1956

Adresse : DULFA Lot EXSFA Lot 44 CASA

Tél. : 0661693366 Total des frais engagés : Dhs

Cadre réservé au Médecin

Cachet du médecin :

Date de consultation : 24/02/23

Nom et prénom du malade : Age :

Lien de parenté : ☐ Lui-même ☐ Conjoint ☐ Enfant

Nature de la maladie : 2e an de diabète Angiotensine

En cas d'accident préciser les causes et circonstances :

Dans le cas où la maladie aurait un caractère confidentiel, communiquer les renseignements sous pli confidentiel à l'attention du médecin conseil de la Mutuelle.

J'atteste sur l'honneur l'exactitude des renseignements portés sur la présente déclaration. Je déclare avoir pris connaissance de la clause relative à la protection des données personnelles.

Fait à : CASA Le : 16/04/2023

Signature de l'adhérent(e) :

RELEVÉ DES FRAIS ET HONORAIRES

Dates des Actes	Natures des Actes	Nombre et Coefficient	Montant détaillé des Honoraires	Cachet et signature du Médecin attestant le Paiement des Actes
24/12/2023			6	INP : 091218111

EXECUTION DES ORDONNANCES

Cachet du Pharmacien ou du Fournisseur	Date	Montant de la Facture

ANALYSES - RADIOGRAPHIES

Cachet et signature du Médecin Radiologue	Date	Désignation des Coefficients	Montant des Honoraires
Dr Bouchaïb EL MDAR Bd. Oum Rabii - Rue 50 N°2 Casablanca - 20220 Tél : 05 22 93 04 93	24/12/23	Echographie + TSA	1600,00

AUXILIAIRES MEDICAUX

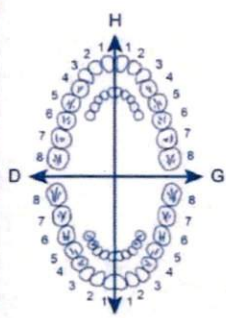
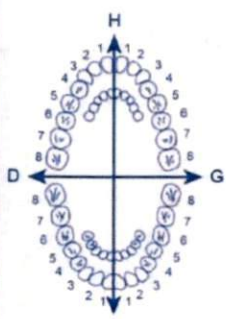
Cachet et signature du Particien	Date des Soins	Nombre				Montant détaillé des Honoraires
		AM	PC	IM	IV	

RELEVÉ DES FRAIS ET HONORAIRES

Le praticien est prié de préciser la dent traitée, l'acte pratiqué en indiquant la nature des soins.

Important :

Veuillez joindre les radiographies en cas de prothèses ou de traitement canaux, ainsi que le bilan de l'ODF.

SOINS DENTAIRES	Dents Traitées	Nature des Soins	Coefficient	INP : <input type="text"/>														
				COEFFICIENT DES TRAVAUX <input type="text"/> MONTANTS DES SOINS <input type="text"/> DEBUT D'EXECUTION <input type="text"/> FIN D'EXECUTION <input type="text"/>														
O.D.F PROTHESES DENTAIRES	DETERMINATION DU COEFFICIENT MASTICATOIRE <table border="1"> <tr><td colspan="2">H</td></tr> <tr><td>25533412</td><td>21433552</td></tr> <tr><td>00000000</td><td>00000000</td></tr> <tr><td>D</td><td>G</td></tr> <tr><td>00000000</td><td>00000000</td></tr> <tr><td>35533411</td><td>11433553</td></tr> <tr><td colspan="2">B</td></tr> </table> [Création, remont, adjonction] Fonctionnel, Thérapeutique, nécessaire à la profession			H		25533412	21433552	00000000	00000000	D	G	00000000	00000000	35533411	11433553	B		COEFFICIENT DES TRAVAUX <input type="text"/> MONTANTS DES SOINS <input type="text"/> DATE DU DEVIS <input type="text"/> DATE DE L'EXECUTION <input type="text"/>
H																		
25533412	21433552																	
00000000	00000000																	
D	G																	
00000000	00000000																	
35533411	11433553																	
B																		
				DATE DU DEVIS <input type="text"/> DATE DE L'EXECUTION <input type="text"/>														

VISA ET CACHET DU PRATICIEN ATTESTANT LE DEVIS

VISA ET CACHET DU PRATICIEN ATTESTANT L'EXECUTION

Dr. Fatima Ezzahra
TALEB EL HOUDA



د. فاطمة الزهراء
طالب الهدى

SPÉCIALISTE EN ENDOCRINOLOGIE, DIABÉTOLOGIE,
MALADIES MÉTABOLIQUES ET NUTRITION

إختصاصية في أمراض الغدد، داء السكري،
أمراض الأيض و التغذية

- Diplômée de la Faculté de Médecine, Casablanca.
- Ancienne Interne au CHU Ibn Rochd, Casablanca.
- Diplôme Universitaire d'Endocrinologie et Métabolismes de la transition, Paris.

- خريجة كلية الطب بالدار البيضاء.
- طبيبة داخلية سابقة بالمستشفى الجامعي ابن رشد بالدار البيضاء.
- دبلوم جامعي في أمراض الغدد و الأيض أثناء الانتفال إلى مرحلة البلوغ، باريس.

Casablanca Le : 24/02/2023

ORDONNANCE MÉDICALE

Mr Amal Amal

Age : 67

ATD : HTA → ADO

HTA → HTA

prob artériels

Centre de Radiologie El Oulfa
Bd. Oum Rabii - Rue 50 N°2
Casablanca - 20220
Tél : 05 22 93 04 93

↳

Faire SVP un échodoppler

artériel des artères et TSA

Dr. TALEB EL HOUDA F.Z.
Spécialiste en Endocrinologie
Diabétologie, Maladies Métaboliques
et Nutritionnelles
N°40, Terminus Rue 2, Rond Point
Oulfa - Casablanca



05 22 10 41 59



elhouda.taleb@gmail.com



N°48, 1er étage, Rue 2, Rond Point
Chahdia, Oulfa, Casablanca

CENTRE DE RADIOLOGIE EL OULFA

Docteur Fatiha LASRI

Médecin Radiologue

Diplôme National de Spécialité.

Diplôme Inter-Universitaire spécialisé-Nancy II.

Ex médecin attaché des Hôpitaux de Londres & Amsterdam.

Docteur Bouchaib ELMDARI

Médecin Radiologue

Diplôme National de Spécialité.

Diplôme Inter-Universitaire spécialisé-Nancy II

Ex médecin attaché au CHU Ibn Rochd

Casablanca, le 24/02/2023

FACTURE N°02317/2023

NOM & PRENOM: ASSIL ALLAL

EXAMEN	MONTANT
ECHO-DOPPLER TSA ECHO-DOPPLER ARTERIEL DES M.I	1600 DH
TOTAL	1600 DH

Arrêtée la présente facture à la somme de :MILLE SIX CENTS DH TTC


Centre de Radiologie El Oulfa
Casablanca - 20220
Tél: 0522 93 04 93 / 05 22 93 05 93 / 05 22 93 32 99

Dr Bouchaib EL MDARI
Médecin Radiologue
Centre de Radiologie El Oulfa

Bd. Oued Oum Rabii – Rue 50, N°2- Oulfa – 20220 Casablanca
Tél. : 0522 93 04 93 / 05 22 93 05 93 / 05 22 93 32 99 – Fax 0522 93 563
Capital: 100 000, 00
Dhs - RC: SCP – TP: 37989156 – IF: 4049398 – ICE: 001581917000057
E-mail: radiologie-oulfa@.com

Docteur Fatiha LASRI
Médecin Radiologue

- Diplôme National de Spécialité
- Diplôme Inter-Universitaire de Spécialité - Nancy II
- Ex Médecin attaché des Hôpitaux de Londres & Amsterdam

Dr Bouchaïb EL MDARI
Médecin Radiologue

- Diplôme National de Spécialité
- Diplôme Inter-Universitaire de Spécialité - Nancy II
- Ex-Médecin attaché au CHU Ibn Rochd

- Scanner Spirale Corps Entier
- Dentascanner - Panoramique Dentaire
- Echographie Générale

- Echographie-Doppler Couleur
- Echographie Ostéo Articulaire
- Radiologie Numérisée

- Ostéodensitométrie
- Mammographie Numérisée
- Radiographie Rachis Entier
- Radio - Photo

Casablanca , le 24/02/2023

PATIENT : **ASSIL ALLAL**
MEDECIN TRAITANT : **DR. TALEB EL HOUDA F.Z**
EXAMEN(S) REALISE(S) : **ECHO-DOPPLER ARTERIEL DES M.I**

Technique :

Examen réalisé avec une sonde de haute fréquence en mode B, Doppler couleur et pulsé en position couchée.

Médiacalcosse diffuse relativement modérée.

Membre inférieur droit :

- Artères fémorale commune, superficielle et poplitée sont perméables avec un tracé normalement modulé.
- Artère tibiale antérieure, tibiale postérieure et pédieuse sont perméables avec tracés normalement modulés.

Membre inférieur gauche :

- Artères fémorale commune, superficielle et poplitée sont perméables avec un tracé normalement modulé.
- Artère tibiale antérieure, tibiale postérieure et pédieuse sont perméables avec tracés normalement modulés.

Conclusion :

- **Médiacalcosse diffuse relativement modérée.**
- **Tracés normalement modulés au niveau des artères des membres inférieurs.**

Confraternellement

DR ELMDARI BOUCHAIB

Centre de Radiologie El Oulfa
Bd. Oum Rabii - Rue 50 N°2
Casablanca - 20220
Tél: 05 22 93 04 93

Bouchaïb EL MDARI
Médecin Radiologue
Centre de Radiologie El Oulfa

Docteur Fatiha LASRI
Médecin Radiologue

- Diplôme National de Spécialité
- Diplôme Inter-Universitaire de Spécialité - Nancy II
- Ex Médecin attaché des Hôpitaux de Londres & Amsterdam

Dr Bouchaïb EL MDARI
Médecin Radiologue

- Diplôme National de Spécialité
- Diplôme Inter-Universitaire de Spécialité - Nancy II
- Ex-Médecin attaché au CHU Ibn Rochd

- Scanner Spirale Corps Entier
- Dentascanner - Panoramique Dentaire
- Echographie Générale

- Echographie-Doppler Couleur
- Echographie Ostéo Articulaire
- Radiologie Numérisée

- Ostéodensitométrie
- Mammographie Numérisée
- Radiographie Rachis Entier
- Radio - Photo

Casablanca , le 24/02/2023

PATIENT : **ASSIL ALLAL**
MEDECIN TRAITANT : **DR. TALEB EL HOUDA F.Z**
EXAMEN(S) REALISE(S) : **ECHO-DOPPLER TSA**

**Examen réalisé avec une sonde de haute fréquence en mode B,
Doppler couleur.**

A droite :

- Tracés normalement modulés au niveau de l'artère carotide commune, artère carotide interne et artère vertébrale.
- Index de résistance de l'artère carotide commune est de 0.86.
- Index de résistance de l'artère carotide interne est de 0.73.
- Absence de thrombose veineuse.

A gauche :

- Tracés normalement modulés au niveau de l'artère carotide commune, artère carotide interne et artère vertébrale.
- Index de résistance de l'artère carotide commune est de 0.86.
- Index de résistance de l'artère carotide interne est de 0.66.
- Absence de thrombose veineuse.

Conclusion :

- **Echo-doppler des TSA ne révélant pas d'anomalie.**

**Confraternellement
DR ELMDARI BOUCHAIB**

Centre de Radiologie El Oulfa
Bd. Oum Rabii, Rue 50 N°2
Casablanca 20220
Tél : 05 22 93 04 93

Dr Bouchaïb EL MDARI
Médecin Radiologue
Centre de Radiologie El Oulfa

I.S