

LES IMPORTANTES A LIRE POUR SEMENTS ET EVITER LES REJETS

ment renseigné.
seigné par le praticien lui-même notamment la nature de la maladie.
à 3 mois à compter de la première consultation.
te hospitalisation médicale, chirurgicale, soins dentaires spéciaux,
ntie, prothèses dentaires, prothèses auditives ou orthopédiques ainsi
t.
nt les causes et circonstances de l'accident est à joindre à la feuille de
bligatoirement jointes aux ordonnances.
se de la pharmacie doit être jointe.

es ou du compte rendu (sous pli confidentiel) doivent être
remboursement.
u radios peut être demandé par le médecin conseil de

sont à joindre à la feuille de soins.

gée avant le début des séances de

à joindre à la feuille de soins.

la feuille de soins est



MUPRAS
Mutuelle de Prévoyance
& d'Actions Sociales
de Royal Air Maroc

Déclaration de Maladie

M22- 0047240

☒ **Maladie**

☐ **Dentaire**

☐ **Optique**

☐ **Autres**

Cadre réservé à l'adhérent (e)

Matricule :

9703

Société :

RAM

☒ **Actif**

☐ **Pensionné(e)**

☐ **Autre :**

Nom & Prénom :

MAZROUJ FATIHA

Date de naissance :

30/6/1966

Adresse :

Rue 2 N° 72 quartier Anabouloung I
CASA

Tél. :

05 22 26 74 19

Total des frais engagés :

853,30

Dhs

Cadre réservé au Médecin

Cachet du médecin :

DR. BENNIS Khalid
HEPATO GASTRO ENTEROLOGIE
PROCTOLOGIE MEDICO-CHIRURGICALE
Rue Mawlid 4 Angle Bd. Abdelmoumen
et L. 8 Ann. 11
Tél. 05 22 08 41 16

Date de consultation :

10/05/2023

Nom et prénom du malade :

Mazrouj Fatiha

Lien de parenté :

☒ **Lui-même**

☐ **Conjoint**

☐ **Enfant**

Nature de la maladie :

Constipation : En traitement
digestive

Affection longue durée ou chronique :

☐ **ALD**

☐ **ALC**

Pathologie :

En cas d'accident préciser les causes et circonstances :

Dans le cas où la maladie aurait un caractère confidentiel, communiquer les renseignements sous pli confidentiel à l'attention du médecin conseil de la Mutuelle.

J'atteste sur l'honneur l'exactitude des renseignements portés sur la présente déclaration. Je déclare avoir pris connaissance de la clause relative à la protection des données personnelles.

Fait à :

Casablanca

Le :

18 / 5 / 2023

Signature de l'adhérent(e) :

Mazrouj

Autorisation CNDP N° : A-A-215 / 2019

RELEVÉ DES FRAIS ET HONORAIRES				
Dates des Actes	Natures des Actes	Nombre et Coefficient	Montant détaillé des Honoraires	Cachet et signature du Médecin attestant le bon état des Actes
01/05/23	Consult	22	399,00	
	Extr abd	630	4020,00	

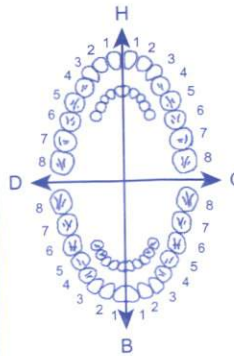

EXECUTION DES ORDONNANCES		
Cachet du Pharmacien ou du Fournisseur	Date	Montant de la Facture
10/08/23	153,30	

[illegible][illegible][illegible]

RELEVÉ DES FRAIS ET H

Le praticien est prié de préciser la dent traitée, l'acte pratiqué

Important :
Veuillez joindre les radiographies en cas de prothèses ou de tr

SOINS DENTAIRES	Dents Traitées	Nature des Soins	Cœf
			
O.D.F PROTHESES DENTAIRES	DET		
			

Docteur BENNIS Khalid

Spécialiste en Hépatogastroentérologie

Proctologie Médicale et Chirurgicale

Diplômé de la Faculté de Médecine d'ANGERS et de PARIS

Diplôme d'Echographie Abdominale - Paris

Diplôme de Proctologie Médico-Chirurgicale - Paris (Saint Louis)

Membre de la Société Française de Colo-Proctologie

Membre de la Société Française d'Endoscopie Digestive

M. Agroui Fatiha

Casablanca, le *10/05/13*

Facture

2 400,00

*Elhs Abdelmoumen
(K301)*

[Signature]
Dr. BENNIS Khalid
HEPATO - GASTRO - ENTEROLOGIE
PROCTOLOGIE MEDICO - CHIRURGICALE
Rés. Mawlid 4 Angle Bd. Abdelmoumen
et Ed. Anoual - Casablanca

Résidence " AL Mawlid 4 " Angle Bd. Abdelmoumen et Bd. Anoual

2ème Etage N° "A 24" - CASABLANCA - Tél.: 05 22 98 41 16

Portable Cabinet : 06 65 04 25 69

Docteur BENNIS Khalid

Spécialiste en Hépatogastroentérologie

Proctologie Médicale et Chirurgicale

Diplômé de la Faculté de Médecine d'ANGERS et de PARIS

Diplôme d'Echographie Abdominale - Paris

Diplôme de Proctologie Médico-Chirurgicale - Paris (Saint Louis)

Membre de la Société Française de Colo-Proctologie

Membre de la Société Française d'Endoscopie Digestive

الدكتور بنيس خالد

في أمراض الجهاز الهضمي والبواسير

بج كلية الطب بأنجي وباريس

شخيص بالمنظار الباطني (بباريس)

س في أمراض وجراحة المخرج (بباريس)

الفرنسية في أمراض المخرج والمصارين

فرنسية في الكشف بالموجات فوق الصوتية

• Antiparasitaire

LOT : 1868

PER : 07-26

P.P.V : 39 DH 90

0 comprimés
à jeun orale

Casablanca, le

10/05/23.

tibactérien

ntip:

LOT : 2246

PER : 08-26

P.P.V : 39 DH 90

Mazroua Fatima

3990x2

Nidazol

(S.V)

7350

Forlas

(S.V)

15330

Asach

Asach 24

Dr BENNIS Khalid
HEPATO GASTRO ENTEROLOGIE
PROCTOLOGIE MEDICO - CHIRURGICALE
Rés Mawlid 4 Angle Bd. Abdelmoumen
et Bd. Anoual 2è Etage N° "A 24" - CASABLANCA
Tél : 05 22 98 41 16

لمومن و شارع أنوال - الطابق الثاني شقة رقم "24" - الدار البيضاء - الهاتف : 05 22 98 41 16

Résidence " AL Mawlid 4" Angle Bd. Abdelmoumen et Bd. Anoual 2è Etage N° "A 24" - CASABLANCA

Portable Cabinet : 06 65 04 25 69

maphar
Boulevard Aghia-af
Quartier Poudre S.O. Benrouas Casablanca - Maroc
FORLAX 10G SAC B20
P.P.V : 73.50 DH
6118001181193

LOT : W16774
Exp : 07/2025

DOCTEUR BENNIS KHALID

SPECIALISTE en Hépatogastroentérologie

Proctologie Médicale et Chirurgicale

Diplômé de la Faculté de Médecine d'ANGERS et de PARIS

Diplômé d'Echographie Abdominale Paris

Diplôme de Proctologie Médico-Chirurgicale Paris (St Louis)

Membre de la Société Française de Colo-Proctologie

Membre de la Société Française d'Endoscopie Digestive

ECHOGRAPHIE ABDOMINALE

10/05/2023

MAZROUI Fatiha

Clinique

BALLONNEMENT ABDOMINAL AVEC COLIQUES SOURDES SUR CONSTIPATION CHRONIQUE..

Examen

Foie de taille normale (FH= 13 cm), d'échostructure hyperéchogène et homogène et de contours réguliers.

Absence de syndrome de masse; absence de dilatation des VBIH.

TP de calibre normal (8 mm).VBP fine (2 mm).

Vésicule biliaire alithiasique, à paroi fine.

Pancréas normal et homogène dans son ensemble.

Absence d'adénopathies profondes.

Aspect moucheté du cadre colique et dilatation des anses gréliques pelviennes.

Rate homogène, de taille normale (grand axe de 9 cm).

Reins de taille et d'échostructure normales avec bonne différenciation corticosinusale, sans dilatation des cavités pyélocalicielles.Présence de micro-calculs du rein gauche.

Vessie normale.Liseré pelvien hyperéchogène.

Conclusion

ENCOMBREMENT STERCORAL COLIQUE ET FECALOME PELVIEN.

ANSES GRELIQUES PELVIENNES DILATEES EN FAVEUR DE GASTRO-ENTERITE.

MICRO-CALCULS DU REIN GAUCHE.

Dr. BENNIS Khalid
HEPATO GASTRO ENTEROLOGIE
PROCTOLOGIE MEDICO-CHIRURGICALE
Rés Mawlid 4 Angle Bd. Abdelmoumen et Bd. Anoual - 2ème étage Appt. "A24" - Casablanca
Tél : 022 98 41 16