

RECOMMANDATIONS IMPORTANTES A LIRE POUR ACTIVER LES REMBOURSEMENTS ET EVITER LES REJETS

Conditions générales :

- Le cadre réservé à l'adhérent doit être dûment renseigné.
- Le cadre réservé au médecin doit être renseigné par le praticien lui-même notamment la nature de la maladie.
- La validité de la feuille de soins est limitée à 3 mois à compter de la première consultation.
- L'entente préalable est exigée pour toute hospitalisation médicale, chirurgicale, soins dentaires spéciaux, extractions multiples, parodontie orthodontie, prothèses dentaires, prothèses auditives ou orthopédiques ainsi que pour tous les actes effectués en série.
- En cas d'accident, une déclaration précisant les causes et circonstances de l'accident est à joindre à la feuille de soins.

Pharmacie :

- Les vignettes des médicaments doivent être obligatoirement jointes aux ordonnances.
- Pour les médicaments sans vignettes une facture de la pharmacie doit être jointe.

Radiologie et Biologie :

- La facture ainsi qu'une copie des résultats des analyses ou du compte rendu (sous pli confidentiel) doivent être jointes à l'ordonnance médicale pour toute demande de remboursement.
- Un pli confidentiel du médecin prescripteur des analyses ou radios peut être demandé par le médecin conseil de la mutuelle.

Optique :

- L'ordonnance du médecin prescripteur et la facture de l'opticien sont à joindre à la feuille de soins.

Rééducation :

- L'entente préalable renseignée par le médecin prescripteur est exigée avant le début des séances de rééducations.
- Pour le remboursement, la facture et le calendrier des séances effectuées sont à joindre à la feuille de soins.

Dentaire :

- En cas de prothèses ou de traitement canalaires, l'accord préalable renseigné sur la feuille de soins est obligatoire avant le début de traitement.
- La facture doit être jointe à la feuille de soins pour toute demande de remboursement.
- La radio-après soins est obligatoire en cas de prothèses ou de traitement canalaires.

Maladie et Affection Longue Durée ALD et ALC :

- La déclaration de maladie chronique doit être renseignée par le médecin prescripteur et renouvelée tous les 6 mois.

Adresses Mails utiles

- Réclamation : contact@mupras.com
- Prise en charge : pec@mupras.com
- Adhésion et changement de statut : adhesion@mupras.com

La MUPRAS garantit le respect de la loi n° 09-08 relative à la protection des personnes physiques à l'égard du traitement des données à caractère personnel.

M22- 0047800

Maladie

Dentaire

Optique

Autres

Cadre réservé à l'adhérent(e)

Matricule : 6913

Société : RAM

Actif

Pensionné(e)

Autre :

Nom & Prénom : KASSID SAÏD

Date de naissance : 16/08/1965

Adresse : 529 lot Hay' Fath casablanca

Tél. : 061566363

Total des frais engagés : 725,70 H Dhs

Cadre réservé au Médecin

Cachet du médecin :



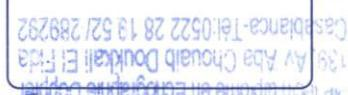

Date de consultation : 15/08/2023

Nom et prénom du malade : A. Bousfiha Imane.

Age: 40 ans

Lien de parenté : Lui-même Conjoint Enfant

Nature de la maladie :

Affection longue durée ou chronique : ALD ALC Pathologie :

En cas d'accident préciser les causes et circonstances :

Dans le cas où la maladie aurait un caractère confidentiel, communiquer les renseignements sous pli confidentiel à l'attention du médecin conseil de la Mutuelle.

J'atteste sur l'honneur l'exactitude des renseignements portés sur la présente déclaration. Je déclare avoir pris connaissance de la clause relative à la protection des données personnelles.

Fait à : casablanca Le : 23 MAI 2023

Signature de l'adhérent(e) :



23 MAI 2023

HMMI

ACCUEIL 05/05/2023

RELEVE DES FRAIS ET HONORAIRES

Dates des Actes	Natures des Actes	Nombre et Coefficient	Montant détaillé des Honoraires	Cachet et signature du Médecin attestant le Paiement des Actes
15 MAI 2023	C		200	Docteur Ahmed BENBOUJIDA Médecin diplômé en Endodontie et Prostodontie Chouib Doukkali El Fida Casablanca - Tel: 0522 28 19 52 / 28922

EXECUTION DES ORDONNANCES

Cachet du Pharmacien ou du Fournisseur	Date	Montant de la Facture
INPE 0522 28 2401 PHARMACIE AIN CHIFA 139 AV. Aïn Chifa Casablanca - Tel: 0522 28 16 91	15/5/23	228,75

ANALYSES - RADIographies

Cachet et signature du Laboratoire et du Radiologue	Date	Désignation des Coefficients	Montant des Honoraires
Docteur Ahmed BENBOUJIDA Médecin diplômé en Endodontie et Prostodontie Chouib Doukkali El Fida Casablanca - Tel: 0522 28 19 52	15/5/23	300,00	Docteur Ahmed BENBOUJIDA Médecin diplômé en Endodontie et Prostodontie Chouib Doukkali El Fida Casablanca - Tel: 0522 28 19 52 / 28922

AUXILIAIRES MEDICAUX

Cachet et signature du Praticien	Date des Soins	Nombre				Montant détaillé des Honoraires
		AM	PC	IM	IV	

RELEVE DES FRAIS ET HONORAIRES

Le praticien est prié de préciser la dent traitée, l'acte pratiqué en indiquant la nature des soins.

Important :

Veuillez joindre les radiographies en cas de prothèses ou de traitement canalaires, ainsi que le bilan de l'ODF.

SOINS DENTAIRES	Dents Traitées	Nature des Soins	Coefficient	
				Coefficient DES TRAVAUX
				MONTANTS DES SOINS
				DEBUT D'EXECUTION
				FIN D'EXECUTION
O.D.F PROTHESES DENTAIRES	DETERMINATION DU COEFFICIENT MASTICATOIRE			
	H 25533412 00000000 00000000	G 21433552 00000000 35533411	B 00000000 00000000 11433553	Coefficient DES TRAVAUX
	[Création, remont, adjonction] Fonctionnel, Thérapeutique, nécessaire à la profession			MONTANTS DES SOINS
				DATE DU DEVIS
				DATE DE L'EXECUTION
VISA ET CACHET DU PRATICIEN ATTESTANT LE DEVIS				VISA ET CACHET DU PRATICIEN ATTESTANT L'EXECUTION

Docteur Ahmed Benboujida

Médecin diplômé en Echographie Doppler

De l'université René Descartes de Paris
Hôpital Cochin Port Royal
Ancien interne des hôpitaux



Echographie Doppler 3D Couleur
Pulsé Continu et énergie
Echographie Abdominale Rénale Prostatique
Gynéco Obstétrique Thyroïde et autres
Echo Doppler Cardiaque et Vasculaire

Casablanca le :

15 MAI 2023

102,0²

ABON SPAD 5

- Aulcer 15
4080
210

CHIFA
Dr. CHIAZZANI F.Z.
16, Rue Chouaib Doukkali
Casablanca
(28/05)

la notice intérieure.

Librax® 5/2,5 mg

30 comprimés drageffés

6 118000 280019

PHARMACIE AIN CHIFA
Ain el Aïn - Casablanca
16, Avenue Chouaib Doukkali
10000 Casablanca
Tél. 05 22 81 16 97

بنبو جيدة

ل على شهادة
 Sugrafia (الدولي) 6 118000 091059

ني ديكارت بباريس
المستشفيات

ة ثلاثية الأبعاد بالألوان

مي، الكلي
أراض النساء والنساء الحوامل

بين

AULCER® 20 mg

28 Gélules

6 118001 220038

Dispainol® 80mg
20 comprimés disperables

6 118000 082835

Docteur Ahmed BENBOUJIDA
Médecin diplômé en Echographie Doppler
139, Av Aba Chouaib Doukkali
Casablanca-Tunisie
LOT : 4431
UT-AV : 11-25
P.P.V : 30DH50

الدكتور أحمد بنوجيدة

Docteur Ahmed BENBOUJIDA

Diplômé en ECHOGRAPHIE GENERALE
de l'Université Rene Descartes de Paris

Ancien interne des hopitaux

139, Boulevard Aba Chouaïb Doukali
Sidi Maârouf (5) - Face Souk Koréa
Préfecture El Fida Derb Soltane
Casablanca - Tél. : 05 22 28 19 52 / 28 92 92



حاصل على شهادة الفحص بالصدى
(الأيكوغرافيا)

خريج كلية الطب روني ديكارت بباريس
طبيب سابق بالمستشفيات

139 شارع أبي شعيب الدكالي
سيدي معروف (5) - أمام سوق القرية
عمالة الفداء درب السلطان
الدار البيضاء - الهاتف : 05 22 28 19 52 / 28 92 92

Casablanca le : الدار البيضاء في :

NOM :

AHMED BENBOUJIDA

Dme

HONORAIRES

Reçu la somme de *Dirhams* Dir. Chf (Pov) Dirhams

Pour une échographie *Abdominal*

Docteur Ahmed BENBOUJIDA
Médecin diplômé en Echographie Doppler
139, Av Aba Chouaïb Doukali El Fida
Casablanca-Tél:0522 28 19 52/289292

Docteur Ahmed BENBOUJIDA
Médecin diplômé en Echographie Doppler
De L'université René Descartes De Paris Hôpital Cochin Port Royal.

Echographie Doppler Couleur 3D Echo Doppler Pulsé Continu et Energie
Echographie Abdominale Gynéco Obstétrique Rénale Thyroïde Parties Molles
Echo Doppler Cardiaque, Vasculaire et autres

NOM : ABOUSAID IMANE.

Casablanca le : 15 MAIN 2023.

ECHOGRAPHIE ABDOMINALE

Foie exploré sur des différentes coupes sagittales, transversales, intercostales et récurrentes de taille normale, mesure 13,2 cm sur la ligne medio claviculaire, pas de nodule visible, pas d'image kystique décelée.

Vésicule biliaire inexistante.

VBP bien visible bien avant de la veine porte paraît normale mesure 3 mm de diamètre, suivie jusqu'au canal cholédoque qui est de calibre normal.

VSH non dilatée, tronc porte de calibre normal, perméable.

Pas d'épanchement pleural ni péritonéal visible.

Pas d'adénopathie visible au niveau de l'étage sus méso colique.

Des coupes échographiques réalisées au niveau du flanc droit et gauche montrent une aérocolie sans épaissement pariétale décelé.

Pancreas exploré en totalité, tête pancréatique mesure 2,8 cm de diamètre, paraît hyper échogène homogène, pas d'épaississement localisé, ni saillie ou relief particulier décelé en échographie.

Rein droit et gauche présentent une bonne différenciation cortico médullaire, pas de dilatation des cavités excrétrices, pas de calcul visible.

Rate de taille normale, mesure 12 cm sur son grand axe, son échostructure est homogène.

CONCLUSION : Echographie de l'étage sus méso colique ne présente pas d'anomalie pathologique à part une hyperkinésie colique sans épaissement pariétale décelé.



Dr. Ahmed BENBOUJIDA
Médecin diplômé en Echographie Doppler
139, Av Aba Chouaib Doukkali El Fida
Casablanca-Tél: 0522 28 19 52/ 289292