

# RECOMMANDATIONS IMPORTANTES A LIRE POUR ACTIVER LES REMBOURSEMENTS ET EVITER LES REJETS

## Conditions générales :

- Le cadre réservé à l'adhérent doit être dûment renseigné.
- Le cadre réservé au médecin doit être renseigné par le praticien lui-même notamment la nature de la maladie.
- La validité de la feuille de soins est limitée à 3 mois à compter de la première consultation.
- L'entente préalable est exigée pour toute hospitalisation médicale, chirurgicale, soins dentaires spéciaux, extractions multiples, parodontie orthodontie, prothèses dentaires, prothèses auditives ou orthopédiques ainsi que pour tous les actes effectués en série.
- En cas d'accident, une déclaration précisant les causes et circonstances de l'accident est à joindre à la feuille de soins.

## Pharmacie :

- Les vignettes des médicaments doivent être obligatoirement jointes aux ordonnances.
- Pour les médicaments sans vignettes une facture de la pharmacie doit être jointe.

## Radiologie et Biologie :

- La facture ainsi qu'une copie des résultats des analyses ou du compte rendu [sous pli confidentiel] doivent être jointes à l'ordonnance médicale pour toute demande de remboursement.
- Un pli confidentiel du médecin prescripteur des analyses ou radios peut être demandé par le médecin conseil de la mutuelle.

## Optique :

- L'ordonnance du médecin prescripteur et la facture de l'opticien sont à joindre à la feuille de soins.

## Rééducation :

- L'entente préalable renseignée par le médecin prescripteur est exigée avant le début des séances de rééducations.
- Pour le remboursement, la facture et le calendrier des séances effectuées sont à joindre à la feuille de soins.

## Dentaire :

- En cas de prothèses ou de traitement canalaires, l'accord préalable renseigné sur la feuille de soins est obligatoire avant le début de traitement.
- La facture doit être jointe à la feuille de soins pour toute demande de remboursement.
- La radio-après soins est obligatoire en cas de prothèses ou de traitement canalaires.

## Maladie et Affection Longue Durée ALD et ALC :

- La déclaration de maladie chronique doit être renseignée par le médecin prescripteur et renouvelée tous les 6 mois.



## Déclaration de Maladie

M22- № 003935

Maladie

Dentaire

Optique

Autres

### Cadre réservé à l'adhérent (e)

Matricule : 6122

Société :

Actif

Pensionné(e)

Autre :

Nom & Prénom :

CHADLI

Naima

164816

Date de naissance :

15/01/1957

Adresse :

81 Pavillon, Quelad Azzouz Dou Bouazza  
CASABLANCA

Tél. :

0661 19 9606

Total des frais engagés :

Dhs

### Cadre réservé au Médecin

Cachet du médecin :



Date de consultation : 13/05/2023

Nom et prénom du malade : CHADLI NAIMA Age:

Lien de parenté :  Lui-même  Conjoint  Enfant

Nature de la maladie :

Métronidazole

Affection longue durée ou chronique :  ALD  ALC Pathologie :

En cas d'accident préciser les causes et circonstances :

Dans le cas où la maladie aurait un caractère confidentiel, communiquer les renseignements sous pli confidentiel à l'attention du médecin conseil de la Mutuelle.



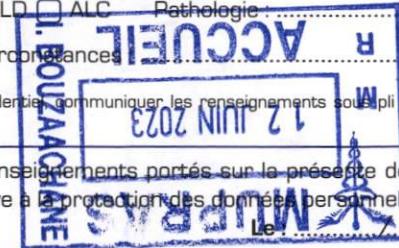

J'atteste sur l'honneur l'exactitude des renseignements portés sur la présente déclaration. Je déclare avoir pris connaissance de la clause relative à la protection des données personnelles.

Fait à :

Signature de l'adhérent(e) :

## Adresses Mails utiles

- Réclamation : contact@mupras.com
- Prise en charge : pec@mupras.com
- Adhésion et changement de statut : adhesion@mupras.com

La MUPRAS garantit le respect de la loi n° 09-08 relative à la protection des personnes physiques à l'égard du traitement des données à caractère personnel.

#### **RELEVÉ DES FRAIS ET HONORAIRES**

Dates des Actes	Natures des Actes	Nombre et Coefficient	Montant détaillé des Honoraires	Cachet et signature du Médecin attestant le Paiement des Actes
13/10/2019	U	1	3401	Chems-eddoha Maatif Obstétricienne Marché, Maatif - 22 23 09 59

## **EXECUTION DES ORDONNANCES**

## **ANALYSES - RADIOGRAPHIES**

Cachet et signature du Laboratoire et du Radiologue	Date	Désignation des Coefficients	Montant des Honoraires
BN SINA GS RADIOL 400, Bd Ibrahim Karabala Tél: 0522/3 08 76 / 05 22 30 11 Radiologie - Rue Abou Maqdes - 1007 Tunis - Tunisie - 0522/3 08 76	27/01/2012	2212	300 Dhs

## AUXILIAIRES MEDICAUX

Cachet et signature du Praticien	Date des Soins	Nombre				Montant détaillé des Honoraires
		A M	P C	I M	I V	
	.....					.....
	.....					.....
	.....					.....
	.....					.....
	.....					.....

## **RELEVE DES FRAIS ET HONORAIRES**

Le praticien est prié de préciser la dent traitée, l'acte pratiqué en indiquant la nature des soins.

#### **Important :**

Veuillez joindre les radiographies en cas de prothèses ou de traitement canalaires, ainsi que le bilan de l'ODF.

SOINS DENTAIRES	Dents Traitées	Nature des Soins	Coefficient	
				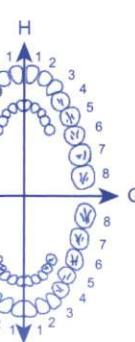 COEFFICIENT DES TRAVAUX <input type="text"/>
				MONTANTS DES SOINS <input type="text"/>
				DEBUT D'EXECUTION <input type="text"/>
				FIN D'EXECUTION <input type="text"/>
O.D.F PROTHESES DENTAIRES	DETERMINATION DU COEFFICIENT MASTICATOIRE			
	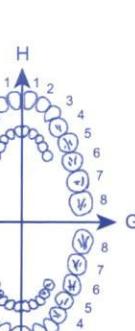 H 25533412 00000000	G 21433552 00000000		COEFFICIENT DES TRAVAUX <input type="text"/>
	D 00000000	G 00000000		MONTANTS DES SOINS <input type="text"/>
	H 35533411	G 11433553		DATE DU DEVIS <input type="text"/>
				DATE DE L'EXECUTION <input type="text"/>

**VISA ET CACHET DU PRATICIEN ATTESTANT LE DEVIS**

VISA ET CACHET DU PRATICIEN ATTESTANT L'EXECUTION



## IBN SINA GESTION

400, Bd. Brahim Roudani - Casablanca  
Tél/Fax : +212 522 23 08 76 / +212 522 98 48 67

E-mail : laboibnsina@hotmail.fr

Casablanca , le 18/05/23

Date de Réception

17/05/23

CHADLI NAIMA

ICE :

# Facture n° : 20231502

Cotation

Nature du Prélèvement

Montant Net

P272

FCV

300,00

NET A PAYER

300,00

Signé : **IBN SINA GESTION**  
*400, Bd Brahim Roudani*  
*Casablanca*  
*Tél: 0522 23 08 76 / 05 22 98 48 67*

# LABORATOIRE DE PATHOLOGIE IBN SINA



Dr. Zahra Benamour Biaz  
Anatomopathologiste

Dr. Amina El Hamdaoui Riffi  
Anatomopathologiste

Diplômée de la Faculté de Médecine de Paris

Diplômée de la Faculté de Médecine de Nancy

Nom et prénom : CHAIDJI Amina ..... Age : 26 ans

Ordonnance du Docteur : Dr. Mounzil

Référence anatomopathologique antérieure :

Siège et nature du prélèvement :

Renseignements cliniques et paracliniques :

Fev monoloculaire

Pr. Chems-eddouha KOUNZIL  
Gynécologue Obstétricienne  
30 Rue du Marché Maârif  
Casa - Tel. : 05 22 23 09 59

\* Frottis de dépistage : \* Vagin  Exocol  Endocol  Endometre

- Date des dernières règles :

- Parité :

- Traitements éventuels :

Date : 13/03/2003

LABORATOIRE IBN SINA  
DE PATHOLOGIE  
Résidence Roudani - 400 Bd Brahim  
Roudani - Tel. : 05 22 23 08 76 - Casa

Pr. Chems-eddouha KOUNZIL  
Gynécologie Obstétricienne  
30 Rue du Marché Maârif  
Casa - Tel. : 05 22 23 09 59  
Signature :

400 Bd Brahim Roudani - 20330 Maârif - Casablanca

Tél/Fax : 05 22 23 08 76 - 05 22 98 48 67

laboibnsina@hotmail.fr

**Pr. Chems Eddoha MOUNZIL BENSLAMA**

**Spécialiste en Gynécologie Obstétrique**

Ancien Professeur à la faculté de médecine de Rabat

Ancien Médecin Commandant à l'Hôpital Militaire de Rabat

Ancienne Assistante des Hôpitaux de Paris

Diplômée de la Faculté de Médecine René Descartes à Paris  
en Stérilité et Reproduction, Echographie, Coelioscopie  
et Hystéroskopie

**الدكتورة شمس الفدي مونزيل بنسلامة**

**اختصاصية في أمراض النساء والتوليد**

أستاذة جامعية سابقا بكلية الطب بالرباط

طبيبة عسكرية سابقا بالمستشفى العسكري بالرباط

طبيبة مساعدة سابقا بمستشفيات باريس

خريجة كلية الطب روني ديكارت بباريس

وحاززة على دبلوم العقم والتناسل، الفحص بالأمواج

الجراحة بالمنظار والفحص الداخلي للرحم

Casablanca, le ..... **13 Mai 2023** ..... الدار البيضاء، في

**Mme CHADLI Naima**

Faire SVP :

- Mammographie + Echographie mammaire

Pr. C. MOUNZIL BENSLAMA  
Gynécologue Obstétricienne  
30, Rue du Marché Maârif  
Casablanca - Tél: 0522 23 09 59

RADIOLOGIE Abou Madi  
Avr. 27, Rue Ilyâ Abou Madi  
Tél: 0522 47 40 09  
Fax: 0522 47 40 09



Nom & prénom : CHADLI NAIMA

**FACTURE N° : 23/010329**

Date : 23/05/2023

<u>Examen</u>	<u>Montant</u>
MAMMO TOMOSYNTHÈSE+ECHO MAMMAIRE	1 000,00
<b>Total Montant</b>	
	<b>1 000,00</b>

Arrêtée la présente Facture à la somme de:

MILLE DIRHAMS

REGLEMENT :ESPECES Le 23/05/2023

Relevé d'identité bancaire  
Banque Centrale Populaire  
Agence Massira  
88, bd massira el khadra Casablanca  
Compte n°:190 780 21211 9307191 000 7 73

RADIOLOGIE Abou Madi  
27, Rue Ilya Abou Madi  
Appt N° 27, Casablanca  
Tél : 0522.20.34.57 / 0522.20.34.53  
Fax: 0522.47.40.09

Radiologie Aboumadi : S.A.R.L au Capital de 740.000,00 DH - 27 Rue Ilya Abou Madi - Quartier Gautier - Casablanca 20060 Maroc

Tél : 0522.20.34.57/58 Fax: 0522.47.40.09 E-mail: contact@radiologie-aboumadi.com  
RC : 395253 Casablanca - TP : 35509523 - IF : 01086163 - CNSS : 2623884 - ICE : 002036624000064



Casablanca le 23/05/2023

**PATIENT : CHADLI NAIMA**  
**MEDECIN TRAITANT : PR. CHEMS EDDOHA MOUNZIL BENSLAMA**  
**EXAMEN(S) REALISE(S) : MAMMO TOMOSYNTHÈSE+ECHO MAMMAIRE R**

**Dr. Mustapha AKIKI**  
 Spécialiste en Radiologie  
 Lauréat de la Faculté de Médecine de Nancy  
 Ex Enseignant à la Faculté de Médecine

**Dr. M. AZ El-Arab BERRADA**  
 Spécialiste en Radiologie  
 Lauréat de la Faculté de Médecine de Nancy  
 Ex Enseignant à la Faculté de Médecine

**Dr. Hakima BENKIRANE**  
**Ep. Benjelloun**  
 Spécialiste en Radiologie  
 Lauréate de la Faculté de Médecine de Nancy  
 Ex attachée au CHU Ibnou Rochd  
 Diplômée de Paris en Imagerie de la femme

**Dr. Imad HANAFI**  
 Spécialiste en Radiologie  
 Lauréat de la Faculté de Médecine de Bruxelles  
 Ex. Praticien hospitalier des hôpitaux de Paris  
 Radiologie Conventionnelle et Interventionnelle

### **MAMMOGRAPHIE : TOMOSYNTHÈSE:**

#### **Technique :**

Examen réalisé par un mammographe avec tomosynthèse et mammographie classique standard.

Les incidences réalisées :

Cliché de face bidimensionnel.

Tomosynthèse en incidence oblique.

#### **Résultat :**

Seins denses de type B avec une répartition glandulaire harmonieuse sans signal fibreux hyperdense ni de foyer de micro-calcifications suspect.

Prolongements axillaires libres de toute anomalie suspecte.

Revêtement cutané fin et régulier.

#### **ECHOGRAPHIE MAMMAIRE :**

Trame fibro-glandulaire mammaire globalement hyperéchogène de répartition harmonieuse au niveau des différents quadrants sans lésion tissulaire suspecte. Absence d'atténuation des échos en profondeur.

Revêtement cutané et graisse adjacente sans particularité.

Creux axillaires libres de toute anomalie.

#### **CONCLUSION :**

**Echo-mammographie ne révélant pas de lésion suspecte.**

**Examen classé ACR 2 à droite comme à gauche.**

**Confraternellement**

**DR BERRADA AZ EL ARAB**

**INPE : 091032870**

ACR2 : Anomalies bénignes ne nécessitant ni surveillance ni examen complémentaire.

N/B : Pour visualiser les images et le compte rendu de ce patient sur votre PC, utilisez le lien :

<http://105.159.250.200:8088/images>  
 Login : AK502928  
 Mot de Passe : AKI117406

- IRM Haut champ
- Scanner Spiralé Multi-barettes
- Imagerie Cardio-Vasculaire
- Radiologie Générale Numérique
- Mammographie/Tomosynthèse
- Echographie-Doppler Couleur
- Echo-Doppler 3D, 4D
- Echographie Morphologique
- Cone Beam
- Panoramique Dentaire Numérique
- Denta-scanner
- Téléradiologie 4 mètres Numérique
- Ostéo-densitométrie Biphotonique
- Radiologie Interventionnelle



# LABORATOIRE DE PATHOLOGIE IBN SINA

Dr. Zahra Benamour Biaz  
Anatomopathologiste

Diplômée de la Faculté de Médecine de Paris

Compte rendu du : 24/05/2023

Dr. Amina El Hamdaoui Riffi  
Anatomopathologiste

Diplômée de la Faculté de Médecine de Nancy

Réf. : CW2683F  
Mme CHADLI NAIMA  
Adressé(e) par : Pr MOUNZIL

Reçu le : 17/05/2023

Age : 66 ans

Nature du prélèvement : Frottis du col utérin en milieu liquide

## Renseignements cliniques :

Ce frottis est parvenu fixé en milieu liquide, il est techniqué en couche mince.

La desquamation épithéliale est assez abondante. Elle est composée de cellules malpighiennes superficielles et intermédiaires associées à des cellules parabasales fréquemment remaniées. Ces éléments sont cyanophiles, ils possèdent des noyaux réguliers.

On note la présence de cellules cylindriques endocervicales d'aspect hyperplasique, montrant des remaniements métaplasiques immatures.

Le fond comporte des nappes de polynucléaires neutrophiles mêlés à des histiocytes et à des débris d'hématies.

**CONCLUSION :** Présence de remaniements métaplasiques immatures (à contrôler dans six mois).

Il n'est pas observé de cellule suspecte ni de signe cytologique de malignité.

Docteur Z. Benamour Biaz

  
LABORATOIRE IBN SINA  
DE PATHOLOGIE  
Résidence Roudani - 400, Bd Brahim  
Roudani - Tel: 0522 23 08 76 / +212 522 98 48 67  
Dr Zahra BENAMOUR BIAZ  
Anatomopathologiste