

RECOMMANDATIONS IMPORTANTES A LIRE POUR ACTIVER LES REMBOURSEMENTS ET EVITER LES REJETS

Conditions générales :

- Le cadre réservé à l'adhérent doit être dûment renseigné.
- Le cadre réservé au médecin doit être renseigné par le praticien lui-même notamment la nature de la maladie.
- La validité de la feuille de soins est limitée à 3 mois à compter de la première consultation.
- L'entente préalable est exigée pour toute hospitalisation médicale, chirurgicale, soins dentaires spéciaux, extractions multiples, parodontie orthodontie, prothèses dentaires, prothèses auditives ou orthopédiques ainsi que pour tous les actes effectués en série.
- En cas d'accident, une déclaration précisant les causes et circonstances de l'accident est à joindre à la feuille de soins.

Pharmacie :

- Les vignettes des médicaments doivent être obligatoirement jointes aux ordonnances.
- Pour les médicaments sans vignettes une facture de la pharmacie doit être jointe.

Radiologie et Biologie :

- La facture ainsi qu'une copie des résultats des analyses ou du compte rendu (sous pli confidentiel) doivent être jointes à l'ordonnance médicale pour toute demande de remboursement.
- Un pli confidentiel du médecin prescripteur des analyses ou radios peut être demandé par le médecin conseil de la mutuelle.

Optique :

- L'ordonnance du médecin prescripteur et la facture de l'opticien sont à joindre à la feuille de soins.

Rééducation :

- L'entente préalable renseignée par le médecin prescripteur est exigée avant le début des séances de rééducations.
- Pour le remboursement, la facture et le calendrier des séances effectuées sont à joindre à la feuille de soins.

Dentaire :

- En cas de prothèses ou de traitement canalaires, l'accord préalable renseigné sur la feuille de soins est obligatoire avant le début de traitement.
- La facture doit être jointe à la feuille de soins pour toute demande de remboursement.
- La radio-après soins est obligatoire en cas de prothèses ou de traitement canalaires.

Maladie et Affection Longue Durée ALD et ALC :

- La déclaration de maladie chronique doit être renseignée par le médecin prescripteur et renouvelée tous les 6 mois.

Adresses Mails utiles

- | | |
|------------------------------------|-----------------------|
| 0 Réclamation | : contact@mupras.com |
| 0 Prise en charge | : pec@mupras.com |
| 0 Adhésion et changement de statut | : adhesion@mupras.com |

La MUPRAS garantit le respect de la loi n° 09-08 relative à la protection des personnes physiques à l'égard du traitement des données à caractère personnel.

Déclaration de Maladie

N° W21-786184



Maladie

Dentaire

Optique

Autres

Cadre réservé à l'adhérent(e)

Matricule :

12 824

Société :

RAM

Actif

Pensionné(e)

Autre :

Nom & Prénom :

HASSAN YOUSSEF

Date de naissance :

07/10/1989

Adresse :

Tél. :

05 22 91 24 69 Total des frais engagés : Dhs

Cadre réservé au Médecin

Cachet du médecin :



Date de consultation :

28/06/2023

Nom et prénom du malade :

HASSAN YOUSSEF

Age :

Lien de parenté :

Lui-même

Conjoint

Enfant

Nature de la maladie :

Suivi de grossesse

En cas d'accident préciser les causes et circonstances :

07/06/2023

Dans le cas où la maladie aurait un caractère confidentiel, communiquer les renseignements sous pli confidentiel à l'attention du médecin conseil de la Mutuelle.

J'atteste sur l'honneur l'exactitude des renseignements portés sur la présente déclaration. Je déclare avoir pris connaissance de la clause relative à la protection des données personnelles.

Fait à :

Le : 08/06/2023

Signature de l'adhérent(e) :



RELEVE DES FRAIS D'HONORAIRES				
Dates des Actes	Natures des Actes	Nombre et Coefficient	Montant déclaré des Honoraires	Cachet et signature du Médecin attestant le Paiement des Actes
02.06.2023	ESCPamphie			INP : 091148531
02.06.2023	DD211000			

AUXILIAIRES MEDICAUX						
Cachet et signature du Particien	Date des Soins	Nombre				Montant détaillé des Honoraires
		A M	P C	I M	I V	
.....					
.....					
.....					
.....					
.....					

Dr. Lilia HAMOUMI CHAUVE
Spécialiste en Gynécologie Obstétrique

Suivi des grossesses normales et à haut risque
Accouchement
Echographie Gynécologique et Obstétricale
Chirurgie Gynécologique
Coeliochirurgie - Hystéroskopie - Colposcopie
Maladies et Cancer du sein
Ménopause
Infertilité du couple

الدكتورة ليلية حمومي شوفي
اختصاصية في أمراض النساء والتوليد

رعاية و مراقبة الحمل
التوليد
الفحص بالصدى الصوتي
جراحة أمراض النساء
التشخيص والجراحة بالمنظار
جراحة أمراض و سرطان الثدي
سن اليأس
العقم للزوجين



Casablanca le :
Mme/Mlle :
HAS / 000000000000
Dr. Lilia HAMOUMI CHAUVE
Gynécologue obstétricienne
60, Rue Nabrousse Casablanca
Appt 11 Casablanca Tel: 05 22 25 18 54

الدار البيضاء في :

PHARMACIE ATTENNAH SIDI MAAJI
Lot. Soudane Imm B2 N°1
Sidi Maâoui 0522 584 777
Casablanca

8990

1. *Frag* 9/12 *S.V.*

12 x 50

M9.00

2. *Précoce* 1/12 *S.V.*

12 x 50

M9.00

3. *alphaone*

12 x 50

Dr. Lilia HAMOUMI CHA VET
Gynécologue obstétricienne
Rue Nabrousse Casablanca Tel: 05 22 25 18 54

60 زنقة نابليس الطابق 3 - شقة 11 - معاريف - الدار البيضاء

60, Rue Nabrousse - 3ème étage - Appt 11 - Maârif Ext. Casablanca

E-mail : hamoumichauvetlilia@gmail.com - Tél.: 05 22 25 18 54

4- relaxin 82 3~

99.00

geld los

S.V

C
t1.

49.60

5- Dure fort 100

S.V

lsgah / wi ogle

le pris unique

1 26/06/2023

10) f f f)

71.50

6- osulfac

S.V

14.00

7- Polyan

S.V

89.00

8- stano

S.V

651.00

S-wtc wdo

PPV: 49,60 DH
LOG: 22127
EXP: 09/2025

CHU de TETEMAA 5401
N°1
Casablanca
B2 N°1
77-584-22
Sous le nom de
Mme ATTIA
Elle a été

obstétricienne
à l'Hôpital
Nabilia à Tunis.
Elle a été
en congé de maternité
du 22/05/2024
au 1er juillet 2024.

OSTEOCARE 30 CP

PVC : 119,00 DH

Ut Av

31/12/2026

Lot :

283169

IPHABIOTICS



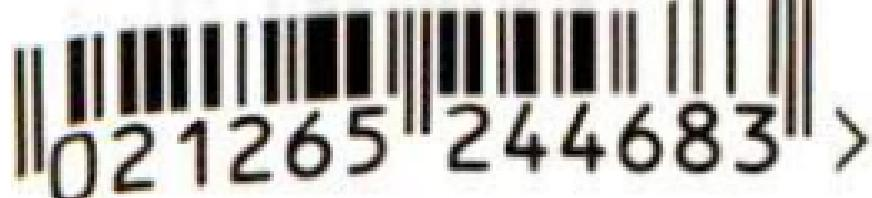

A standard linear barcode is positioned above a series of numbers. The barcode consists of vertical black bars of varying widths on a white background.

021265 244683 >

5

Ingrédients: Carbonate de calcium, Hydroxyde de magnésium, Liants: amidon de pommes & Polyvinylpyrrolidone, Diluants: Cellulose microcristalline et Phosphate de calcium dibasique, Pelliculage (Hydroxypropylméthylcellulose, propylène glycol, dioxyde de titane et talc), Désintégrant: Glycolate d'amidon sodique, Lubrifiants: Talc purifié, Stéarate de magnésium, Sulfate de zinc, Vitamine D3 (cholécalciférol, [Les transporteurs: triglycérides à chaîne moyenne, Silice colloïdale anhydre, Talc purifié, Maltodextrine, BHA, Éthylcellulose])

CONSERVER AU-DESSOUS DE 25°C DANS UN ENDROIT SEC, HORS DE LA VUE ET DE LA PORTÉE DES ENFANTS.

OSTEOCARE 30 CP

PVC : 119,00 DH

Ut Av

31/12/2026

Lot :

283169

IPHABIOTICS



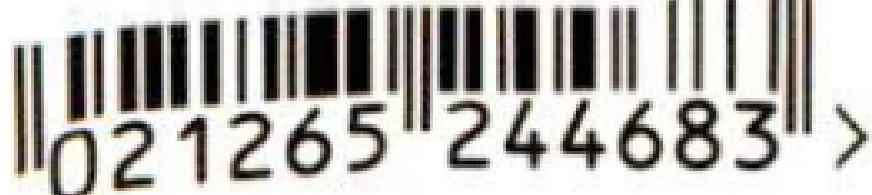

A standard linear barcode is positioned vertically on the left side of the product information. It consists of vertical black bars of varying widths on a white background.

5

021265 244683 >

Ingrédients: Carbonate de calcium, Hydroxyde de magnésium, Liants: amidon de pommes & Polyvinylpyrrolidone, Diluants: Cellulose microcristalline et Phosphate de calcium dibasique, Pelliculage (Hydroxypropylméthylcellulose, propylène glycol, dioxyde de titane et talc), Désintégrant: Glycolate d'amidon sodique, Lubrifiants: Talc purifié, Stéarate de magnésium, Sulfate de zinc, Vitamine D3 (cholécalciférol, [Les transporteurs: triglycérides à chaîne moyenne, Silice colloïdale anhydre, Talc purifié, Maltodextrine, BHA, Éthylcellulose])

CONSERVER AU-DESSOUS DE 25°C DANS UN ENDROIT SEC, HORS DE LA VUE ET DE LA PORTÉE DES ENFANTS.

Boîte de
gélules

30

FERYL

GLUCONATE DE FER
D'APPORT EN FER

à base de plantes naturelles

FERYL

LOT : 156918A

DLUO : 03/2025

PPC : 89.90 DH

PROMOPHYDIS

Poids Net Total
Gelule : 358mg



PROMOPHYDIS

Dr. Lilia HAMOUMI CHAUDET
Spécialiste en Gynécologie Obstétrique

Suivi des grossesses normales et à haut risque
Accouchement
Echographie Gynécologique et Obstétricale
Chirurgie Gynécologique
Cœliochirurgie - Hystéroskopie - Colposcopie
Maladies et Cancer du sein
Ménopause
Infertilité du couple

الدكتورة ليلية حمومي شوقي

اختصاصية في أمراض النساء والتوليد



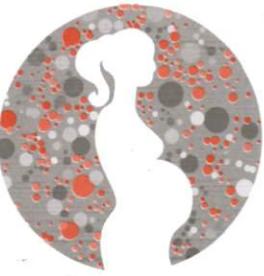

Ordonnance

Casablanca le

Mme/Mlle :

02.06.2023

HASSI YOUSRA

الدار البيضاء في :

NOTE D'HONORAIRE

NOM : HASSI

PRENOM : YOUSRA

EPOUSE : HABROUK

DATE DE NAISSANCE : 01.10.1989

CONSULTATION GYNECOLOGIQUE : 300 DHS

ECHOGRAPHIE PELVIENNE / OBSTETRICALE : 300 DHS

ARRETEE LA PRESENTE FACTURE A LA SOMME DE ~~1600 DHS~~ #
~~# Six cent dhs #~~

60 زنقة نابلس الطابق 3 - شقة 21 - معاريف - الدار البيضاء

60, Rue Nabousse - 3ème étage - Appt 11 - Maarif Ext. Casablanca

E-mail : hamoumichauvetlilia@gmail.com - Tél.: 05 22 25 18 54

رعاية و مراقبة الحمل

التوليد

الفحص بالصدى الصوتي

جراحة أمراض النساء

التشخيص والجراحة بالمنظار

جراحة أمراض و سرطان الثدي

سن اليأس

العلم للزوجين

Suivi des grossesses normales et à haut risque
Casablanca le 02/06/2023

Accouchement

Echographie Gynécologique et Obstétricale

Chirurgie Gynécologique

Coeliochirurgie Mme Hajji YOUSRA -

Maladies et Cancer du sein

Ménopause

infertilité du couple

Anamnèse :

Age maternel : 33ans

Gestité : II

Parité : I 1 EV / VOIE BASSE MARS 2019 / DG SOUS REGIME / PN 2500 g /37 sa



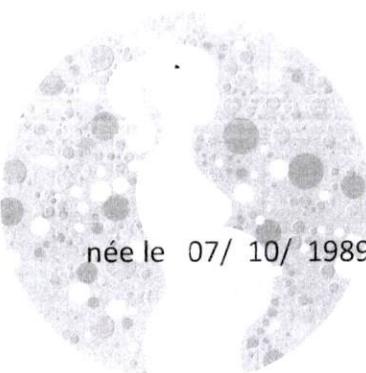

رعاية و مراقبة الحمل

التوبيخ

الفحص بالصدى الصوتي

جراحة أمراض النساء

التشخيص والجراحة بالمنظار

جراحة أمراض وسرطان الثدي

سن اليأس

القىم للزوجين

ATCDS : RAS

Groupage A + RAI - T A: 11/7

Date des dernières règles corrigée 02/ 01/ 2023 Terme 21 SA +4 J

Motif de consultation : Suivi de grossesse

ECHOGRAPHIE OBSTETRICALE par VOIE SUS PUBLIENNE :

Examen pratiqué sur un GENERAL ELECTRIQUE VOLUSON S8, équipé de sondes électroniques linéaire et convexe 3 D ET 4 D, de sonde endovaginale, et d'un doppler couleur mis en service en OCTOBRE 2020.

Les conditions de l'examen étaient bonnes.

On objective **un fœtus unique** en position **TRANSVERSE**

Vitalité :

Activité cardiaque régulière à 148 bpm.

Mouvements actifs bien repérés, spontanés et normaux.

Bilan Biométrique : Correspondant au terme

EPF 440 g +/- 64 g

Bilan Morphologique :

Structures crâniennes et cerveau:

La voute crânienne est vue, de forme et de contours normaux. Deux orbites.

Structures médianes en place dont le séptum lucidum et le corps calleux. Plexus choroïdes bien vus.

Os propres du nez vus de profil.

Le profil ne révèle aucune anomalie décelable à la limite de cet examen.

Rachis : Suivi sur toute sa longueur, sans défaut de fermeture postérieure décelable.

Cœur : En position normale. Les 4 cavités cardiaques sont équilibrées.

Abdomen : Paroi antérieure bien fermée, estomac vu.

Membres : Les 4 membres sont vus sur leurs différents segments avec une bonne mobilité des différents segments.

Sexe FEMININ

Annexes fœtales :

Pas d'anomalie annexielle.

Liquide amniotique en suffisante.

Le placenta est normoinséré.

Le doppler ombilical est normal.

Conclusion

Grossesse mono-fœtale évolutive dont la biométrie est en rapport avec le terme théorique.

Croissance satisfaisante. Vitalité fœtale normale. Liquide amniotique en quantité suffisante. Placenta normoinséré.

Pas de signe d'appel en faveur d'une anomalie échographiquement dépistable à ce terme.

NB : Selon le CFEF, l'échographie de dépistage ne permet de détecter que 60% des pathologies fœtales connues à ce jour.