

RECOMMANDATIONS IMPORTANTES A LIRE POUR ACTIVER LES REMBOURSEMENTS ET EVITER LES REJETS

Conditions générales :

- Le cadre réservé à l'adhérent doit être dûment renseigné.
- Le cadre réservé au médecin doit être renseigné par le praticien lui-même notamment la nature de la maladie.
- La validité de la feuille de soins est limitée à 3 mois à compter de la première consultation.
- L'entente préalable est exigée pour toute hospitalisation médicale, chirurgicale, soins dentaires spéciaux, extractions multiples, parodontie orthodontie, prothèses dentaires, prothèses auditives ou orthopédiques ainsi que pour tous les actes effectués en série.
- En cas d'accident, une déclaration précisant les causes et circonstances de l'accident est à joindre à la feuille de soins.

Pharmacie :

- Les vignettes des médicaments doivent être obligatoirement jointes aux ordonnances.
- Pour les médicaments sans vignettes une facture de la pharmacie doit être jointe.

Radiologie et Biologie :

- La facture ainsi qu'une copie des résultats des analyses ou du compte rendu (sous pli confidentiel) doivent être jointes à l'ordonnance médicale pour toute demande de remboursement.
- Un pli confidentiel du médecin prescripteur des analyses ou radios peut être demandé par le médecin conseil de la mutuelle.

Optique :

- L'ordonnance du médecin prescripteur et la facture de l'opticien sont à joindre à la feuille de soins.

Rééducation :

- L'entente préalable renseignée par le médecin prescripteur est exigée avant le début des séances de rééducations.
- Pour le remboursement, la facture et le calendrier des séances effectuées sont à joindre à la feuille de soins.

Dentaire :

- En cas de prothèses ou de traitement canalaires, l'accord préalable renseigné sur la feuille de soins est obligatoire avant le début de traitement.
- La facture doit être jointe à la feuille de soins pour toute demande de remboursement.
- La radio-après soins est obligatoire en cas de prothèses ou de traitement canalaires.

Maladie et Affection Longue Durée ALD et ALC :

- La déclaration de maladie chronique doit être renseignée par le médecin prescripteur et renouvelée tous les 6 mois.



MUPRAS
Mutuelle de Prévoyance
& d'Actions Sociales
de Royal Air Maroc

Déclaration de Maladie

M23-002321

☐ Maladie

☐ Dentaire

☐ Optique

☐ Autres

Cadre réservé à l'adhérent (e)

Matricule : 5685 Société : RAM
☐ Actif ☒ Pensionné(e) ☐ Autre :
 Nom & Prénom : SEKKAT Mohamed
 Date de naissance :
 Adresse : 32, Lotissement Sindibad A. Dab. Casa
 Tél. : 06 13 07 46 47 Total des frais engagés : 7050,00 Dhs

Cadre réservé au Médecin

Cachet du médecin :
 Date de consultation : 26.05.2023
 Nom et prénom du malade : SALADIN épouse SEKKAT Najia Age : 78 ans
 Lien de parenté : ☐ Lui-même ☒ Conjoint ☐ Enfant
 Nature de la maladie :
 Affection longue durée ou chronique : ☐ ALD ☐ ALC Pathologie :
 En cas d'accident préciser les causes et circonstances :
 Dans le cas où la maladie aurait un caractère confidentiel, communiquer les renseignements sous pli confidentiel à l'attention du médecin conseil de la Mutuelle.

J'atteste sur l'honneur l'exactitude des renseignements portés sur la présente déclaration. Je déclare avoir pris connaissance de la clause relative à la protection des données personnelles.

Fait à : Casa Le : 03/07/2023
 Signature de l'adhérent(e) : *[Signature]*

Autorisation CNDP N° : A-A-215 / 2019

Adresses Mails utiles

- Réclamation : contact@mupras.com
- Prise en charge : pec@mupras.com
- Adhésion et changement de statut : adhesion@mupras.com

La MUPRAS garantit le respect de la loi n° 09-08 relative à la protection des personnes physiques à l'égard du traitement des données à caractère personnel.

MUPRAS : Centre Allal Ben Abdellah - 6ème Etage Angle Rue Mohamed Fakir et Rue Allal Ben Abdellah - Quartier de l'Horloge Casablanca 20000 - Tél. : 05 22 20 45 45 (LG) - Fax : 05 22 22 78 18 - www.mupras.com

RELEVÉ DES FRAIS ET HONORAIRES

Dates des Actes	Natures des Actes	Nombre et Coefficient	Montant détaillé des Honoraires	Cachet et signature du Médecin attestant le Paiement des Actes
26.05.2023	CR		400 DH	 Dr. Abdelaziz Zoukrou 52, Boulevard Zerkouni, Casablanca Tél: 05 22 22 51 31/34 Fax: 05 22 22 50 90
02.06.2023	Acte		grosnet	

EXECUTION DES ORDONNANCES

Cachet du Pharmacien ou du Fournisseur	Date	Montant de la Facture

Laboratoire de Pathologie
du Centre
52, Boulevard Zerkouni, Casablanca
Tél: 05 22 22 51 31/34
Fax: 05 22 22 50 90

RADIOGRAPHIES

Cachet et signature du Laboratoire et du Radiologue	Date	Désignation des Coefficients	Montant des Honoraires
---	------	------------------------------	------------------------

27/05/23 Mmmma Phila Mac
15/06/23 1268A 2950,00
15/06/23 Mltige 2900 DH
Biopsie

Dr. Abdelaziz Zoukrou
Spécialiste en Imagerie du Sein
Résidence Les Fleurs 59, Bd. Zerkouni
Casablanca
Tél: 05 22 88 11 11 - INPE : 091 142994

AUXILIAIRES MEDICAUX

Date des Soins	Nombre	Montant détaillé des Honoraires
AM	PC	IM

05 22 88 11 11 - INPE : 091 142994

RELEVÉ DES FRAIS ET HONORAIRES

Le praticien est prié de préciser la dent traitée, l'acte pratiqué en indiquant la nature des soins.

Important :

Veillez joindre les radiographies en cas de prothèses ou de traitement canaux, ainsi que le bilan de l'ODF.

SOINS DENTAIRES

Dents Traitées	Nature des Soins	Coefficient
----------------	------------------	-------------

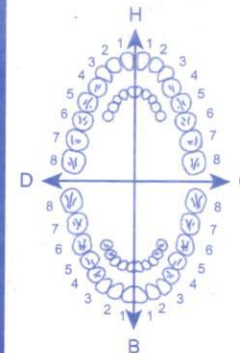

Coefficient DES TRAVAUX

MONTANTS DES SOINS

DEBUT D'EXECUTION

FIN D'EXECUTION

O.D.F PROTHESES DENTAIRES

DETERMINATION DU COEFFICIENT MASTICATOIRE

H	G
25533412 00000000	21433552 00000000
D	B
00000000 35533411	00000000 11433553

[Création, remont, adjonction]
Fonctionnel, Thérapeutique, nécessaire à la profession

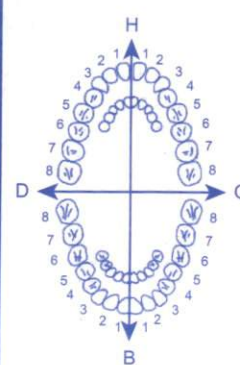

Coefficient DES TRAVAUX

MONTANTS DES SOINS

DATE DU DEVIS

DATE DE L'EXECUTION

VISA ET CACHET DU PRATICIEN ATTESTANT LE DEVIS

VISA ET CACHET DU PRATICIEN ATTESTANT L'EXECUTION

Docteur Yaëlle Zafrani

الدكتورة زفراني يائيل

Cabinet de chirurgie gynécologique

Spécialiste en cancérologie du sein et du pelvis

Spécialiste en chirurgie de l'endométriose

Diplômée de la Faculté de Médecine de Lille France

Ancienne Praticienne de l'Institut Gustave Roussy à PARIS

Ancienne Chef de clinique du CHU de Dijon

Ancienne Assistante du Centre Oscar Lambret à Lille

Ancienne Assistante du Centre Georges François Leclerc à Dijon

Casablanca le: 26.05.2028

N°

SALADIN NADIA EP SEKKA

Ultrasonographie + Echographie

Namini

Dr. ZAFRANI Dina Yaëlle
Gynécologie Chirurgicale
13 Bd Ain Taoujtate (en face Clinique Badr)
Bourgogne 20050 Casablanca
Tél: 0522 430 430

Docteur Yaëlle Zafrani

الدكتورة زفراني يائيل

Cabinet de chirurgie gynécologique

Spécialiste en cancérologie du sein et du pelvis

Spécialiste en chirurgie de l'endométriose

Diplômée de la Faculté de Médecine de Lille France

Ancienne Praticienne de l'Institut Gustave Roussy à PARIS

Ancienne Chef de clinique du CHU de Dijon

Ancienne Assistante du Centre Oscar Lambret à Lille

Ancienne Assistante du Centre Georges François Leclerc à Dijon

Casablanca le

02/06/2023

SALADIN

SEKKAT

micro BIP

un nodule

palpé

dur

à 6 heures

(Sillon sus-

mammar)



Laboratoire de Pathologie du Centre

Dr. Laïla Laraqui
Anatomo - Cytopathologiste

Dr. Nouhad Benkirane
Anatomo - Cytopathologiste

Demande d'examen

De la part du Dr. *Zouaoui*

Nom et Prénom du Patient *Nadia Sekkat*

Age *30*

Date du prélèvement *22/06/2023*

Référence

Renseignements cliniques et paracliniques

Clinique du Silk Immenso

SD

Siège du prélèvement

Nature de lacte réalisé

Thérapeutique préalablement instituée

Actes chirurgicaux antérieurs avec références

Biopsie antérieure : Oui ☐ Non ☐

Si oui, rappeler la référence, SVP

Pour F.C.V. et biopsie endométriale à visée hormonale

- Date des dernières règles

- Parité

- Thérapeutique antérieure ou en cours

- Durée du cycle

- Frottis monocouche : Vagin ☐

- Frottis conventionnel : CBE : Endométrie

Laboratoire de Pathologie du Centre
52, Boulevard Zerkouni, Casablanca
Tél: 0522 22 51 31/34
Fax: 0522 22 50 90

Dr. Abdelaziz ZOUAOU
Exercice de la Faculté de Médecine d'Amiens
Spécialiste en Imagerie du Sein Paris V
Résidence les Fleurs 59, Bd. Zerkouni
Angle Rue des Hôpitaux - Casablanca
Tél.: 05 22 88 11 11 - INPE : 07 142794
Signature et Cachet

Imagerie du Sein

Mme : Salodine Nadia Sekkat

Date de prélèvement : 15.06.2023

Radiologue : Dr Zouaoui

Laboratoire : _____

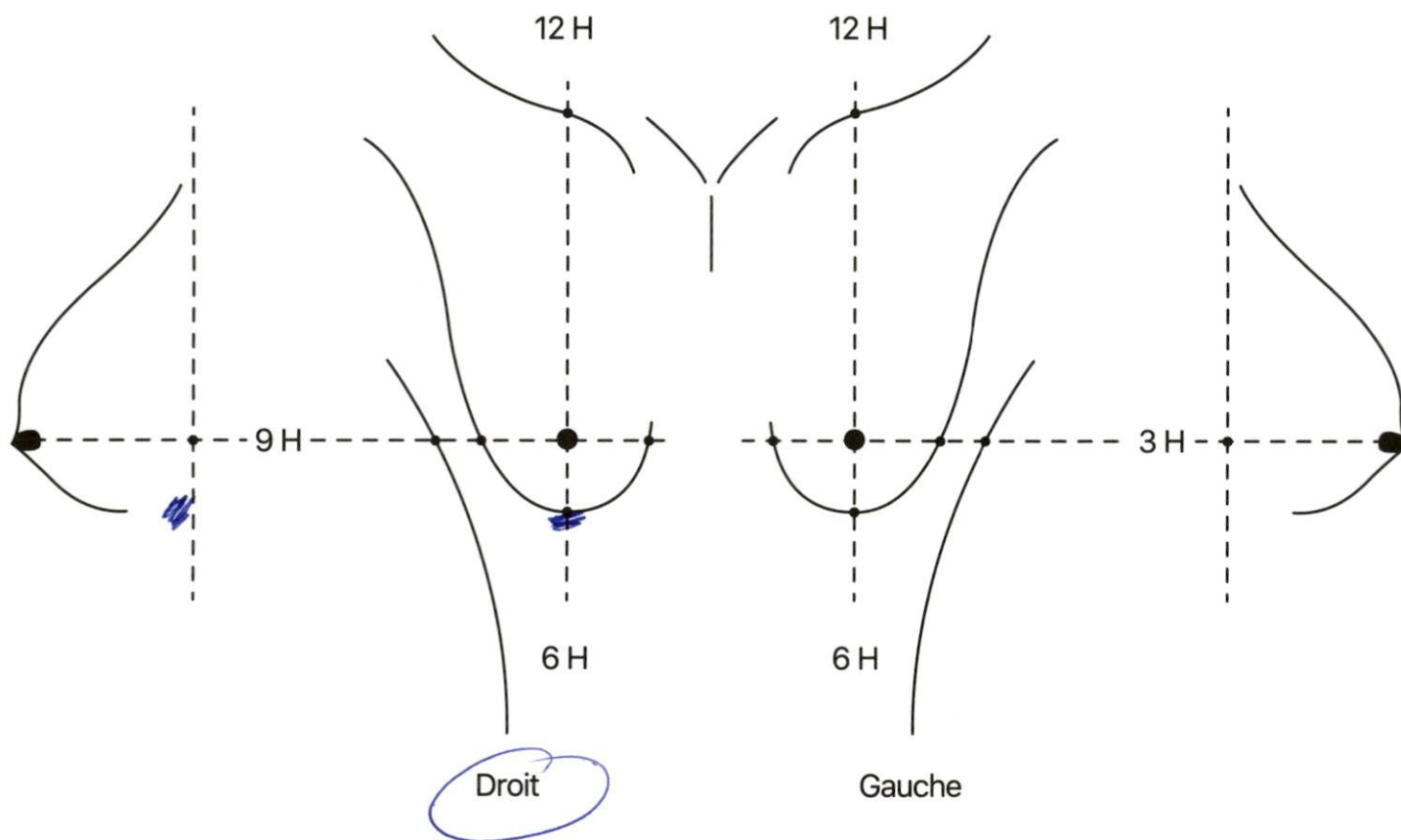

Renseignements :

Un kyste du plexus axillaire avec
rectus abdominis

Mammographie / échographie

Dr. Abdelaziz ZOUAOUI
Lauréat de la Faculté de Médecine d'Amiens
Spécialiste en Imagerie du Sein Paris V
Résidence les Fleurs 59, Bd. Zerktouni
Angle Rue des Hôpitaux - Casablanca
Tél.: 05 22 88 11 11 - INPE : 091142794

Dr A. Fattah BELHOUCINE

Lauréat de la Fac de Médecine de Marseille
Ancien PH des Hôpitaux de France

Dr Abdelaziz ZOUAOUI

Lauréat de la Faculté de Médecine d'Amiens
Spécialité en Imagerie du Sein Paris V

Casablanca, le 15/06/2023

Facture N° 3183/23

Nom patient : **SALADIN NADIA SEKKAT**

Examen(s) réalisé(s) : **MICRO BIOPSIE**

Montant : **2500 DH**

**ARRETEE LA PRESENTE FACTURE A LA SOMME DE :
DEUX MILLE CINQ CENTS DH**

RADIOLOGIE ZERKTOUNI

Résidence les Fleurs 59, Bd. Zerktouni
Angle Rue des Hôpitaux
Casablanca - Tél.: 05 22 88 11 11
ICE : 002458095000096

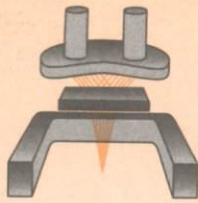

Laboratoire de Pathologie du Centre

Dr. Nouhád BENKIRANE

Pr. Laïla LARAQUI

Casablanca, le 16/06/23

Nom & Prénom : Mme SALADINI NADIA SEKKAT
Sur ordonnance du : Dr ZOUAOUI A/Dr ZAFRANI
Ref. : 23H06440

Prélevé et parvenu au laboratoire le : 15/06/23

Organe ou siège du prélèvement : Sein droit

Renseignement(s) clinique(s) : Age : 78 ans

Lésion ACR5 du sillon sous mammaire

COMPTE RENDU ANATOMOPATHOLOGIQUE

Ce prélèvement est constitué de 06 carottes biopsiques de 0,5 à 1,2 cm de long, incluses en totalité et un fragment biopsique, montrant à l'examen histologique un tissu mammaire occupé par une prolifération carcinomateuse moyennement différenciée, faite de tubes, de travées et lobules. Ces structures sont constituées de cellules cubiques ou arrondies de taille moyenne au noyau irrégulier hyperchromatique modérément anisocaryotique, nucléolé et montrant en moyenne huit figures de mitoses sur dix champs au fort grossissement. L'ensemble évoluant au sein d'un stroma fibreux, peu riche en éléments lymphocytaires (TILs = 5%)

Absence de composante in situ.

Conclusion : Microbiopsie du sein droit : Aspect histopathologique d'un carcinome mammaire infiltrant de type non spécifique, grade II selon SBR modifié par Ellis & Elston.
Absence de composante in situ.
L'étude des récepteurs hormonaux, HER2 et Ki67 sera réalisée à la demande.

Dr. L. LARAQUI
ANATOMO - PATHOLOGIST
52, Boulevard Zerkouti
Tél.: 0522 22 51 31 / 0522 22 51 34
Fax: 0522 22 50 90

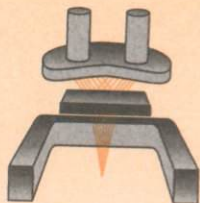

Laboratoire de Pathologie du Centre

Dr. Nouhad BENKIRANE

Pr. Laïla LARAQUI

Casablanca, le 20/06/23

Nom & Prénom : Mme SALADIN NADIA EP SEKKAT
Sur ordonnance du : Dr ZOUAOUI A/Dr ZAFRANI
Ref. : 23H06440

Prélevé et parvenu au laboratoire le : 15/06/23

Organe ou siège du prélèvement : sein droit

Renseignement(s) clinique(s) : Age : 78 ans

Microbiopsie du sein droit : Aspect histopathologique d'un
carcinome mammaire infiltrant de type non spécifique, grade
II selon SBR modifié par Ellis & Elston.
Absence de composante in situ.

ETUDE IMMUNO-HISTOCHIMIQUE

Anticorps utilisés	Tumeur étudiée	
	Intensité	%
Récepteurs d'œstrogène Clone : SP1	+++	100%
Récepteurs de progestérone Clone : PgR636	+++	90%
Anti Ki 67 Clone : PS6	+++	20%

Conclusion : Les récepteurs hormonaux sont positifs évalués à 100% pour les RE et à 90% pour les RP.

L'index de prolifération est estimé à 20%.

HERCEPT TEST

Anticorps utilisés	Score Cellules Tumorales		Score Témoin Externe		Contrôle Négatif	
	Intensité	%	Intensité	%	Intensité	%
C Erb 2 test	++	90%	3+	100%	-	0%

Conclusion : L'Hercept Test est au score 2+ dans 90% des cellules.

Il s'agit d'un carcinome mammaire infiltrant de type NOS Luminal B, HER 2+,
un contrôle par FISH est indiqué et sera réalisé à la demande.

Dr L. LARAQUI
Pr. Laïla LARAQUI
ANATOMO - PATHOLOGISTE
52, Boulevard Zerkouni
Tél : 0522 22 51 31/0522 22 51 34



Laboratoire de Pathologie du Centre

Dr. Nouhad BENKIRANE

Pr. Laïla LARAQUI

Casablanca, le 16/06/2023

FACTURE N° : 23/06634

Le laboratoire vous prie de croire à l'assurance de ses meilleurs sentiments et vous présente le relevé de ses honoraires s'élevant à la somme de :

2950,00 Dhs

DEUX MILLE NEUF CENT CINQUANTE DIRHAMS

Concernant les analyses exécutées le **15/06/2023**

Pour **SALADIN NADIA EP SEKKAT**

Sur ordonnance du : **Dr ZOUAOUI ABDELAZIZ//Dr ZAFRANI**

**Laboratoire de Pathologie
du Centre**
52, Boulevard Zerktouni, Casablanca
Tél: 0522 22 51 31/34
Fax: 0522 22 50 90

Dr A. Fattah BELHOUCINE

Lauréat de la Fac de Médecine de Marseille
Ancien PH des Hôpitaux de France

Dr Abdelaziz ZOUAOU

Lauréat de la Faculté de Médecine d'Amiens
Spécialité en Imagerie du Sein Paris V

Casablanca le , 27/05/2023

DR. YAELE ZAFRANI

Mme. SALADIN NADIA

COMPTE RENDU

MAMMOGRAPHIE NUMERISEE :

Indication :

78 A / 3 P/ ménopausée à 52 ans/ dernier bilan mammographique en 2016/ opérée en 1997 pour une galactocèle.

Technique :

- Examen réalisé en incidences de face de profil et de profil axillaire avec tomosynthèse en incidence de face.
- Mammographe Général Electric installé en 2021 numérisé avec tomosynthèse, 2D synthétique et auto-compression.

Résultat :

- Seins de composante à prédominance grasseuse type B.
- **A droite**, masse spiculée du sillon sous-mammaire sur le rayon de 6h sans microcalcifications évoquant une formation maligne.
- Il n'y a pas d'autres localisations individualisables notamment à l'étude en tomosynthèse.
- **A gauche**, répartition harmonieuse composante glandulaire.
- Il n'y a pas de lésion focale ou de foyer de microcalcifications.
- Absence d'anomalie des prolongements axillaires et des sillons sous-mammaires.

ECHOGRAPHIE MAMMAIRE :

- **A droite**, cette étude confirme l'existence d'une masse irrégulière vascularisée dure en élastographie mesurant 10 x 9 mm de diamètre située à 6h, 6 cm du mamelon au niveau du sillon sous-mammaire nécessitant une vérification histologique.
- Le reste de l'examen du sein droit est normal.
- **A gauche**, il n'y a pas d'anomalie à signaler.
- Des deux côtés, il n'y a pas d'adénomégalie.

Conclusion :

- Lésion du sillon sous-mammaire droit à 6h de 10 x 9 mm nécessitant une vérification histologique.
- Examen classé ACR 5 à droite ACR 1 gauche.

Dr. Abdelaziz ZOUAOU
Lauréat de la Faculté de Médecine d'Amiens
Spécialiste en Imagerie du Sein Paris V
Résidence les Fleurs 59, Bd Zerkouni
Angle Rue des Hôpitaux - Casablanca
Tél : 05 22 88 11 11 (LG) • E-mail : rad59zerkouni@gmail.com
Tél : 05 22 88 11 11 (LG) • E-mail : rad59zerkouni@gmail.com

Pour les images, utilisez le lien : <http://102.50.240.229:8085/images/> Login : 26607 Mot de Passe : 14162

Résidence les Fleurs, 59 Bd Zerkouni, angle rue des Hôpitaux - Casablanca 20000 - Maroc

Tél. : + 212 5 22 88 11 11 (LG) • E-mail : rad59zerkouni@gmail.com

T.P. : 36340653 - I.F. : 45758413 - I.C.E. : 002458095000096 - RIB : CDM 021 780 0000 046 030 807165 97

RDV IRM : 06 66 20 74 92 - RDV Mammographie : 06 66 09 02 39

Radiologie Zerketouni

IRM | IMAGERIE DU SEIN | EOS

Dr A. Fattah BELHOUCINE

Lauréat de la Fac de Médecine de Marseille
Ancien PH des Hôpitaux de France

Dr Abdelaziz ZOUAOUI

Lauréat de la Faculté de Médecine d'Amiens
Spécialité en Imagerie du Sein Paris V

Casablanca, le 27/05/2023

Facture N° 2807/23

Nom patient : **SALADIN NADIA EP SEKKAT**

Examen(s) réalisé(s) : **MAMMO+ECHO MAMMAIRE**

Montant : **1200 DH**

**ARRETEE LA PRESENTE FACTURE A LA SOMME DE :
MILLE DEUX CENTS DH**

RADIOLOGIE ZERKTOUNI
Résidence les Fleurs 59, Bd. Zerketouni
Casablanca - Tél : 05 22 88 11 11
Tél : 05 22 88 11 11