

RECOMMANDATIONS IMPORTANTES À LIRE POUR ACTIVER LES REMBOURSEMENTS ET EVITER LES REJETS

Conditions générales :

- Le cadre réservé à l'adhérent doit être dûment renseigné.
- Le cadre réservé au médecin doit être renseigné par le praticien lui-même notamment la nature de la maladie.
- La validité de la feuille de soins est limitée à 3 mois à compter de la première consultation.
- L'entente préalable est exigée pour toute hospitalisation médicale, chirurgicale, soins dentaires spéciaux, extractions multiples, parodontie orthodontie, prothèses dentaires, prothèses auditives ou orthopédiques ainsi que pour tous les actes effectués en série.
- En cas d'accident, une déclaration précisant les causes et circonstances de l'accident est à joindre à la feuille de soins.

Pharmacie :

- Les vignettes des médicaments doivent être obligatoirement jointes aux ordonnances.
- Pour les médicaments sans vignettes une facture de la pharmacie doit être jointe.

Radiologie et Biologie :

- La facture ainsi qu'une copie des résultats des analyses ou du compte rendu (sous pli confidentiel) doivent être jointes à l'ordonnance médicale pour toute demande de remboursement.
- Un pli confidentiel du médecin prescripteur des analyses ou radios peut être demandé par le médecin conseil de la mutuelle.

Optique :

- L'ordonnance du médecin prescripteur et la facture de l'opticien sont à joindre à la feuille de soins.

Rééducation :

- L'entente préalable renseignée par le médecin prescripteur est exigée avant le début des séances de rééducations.
- Pour le remboursement, la facture et le calendrier des séances effectuées sont à joindre à la feuille de soins.

Dentaire :

- En cas de prothèses ou de traitement canalaires, l'accord préalable renseigné sur la feuille de soins est obligatoire avant le début de traitement.
- La facture doit être jointe à la feuille de soins pour toute demande de remboursement.
- La radio-après soins est obligatoire en cas de prothèses ou de traitement canalaires.

Maladie et Affection Longue Durée ALD et ALC :

- La déclaration de maladie chronique doit être renseignée par le médecin prescripteur et renouvelée tous les 6 mois.

Adresses Mails utiles

- Réclamation : contact@mupras.com
- Prise en charge : pec@mupras.com
- Adhésion et changement de statut : adhesion@mupras.com

La MUPRAS garantit le respect de la loi n° 09-08 relative à la protection des personnes physiques à l'égard du traitement des données à caractère personnel.

MUPRAS : Centre Allal Ben Abdellah - 6ème Etage Angle Rue Mohamed Fakir et Rue Allal Ben Abdellah - Quartier de l'Horloge Casablanca 20000 - Tél. : 05 22 20 45 45 (LG) - Fax : 05 22 22 78 18 - www.mupras.com



MUPRAS
Mutuelle de Prévoyance
& d'Actions Sociales
de Royal Air Maroc

Déclaration de Maladie

N° W21-774269

167854

☐ Maladie

☐ Dentaire

☐ Optique

☐ Autres

Cadre réservé à l'adhérent (e)

Matricule :

2974

Société :

☐ Actif

☒ Pensionné(e)

☐ Autre :

Nom & Prénom :

ABBAO: ALde Kari

Date de naissance :

23-4-1952

Adresse :

79 Bd. Ibn Tachfine Apt 5. Casa

Tél. :

0660 48 90 96

Total des frais engagés :

Dhs

Cadre réservé au Médecin

Cachet du médecin :



Date de consultation :

17/03/2023

Nom et prénom du malade :

ABBAO: Abdelhak

Age :

Lien de parenté :

☐ Lui-même

☐ Conjoint

☐ Enfant

Nature de la maladie :

trouble psychiatrique

En cas d'accident préciser les causes et circonstances :

Dans le cas où la maladie aurait un caractère confidentiel, communiquer les renseignements sous pli confidentiel à l'attention du médecin conseil de la Mutuelle.

J'atteste sur l'honneur l'exactitude des renseignements portés sur la présente déclaration. Je déclare avoir pris connaissance de la clause relative à la protection des données personnelles.

Fait à :

Le : / /

Signature de l'adhérent(e) :

[Signature]

Autorisation CNDP N° : A-A-215/2019

RELEVÉ DES FRAIS ET HONORAIRES

Dates des Actes	Natures des Actes	Nombre et Coefficient	Montant détaillé des Honoraires	Cachet et signature du Médecin attestant le Paiement des Actes
17/03/2023	consult		300 DH	INP : [] [] [] [] [] [] [] [] [] []

EXECUTION DES ORDONNANCES

Cachet du Pharmacien ou du Fournisseur	Date	Montant de la Facture
PHARMACIEN MARWA Dr. ANASSER Lotiss: Et. 104 Kc 2 - N° 02 Route de Meknes Tél: 35 35 44 25	17/03/2023	447,20

ANALYSES - RADIOGRAPHIES

Cachet et signature du Laboratoire et du Radiologue	Date	Désignation des Coefficients	Montant des Honoraires
LABORATOIRE D'ANALYSES RADIOLOGIQUES FES	17/03/2023	1380	85,00 DH

AUXILIAIRES MEDICAUX

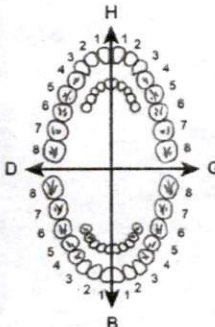
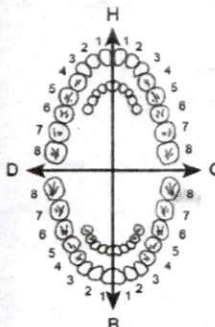
Cachet et signature du Particulier	Date des Soins	Nombre				Montant détaillé des Honoraires
		AM	PC	IM	IV	

RELEVÉ DES FRAIS ET HONORAIRES

Le praticien est prié de préciser la dent traitée, l'acte pratiqué en indiquant la nature des soins.

Important :

Veuillez joindre les radiographies en cas de prothèses ou de traitement canalaires, ainsi que le bilan de l'O.D.F.

SOINS DENTAIRES	Dents Traitées	Nature des Soins	Coefficient	INP : [] [] [] [] [] [] [] [] [] []
				COEFFICIENT DES TRAVAUX [] MONTANTS DES SOINS [] DEBUT D'EXECUTION [] FIN D'EXECUTION []
O.D.F. PROTHESES DENTAIRES	DETERMINATION DU COEFFICIENT MASTICATOIRE H 25533412 21433552 00000000 00000000 D 00000000 00000000 G 35533411 11433553 B (Création, remont, adjonction) Fonctionnel, Thérapeutique, nécessaire à la profession			COEFFICIENT DES TRAVAUX [] MONTANTS DES SOINS [] DATE DU DEVIS [] DATE DE L'EXECUTION []
				

VISA ET CACHET DU PRATICIEN ATTESTANT LE DEVIS

VISA ET CACHET DU PRATICIEN ATTESTANT L'EXECUTION

Dr. CHEKIRA Asmae

PSYCHIATRE
PSYCHOTHERAPEUTE

Lauréate de la Faculté de Médecine et de Pharmacie de Fès

Ancien Médecin au CHU Hassan II de Fès

Ancien Médecin à l'Hôpital IBN AL HASSAN de Fès

Diplômée en Thérapie Cognitive et Comportementale

Psychiatrie de l'enfant, l'adolescent, l'adulte
et le sujet âgé - Psychothérapie - Addictologie
Troubles du sommeil



الدكتورة شقيقة أسماء

طبيبة اختصاصية في الأمراض النفسية والعقلية
معالجة نفسية

خریجة كلية الطب والصيدلة بفاس

طبيبة سابقة بالمستشفى الجامعي الحسن الثاني بفاس

طبيبة سابقة بمستشفى ابن الحسن بفاس

دبلوم في العلاج المعرفي السلوكي

الطب النفسي للأطفال والمراهقين. الكبار
والأشخاص المسنين - العلاج النفسي - طب الإدمان
اضطرابات النوم

Nom et Prénom : ABBADI Abdelhak Fès, le : 17/03/2023

39,80 x 3

1) Corary l gth



81,90 x 4

0 - 0 - 15

2) Ispaid 1



447,00

447,00
447,00

PHARMACIE ALMARWA
Lotissement El Hachem - N° 02/214
Route 05 35 66 04 79
Tel. 05 35 66 04 79

4 mns

☺ شارع بئر أنزران . مكاتب الأدرسية. الطابق الأول. مكتب رقم 6, أطلس - فاس. (مطاحن الأدرسية سابقا)

☺ Av. Bir Anzarane - Bureaux Idrissia, 1^{er} Etage, Bureau N° 6 - Atlas - Fès (Ancien Moulins Idrissia)

☎ 05 35 73 44 16 ☎ 06 56 03 13 27 ☎ cabinetdrchekira@gmail.com

RDU,

Amoli 17 juillet 2023

g-l

Laroxyl®

Amitriptyline

PPV: 39DH80
PER: 02/26
LOT: L4246

Laroxyl®

Amitriptyline

PPV: 39DH80
PER: 02/26
LOT: M749

Laroxyl®

Amitriptyline

PPV: 39DH80
PER: 02/26
LOT: M749

LOT : 221809
EXP : 12/2024
PPV : 81,90DH

LOT : 221022
EXP : 07/2024
PPV : 81,90DH

LOT : 221810
EXP : 12/2024
PPV : 81,90DH

LOT : 221810
EXP : 12/2024
PPV : 81,90DH

Dr. CHEKIRA Asmae

**PSYCHIATRE
PSYCHOTHÉRAPEUTE**

Lauréate de la Faculté de Médecine et de Pharmacie de Fès

Ancien Médecin au CHU Hassan II de Fès

Ancien Médecin à l'Hôpital IBN AL HASSAN de Fès

Diplômée en Thérapie Cognitive et Comportementale

Psychiatrie de l'enfant, l'adolescent, l'adulte
et le sujet âgé - Psychothérapie - Addictologie
Troubles du sommeil



الدكتورة شقيقة أسماء

طبيبة أخصائية في الأمراض النفسية والعقلية
معالجة نفسية

خرجة كلية الطب و الصيدلة بفاس
طبيبة سابقة بالمستشفى الجامعي الحسن الثاني بفاس
طبيبة سابقة بمستشفى ابن الحسن بفاس

دبلوم في العلاج المعرفي السلوكي

الطب النفسي للأطفال و المراهقين. الكبار
و الأشخاص المسنين - العلاج النفسي - طب الإدمان
اضطرابات النوم

Nom et Prénom : ABBADI ABDELRAHMAN Fès, le 12/03/2023

Fam s d r :

G O T

G P T

LABORATOIRE D'ANALYSES MÉDICALES
23 Fès N° 387 Lot Hadika Oued Fès
Tel : 05 35 75 64 95

☐ شارع بئر أنزران . مكاتب الأدرسية. الطابق الأول. مكتب رقم 6. أطلس - فاس . (مطاحن الأدرسية سابقا)

☐ Av. Bir Anzarane - Bureaux Idrissia, 1^{er} Etage, Bureau N° 6 - Atlas - Fès (Ancien Moulins Idrissia)

☎ 05 35 73 44 16 ☎ 06 56 03 13 27 ✉ cabinetdrchekira@gmail.com



مركز الفحص بالأشعة فلورانس CENTRE DE RADIOLOGIE FLORENCE

Dr. Firdaouss HOUARI

Spécialiste en Radiologie

الدكتورة فردوس هوارى

اختصاصية في التشخيص بالأشعة

06/07/2023

FACTURE N°4725/23

NOM ET PRENOM : ABBADI, ABDELHAI

EXAMEN PRATIQUEE: IRM CEREBRALE

MONTANT TOTAL: 2000,00 DH

DEUX MILLE DIRHAMS

INPE 141251835



IRM 1,5 Tesla • Imagerie Cardiaque : Coroscanner et IRM cardiaque • Scanner 128 barrettes • Angiographie • Mammographie Numérique
Radiographie Standard Numérique • Osteodensitométrie • Echographie et Doppler • Radiologie Interventionnelle • Imagerie Dentaire

Urgences Radiologiques 24h/24

POLYCLINIQUE FLORENCE : 8 Avenue Mohamed El Korri, V.N. - FES • Tél : 05 35 96 51 54

Fax : 05 35 96 51 55 • Urgences GSM : 07 72 03 31 12 • E-mail : radiologieflorence@yahoo.com

I.F : 15291658 - Patente : 13137017 - CNSS : 1730285 - ICE : 000150712000023



Dr. CHEKIRA, Asmae

PSYCHIATRE
PSYCHOTHÉRAPEUTE

Lauréate de la Faculté de Médecine et de Pharmacie de Fès

Ancien Médecin au CHU Hassan II de Fès

Ancien Médecin à l'Hôpital IBN AL HASSAN de Fès

Diplômée en Thérapie Cognitive et Comportementale

Psychiatrie de l'enfant, l'adolescent, l'adulte
et le sujet âgé - Psychothérapie - Addictologie
Troubles du sommeil



الدكتورة شقيقة أسماء

طبيبة أخصائية في الأمراض النفسية والعقلية
معالجة نفسية

خريجة كلية الطب و الصيدلة بفاس

طبيبة سابقة بالمستشفى الجامعي الحسن الثاني بفاس

طبيبة سابقة بمستشفى ابن الحسن بفاس

دبلوم في العلاج المعرفي السلوكي

الطب النفسي للأطفال و الكراهقين. الكبار
و الأشخاص المسنين - العلاج النفسي - طب الإدمان
اضطرابات النوم

Nom et Prénom :

ABBADE Abde Elhak

Fès, le :

17/03/2023

Faire sup : IRM Cerveau

RC : patient âgé de 70 ans

souffrant d'insomnie sous Paroxyzol

qui présente depuis plusieurs
mois des troubles de mémoire

et une irritabilité, l'élimination

des selles est

réduite. Condi-tion

CENTRE DE RADIOLOGIE
FLORENCE
8 Avenue Mohamed El Khatib, V.N. - FES
Tél : 05 35 96 51 54 / Fax : 05 35 96 51 55

☺ شارع بئر أنزران . مكاتب الأدرسية. الطابق الأول. مكتب رقم 6. أطلس - فاس. (مطاحن الأدرسية سابقا)

☺ Av. Bir Anzarane - Bureaux Idrissia, 1^{er} Etage, Bureau N° 6 - Atlas - Fès (Ancien Moulins Idrissia)

☎ 05 35 73 44 16 ☎ 06 56 03 13 27 ✉ cabinetdrchekira@gmail.com

Laboratoire Oued Fès d'Analyses Médicales

Dr. Aziz EL FADELY . Pharmacien Biologiste

- Bactériologie - Biochimie Clinique - Hématologie
- Hormonologie - Immunologie - Mycologie
- Parasitologie - Virologie - Toxicologie



مختبر واد فاس للتحاليل الطبية

الدكتور عزيز الفاظلي . صيدلاني إحيائي

- علم الأحياء الدقيقة - علم الكيمياء الحيوية - علم الدم
- علم الهرمونات - علم الطفيليات - علم الفطريات
- علم الفيروسات

IF: 27211500 -- INPE: 143063527 -- ICE: 000421486000015 -- Patente: 13802462

FES le: 17/03/2023

FACTURE N° 1833/23

Médecin

Nom du patient

MR ABBADI ABDELHADI

Examens

- TR

Cotation

B 80

Montant

85,00 DH

Arrêtée la présente facture à la somme de: QUATRE-VINGT CINQ DIRHAMS

Tel : 05 35 75 64 95
FES
Laboratoire d'analyses Médicales
Dr. EL FADELY AZIZ

Adresse : Lot N° 0387 Hadika Oued Fès - FES

Tél : 05 35 75 64 95 Whatsapp : 06 69 44 73 22 E.mail : laboouedfes@gmail.com

- Bactériologie - Biochimie Clinique - Hématologie
- Hormonologie - Immunologie - Mycologie
- Parasitologie - Virologie - Toxicologie



- علم الأحياء الدقيقة - علم الكيمياء الحيوية - علم الدم
- علم الهرمونات - علم الطفيليات - علم الفطريات
- علم الفيروسات

Prélèvement du : 17/03/2023 à 17:11

Résultats édités le: 18/03/2023



MR ABBADI ABDELHADI

Dossier N° 20G56

Page: 1/1

BIOCHIMIE SANGUINE
(Sur Automate Indiko Plus)

TRANSAMINASES GOT.....: 18 U/l Inf à 42,00 U/l
(Cinétique enzymatique à 37°)

Antécédent du 19/03/22 - 09:29 : 19 U/l

TRANSAMINASES GPT.....: 22 U/l Inf à 41,00 U/l
(Cinétique enzymatique à 37°)

Antécédent du 19/03/22 - 09:29 : 23 U/l

Total de pages: 1

Tel : 05 35 75 64 95
Laboratoire d'analyses Médicales
Oued Fès N° 387 Lot Hadika
Dr. EL FADELY AZIZ



مركز الفحص بالأشعة فلورنس CENTRE DE RADIOLOGIE FLORENCE

Dr. Firdaouss HOUARI

Spécialiste en Radiologie

الدكتورة فردوس هوارى

اختصاصية في التشخيص بالأشعة

À Fès, le 06/07/2023

Identifiant Patient: FL20559
Nom du Patient: ABDELHAI ABBADI
Médecin traitant: DR CHEKIRA

IRM CEREBRALE

Renseignements cliniques :

70 ans, insomnie sous Laroxyl qui présente depuis plusieurs mois des troubles de mémoire et une irritabilité.

Technique :

Séquences en spin écho T1, T2, T2 flair, diffusion, T2 écho de gradient, T2 TIR réalisées dans les trois plans de l'espace

Résultat :

Sous réserve d'un examen artéfacté par la présence de calcifications des parties molles sous gales fronto-parietales confirmées au scanner réalisé gracieusement (à confronter aux actds)

- Quelques anomalies de la substance blanche sous corticale pariétofrontale en hypersignal T2 et flair, non restrictives sur les séquences de diffusion d'allure vasculaire non spécifique
- Pas d'autre anomalie de signal du parenchyme cérébral en sus et sous-tentorial
- Pas de collection péricérébrale
- Pas de stigmatisme de saignement en intra/ extra-axiale.
- Pas de foyer de restriction de diffusion ni de chute de signal sur la cartographie ADC
- Dilatation harmonieuse bilatérale et symétrique du système ventriculaire, proportionnelle à l'élargissement des sillons corticaux et des vallées sylviennes sans prédominance topographique
- Atrophie hippocampique bilatérale et symétrique modérée associée à un élargissement anormal de la fissure choroïdienne
- Pas d'anomalie tronc cérébrale et des hémisphères cérébelleux

Conclusion :

- Atrophie cérébrale globale modérée compatible avec l'âge classée Scheltens 2 au niveau hippocampique
- Quelques anomalies de signal de la substance blanche sous corticale frontopariétale d'allure vasculaire non spécifique.

En vous remerciant de votre confiance

Signé : Dr Firdaouss Houari

INPE 141251835

CENTRE DE RADIOLOGIE FLORENCE
Dr. Firdaouss Houari
Spécialiste en Radiologie
8 Avenue Mohamed El Korri, V.N - FES

IRM 1,5 Tesla • Imagerie Cardiaque : Coroscanner et IRM cardiaque • Scanner 128 barrettes • Angiographie • Mammographie Numérique
Radiographie Standard Numérique • Osteodensitométrie • Echographie et Doppler • Radiologie Interventionnelle • Imagerie Dentaire

Urgences Radiologique 24h/24h

POLYCLINIQUE FLORENCE : 8 Avenue Mohamed El Korri, V.N - FES / Tél : 05 35 96 51 54
Fax : 05 35 96 51 55 / Urgence GSM : 07 72 03 31 12 / E-mail : radiologieflorence@yahoo.com
I.F : 15291658 - Patente : 13137017 - CNSS : 1730285 - ICE : 000150712000023

