

Conditions

- Le cadre réservé à la feuille de soins doit être rempli par le médecin prescripteur lui-même notamment pour les soins dentaires, les soins orthopédiques ainsi que pour tous les actes effectués en soins dentaires, orthopédiques, etc.
- En cas d'accident, une déclaration précisant les circonstances de l'accident est à joindre à la feuille de soins.

Pharmacie :

- Les vignettes des médicaments doivent être obligatoirement jointes aux ordonnances.
- Pour les médicaments sans vignettes une facture de la pharmacie doit être jointe.

Radiologie et Biologie :

- La facture ainsi qu'une copie des résultats des analyses ou du compte rendu (sous pli confidentiel) doivent être jointes à l'ordonnance médicale pour toute demande de remboursement.
- Un pli confidentiel du médecin prescripteur des analyses ou radios peut être demandé par le médecin conseil de la mutuelle.

Optique :

- L'ordonnance du médecin prescripteur et la facture de l'opticien sont à joindre à la feuille de soins.

Rééducation :

- L'entente préalable renseignée par le médecin prescripteur est exigée avant le début des séances de rééducations.
- Pour le remboursement, la facture et le calendrier des séances effectuées sont à joindre à la feuille de soins.

Dentaire :

- En cas de prothèses ou de traitement canalaires, l'accord préalable renseigné sur la feuille de soins est obligatoire avant le début de traitement.
- La facture doit être jointe à la feuille de soins pour toute demande de remboursement.
- La radio-après soins est obligatoire en cas de prothèses ou de traitement canalaires.

Maladie et Affection Longue Durée ALD et ALC :

- La déclaration de maladie chronique doit être renseignée par le médecin prescripteur et renouvelée tous les 6 mois.



MUPRAS
Mutuelle de Prévoyance
et d'Actions Sociales
de Royal Air Maroc

Déclaration de Maladie

M23-006108

☒ Maladie

☐ Dentaire

☐ Optique

☐ Autres

Cadre réservé à l'adhérent (e)

Matricule : 3273 Société :

☐ Actif

☒ Pensionné(e)

☐ Autre :

Nom & Prénom : EL BAOD HAFID

Date de naissance : 01-01-1950

Adresse : N° 4 HAJ PATHEN - OULFA - MAR

Tél. : 0661 828830 Total des frais engagés : Dhs

Cadre réservé au Médecin

Cachet du médecin :

Date de consultation : 15/06/2023

Nom et prénom du malade : EL BAOD HAFID Age :

Lien de parenté :

☒ Lui-même

☐ Conjoint

☐ Enfant

Nature de la maladie : Cancer

Affection longue durée ou chronique : ☐ ALD ☐ ALC Pathologie :

En cas d'accident préciser les causes et circonstances :

Dans le cas où la maladie aurait un caractère confidentiel, communiquer les renseignements sous pli confidentiel à l'attention du médecin conseil de la Mutuelle.

J'atteste sur l'honneur l'exactitude des renseignements portés sur la présente déclaration. Je déclare avoir pris connaissance de la clause relative à la protection des données personnelles.

Fait à : Le :/...../.....

Signature de l'adhérent(e) :

Autorisation CNDP N° : A-A-215 / 2019

RELEVÉ DES FRAIS ET HONORAIRES

Dates des Actes	Natures des Actes	Nombre et Coefficient	Montant détaillé des Honoraires	Cachet et signature du Médecin attestant le Paiement
15/06/13	Libroscopio	1	600	
20	Biopsie	1	600	

EXECUTION DES ORDONNANCES

Cachet du Pharmacien ou du Fournisseur Date Montant de la facture

PHARMACIE EL KOUIDIA
N° 4 - Kouidiat Ben Driss,
Av. Med Ben Harbi Alaoui
Tél: 0523 353 313 - EL JADIDA

15/06/13
PHARMACIE EL KOUIDIA
N° 4 - Kouidiat Ben Driss,
Av. Med Ben Harbi Alaoui
Tél: 0523 353 313 - EL JADIDA

626,5
PHARMACIE EL KOUIDIA
N° 4 - Kouidiat Ben Driss,
Av. Med Ben Harbi Alaoui
Tél: 0523 353 313 - EL JADIDA

ANALYSES - RADIOGRAPHIES

Cachet et signature du Laboratoire et du Radiologue Date Désignation des Coefficients Montant des Honoraires

مختبر السملالي
Laboratoire Semlali
SEMLALI M. YOUSSEF
PHARMACIEN BIOLOGISTE
138, Av. Beuchould Doukkali
Tél: 0523 343 742 - EL JADIDA

15/06/13

13445

600,32

AUXILIAIRES MEDICAUX

Cachet et signature du Praticien Date des Soins Nombre Montant détaillé des Honoraires

AM PC IM IV

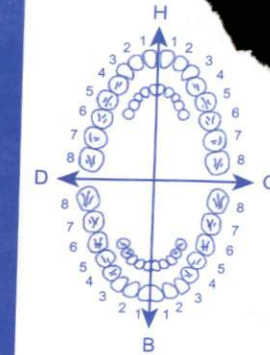

O.D.F
PROTHESES DENTAIRES

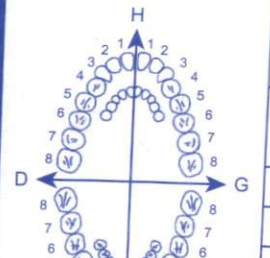

DETERMINATION DU COEFFICIENT MASTICATOIRE

H 21433552
00000000
D 00000000
35533411 G 11433553
B

(Création, remont, adjonction)
Fonctionnel, Thérapeutique, nécessaire à la profession

MONTANTS DES SOINS

DEBUT D'EXECUTION

FIN D'EXECUTION

COEFFICIENT DES TRAVAUX

MONTANTS DES SOINS

DATE DU DEVIS

Docteur *Abdelatif Habssane*

Spécialiste des maladies de l'Appareil Digestif
Oesophage, Estomac, Intestin, Colon,
Foie, Vesicule, Hémorroïdes

Endoscopie Digestive - Echographie
Protologie

Diplômé de la Faculté de Médecine de Paris
Ancien Medecin des Hôpitaux de Paris
Ancien Attaché de recherche clinique
au centre de transplantation Hépatique
PAUL BROUSE de Paris

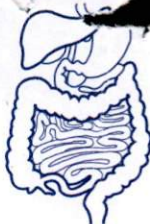

الدكتور عبد اللطيف حبص

إختصاصي في أمراض الجهاز الهضمي

البلعوم، المعدة، الأمعاء، الكبد، المرارة والبواسير
الفحص بالصدى

الفحص بالمنظار الداخلي للمعدة

خريج كلية الطب بباريس

طبيب سابق بمستشفيات باريس

ملحق سابق للبحث الطبي بمركز زرع الكبد

بول بروس بباريس

El Jadida, le : 15/06/23 : الجديدة، في :

PPV: 209DH00
PER: 08/24
LOT: L3404-3

PPV: 209DH00
PER: 08/24
LOT: M1092-3

PPV: 55,00 DH
LOT: 651309
PER: 11/24

LOT 221421
EXP 04/2024
EPV 121.40DH

122, شارع أبو شعيب الدكالي - الجديدة - الهاتف : 06 99 42 83 23

122, Av. Abou Chouaïb Doukkali - EL JADIDA - Tél. : 06 99 42 83 23

Docteur Abdellatif Habssane

Spécialiste des maladies de l'Appareil Digestif
Oesophage, Estomac, Intestin, Colon,
Foie, Vesicule, Hémorroïdes

Endoscopie Digestive - Echographie
Protologie

Diplômé de la Faculté de Médecine de Paris
Ancien Medecin des Hôpitaux de Paris
Ancien Attaché de recherche clinique
au centre de transplantation hépatique
PAUL BROUË de Paris



الدكتور عبد اللطيف حبسان

إختصاصي في أمراض الجهاز الهضمي

البلعوم، المعدة، الأمعاء، الكبد، المرارة والبواسير
الفحص بالصدى

الفحص بالمنظار الداخلي للمعدة

خريج كلية الطب بباريس

طبيب سابق بمستشفيات باريس

ملاحق سابق للبحث الطبي بمركز زرع الكبد

بول بروس بباريس

الجديدة، في : 15/06/23

EL BAED Hefd

Fibroscope OGJ

Al epif-stup
1H(4)

Docteur Abdellatif HABSSANE
SPECIALISTE des MALADIES de l'APPAREIL DIGESTIF
122 Av Abi Chouaib Doukkali-El Jadida
INPE : 111069910
TEL: 06 99 42 83 23

122، شارع أبوشعيب الدكالي - الجديدة - الهاتف : 06 99 42 83 23

122, Av. Abou Chouaïb Doukkali - EL JADIDA - Tél. : 06 99 42 83 23

[illegible]



Dr. Mohammed Youssef SEMLALI : Pharmacien Biologiste Diplômé de la Faculté de Strasbourg D'Etudes Spéciales de Biochimie, Hématologie et Immunologie. Ancien Attaché au service de Bactériologie, Parasitologie Virologie à l'Hôpital Militaire Mohammed V de Rabat / DU médecine et biologie de la reproduction.

✓ ISO 9001:2015
BUREAU VERITAS Certification
Certificate No. AFR 21.00054

FACTURE N° : 230602719

EL JADIDA le 15-06-2023

Mr EL BAOD Hafid

Récapitulatif des analyses		
Analyse	Clé	Coefficient
PIECE OPERATOIRE	B	448

Total des B : 448

TOTAL DOSSIER : 600.32 DH

Arrêtée la présente facture à la somme de : six cents dirham trente-deux centimess

مختبر السملالي
Laboratoire Semlali
SEMLALI M. YOUSSEF
PHARMACIEN BIOLOGISTE
138, Av. Bouchaib Doukkali
Tél: 0523 343 742 - El Jadida



Dr. Mohammed Youssef SEMLALI : Pharmacien Biologiste Diplômé de la Faculté de Strasbourg D'Etudes Spéciales de Biochimie, Hématologie et Immunologie. Ancien Attaché au service de Bactériologie, Parasitologie Virologie à l'Hôpital Militaire Mohammed V de Rabat / DU médecine et biologie de la reproduction.

ISO 9001:2015
BUREAU VERITAS Certification
Certificate No. AFR 21.00054

Date du prélèvement :
Code patient : 2306150247
Edition le : 22-06-2023

Mr EL BAOD Hafid
Né(e) le : 01-01-1950
Dossier N° : 2306150247
Prescripteur : Dr HABSSANE ABDELLATIF

CYTOPATHOLOGIE

BIOPSIE / PIECE OPERATOIRE

Voir compte rendu ci-joint

Validé par : **Dr. SEMLALI**

مختبر السملالي
Laboratoire Semlali
SEMLALI M. YOUSSEF
PHARMACIEN-BIOLOGISTE
138, Av Bouchaib Doukkali
Tel: 0523 343 742- El Jadida

RECU LE : 16/06/2023

EDITE LE : 17/06/2023

NOM & PRENOM : EL BAOD HAFID

PRESCRIPTEUR : DR HABSSANE

Age : 73 ANS

N/REF : H30616556

Nature du prélèvement : Tumeur pylorique

Renseignements cliniques :

COMPTE RENDU

Reçu 9 fragments biopsiques mesurant entre 0,2 et 0,5 cm de grand axe. Ils sont inclus en totalité dans un bloc et examinés sur plusieurs niveaux de coupe

Histologiquement, deux fragments montrent une prolifération carcinomateuse invasive agencée en tubes et en massifs cribriiformes. Ces structures sont tapissées par un revêtement basophile atypique avec des cellules à noyaux vésiculeux nucléolé ou hyperchromatique au sein d'un cytoplasme modérément abondant éosinophile. Cette prolifération s'accompagne d'une stroma réaction fibreuse.

Les autres fragments montrent une gastrite chronique modérée sans dysplasie ni métaplasie avec HP rare

CONCLUSION :

Adénocarcinome gastrique moyennement différencié, invasif.

Signé : Dr. Hind ALATAWNA

CENTRE DE PATHOLOGIE IBN ZOHR
Dr. Hind ALATAWNA
ANATOMO-CYTOPATHOLOGISTE
17 Louvre Center RDC Angle
Bd Abdelmoumen et Bachir Laalaj
Casablanca - Tél 0522 23 37 50



Dr. Mohammed Youssef SEMLALI : Pharmacien Biologiste Diplômé de la Faculté de Strasbourg D'Etudes Spéciales de Biochimie, Hématologie et Immunologie. Ancien Attaché au service de Bactériologie, Parasitologie Virologie à l'Hôpital Militaire Mohammed V de Rabat / DU médecine et biologie de la reproduction.

ISO 9001:2015
BUREAU VERITAS Certification
Certificate No. AFR 21.00054

DEMANDE D'EXAMEN HISTO-CYTOPATHOLOGIQUE

*Laboratoire :

*Médecin :

*Nom du patient : **BAOD Hafid** *Age : **73**

*NATURE DU PRELEVEMENT : **pylorique**

*CYTOLOGIE :

-Frottis de dépistage : vaginal

Exo col ◊

Endo col ◊

-Date des dernières règles :

-Grossesse :

-Parité :

-Traitements éventuels :

*RENSEIGNEMENTS COMPLEMENTAIRES :

مختبر السملالي
Laboratoire Semlali
SEMLALI M. YOUSSEF
PHARMACIEN BIOLOGISTE
138, Av Bouchaib Doukkali
Tel: 0523 343 742 - El Jadida

Tumeur pylorique
étendue au bulbe ulcérée

*RADIOGRAPHIES :

Date : **15/06/23**

CABINET MEDICAL DE GASTRO-ENTERO-HEPATOLOGIE

DOCTEUR Abdellatif HABSSANE

GASTROENTEROLOGUE

Diplômé de la faculté de médecine
René DESCARTES de PARIS
Ex médecin des hôpitaux de PARIS
Ex attaché de recherche clinique
au centre de transplantation hépatique
Paul BROUSSE de PARIS

ENDOSCOPIE

FIBROSCOPIE HAUTE

COLOSCOPIE

ECHOGRAPHIE

PROCTOLOGIE

NOM **EL BAOD**

PRENOM **HAFID**

AGE **73 ans**

DATE **15/06/2023**

VIDEO-ENDOSCOPIE HAUTE

CLINIQUE

Douleur abdominale, localisée au niveau épigastrique à type de brûlures avec
moelena
Amaigrissement de 4 kg

EXAMEN

Examen fait sous anesthésie locale à la xylocaïne 2%. Introduction sous vision
facile, Bonne tolérance de l'examen dans sa totalité

OESOPHAGE

Le cardia est à 38 cm des AD, pas d'hernie hiatale, la muqueuse œsophagienne
ne présente pas de lésions sur toute sa longueur

ESTOMAC

Lac muqueux peu abondant, avec stase alimentaire; la muqueuse gastrique est
compliante, avec des pli conservés, modérément érythémateuse de façon diffuse,
Mais au niveau du pylore on objective une lésion bourgeonnante congestive et
ulcérée. Elle est stenosante gênant le passage

Biopsies

DUODENUM

Le pylore est infranchissable

CONCLUSION

Tumeur pylorique